Скелет ноги.

Нога- орган опоры и передвижения животных. По отношению к донным членистоногим, наземным животным и человеку термин «нога» часто используется как синоним двигательной конечности.

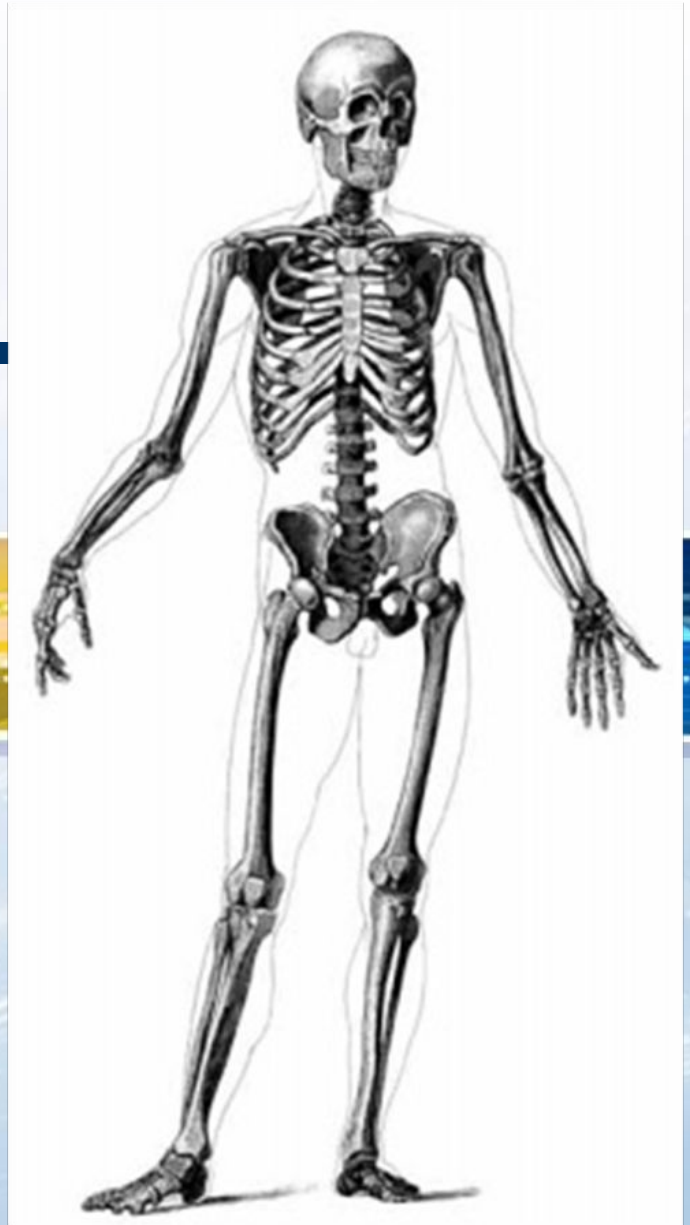

Скелет ноги.

- Большая берцовая
- Предплюсна
- Кости таза
- Фаланги пальцев
- Малая берцовая
- Бедренная кость
- Кости плюсны
- Коленная чашечка

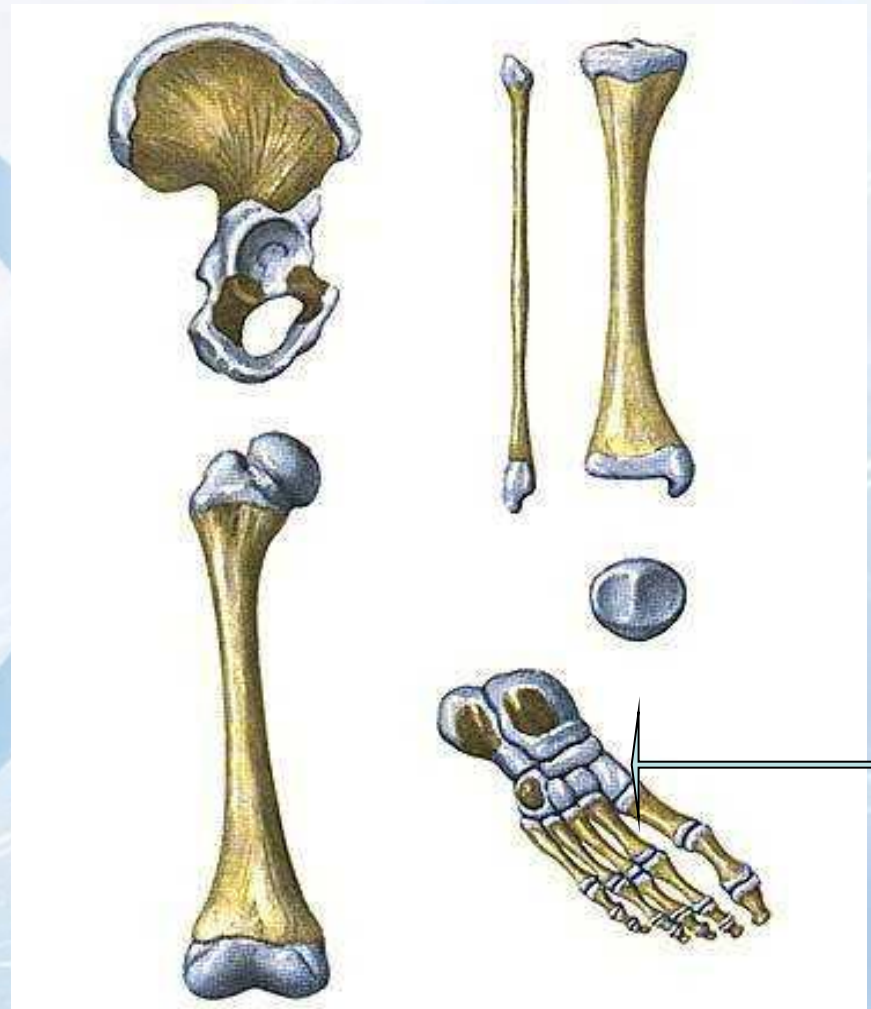

Попробуй ещё раз!!!

Скелет ноги.

- Большая берцовая
- Предплюсна
- Кости таза
- Фаланги пальцев
- Малая берцовая
- Бедренная кость
- Кости плюсны
- Коленная чашечка

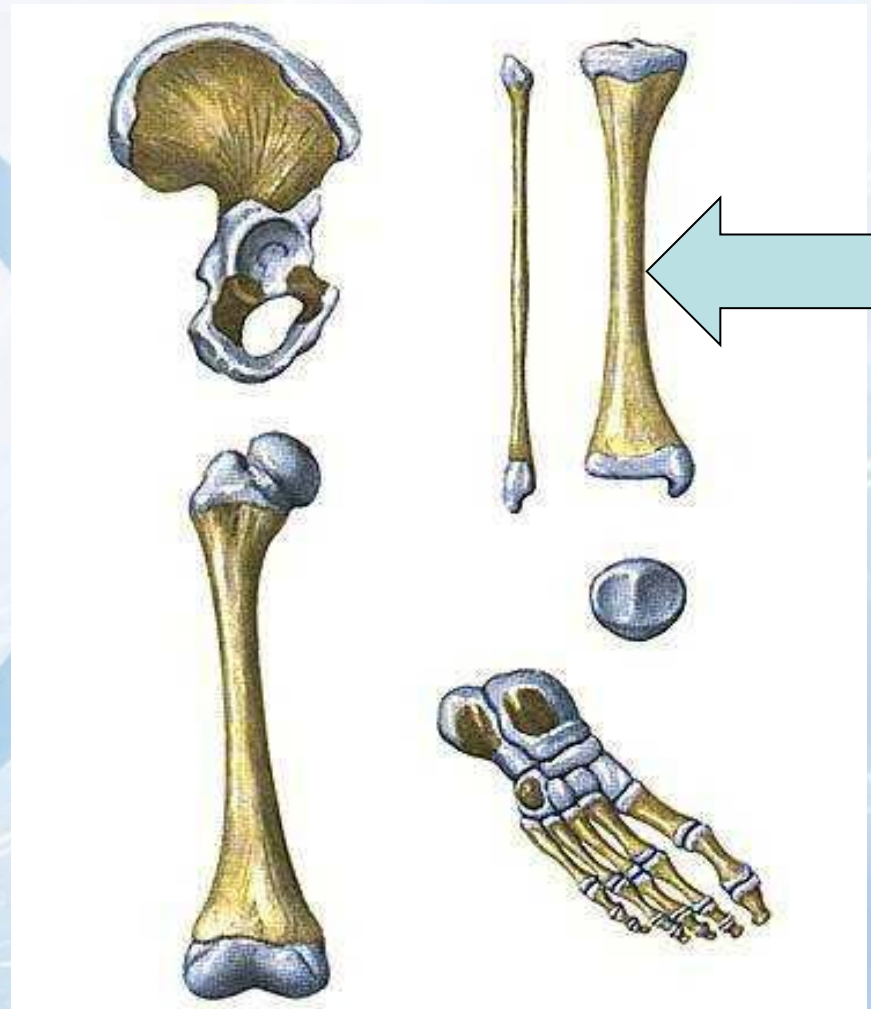

Попробуй ещё раз!!!

Скелет ноги.

- Большая берцовая
- Предплюсна
- Кости таза
- Фаланги пальцев
- Малая берцовая
- Бедренная кость
- Кости плюсны
- Коленная чашечка

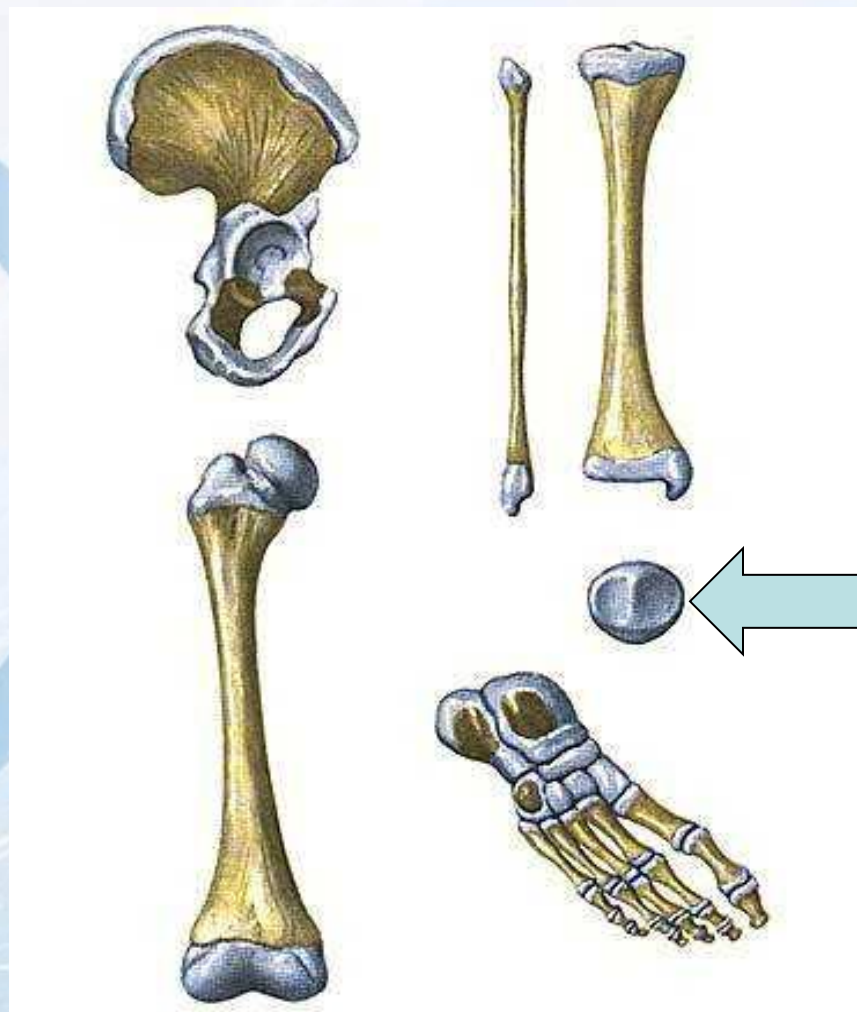

Попробуй ещё раз!!!

Скелет ноги.

- Большая берцовая
- Предплюсна
- Кости таза
- Фаланги пальцев
- Малая берцовая
- Бедренная кость
- Кости плюсны
- Коленная чашечка

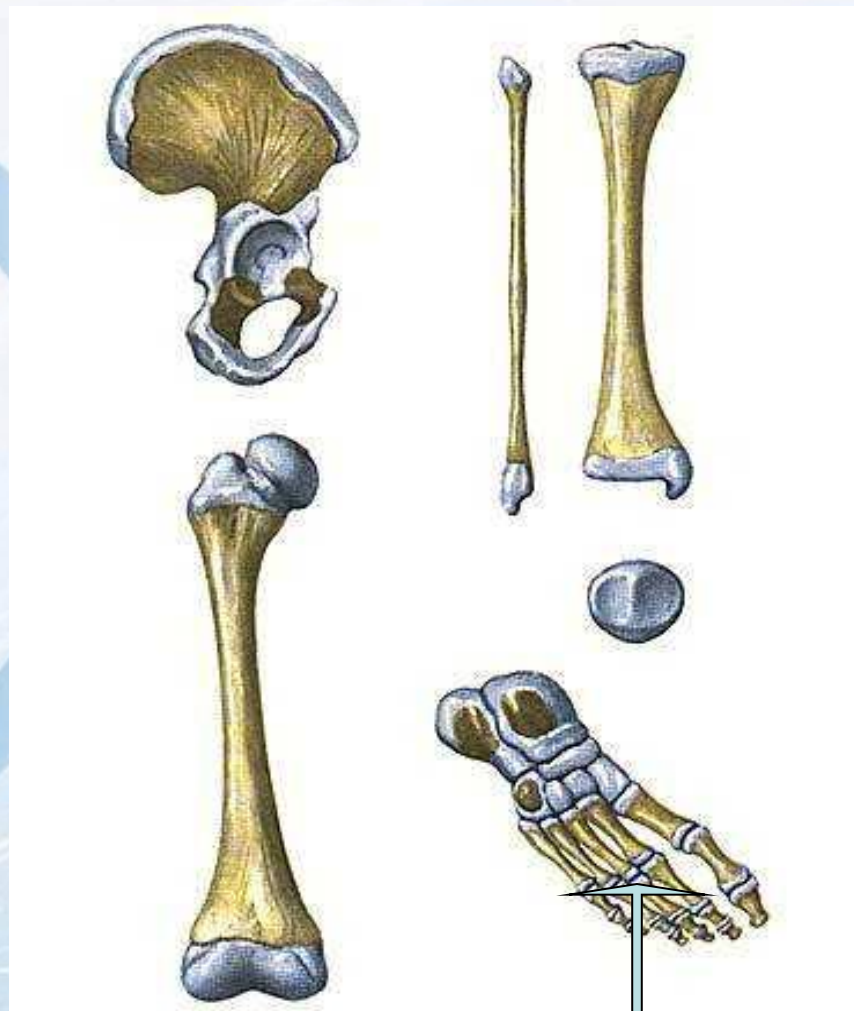

Попробуй ещё раз!!!

Скелет ноги.

- Большая берцовая
- Предплюсна
- Кости таза
- Фаланги пальцев
- Малая берцовая
- Бедренная кость
- Кости плюсны
- Коленная чашечка

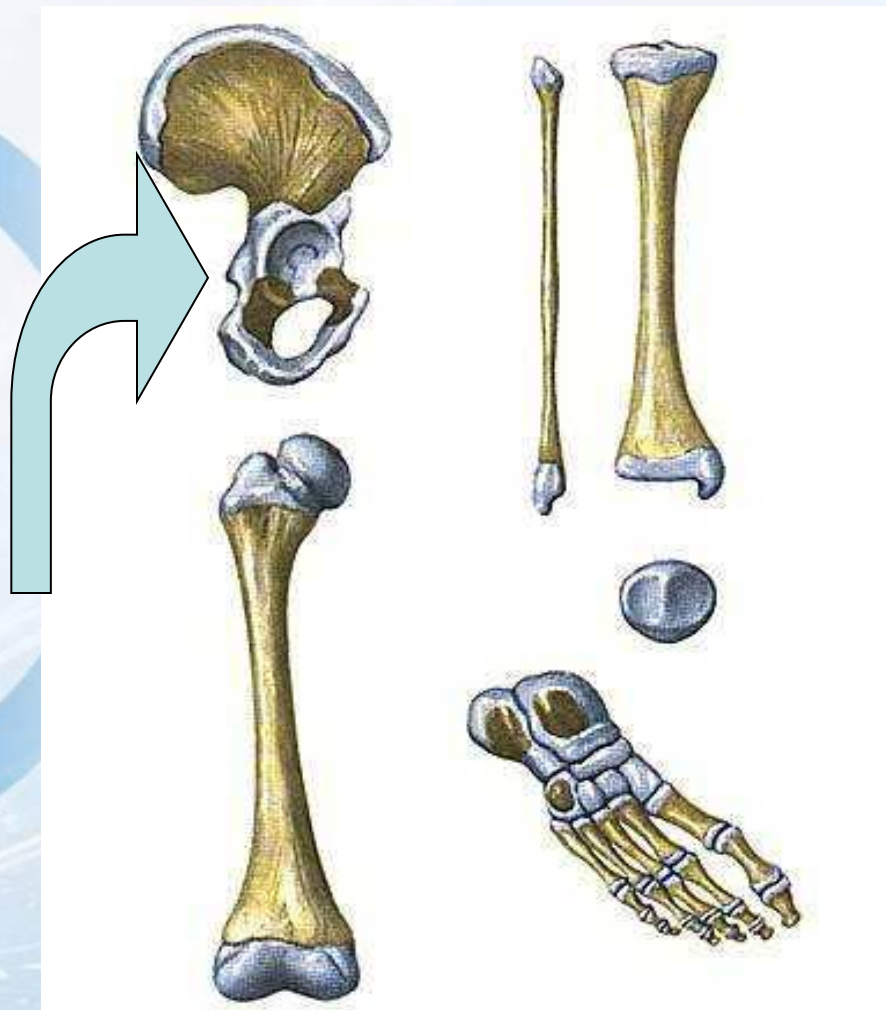

Попробуй ещё раз!!!



Скелет ноги.

- Большая берцовая
- Предплюсна
- Кости таза
- Фаланги пальцев
- Малая берцовая
- Бедренная кость
- Кости плюсны
- Коленная чашечка

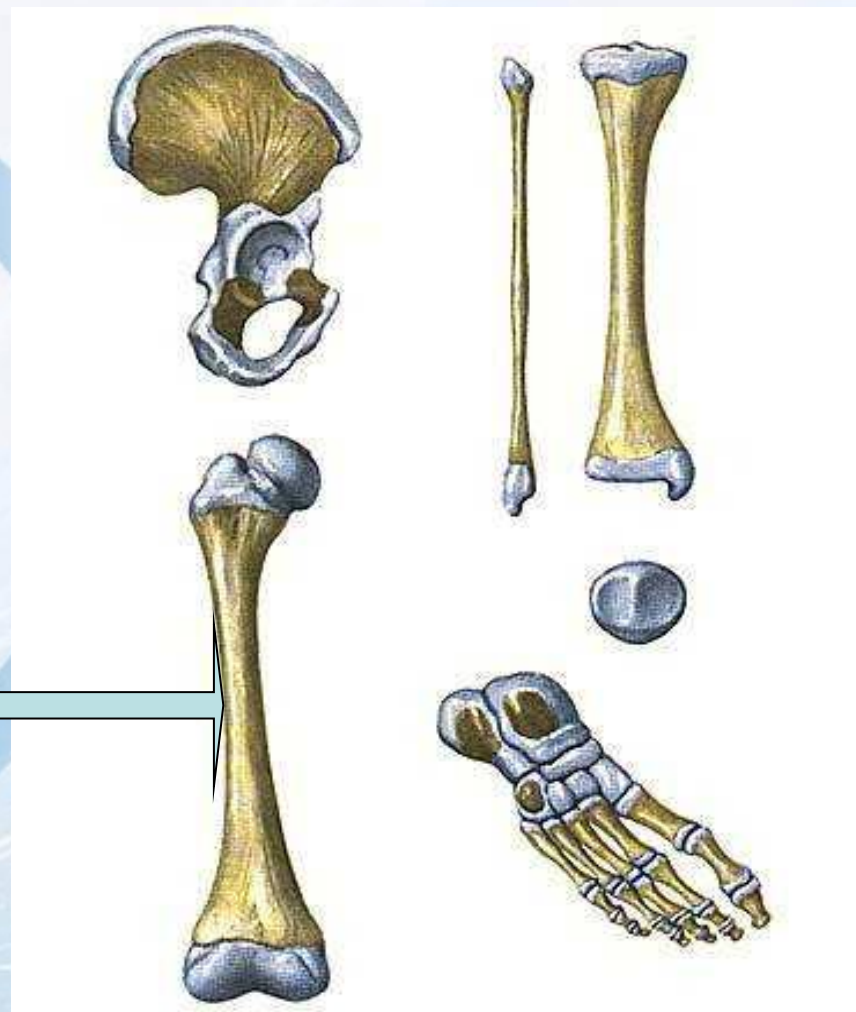

Попробуй ещё раз!!!

Скелет ноги.

- Большая берцовая
- Предплюсна
- Кости таза
- Фаланги пальцев
- Малая берцовая
- Бедренная кость
- Кости плюсны
- Коленная чашечка

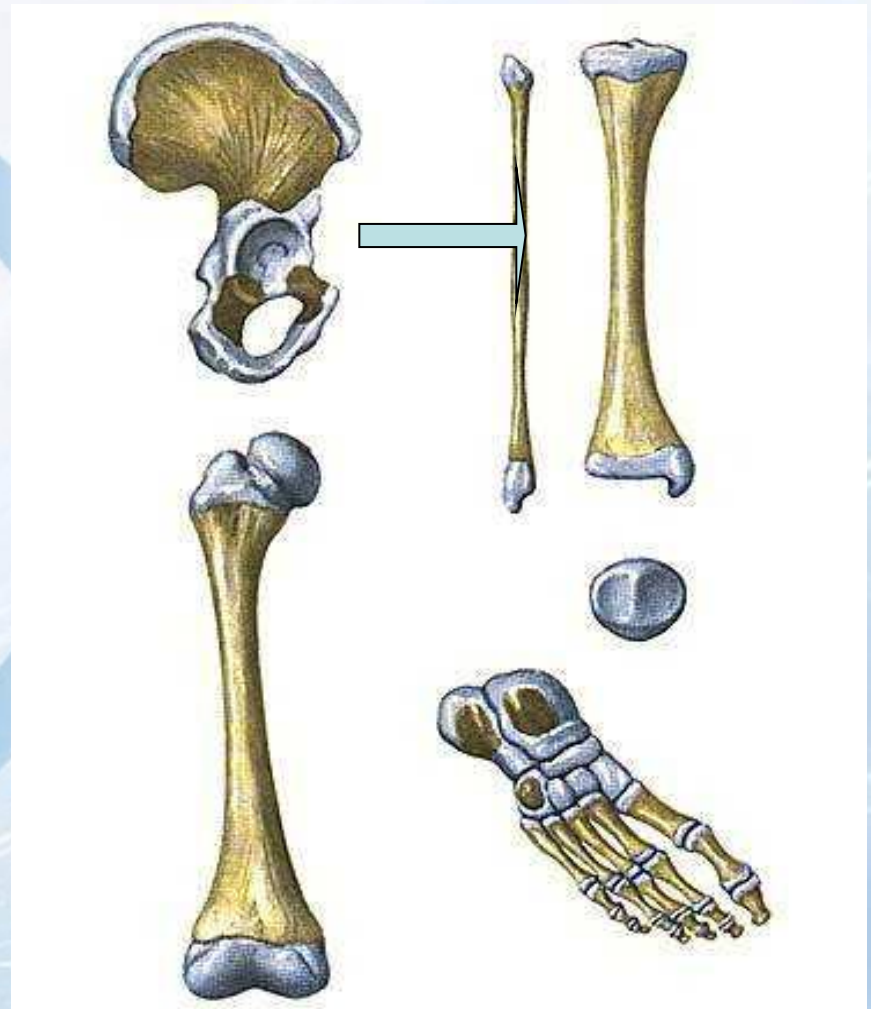

Попробуй ещё раз!!!



Скелет ноги.

- Большая берцовая
- Предплюсна
- Кости таза
- Фаланги пальцев
- Малая берцовая
- Бедренная кость
- Кости плюсны
- Коленная чашечка



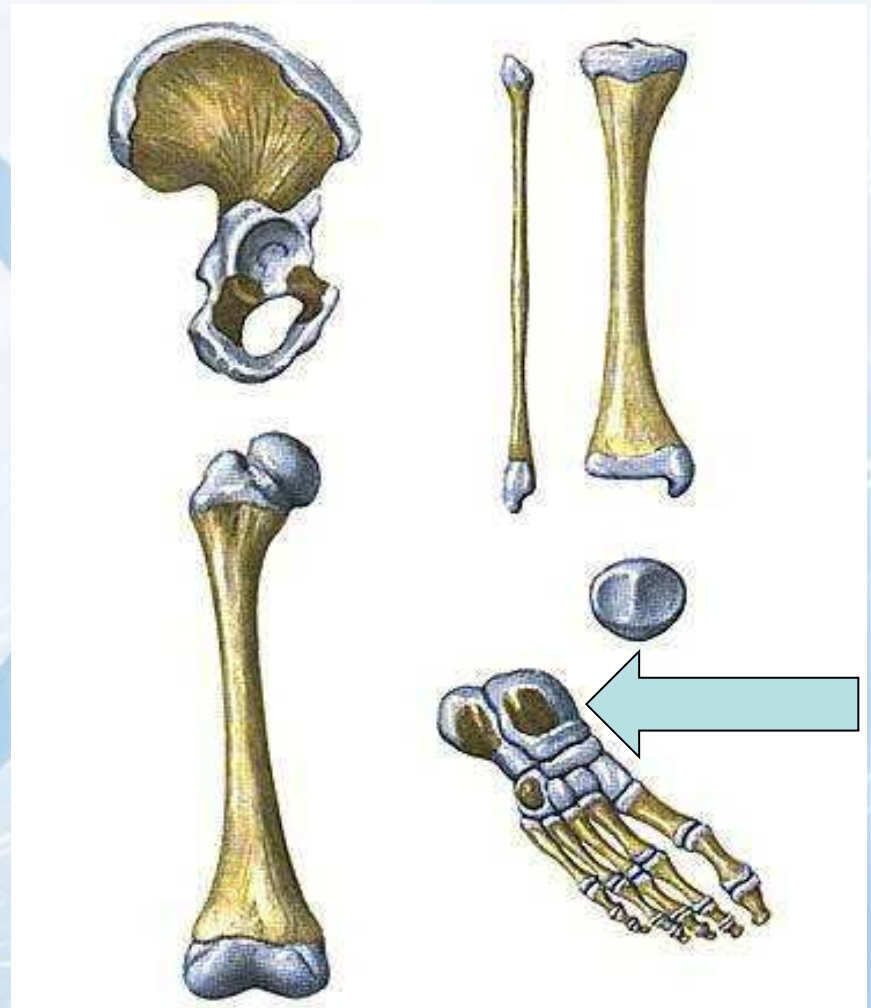

Попробуй ещё раз!!!



Молодец!!!



*