Система выделения и кожа

Автор: Бурнашев
Адиль



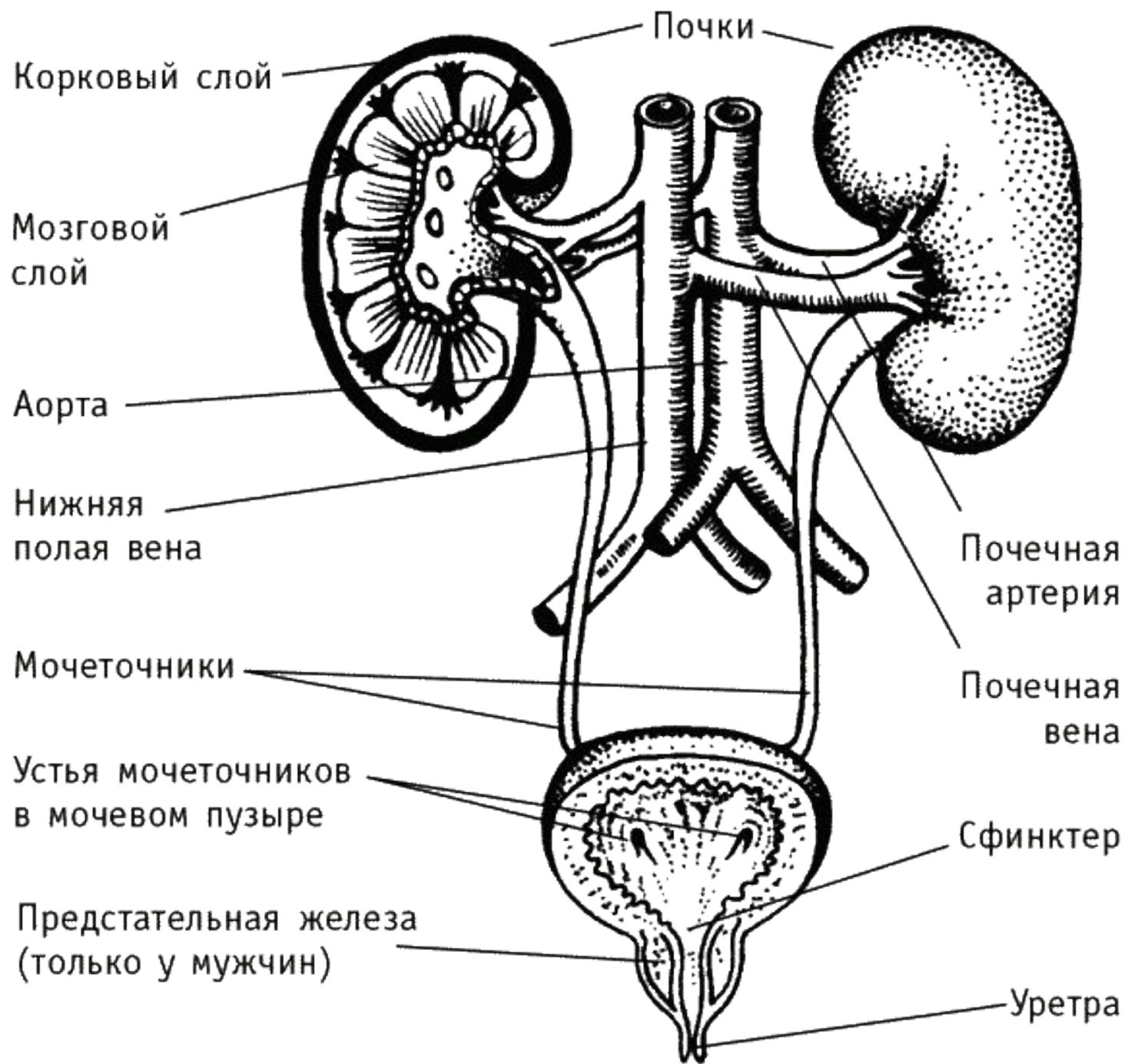

Строение нефрона:





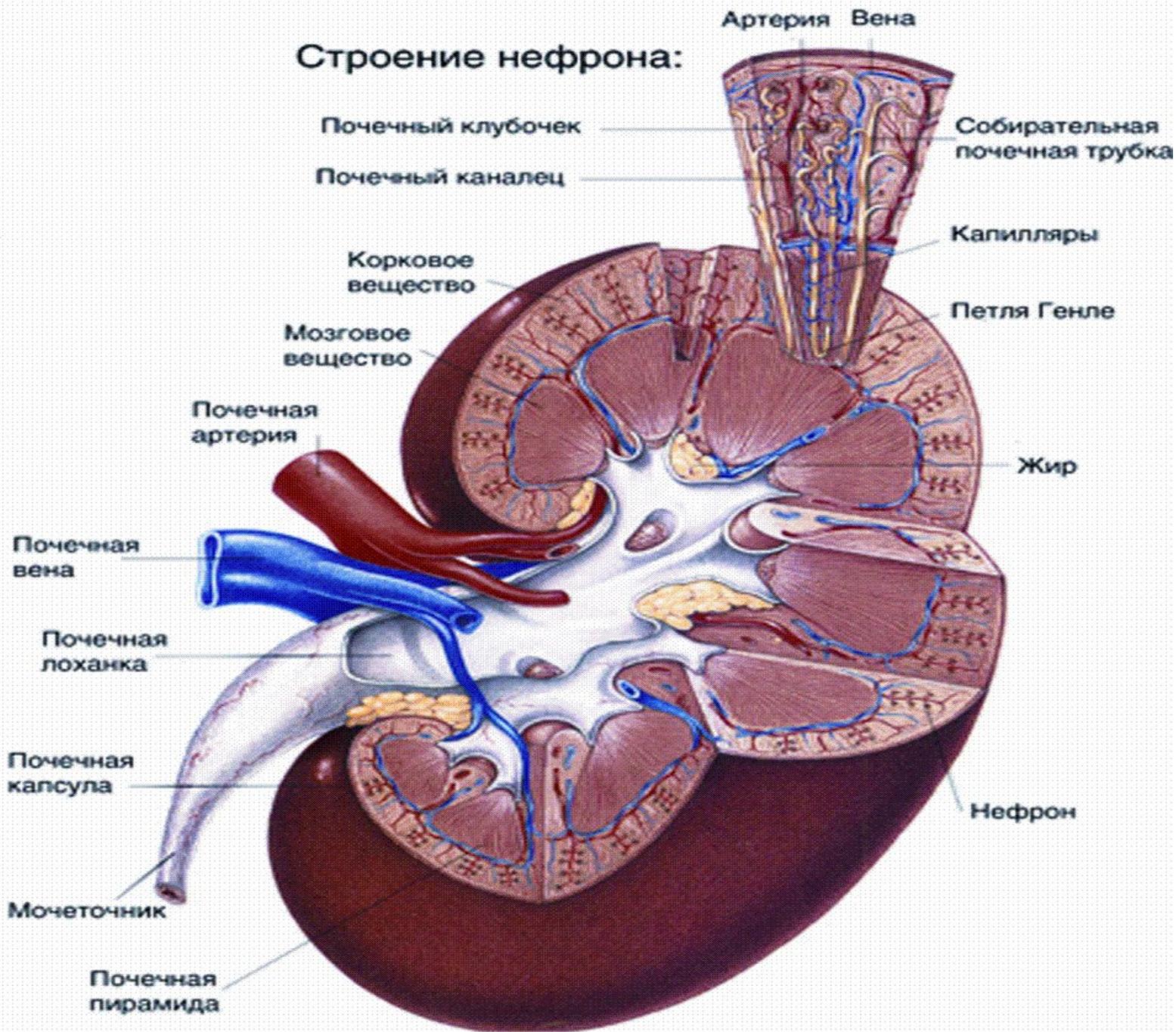

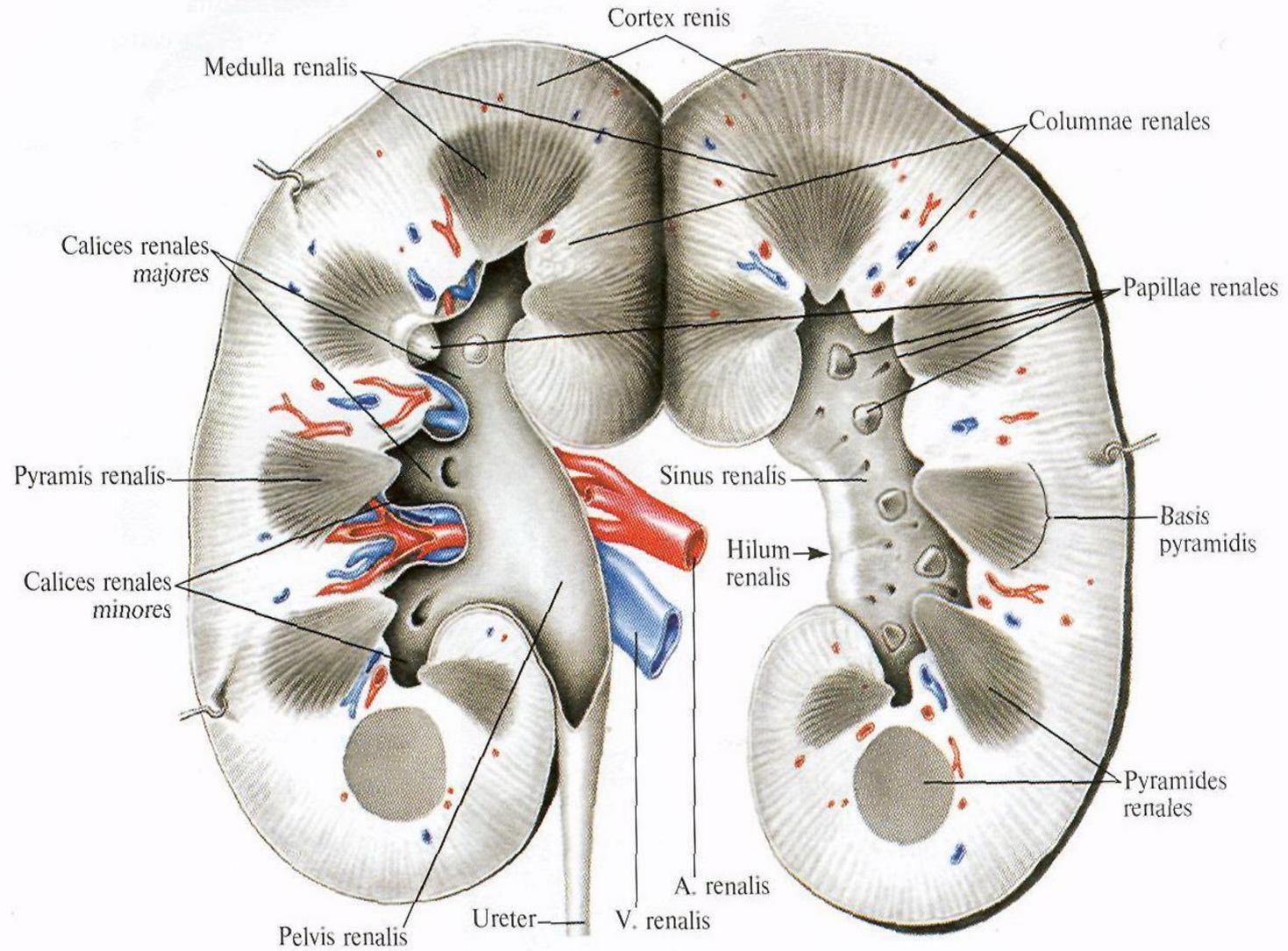

**почечная
артерия**

**капсула
нефрона**

**почечная
вена**

**нисходящий
каналец**

**восходящий
каналец**

**собирательная
трубка**

**петля
нефрона**



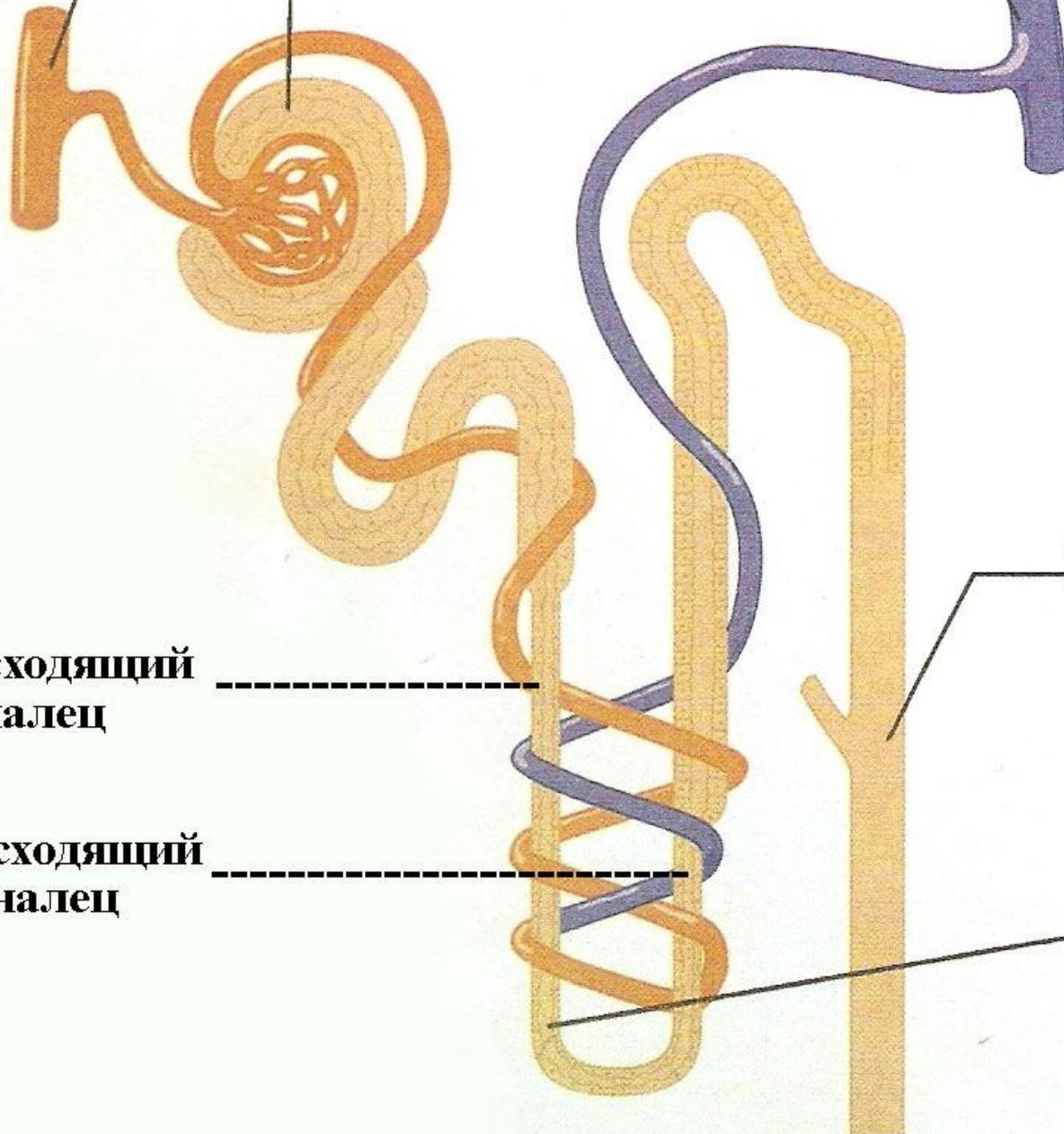

Афферентная артериола



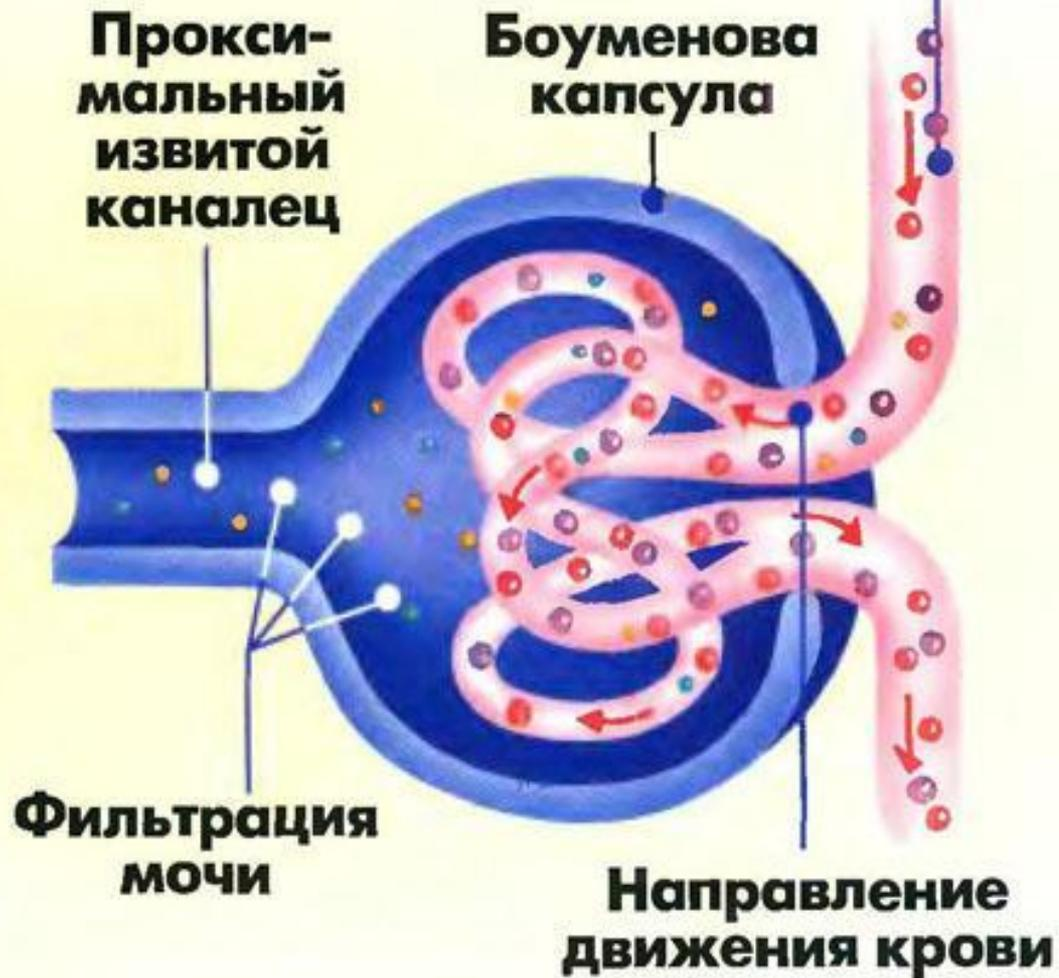

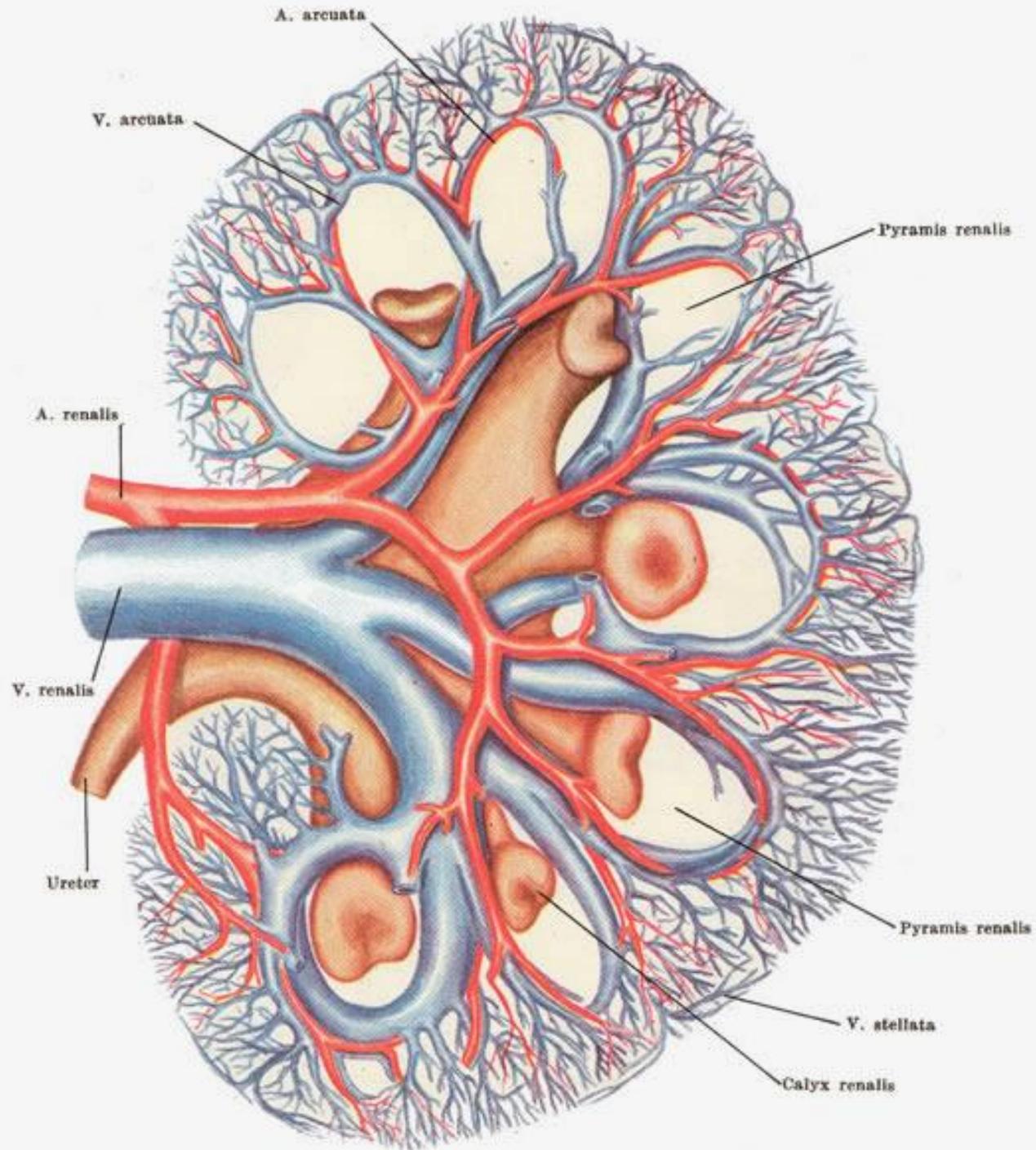

Показатель	Нормальные значения
Количество мочи в сутки	800–1500 мл
Относительная плотность в утренней порции	1015–1025 г/л
Цвет	Соломенно-желтый
Прозрачность	Прозрачная
Реакция (рН)	Нейтральная или слабокислая
Белок	Отсутствует или следы (0,025–0,1 г/сут)

Venoz.ru



Строение кожи (слои кожи)



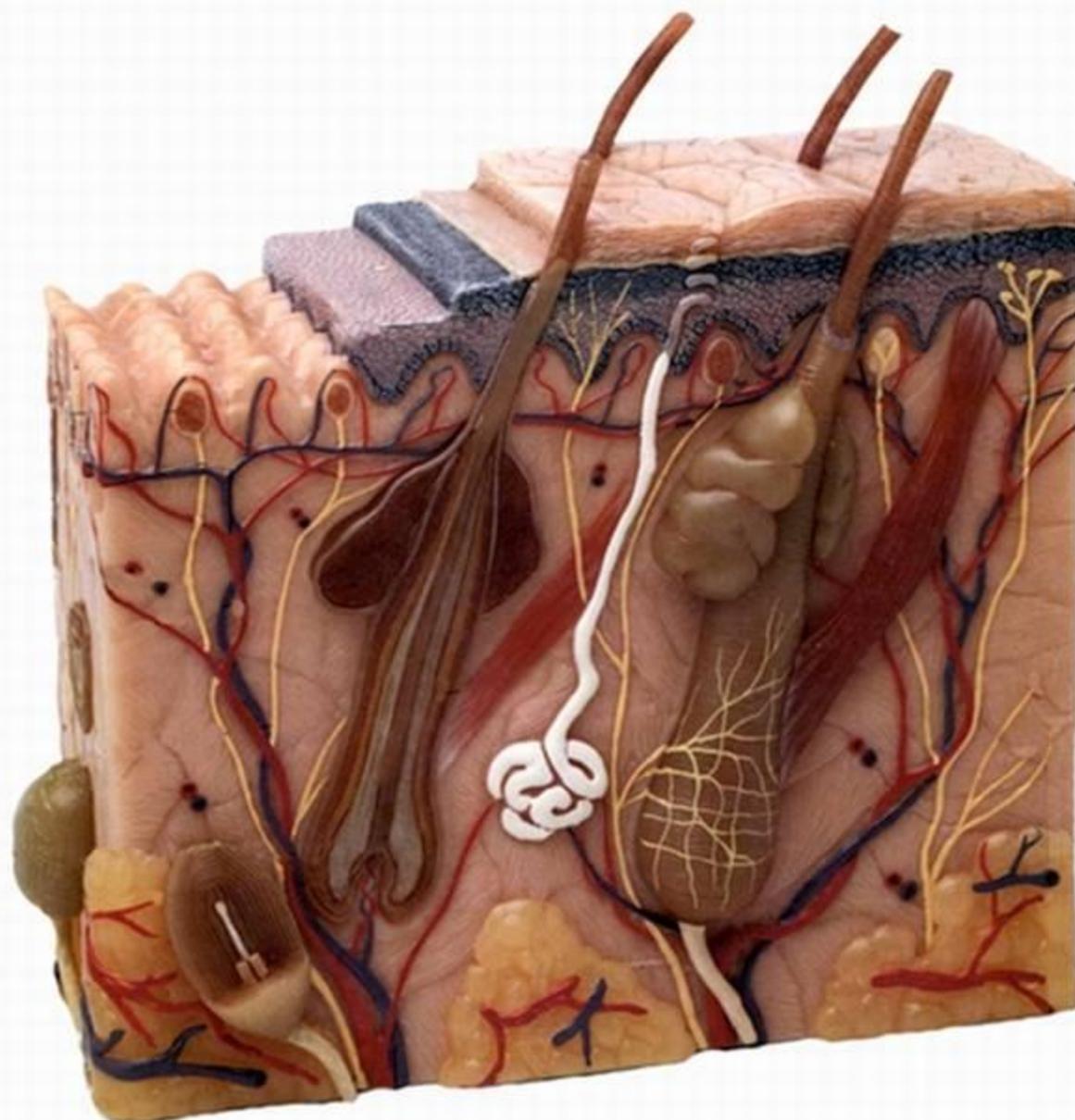

эпидермис

дерма

гиподерма
(подкожная
жировая
клетчатка)

