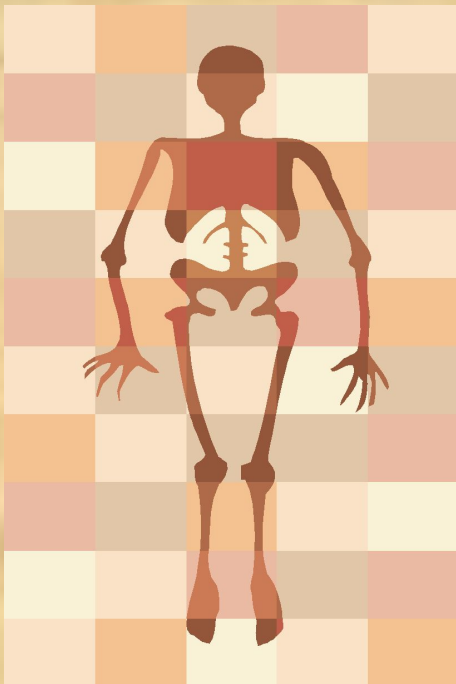




Скелет человека и его особенности

Скелет – совокупность костей и их соединений

- Скелет взрослого человека состоит примерно из 206 костей, которые соединены между собой.
- «Skeletos» в переводе с греческого, буквально – «высохший»



Функции скелета

- Опорная
- Защитная
- Депонирование минеральных солей



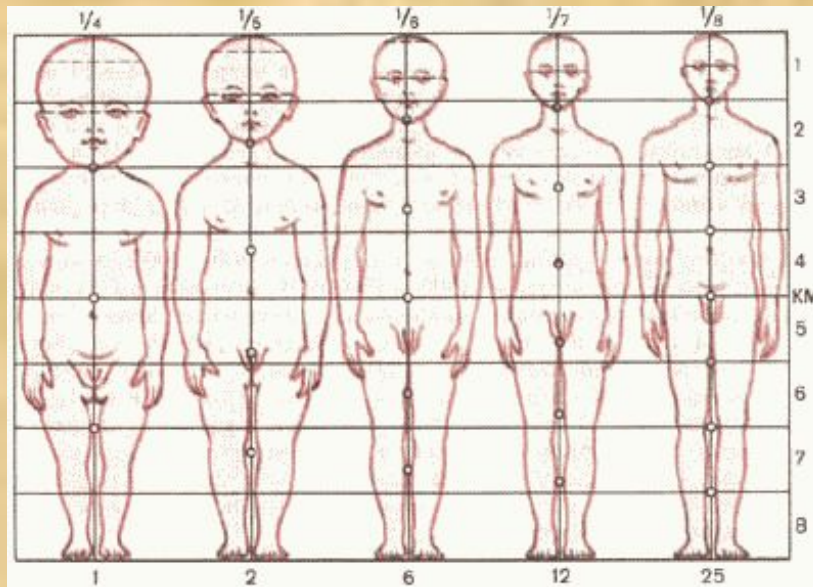

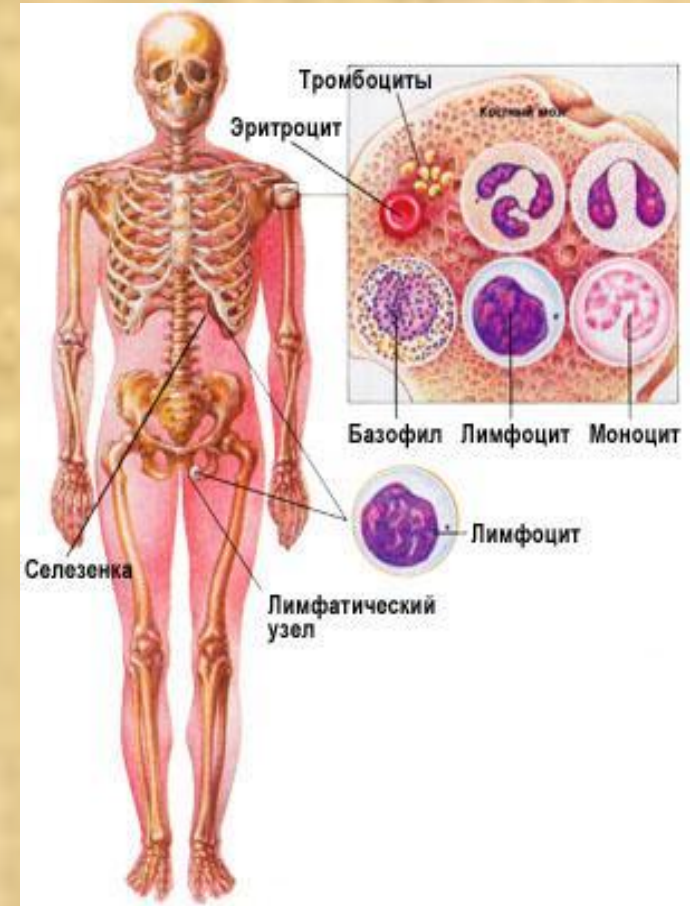

- Конституциональная

- Кроветворная

Отделы скелета



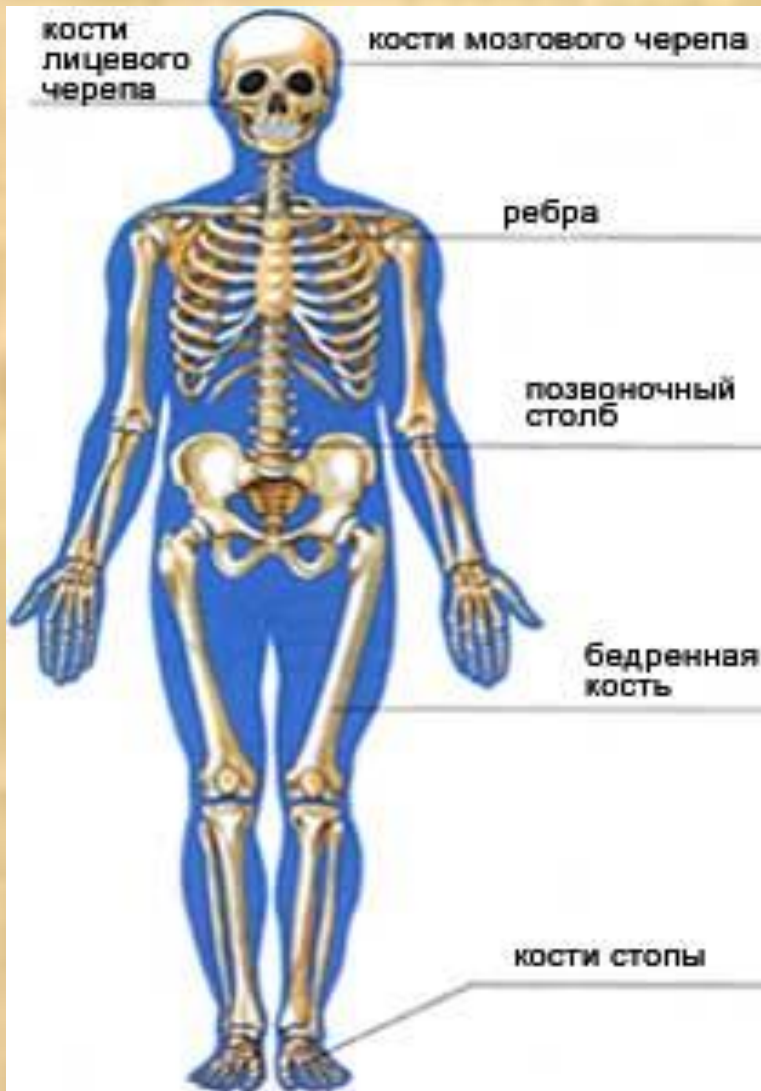

- **Осевой скелет**
 - Скелет головы (череп)
 - Позвоночник
 - Грудная клетка
- **Добавочный скелет**
 - Плечевой пояс
 - Тазовый пояс
 - Скелет верхней конечности
 - Скелет нижней конечности

Скелет головы — череп

Отделы черепа:

- Мозговой отдел
- Лицевой отдел

Соединение костей черепа

- ШВЫ

Череп являетсяместилищем головного мозга и органов чувств. На челюстных костях располагаются зубы.



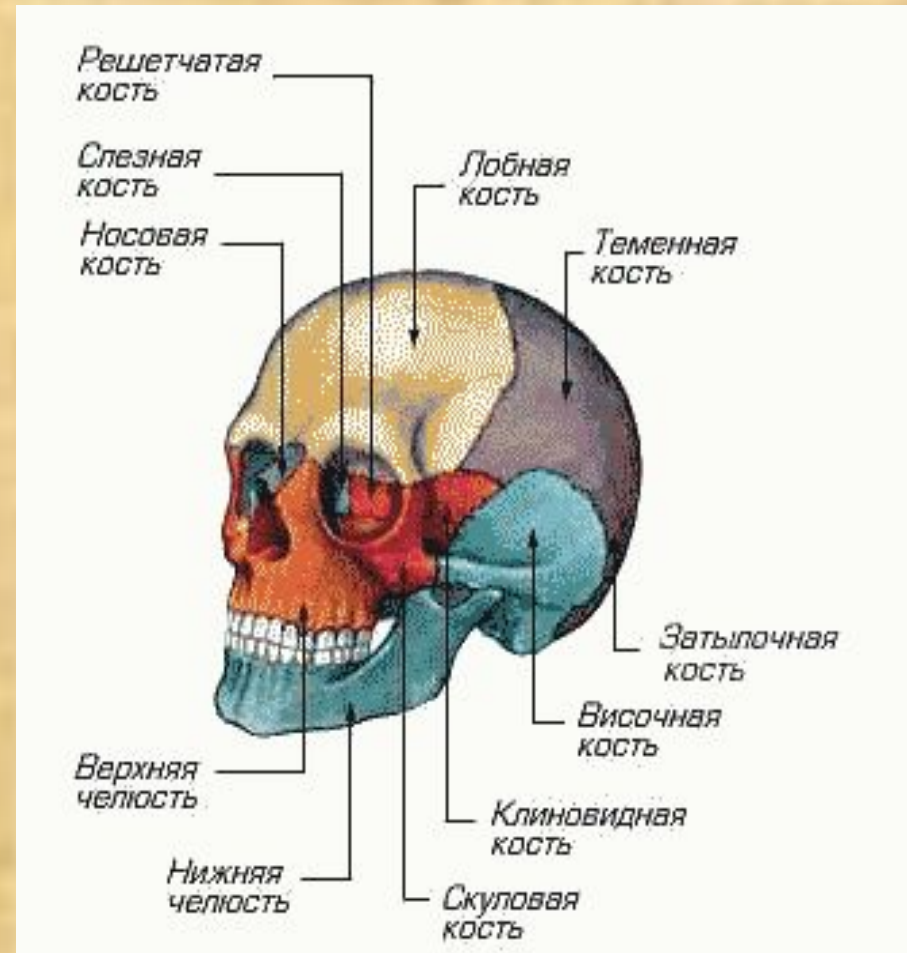

Позвоночник — костная пружина



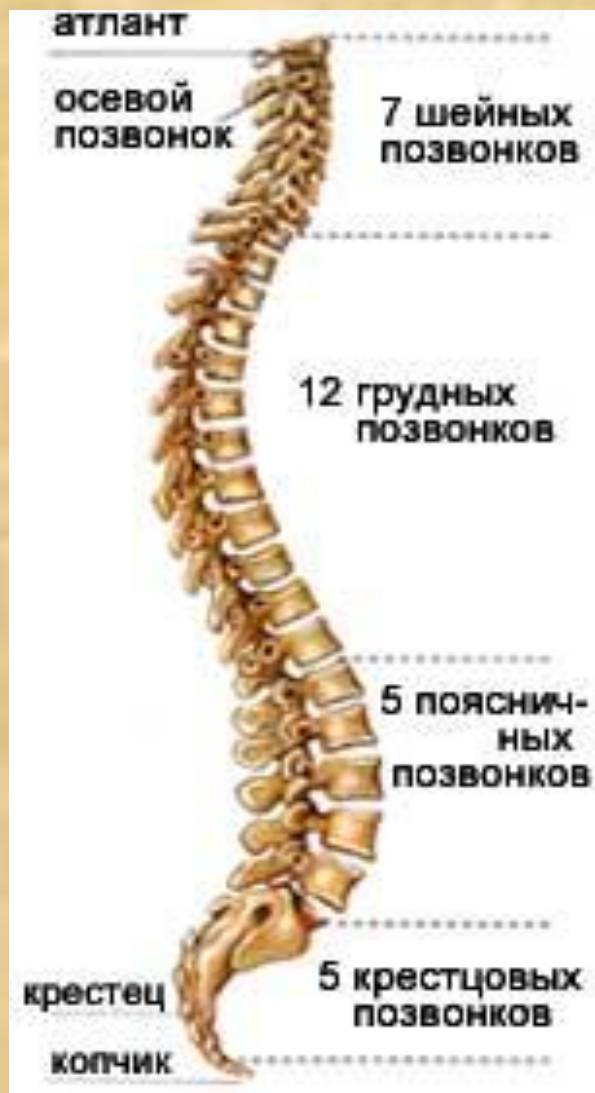

Позвоночник состоит из 34 – 35 отдельных позвонков

Отделы позвоночника:

1. Шейный
2. Грудной
3. Поясничный
4. Крестцовый
5. Копчиковый

Строение позвонка

Части позвонка:

- Тело
- Дуга
- Спинномозговой канал
- Отростки

Соединение позвонков (полуподвижное)

- Межпозвоночные диски



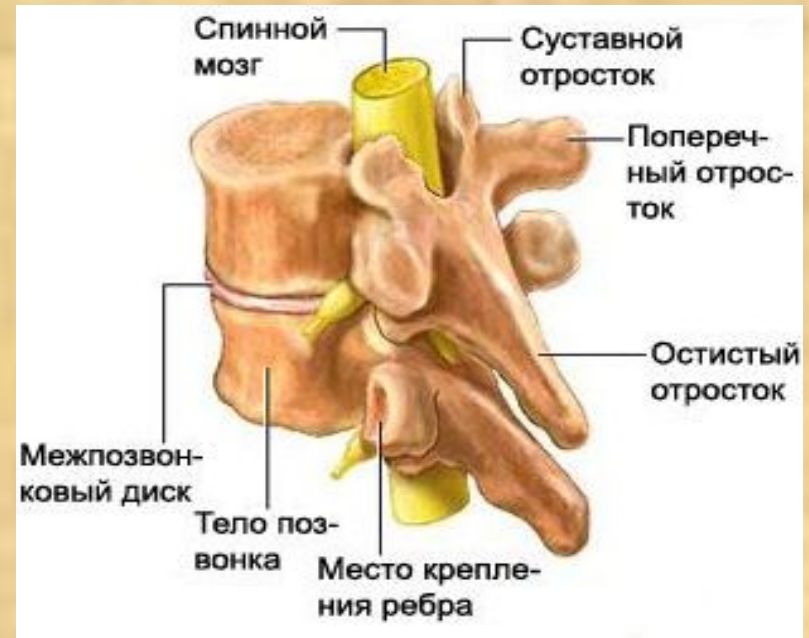

Виды позвонков



шейный



грудной



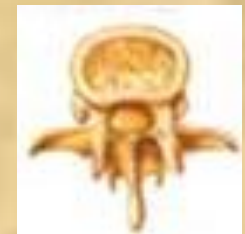

поясничный

Изгибы позвоночника

Нормальные изгибы позвоночника



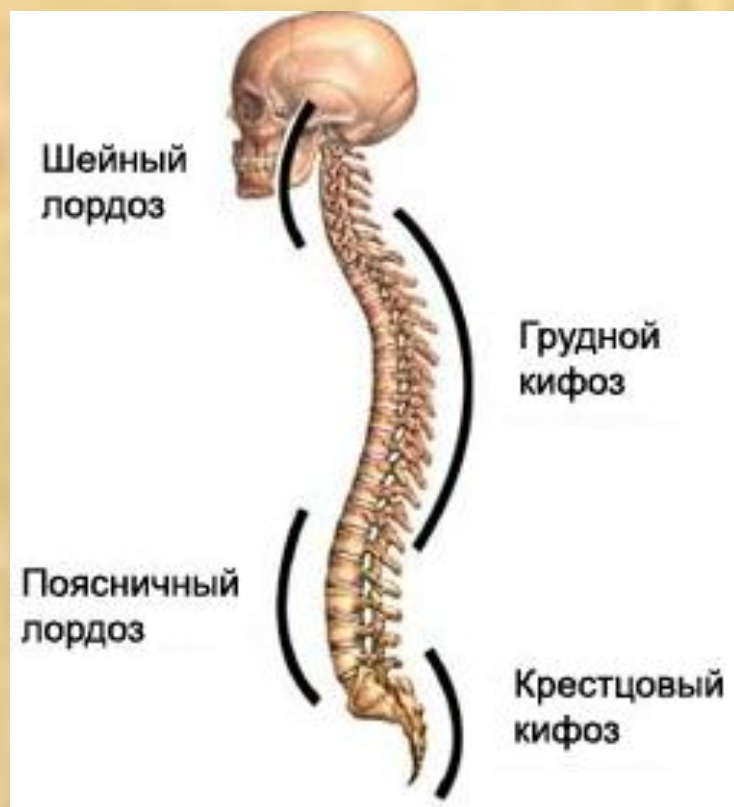

Признаки сколиоза



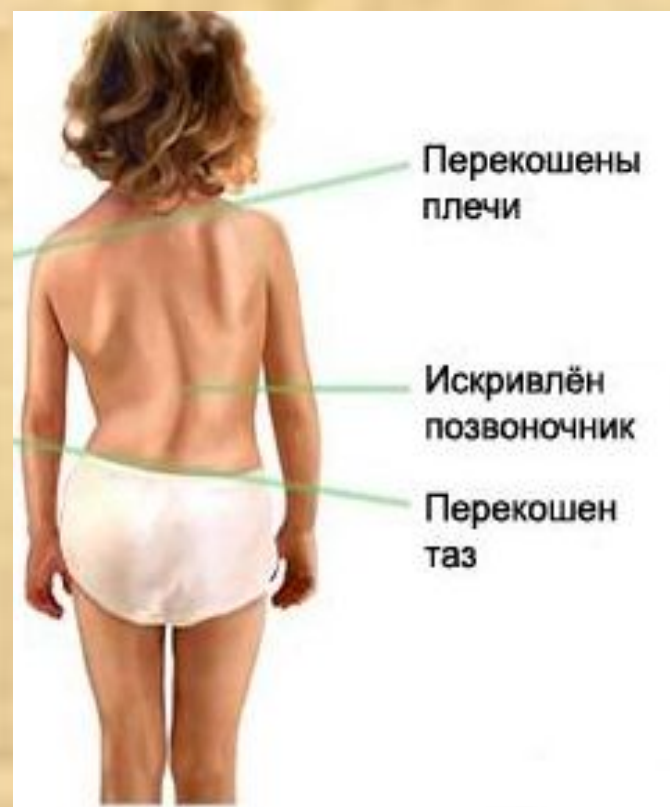

Грудная клетка

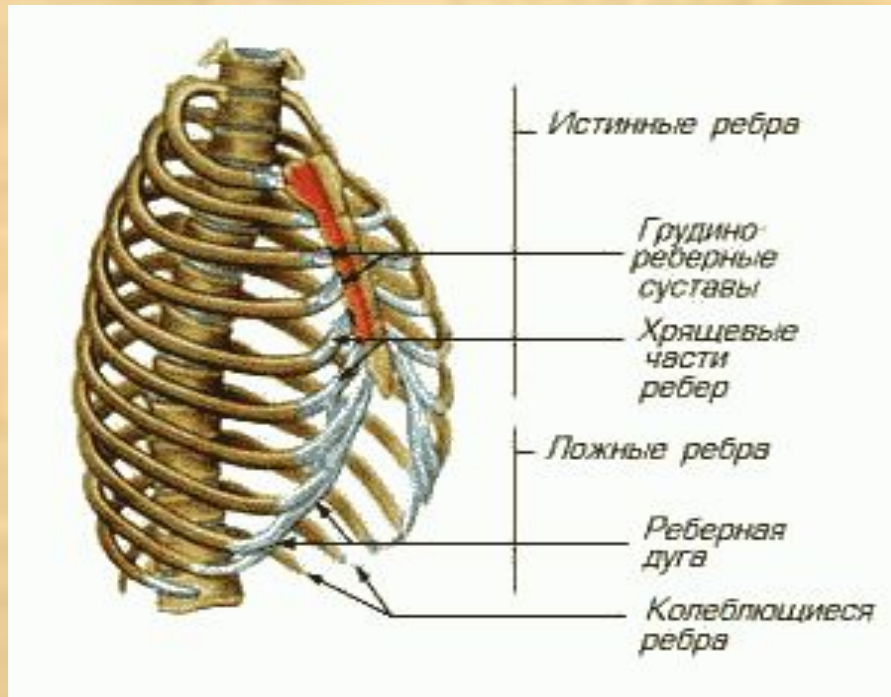

- 12 пар ребер
- Грудина
 - Рукоятка
 - Тело
 - Мечевидный отросток
- Грудные позвонки

Грудная клетка являетсяместилищем легких, сердца и крупных кровеносных сосудов.

Благодаря изменению объема грудной клетки осуществляются дыхательные движения.

Пояс верхних и пояс нижних конечностей



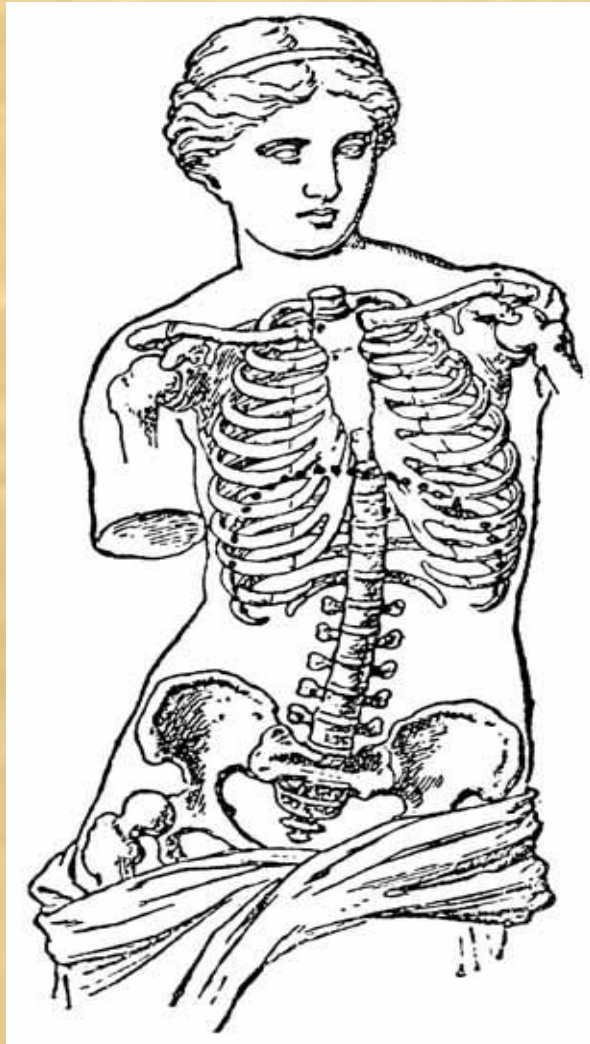

- Пояс верхней конечности
 - 2 лопатки
 - 2 ключицы
- Пояс нижней конечности
 - Тазовые кости

Пояса конечностей соединяют скелет свободной конечности с осевым скелетом.

Скелет верхней конечности



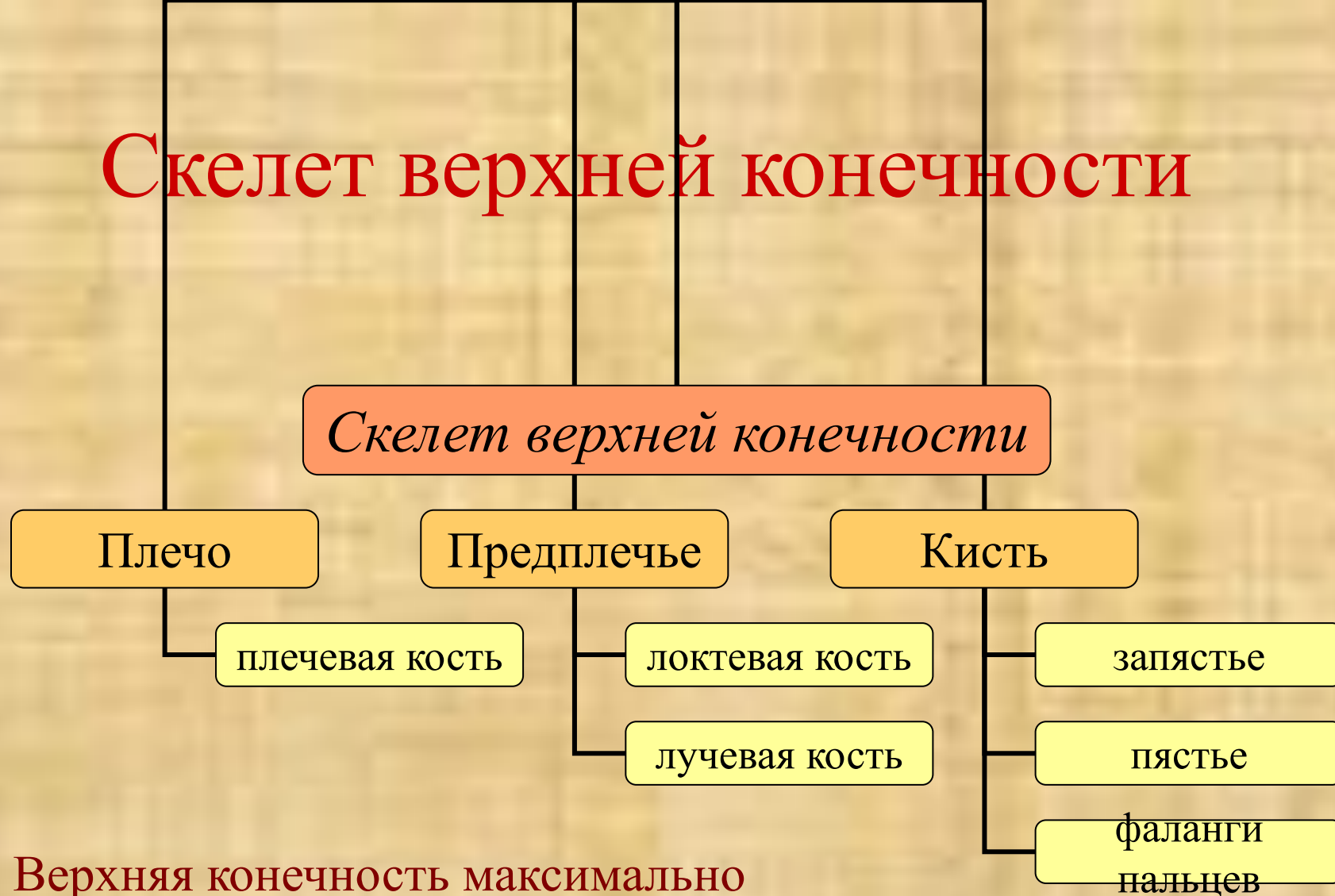

Верхняя конечность максимально приспособлена для выполнения трудовой деятельности

Скелет нижней конечности

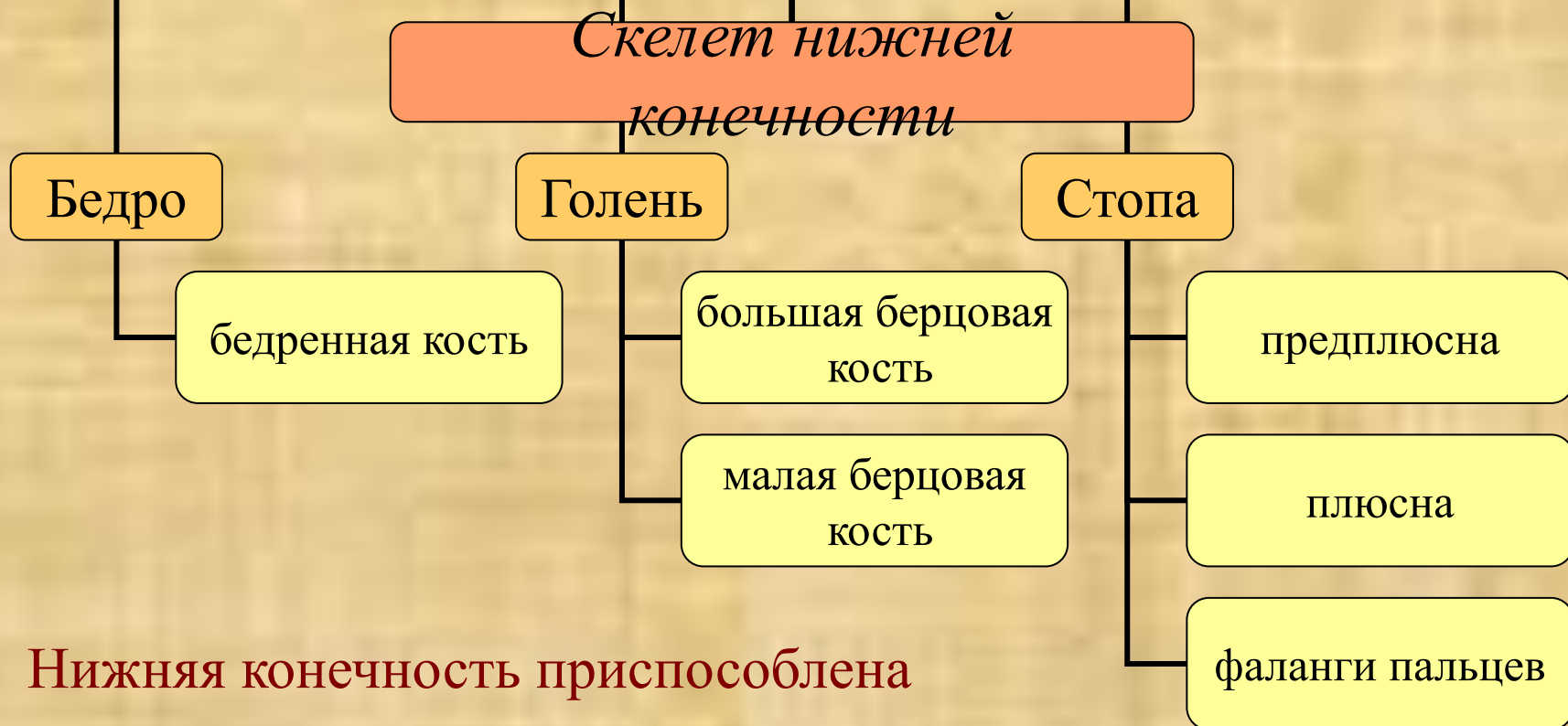

Нижняя конечность приспособлена для перемещения нашего тела в пространстве

Строение сустава



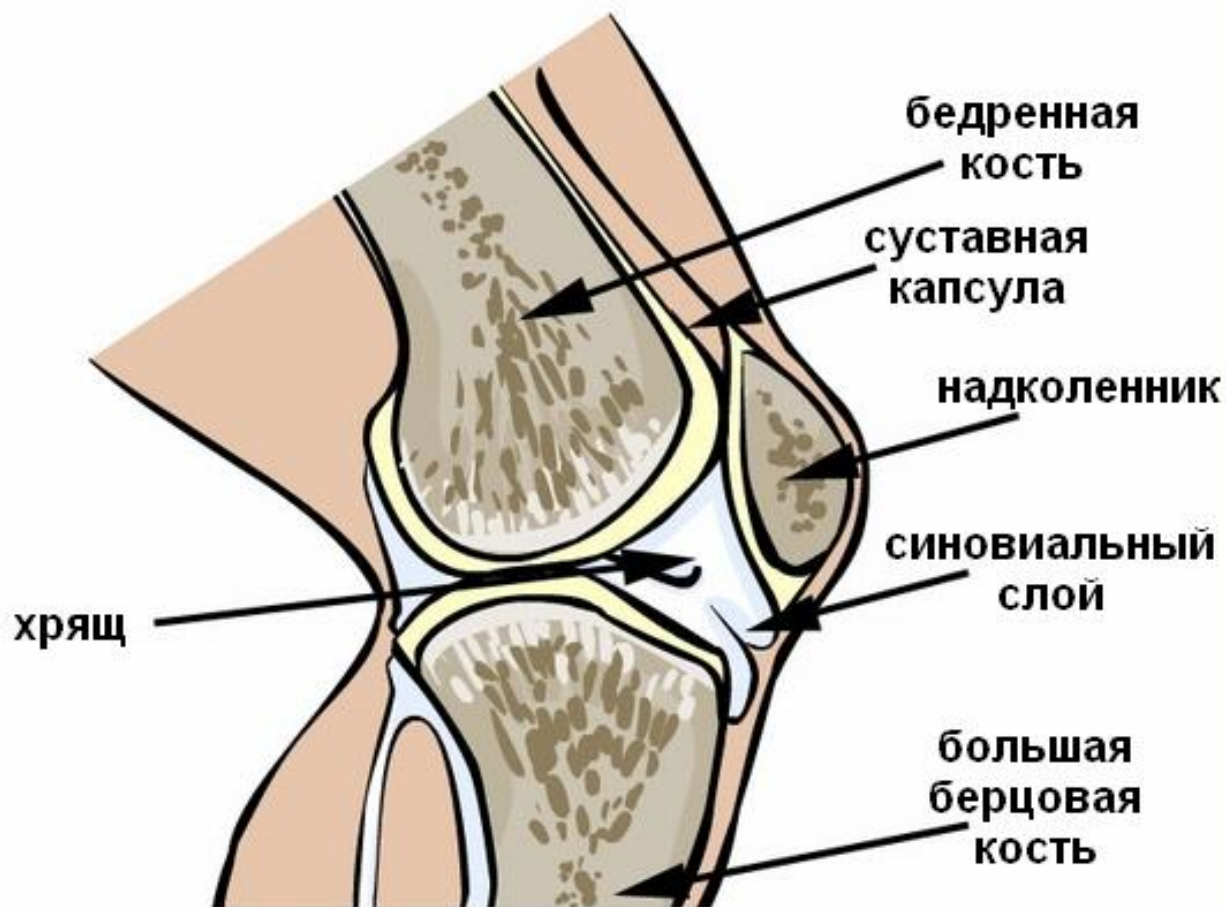

Плоскостопие – нарушение сводов стопы и ее рессорной функции



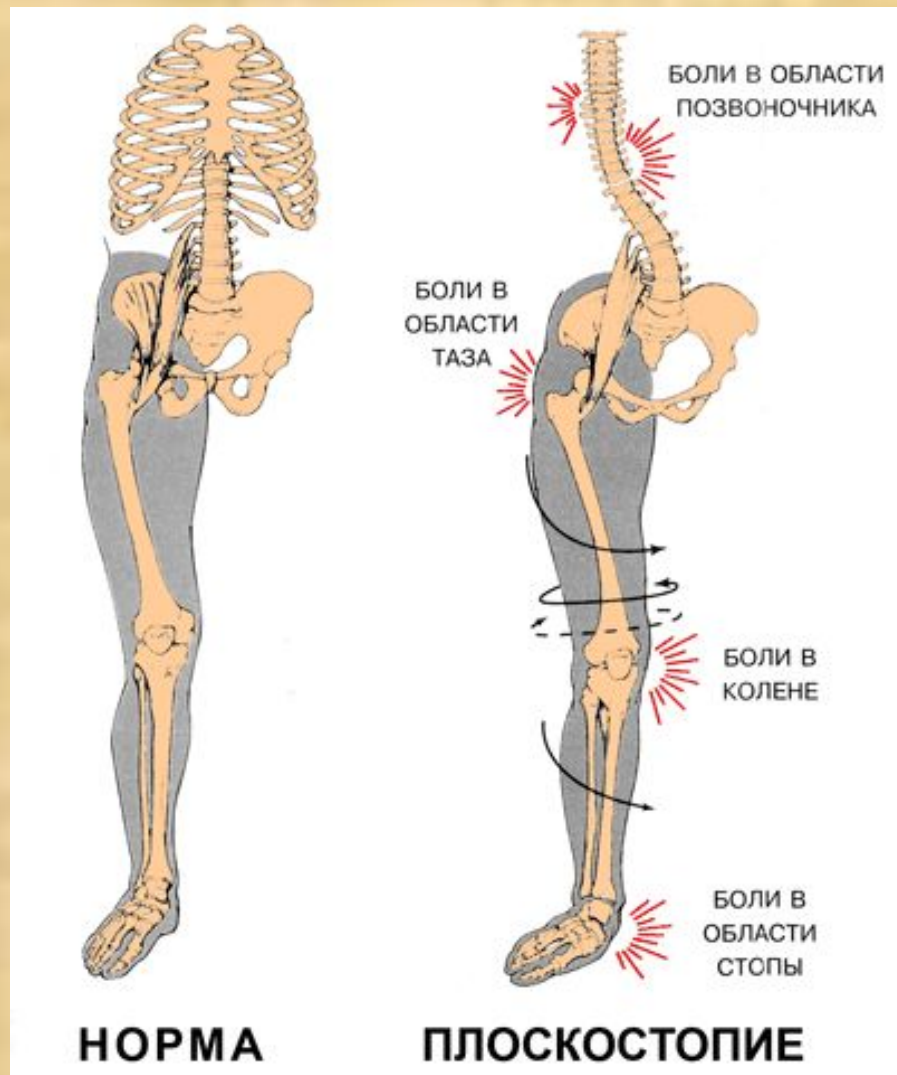

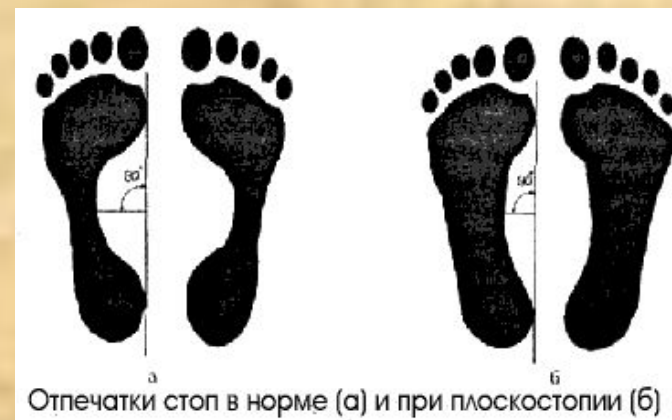

Тест на плоскостопие

Кроссовки также вредны как и шпильки

Развитие скелета человека

1. Перепончатый скелет (1—4 нед.)
2. Хрящевой скелет (8—9 нед.)
3. Костный скелет 2-месячного зародыша
4. Костный скелет 4-месячного зародыша

Процесс окостенения
заканчивается к 21—25
годам



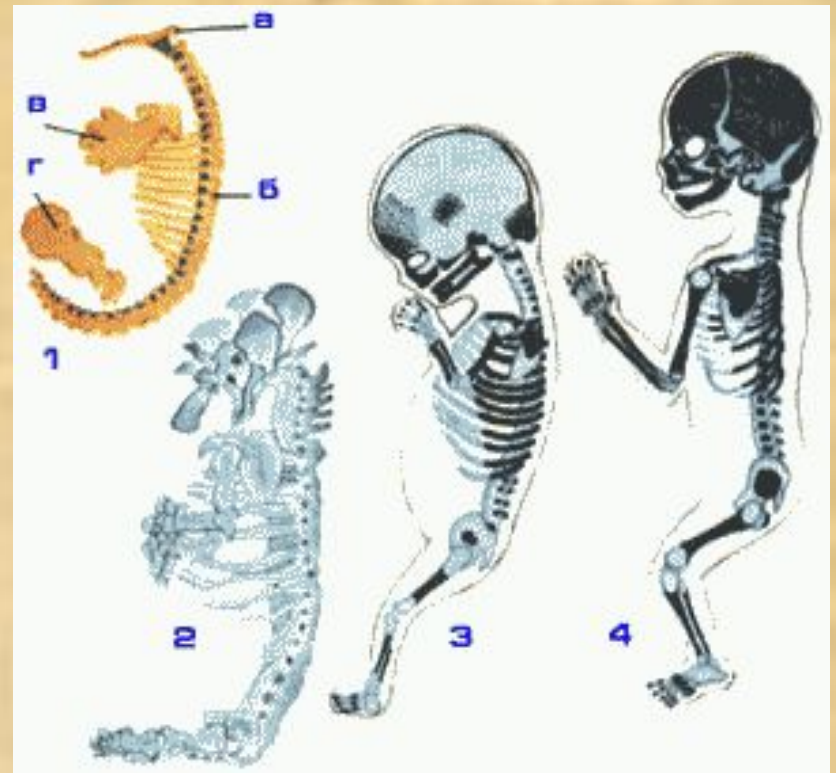

Половые особенности скелета человека

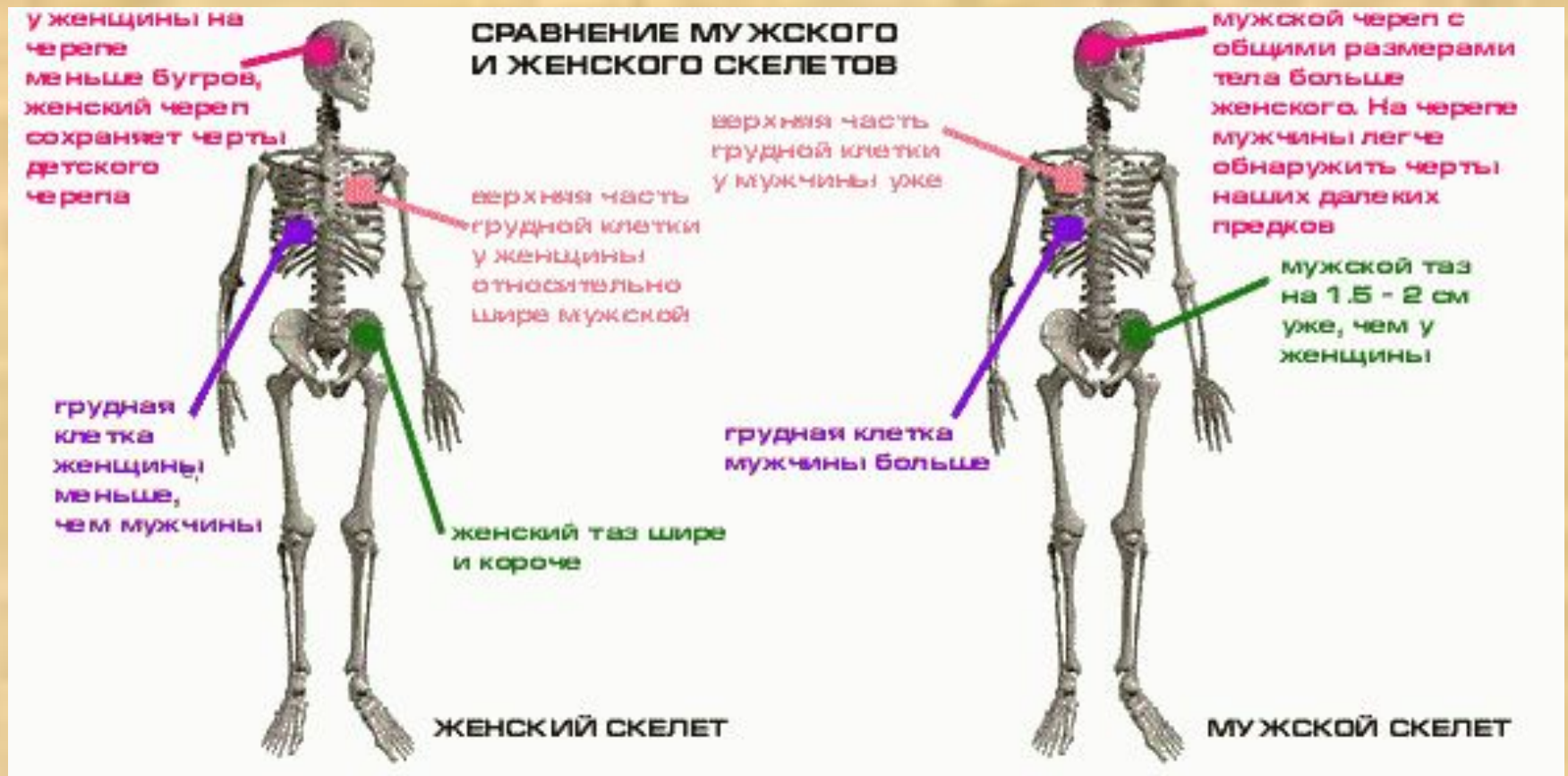

Половые особенности скелета человека

- Мужской и женский скелет в целом построены по одному типу, и кардинальных различий, между ними нет. Они заключаются лишь в немного изменённой форме или размерах отдельных костей и, соответственно, включающих их структур. Вот некоторые из наиболее явных различий. Кости конечностей и пальцев у мужчин в среднем длиннее и толще. У женщин более широкий таз, а также более узкая грудная клетка, менее угловатые челюсти и слабее выражены надбровные дуги и затылочные мышечки. Существует еще множество более мелких различий.
- Некогда распространённое мнение о том, что у мужчины на одно ребро меньше чем у женщины, ошибочно. Библейская легенда о сотворении Евы из ребра Адама не имеет отражения в действительности. Скелет и мужчины и женщины имеет 24 ребра, или 12 пар.



Особенности скелета человека в связи с прямохождением



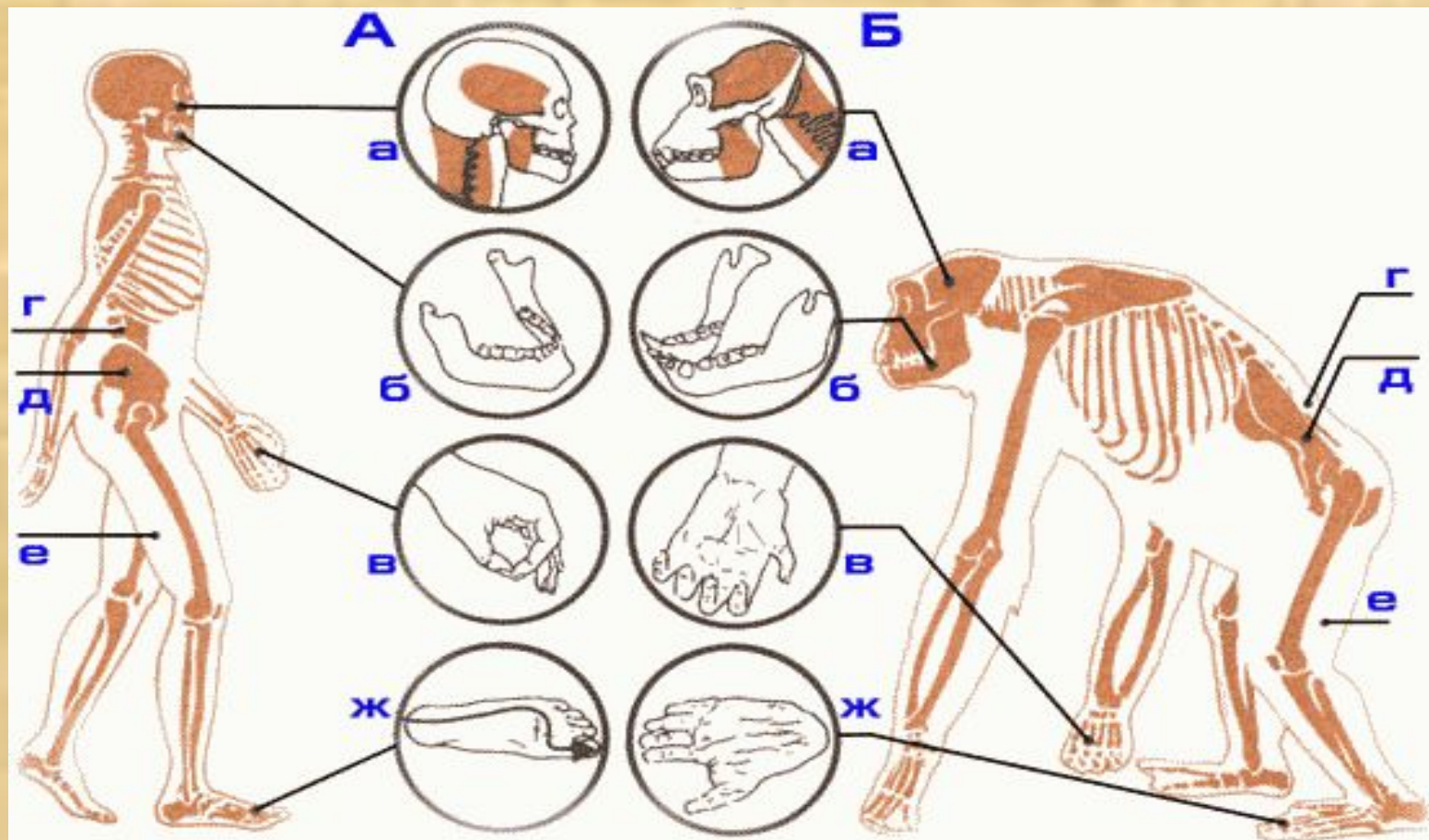

Особенности скелета человека в связи с прямохождением

- S-образный изгиб позвоночника
- Уплощенная грудная клетка
- Широкий таз – поддерживает внутренние органы
- Облегченный скелет верхних конечностей
- Массивные нижние конечности
- Свод стопы



О чем нам расскажет скелет человека прошлого?

- О состоянии некоторых внутренних органов, например головного мозга
- О репродуктивном статусе и половой принадлежности
- О диете (белковая недостаточность, дефицит микроэлементов)
- О болезнях (туберкулез, сифилис, рахит и др.)
- О возрасте (по степени окостенения и сменен зубов)

Каким будет скелет человека в будущем?

Человек будущего представляется ученым именно так:

- Тело короткое, так как позвоночник имеет по одному шейному, грудному, поясничному и 2 –3 крестцовых позвонка.
- Кости плечевого пояса исчезнут.
- Число пальцев сократится до трех
- Череп огромный и беззубый

Подумайте, почему по мнению ученых в будущем люди будут иметь такой облик?



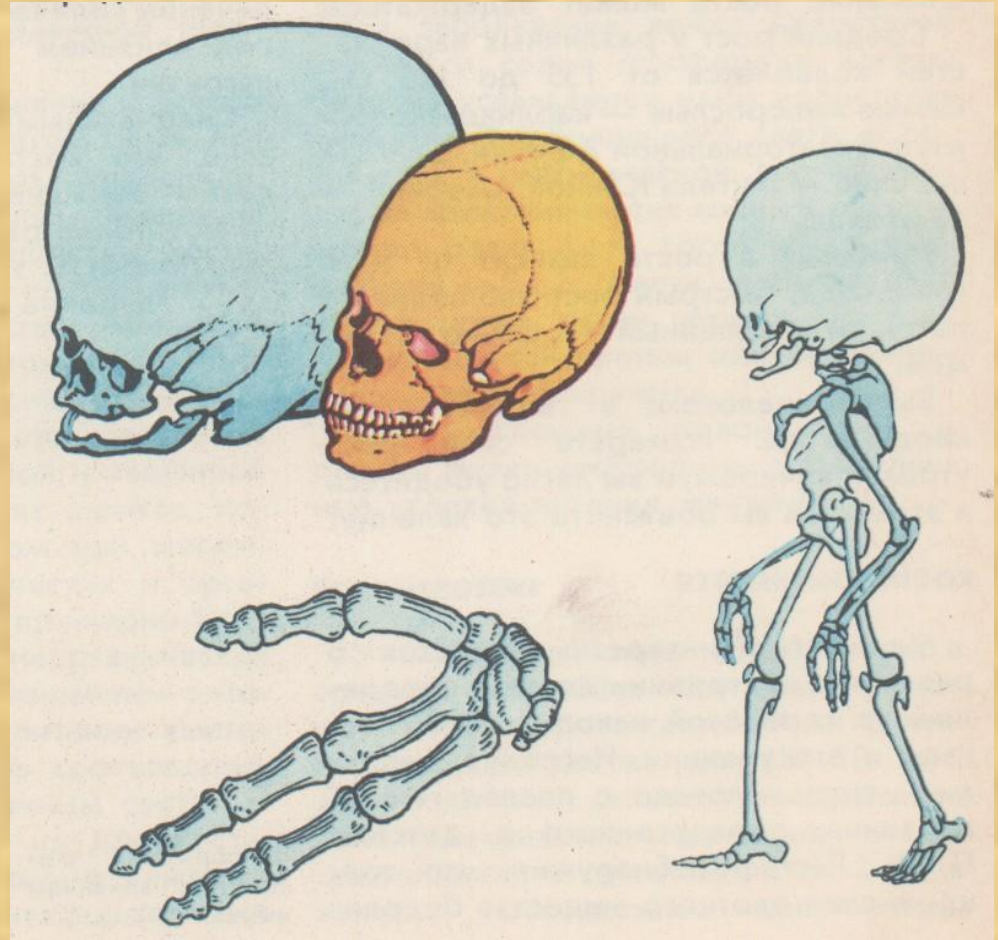

Информационное обеспечение

- Биологический энциклопедический словарь/ Гл. ред. М.С. Гиляров; Редкол.: А.А. Баев, Г.Г. Винберг, Г.А. Заварзин и др. – М.: Сов. Энциклопедия, 1989.
- Зверев И.Д.. Книга для чтения по анатомии, физиологии и гигиене человека: Пособие для учащихся. – М.: Просвещение, 1983.
- Курепина М.М., Ожигова А.П., Никитина А.А.. Анатомия человека: Учеб.для студ. Высших учебн. Заведений. – М.: ВЛАДОС, 2003.
- Липченко В.Я., Самусев Р.П. Атлас нормальной анатомии человека: Учебное пособие. – М.: Медицина, 1989
- http://medtravi.com.ru/human/anatomy/anatomy3_1.htm
- <http://www.skeletos.zharko.ru/main.php?page=G112>
- http://www.vinci.ru/3/tezaurus/318/statia_10815.html
- <http://bioword.narod.ru/index4.htm>
- <http://www.galka.ru/oporno-dvigat-sistem.html>
- <http://health.rambler.ru/articles/14382/>