Поволжская  
государственная академия  
физической культуры,  
спорта и туризма

**КАФЕДРА МЕДИКО-БИОЛОГИЧЕСКИХ ДИСЦИПЛИН**

**АНАТОМИЯ ЧЕЛОВЕКА**



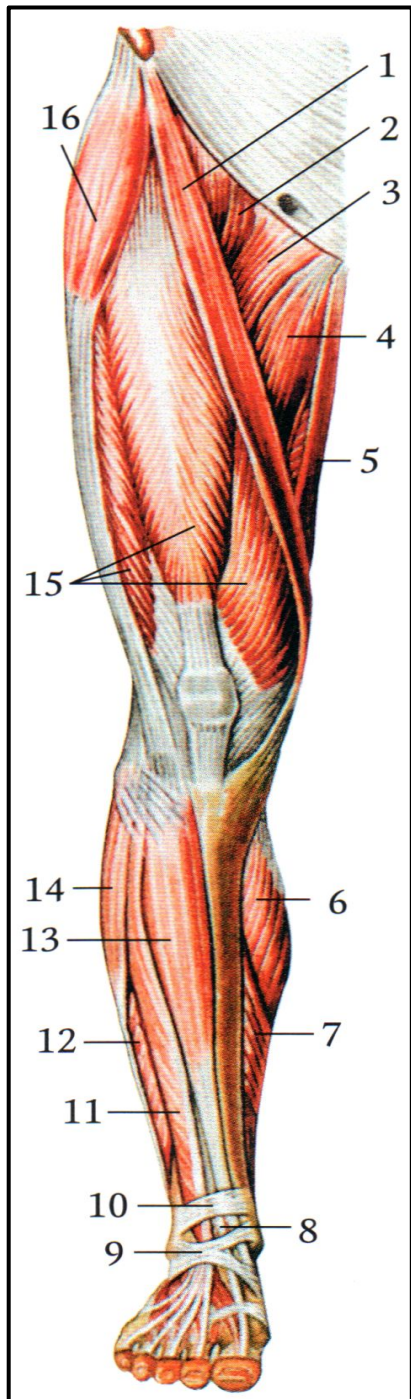

## **Мышцы нижней конечности, правой Вид спереди**

- 1 - портняжная мышца**
- 2 - подвздошно-поясничная мышца**
- 3 - гребенчатая мышца**
- 4 - длинная приводящая мышца**
- 5 - тонкая мышца**
- 6 - икроножная мышца (медиальная головка)**
- 7 - камбаловидная мышца**
- 8 - сухожилие длинного разгибателя большого пальца стопы**
- 9 - нижний удерживатель сухожилий-разгибателей**
- 10 - верхний удерживатель сухожилий-разгибателей**
- 11 - длинный разгибатель пальцев**
- 12 - короткая малоберцовая мышца**
- 13 - передняя большеберцовая мышца**
- 14 - длинная малоберцовая мышца**
- 15 - четырехглавая мышца бедра**
- 16 - напрягатель широкой фасции бедра**



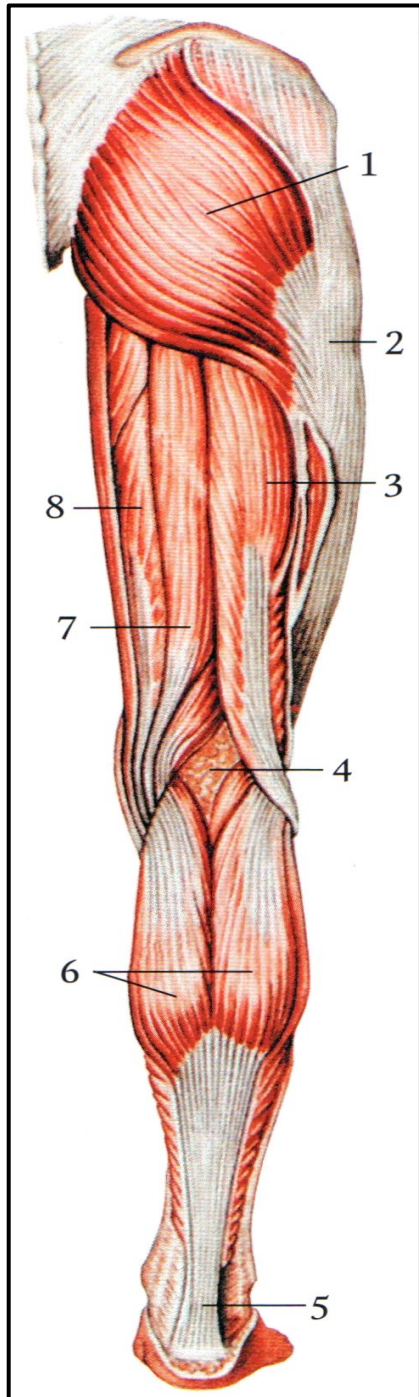

**Мышцы нижней конечности, правой  
Вид сзади**

- 1 - большая ягодичная мышца**
- 2 - подвздошно-большеберцовый тракт**
- 3 - двуглавая мышца бедра**
- 4 - подколенная ямка**
- 5 - пяточное (ахиллово) сухожилие**
- 6 - икроножная мышца**
- 7 - полусухожильная мышца**
- 8 - полуперепончатая мышца**



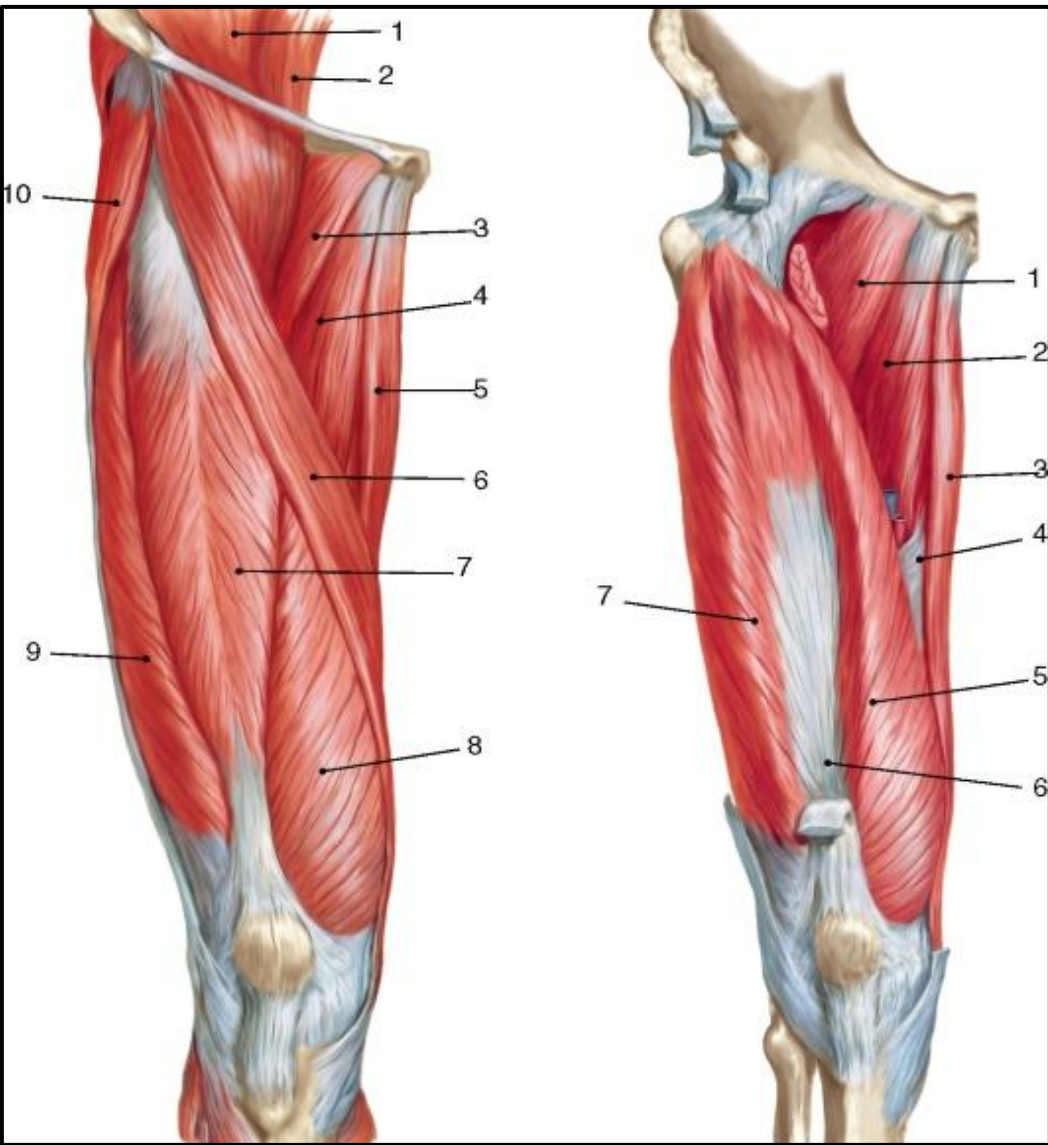

**Мышцы бедра, вид спереди:**

**а - поверхностный слой:**

- 1 - подвздошная мышца
- 2 - большая поясничная мышца
- 3 - гребенчатая мышца
- 4 - длинная приводящая мышца
- 5 - тонкая мышца
- 6 - портняжная мышца
- 7 - прямая мышца бедра
- 8 и 9 - медиальная и латеральная широкие мышцы бедра
- 10 - напрягатель широкой фасции

**б - часть мышц удалена:**

- 1 - гребенчатая мышца
- 2 - длинная приводящая мышца
- 3 - тонкая мышца
- 4 - приводящий канал
- 5 - медиальная широкая мышца бедра
- 6 - промежуточная широкая мышца бедра
- 7 - латеральная широкая мышца бедра



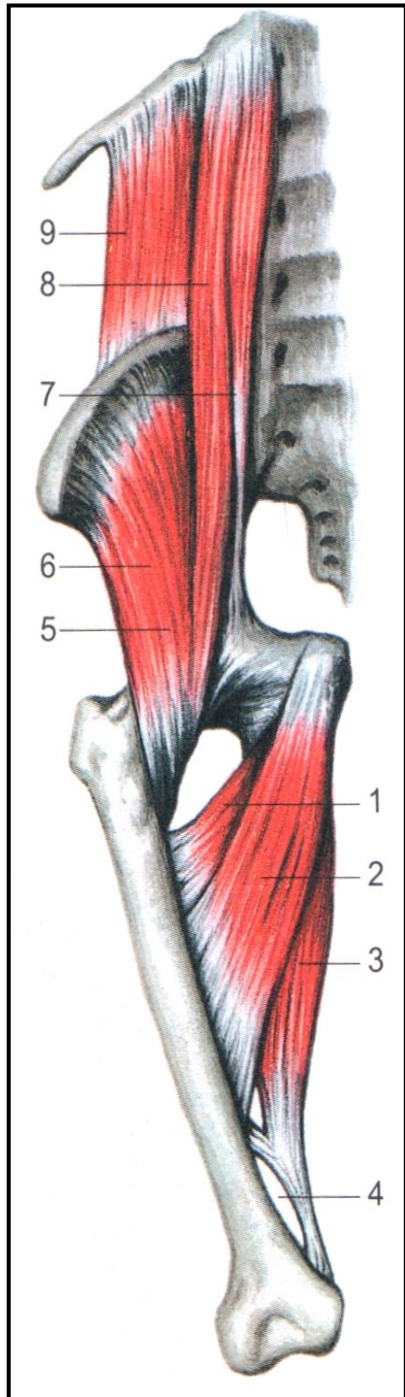

### **Подвздошно-поясничная мышца и приводящие мышцы бедра**

- 1 - короткая приводящая мышца**
- 2 - длинная приводящая мышца**
- 3 - большая приводящая мышца**
- 4 - сухожильная щель (большой приводящей мышцы)**
- 5 - подвздошно-поясничная мышца**
- 6 - подвздошная мышца**
- 7 - малая поясничная мышца**
- 8 - большая поясничная мышца**
- 9 - квадратная мышца поясницы**



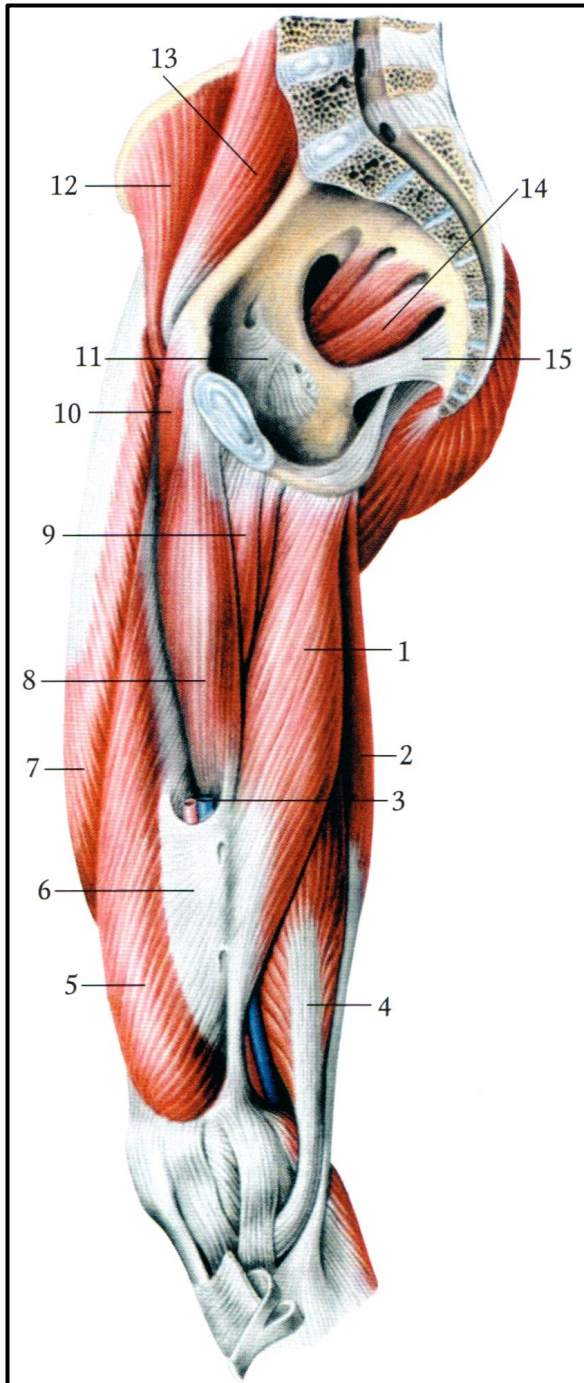

## **Внутренние мышцы таза и приводящие мышцы бедра, правого**

**Вид с медиальной стороны**

**Левая половина таза удалена**

**1 - большая приводящая мышца**

**2 - полусухожильная мышца**

**3 - приводящий канал**

**4 - полуперепончатая мышца**

**5 - медиальная широкая мышца бедра**

**6 - фиброзная пластинка**

**7 - прямая мышца бедра**

**8 - длинная приводящая мышца**

**9 - короткая приводящая мышца**

**10 - гребенчатая мышца**

**11 - запирающая мембрана**

**12 - подвздошная мышца**

**13 - большая поясничная мышца**

**14 - грушевидная мышца**

**15 - крестцово-остистая связка**



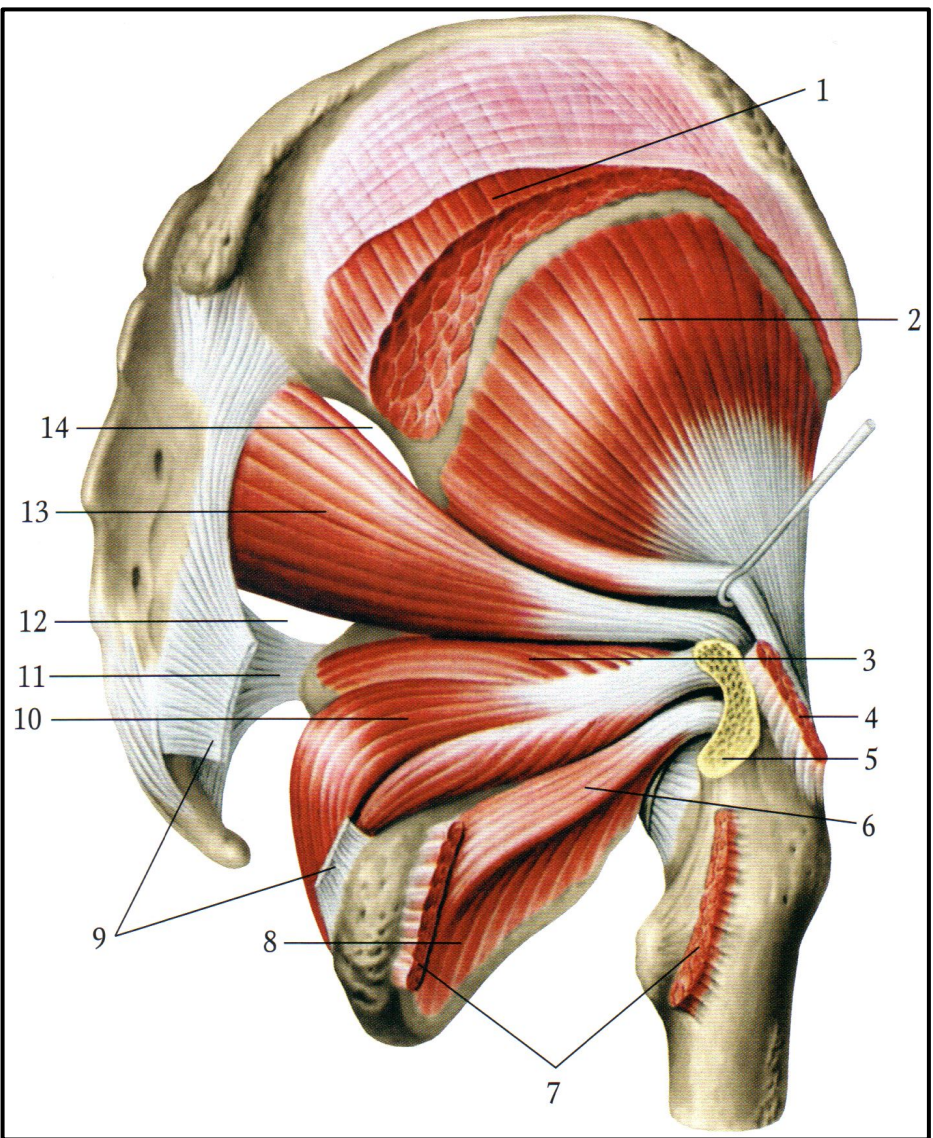

**Глубокие мышцы таза, ягодичной области, правой**  
**Большая и средняя ягодичные и квадратная мышцы бедра удалены**  
**Вид сзади**

- 1 - средняя ягодичная мышца (отрезана)**
- 2 - малая ягодичная мышца**
- 3 - верхняя близнецовая мышца**
- 4 - средняя ягодичная мышца (отрезана)**
- 5 - большой вертел (отпилен)**
- 6 - нижняя близнецовая мышца**
- 7 - квадратная мышца бедра (отрезана)**
- 8 - наружная запирающая мышца**
- 9 - крестцово-бугорная связка (частично удалена)**
- 10 - внутренняя запирающая мышца**
- 11 - крестцово-остистая связка**
- 12 - подгрушевидное отверстие**
- 13 - грушевидная мышца**
- 14 - надгрушевидное отверстие**



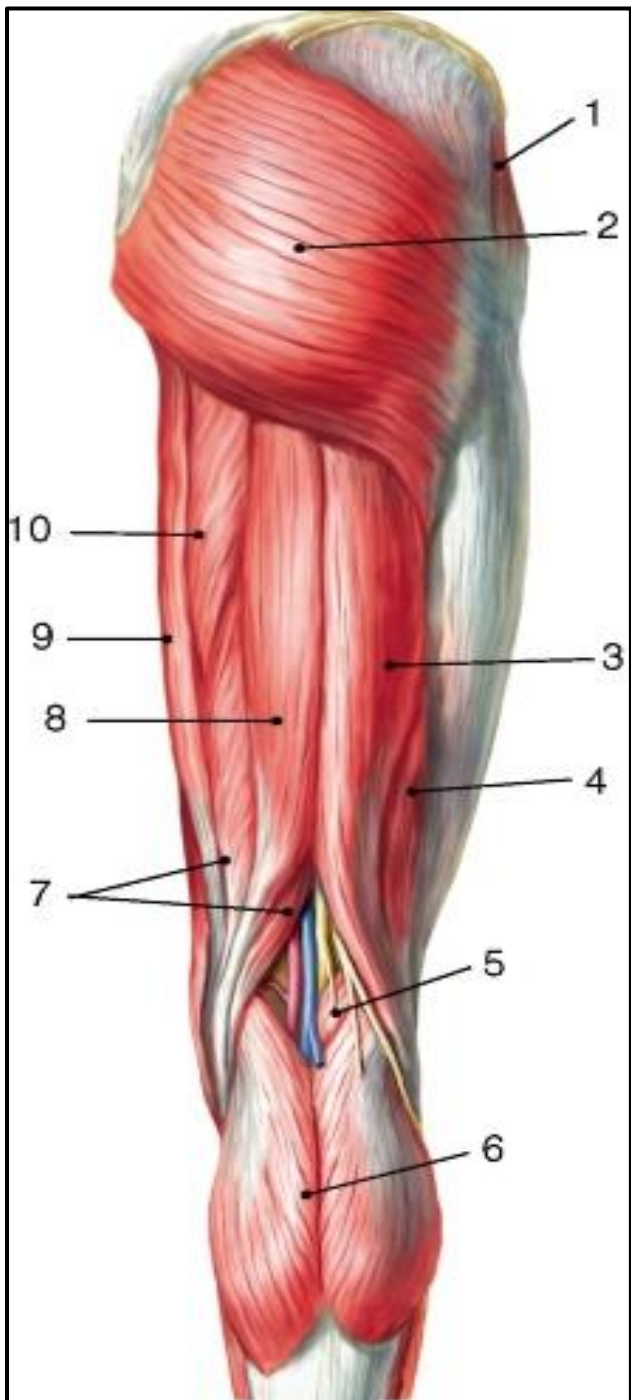

**Мышцы нижней конечности, вид сзади:**

**а - поверхностный слой:**

**1 - напрягатель широкой фасции бедра;**

**2 - большая ягодичная мышца;**

**3 - двуглавая мышца бедра (длинная головка);**

**4 - двуглавая мышца бедра (короткая головка);**

**5 - подошвенная мышца (рядом проходят сосуды в надколенной ямке);**

**6 - икроножная мышца;**

**7 - полуперепончатая мышца;**

**8 - полусухожильная мышца;**

**9 - тонкая мышца;**

**10 - большая приводящая мышца**





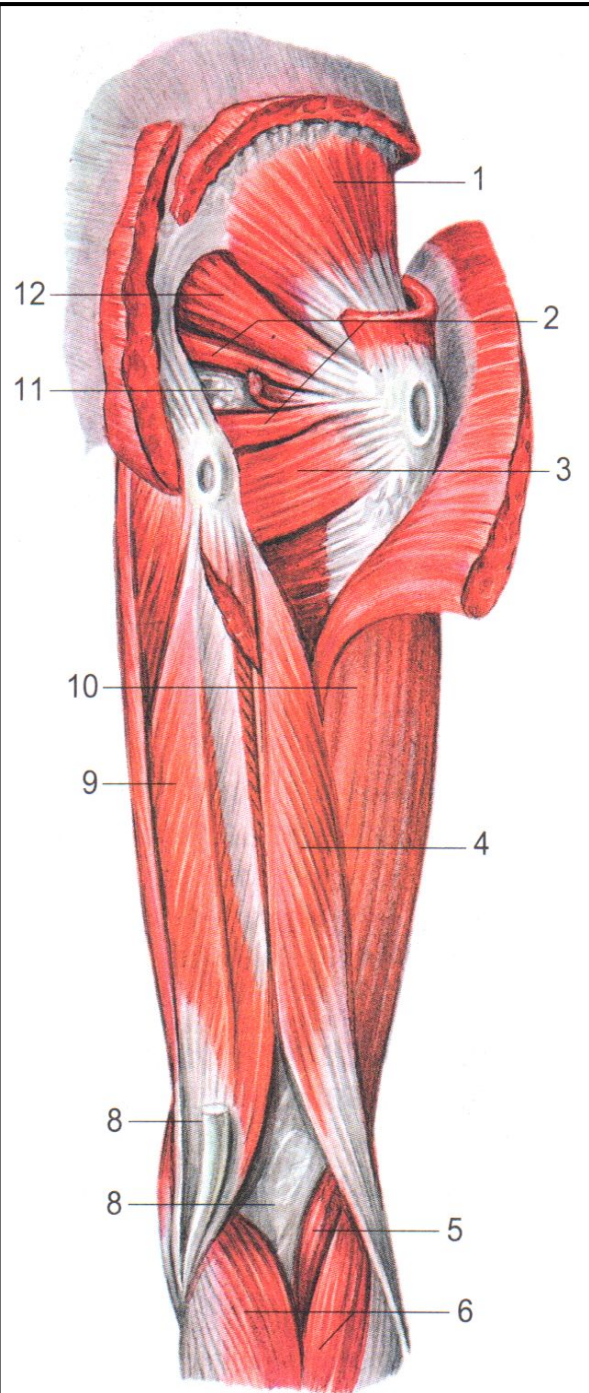

**Наружные мышцы таза (глубокий слой) и мышцы задней стороны бедра (большая и средняя ягодичные, внутренняя запирательная и полусухожильная мышцы частично удалены)**

**1 - малая ягодичная мышца**

**2 - верхняя и нижняя близнецовые мышцы**

**3 - квадратная мышца бедра**

**4 - двуглавая мышца бедра**

**5 - подошвенная мышца**

**6 - икроножная мышца**

**7 - подколенная ямка**

**8 - сухожилие полусухожильной мышцы**

**9 - полуперепончатая мышца**

**10 - латеральная широкая мышца бедра**

**11 - сухожилие внутренней запирательной мышцы**

**12 - грушевидная мышца**



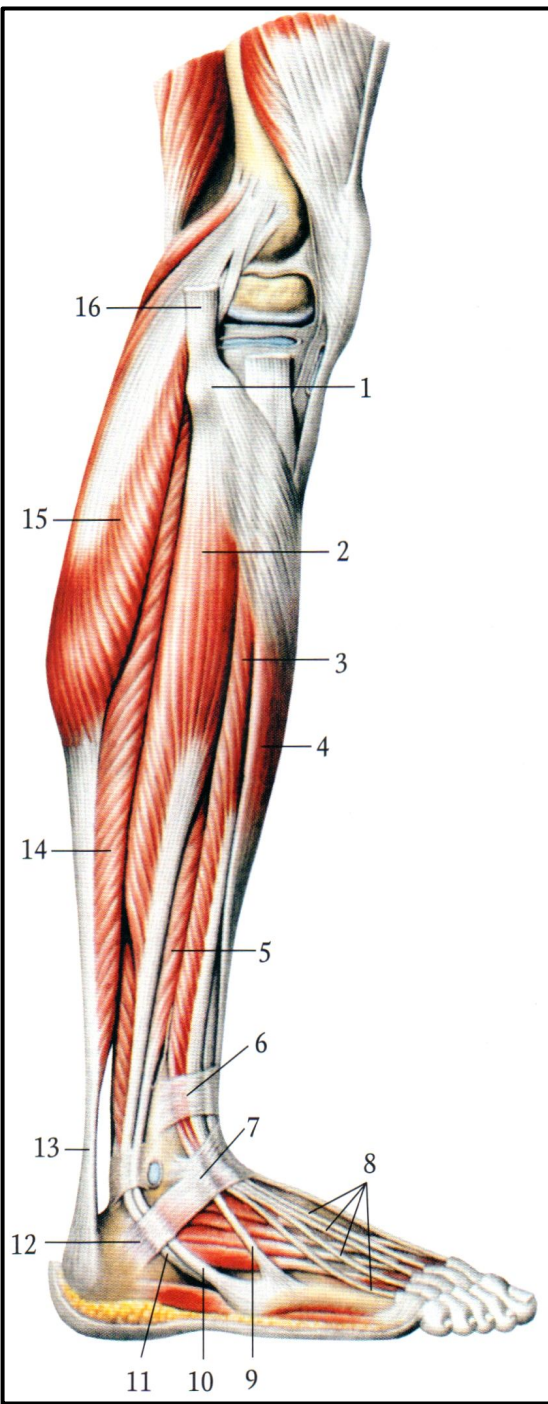

## **Латеральные мышцы голени, правой Вид сбоку**

- 1 - головка малоберцовой кости**
- 2 - длинная малоберцовая мышца**
- 3 - длинный разгибатель пальцев**
- 4 - передняя большеберцовая мышца**
- 5 - короткая малоберцовая мышца**
- 6 - верхний удерживатель сухожилий-разгибателей**
- 7 - нижний удерживатель сухожилий разгибателей**
- 8 - сухожилие длинного разгибателя пальцев**
- 9 - сухожилие третьей малоберцовой мышцы**
- 10 - сухожилие короткой малоберцовой мышцы**
- 11 - сухожилие длинной малоберцовой мышцы**
- 12 - нижний удерживатель сухожилий малоберцовых мышц**
- 13 - пяточное сухожилие**
- 14 - камбаловидная мышца**
- 15 - латеральная головка икроножной мышцы**
- 16 - двуглавая мышца бедра (отрезана)**



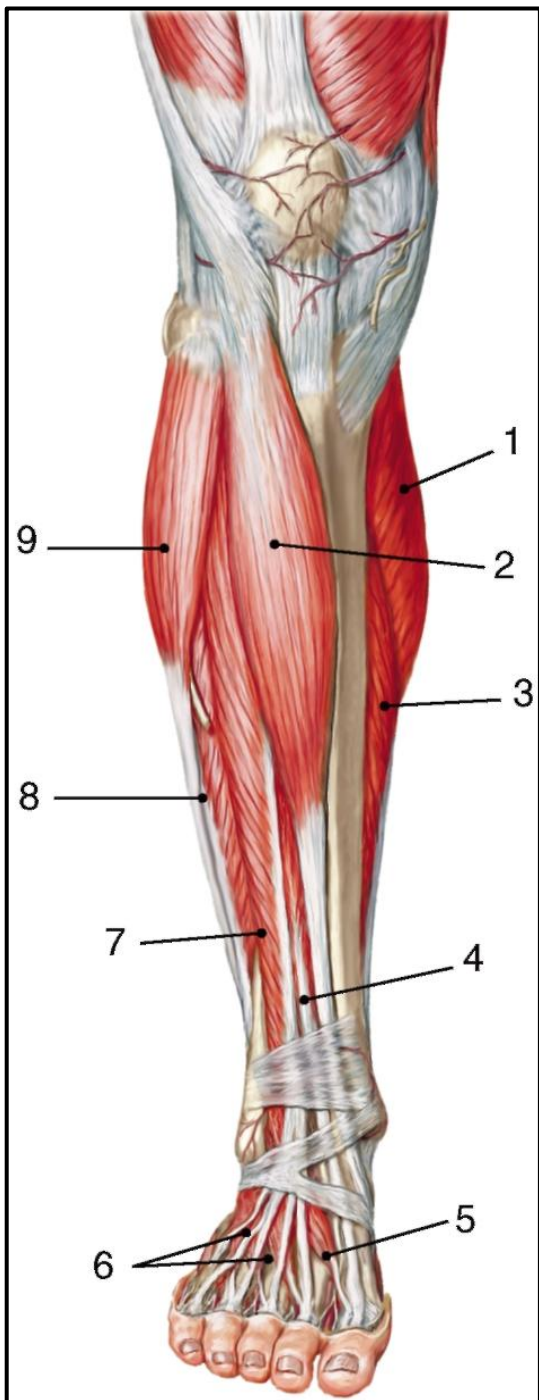

### **Мышцы голени, вид спереди:**

- 1 - икроножная мышца**
- 2 - передняя большеберцовая мышца**
- 3 - камбаловидная мышца**
- 4 - длинный разгибатель большого пальца**
- 5 - короткий разгибатель большого пальца**
- 6 - короткий разгибатель пальцев**
- 7 - длинный разгибатель пальцев**
- 8 - короткая малоберцовая мышца**
- 9 - длинная малоберцовая мышца**