# ИММУННАЯ СИСТЕМА

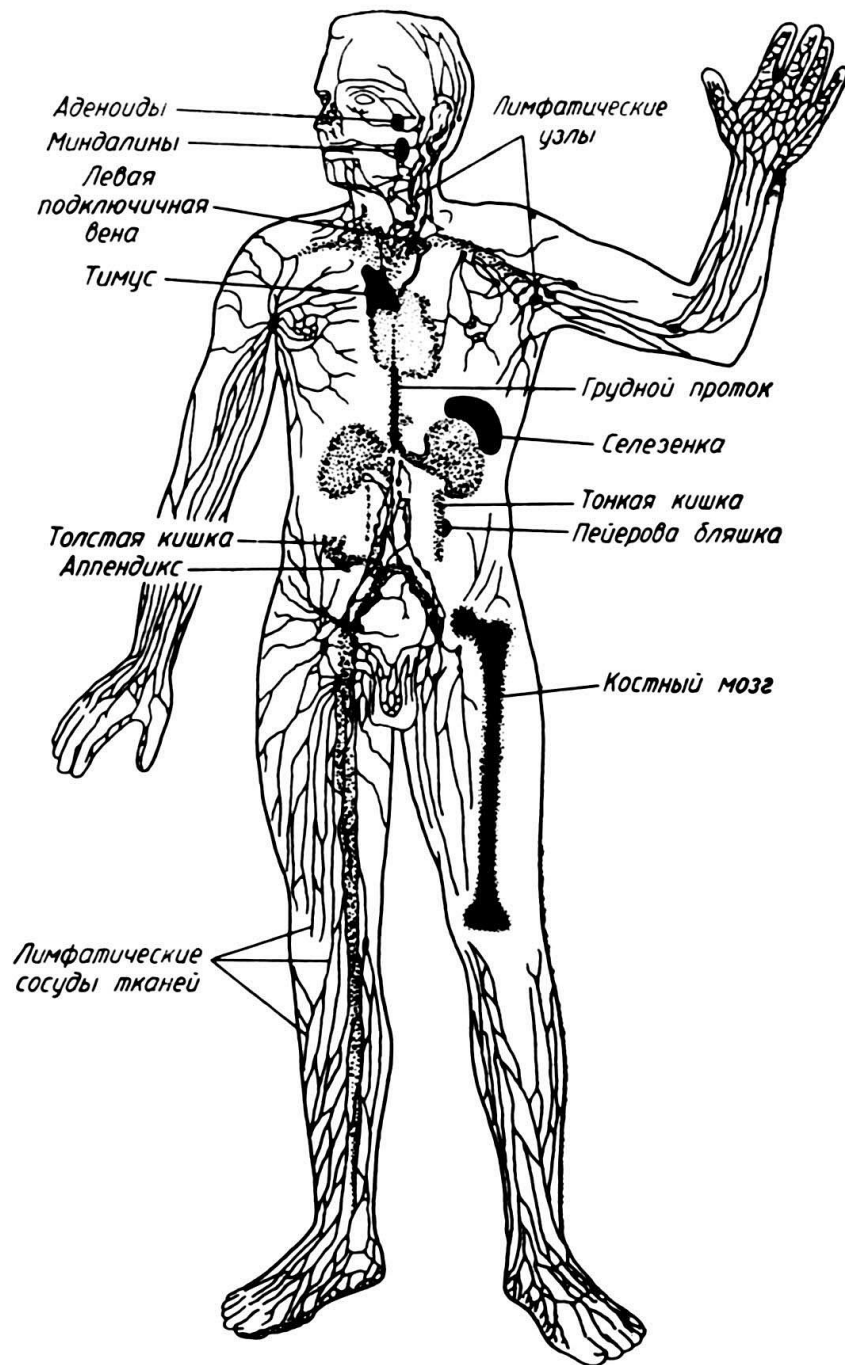

## Иммунные органы человека.

# Вилочковая железа (тимус).



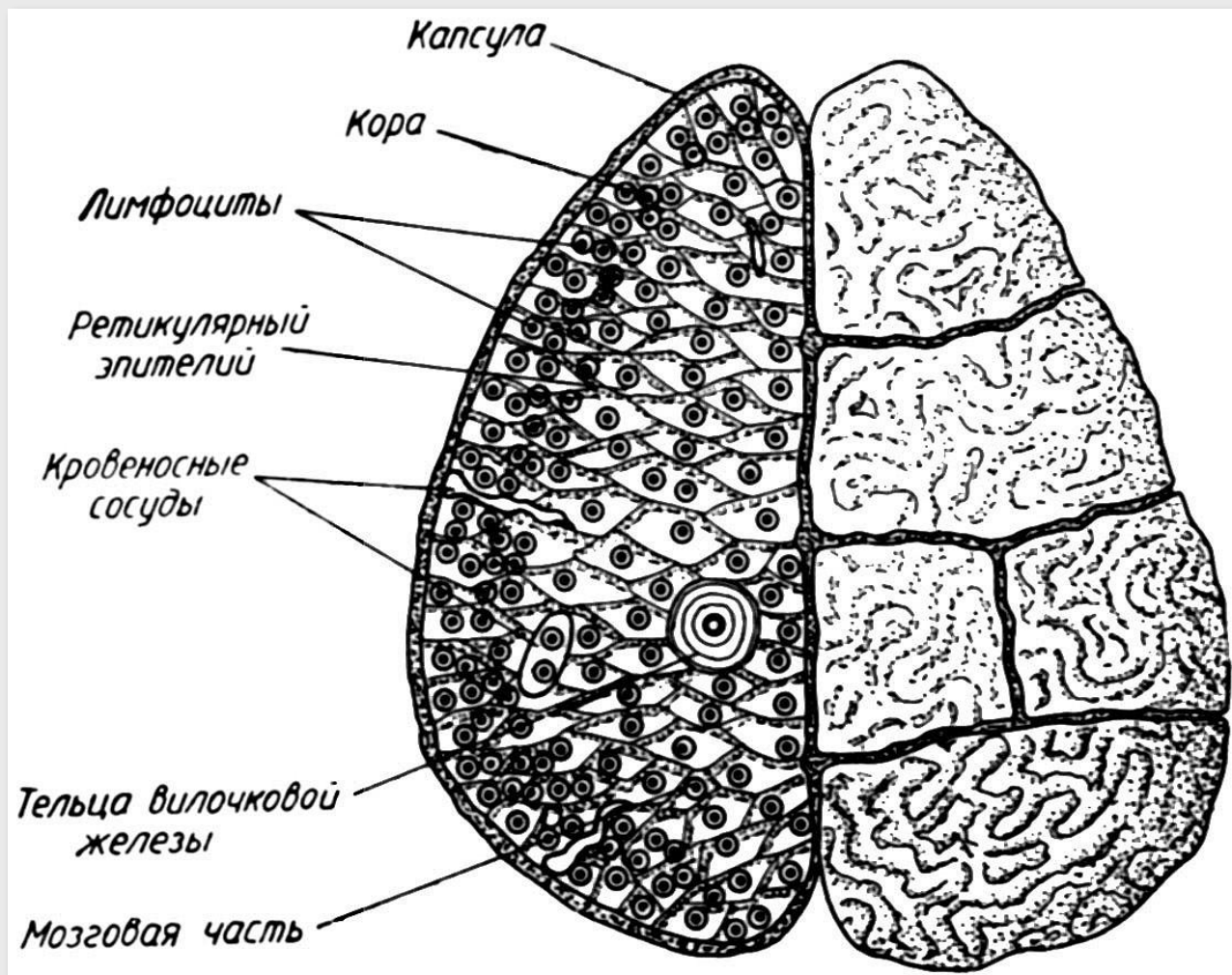

# Клеточный состав тимуса.



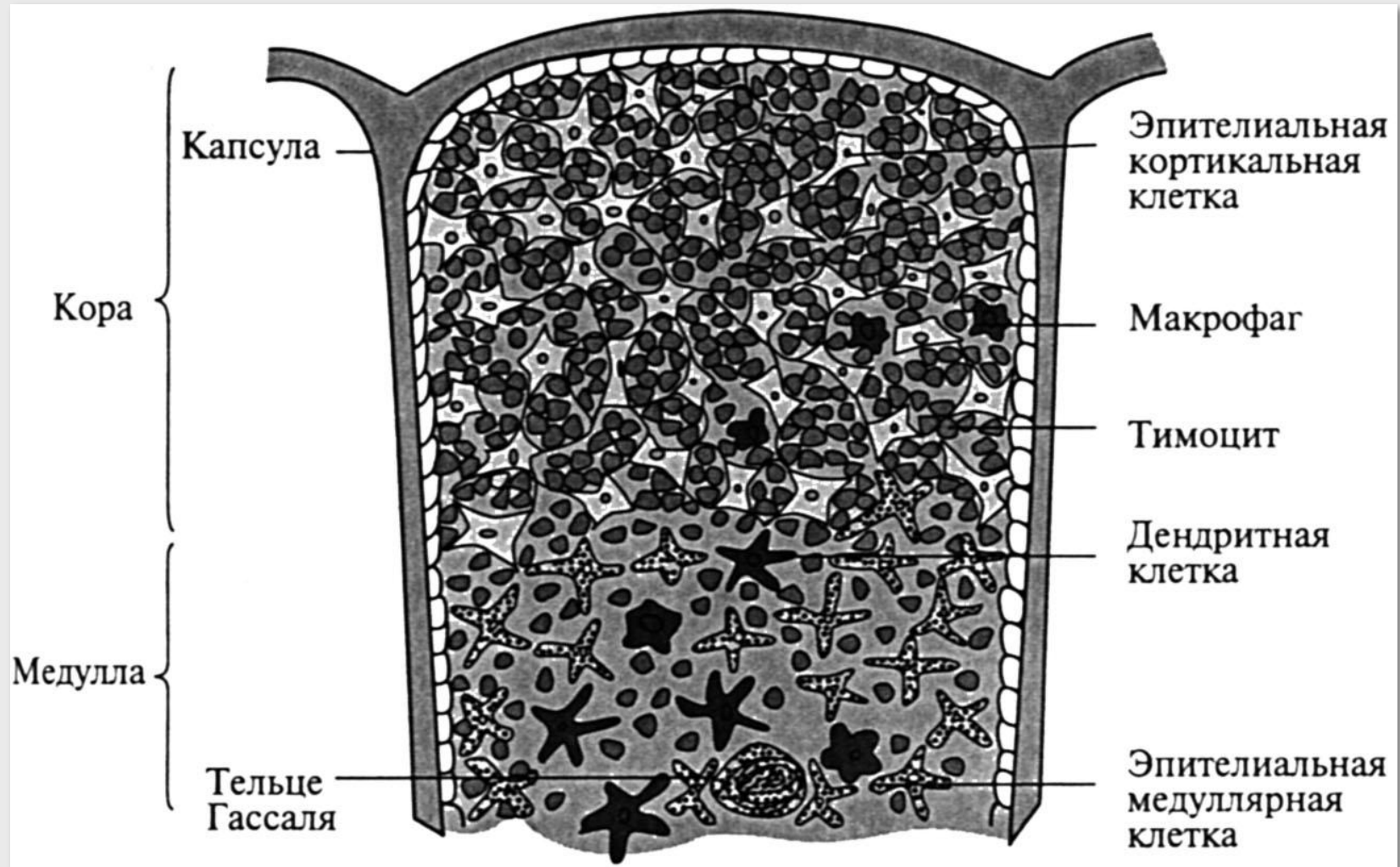

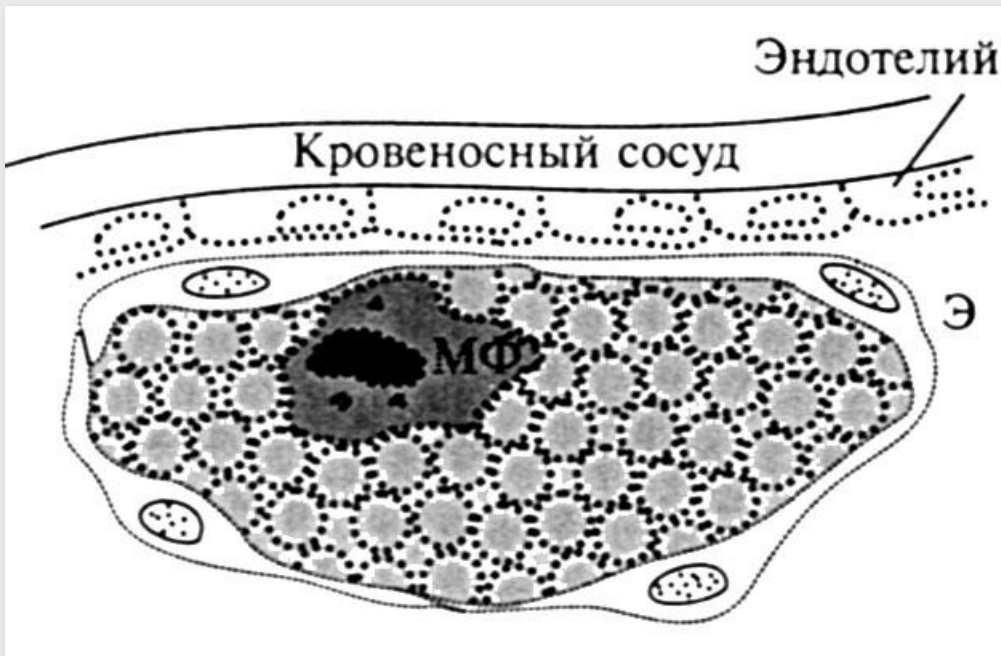

## Фолликул Кларка в тимусе (схема).

**Гистологическое строение тельца Гассала:**

**1 – лимфоцит, 2 – звездчатая клетка, 3 – тельце Гассала, 4 – сосуд.**



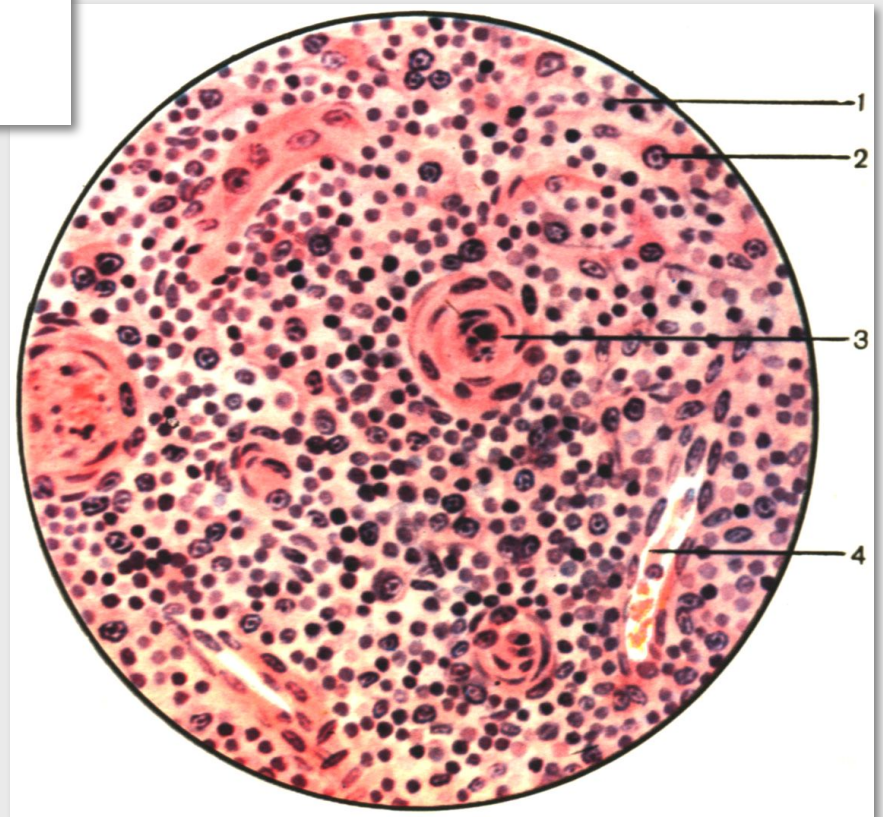

# Т-лимфоцит.

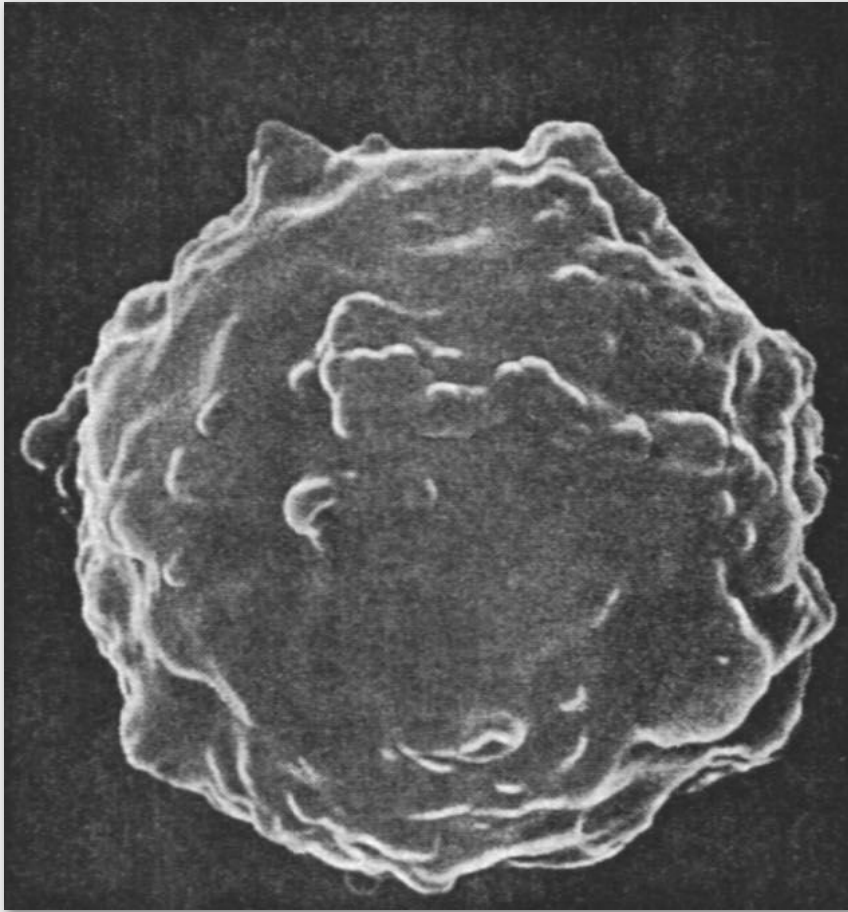

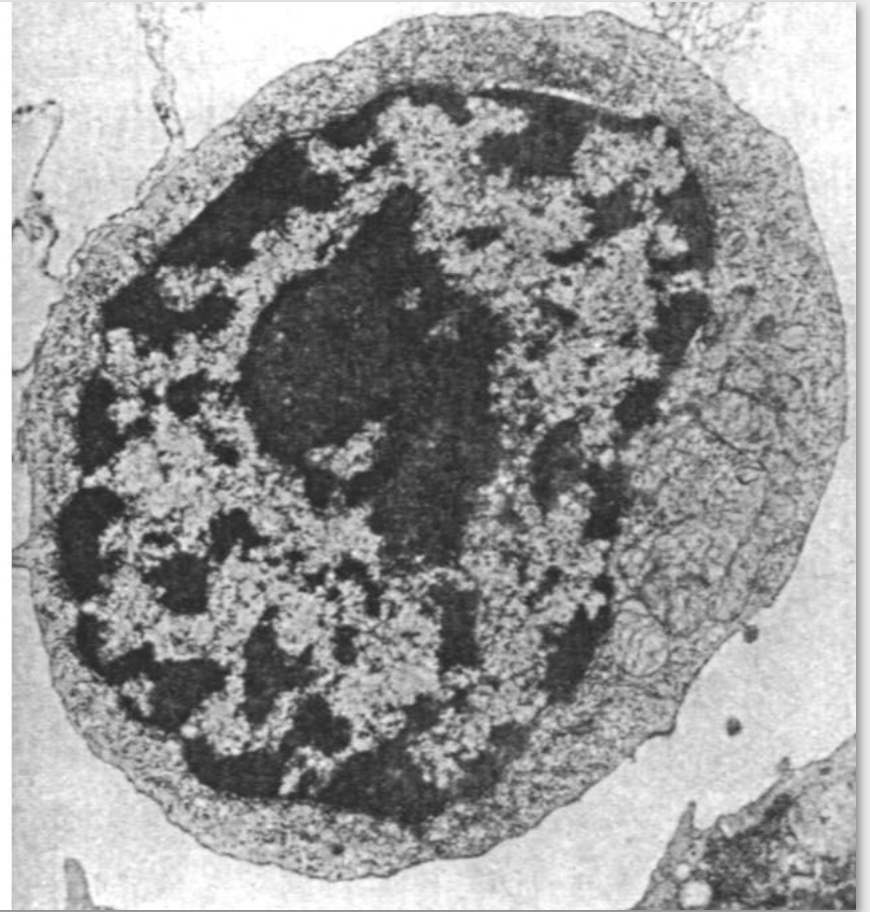

# Топография бурсы (фабрициева сумка).

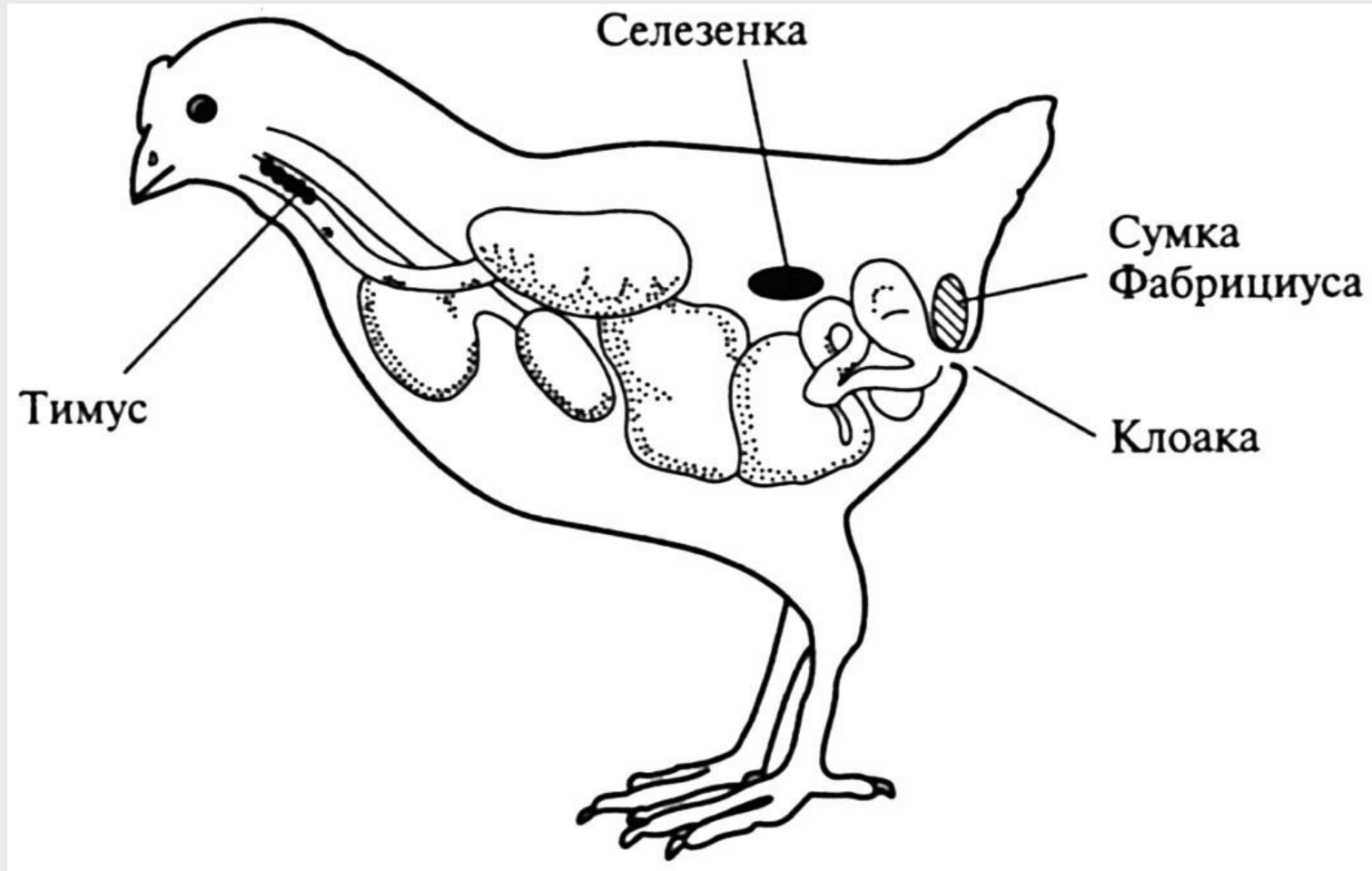

# В-лимфоцит.

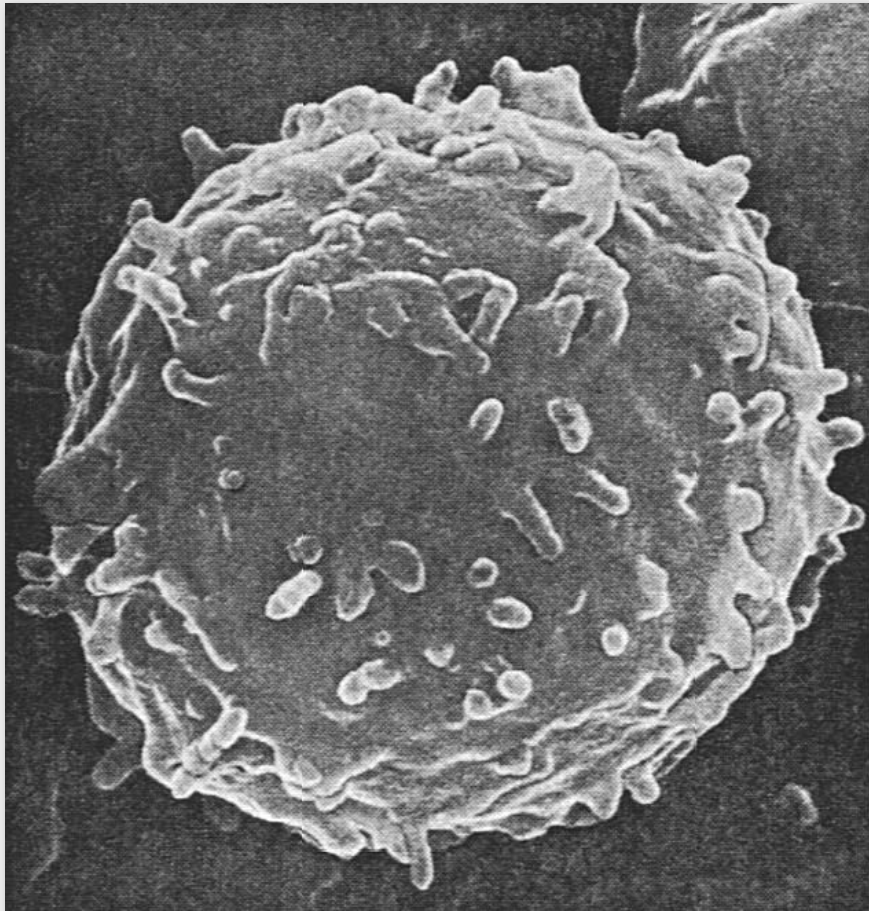

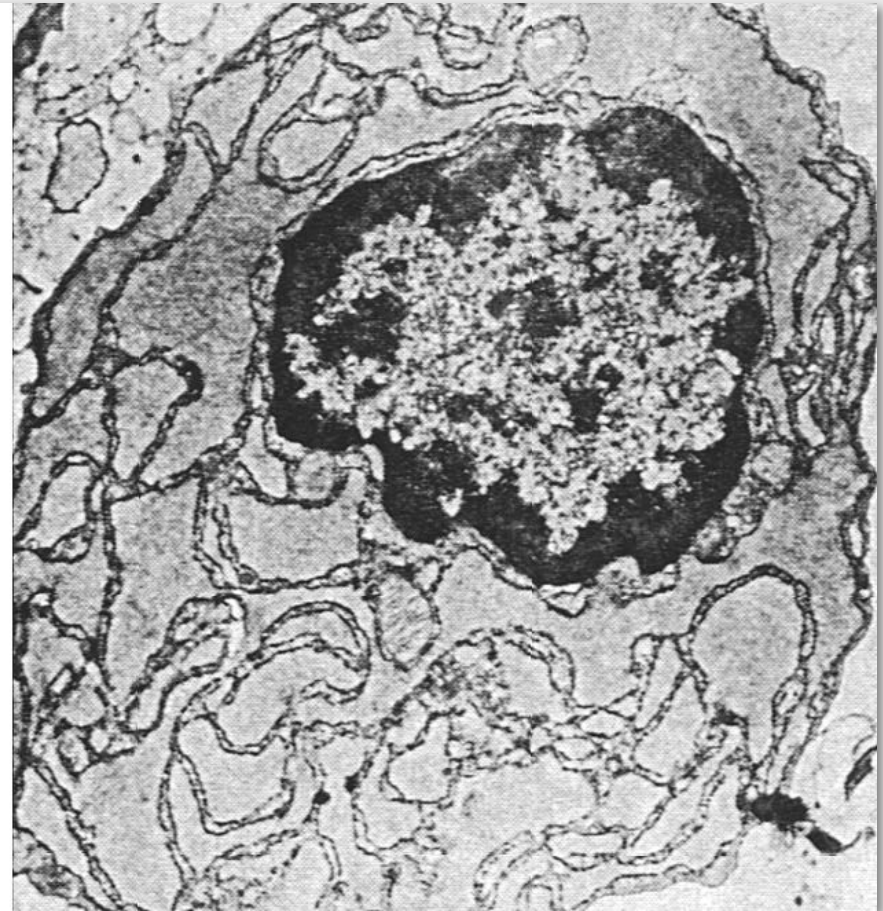

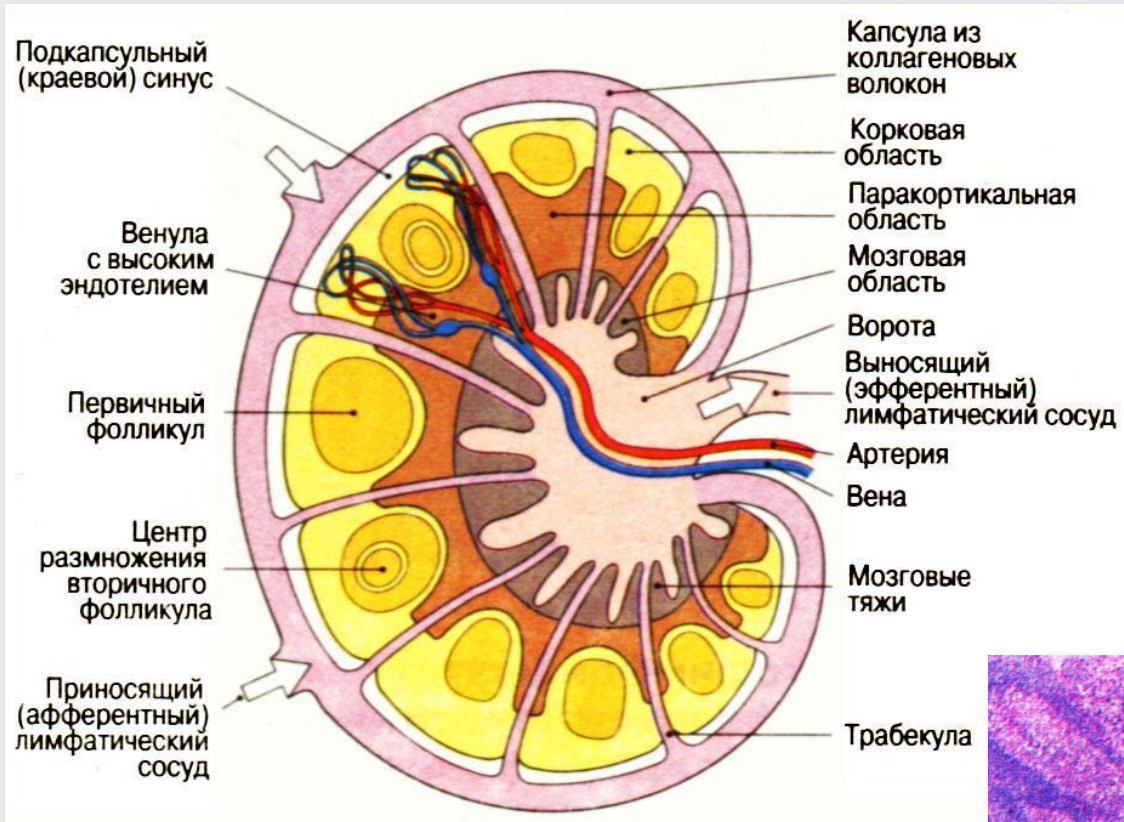

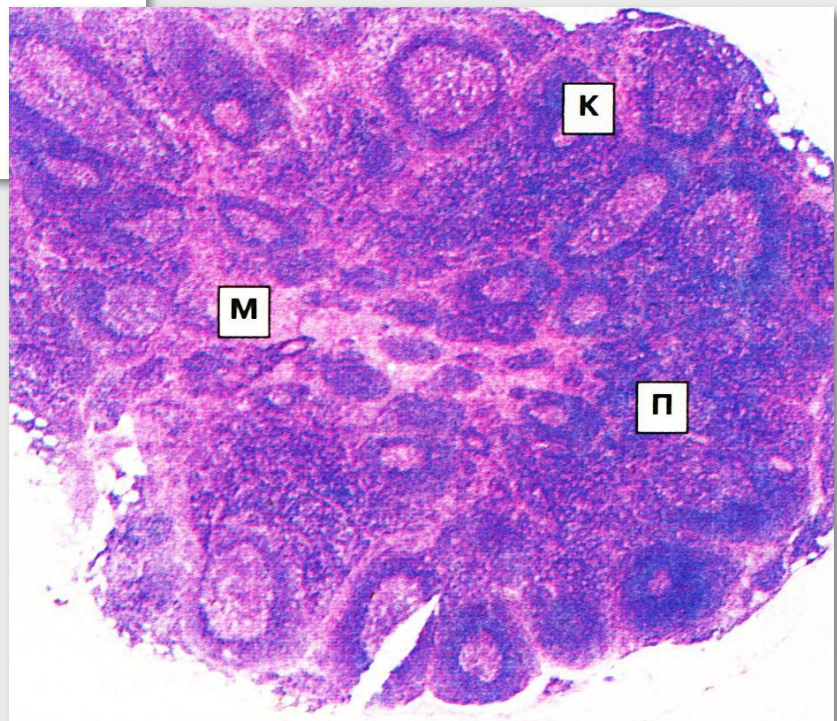

# Лимфатический узел.





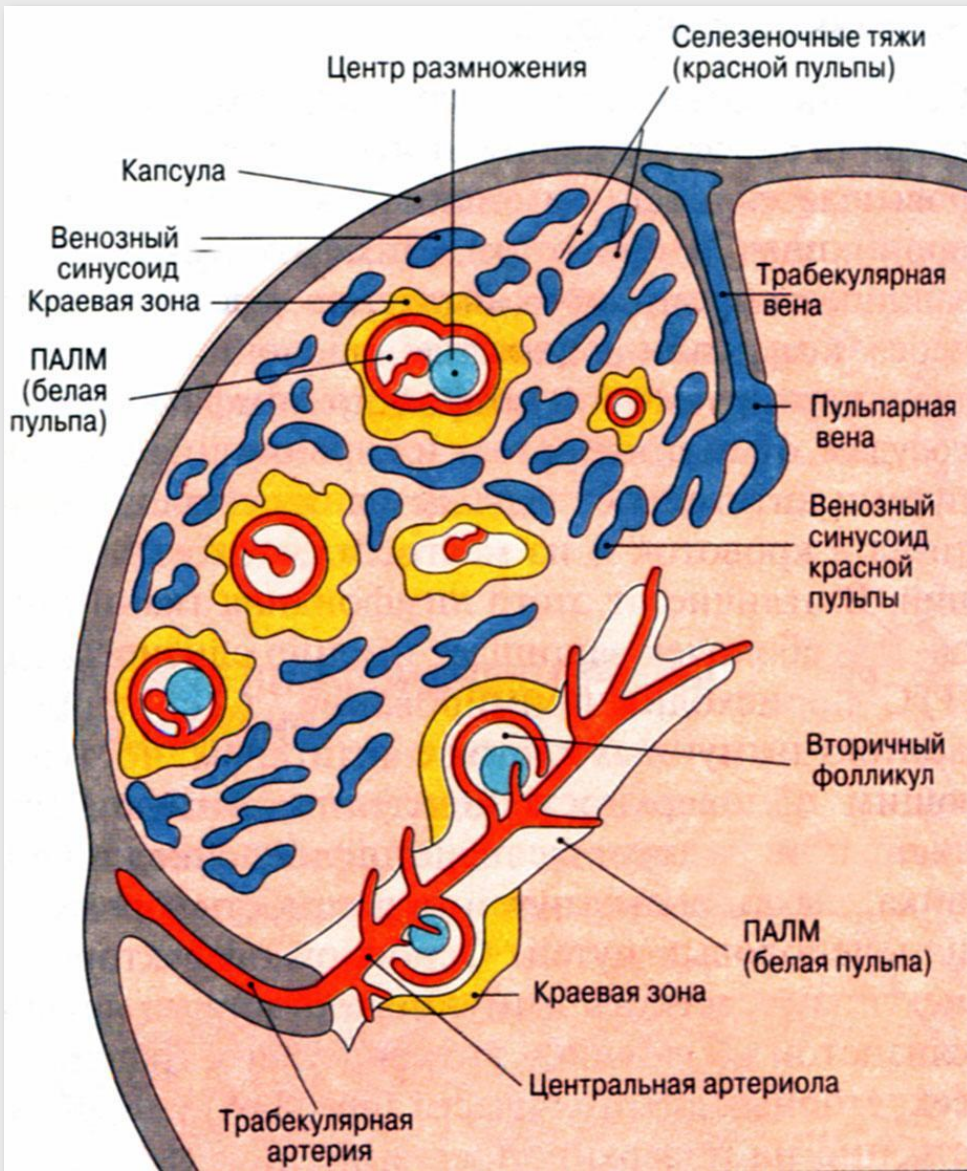

## Селезенка.





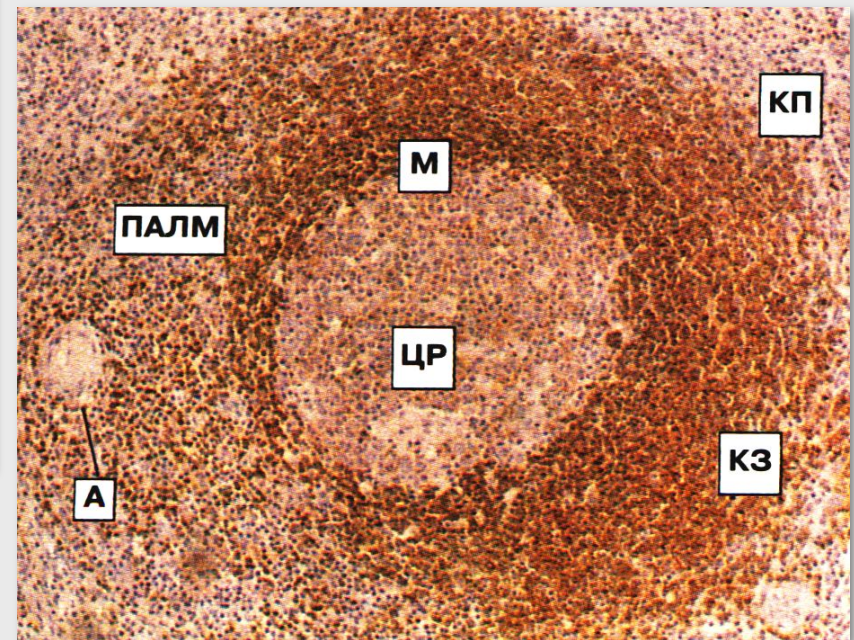

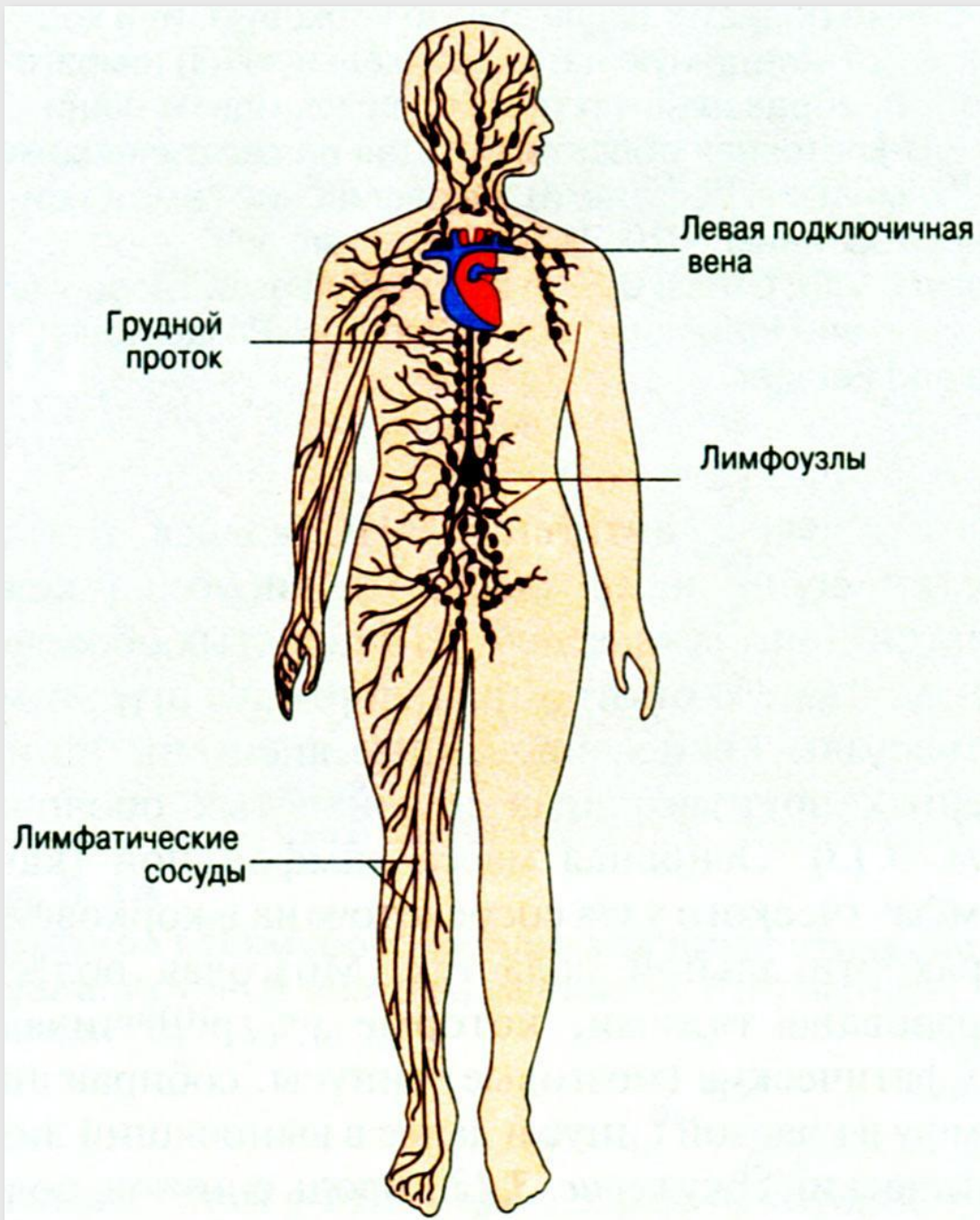

## Лимфатическая система человека.