ИММУННАЯ СИСТЕМА

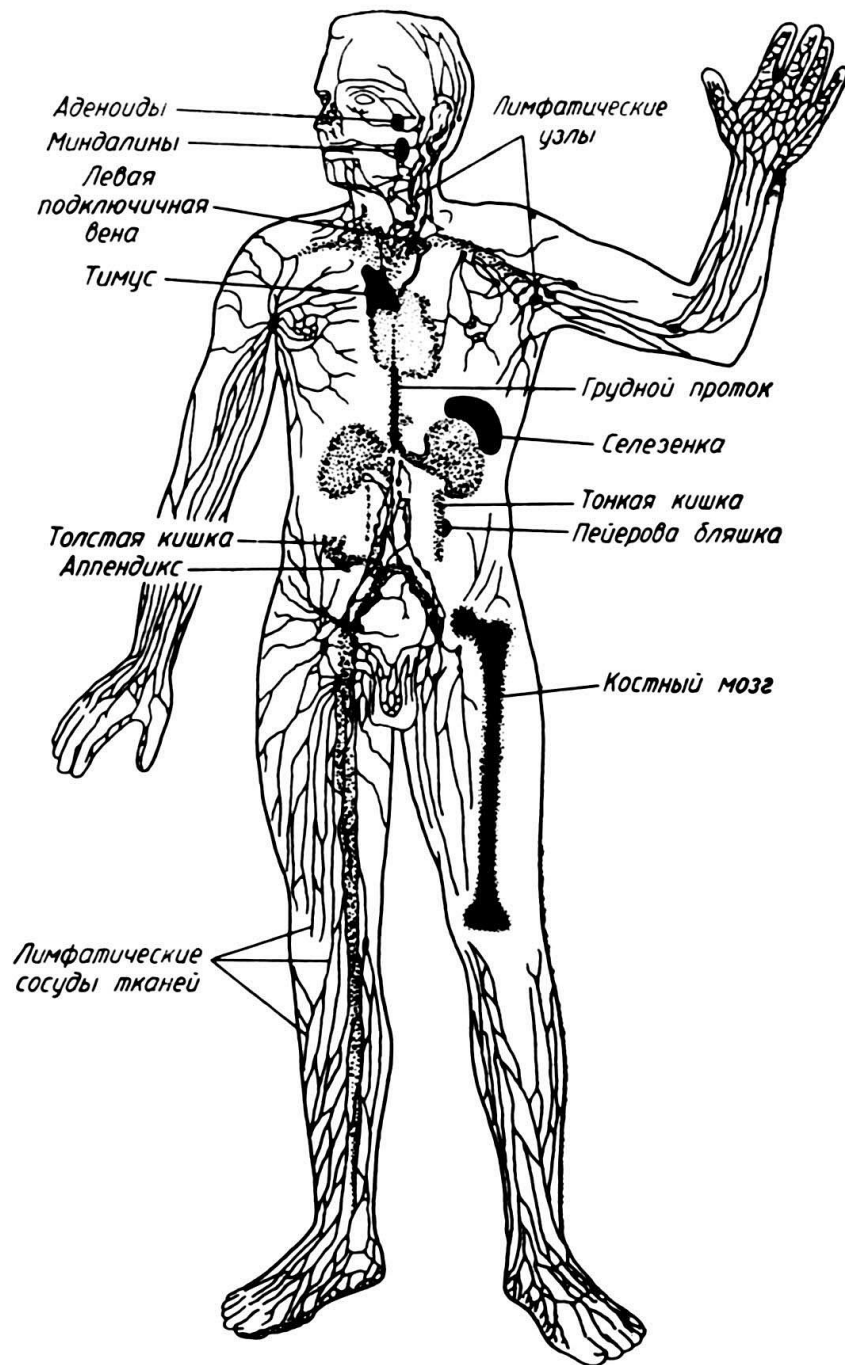

Иммунные органы человека.

Вилочковая железа (тимус).



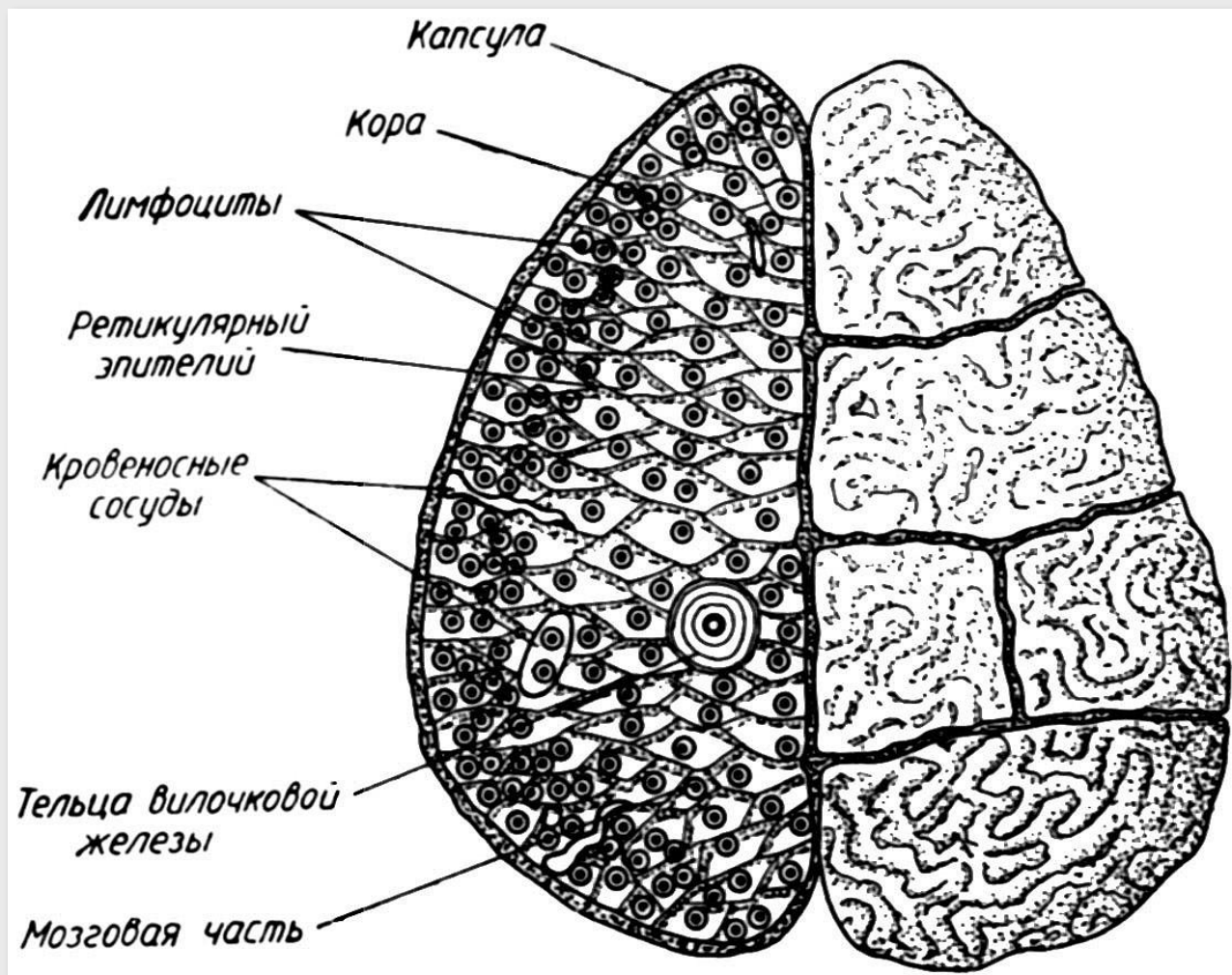

Клеточный состав тимуса.

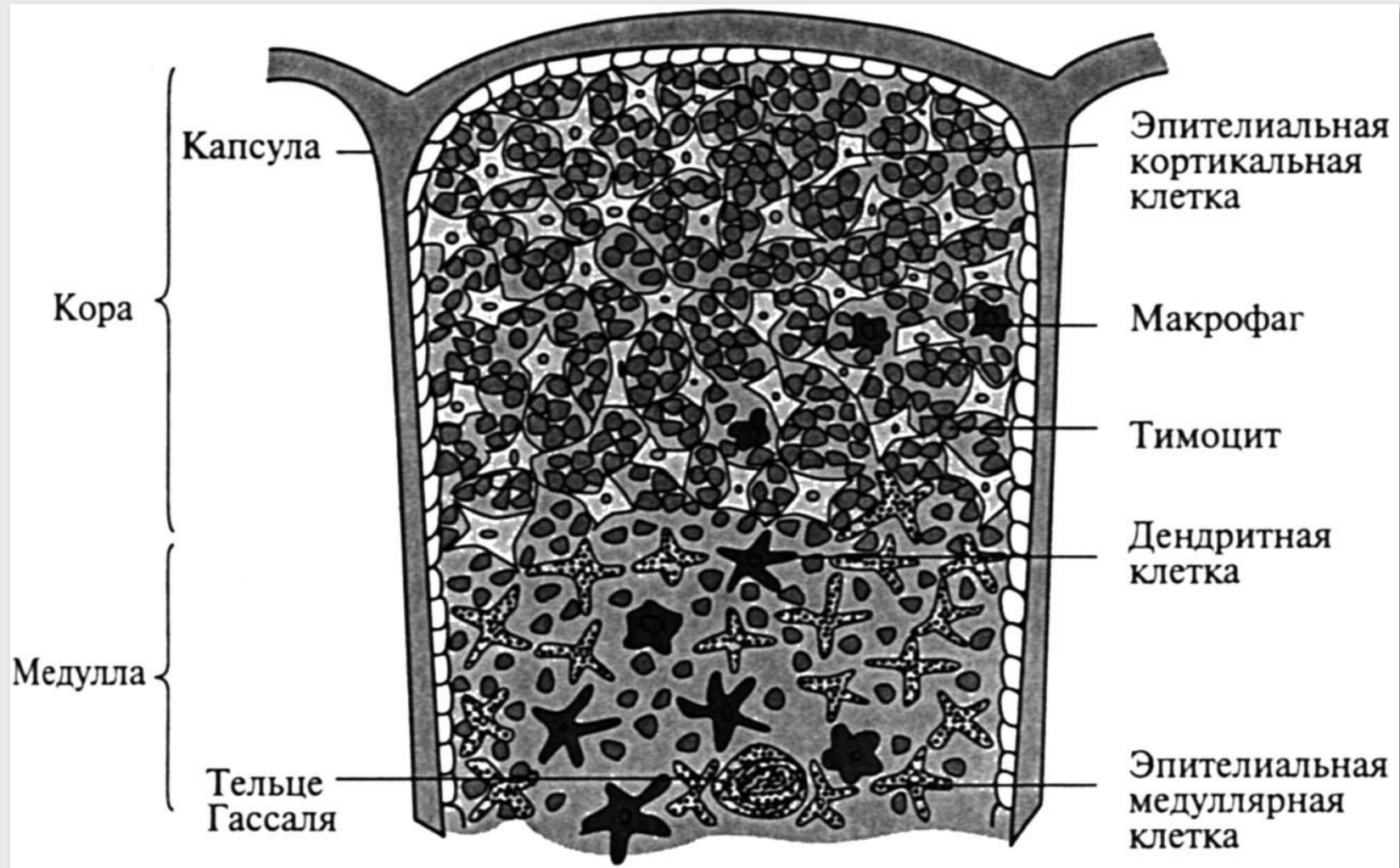

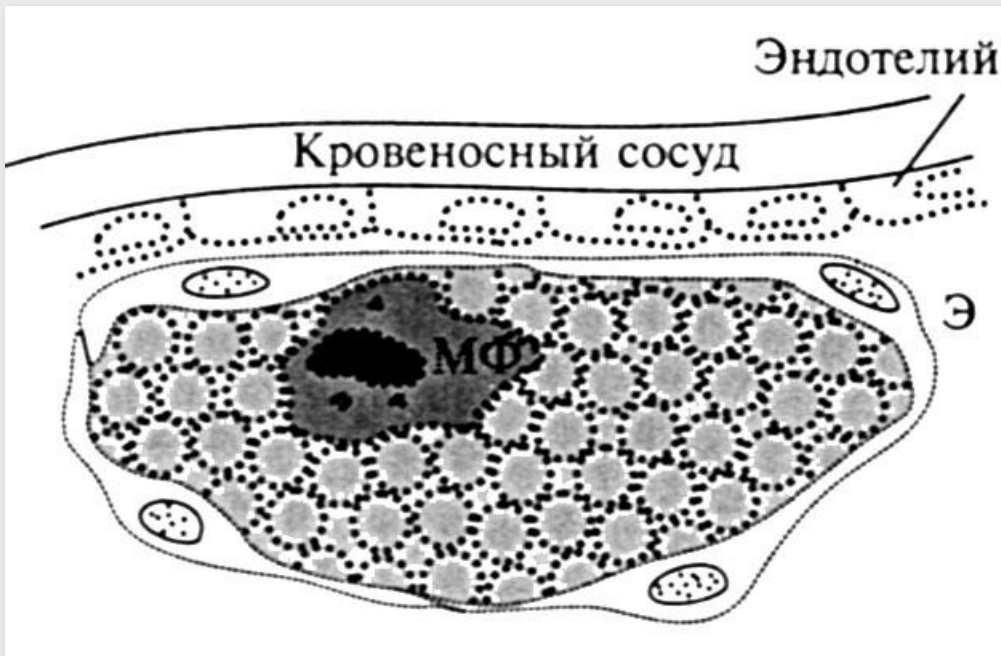

Фолликул Кларка в тимусе (схема).

**Гистологическое
строение тельца
Гассала:**

**1 – лимфоцит, 2 –
звездчатая клетка, 3 –
тельце Гассала, 4 – сосуд.**



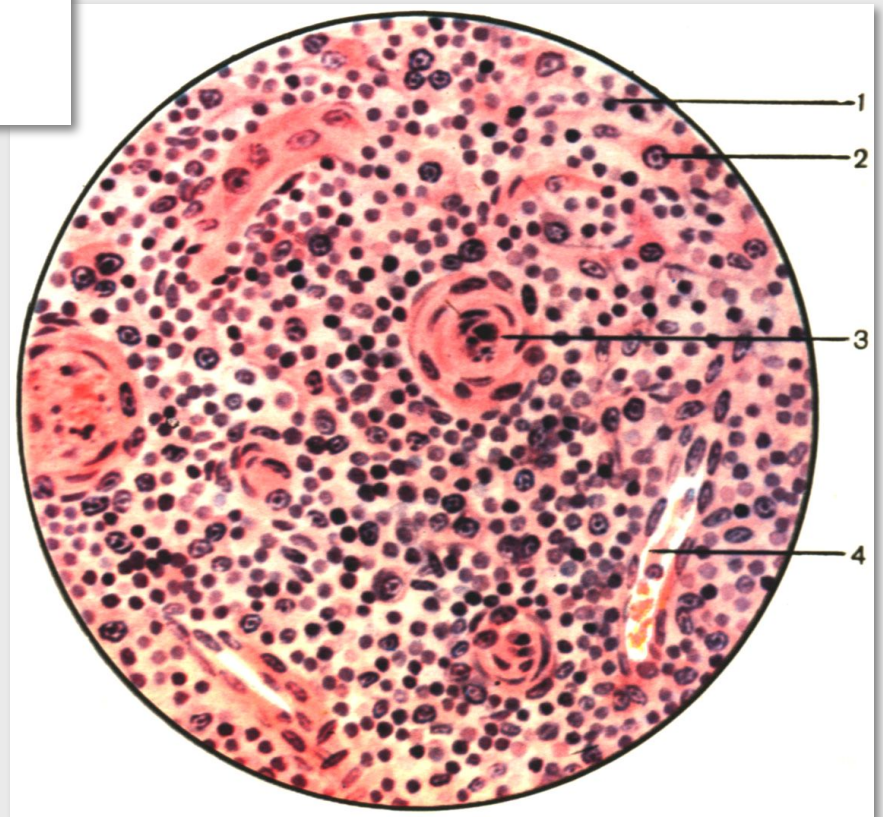

Т-лимфоцит.

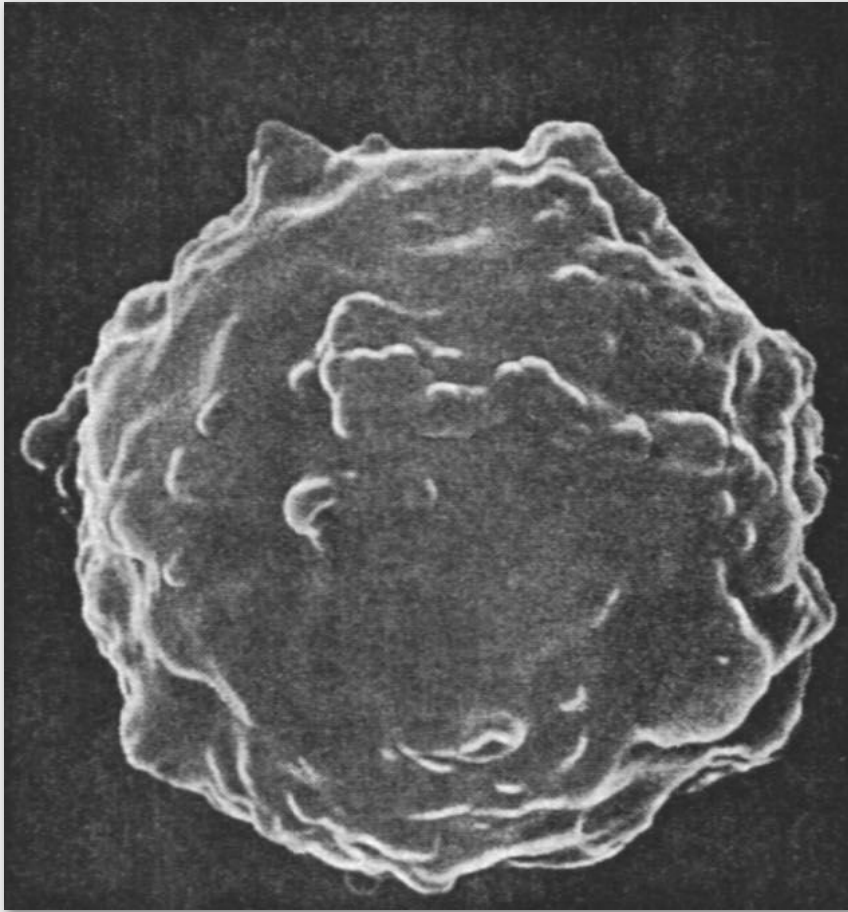

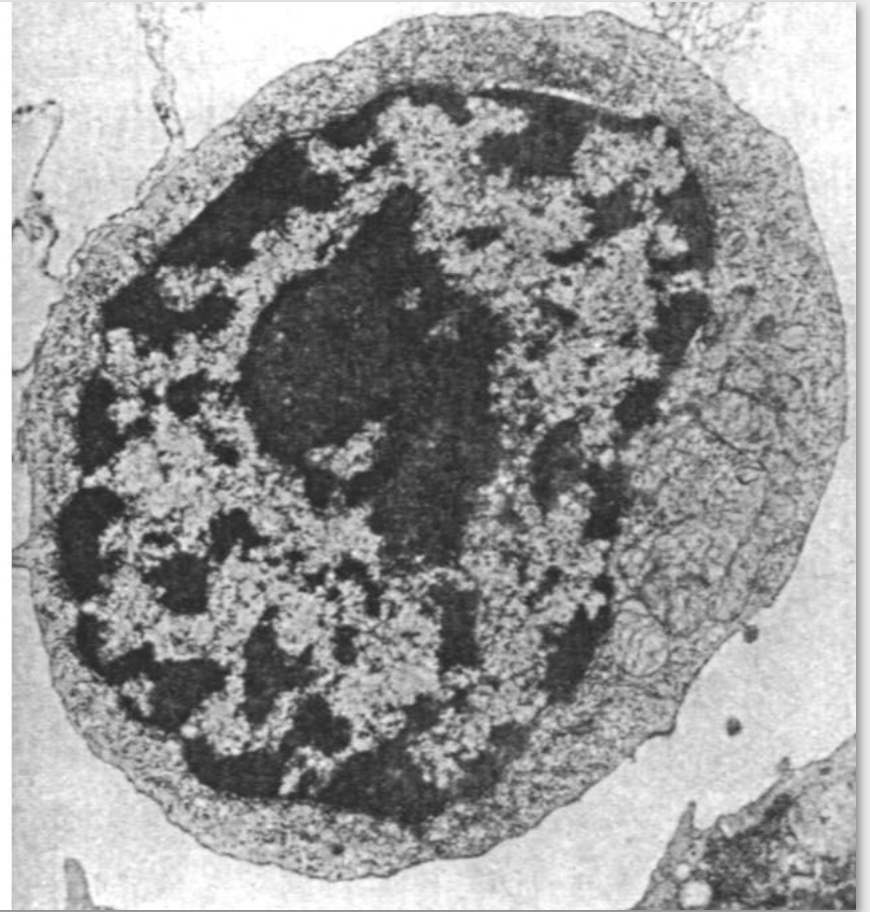

Топография бурсы (фабрициева сумка).

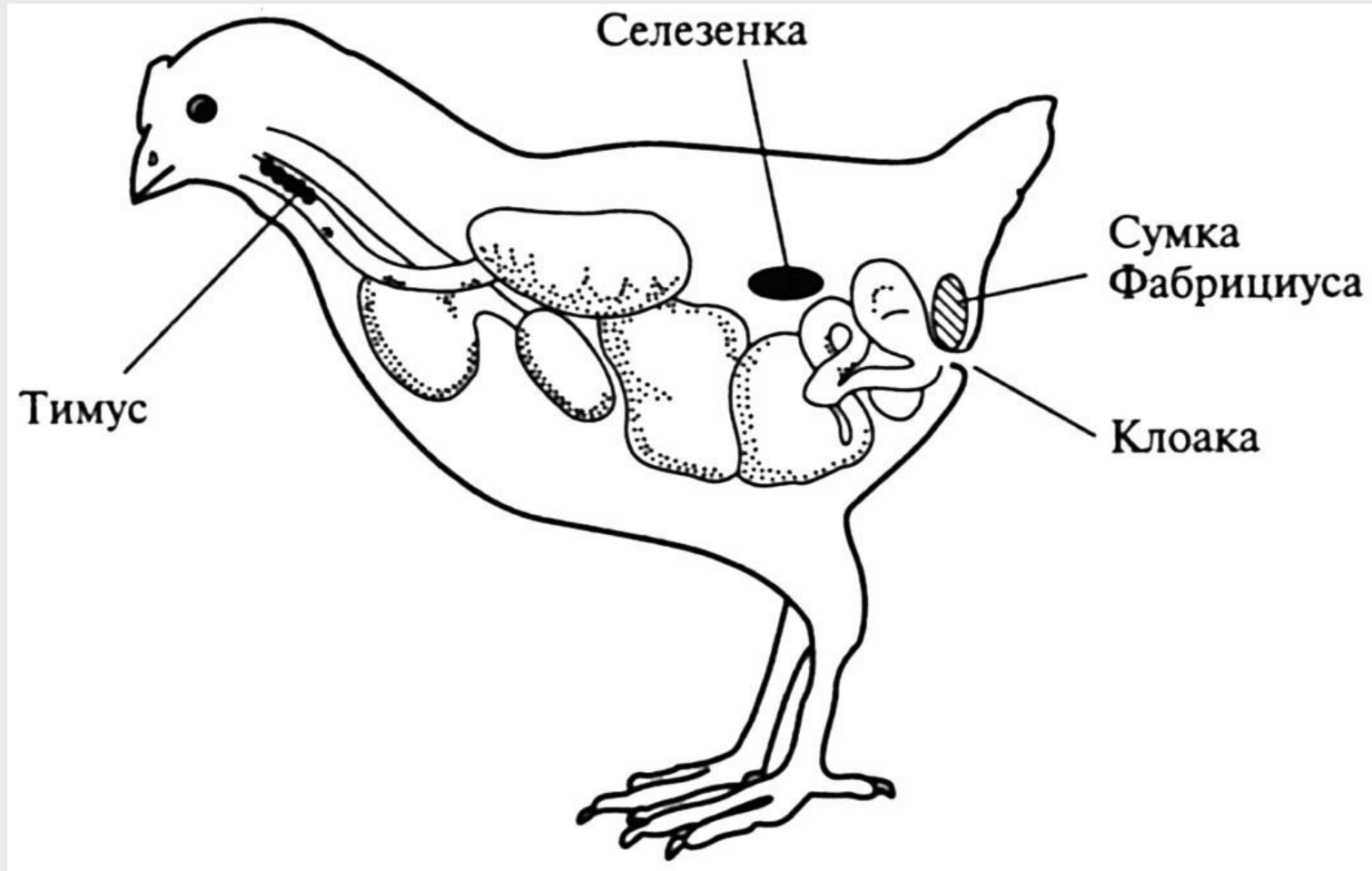

В-лимфоцит.

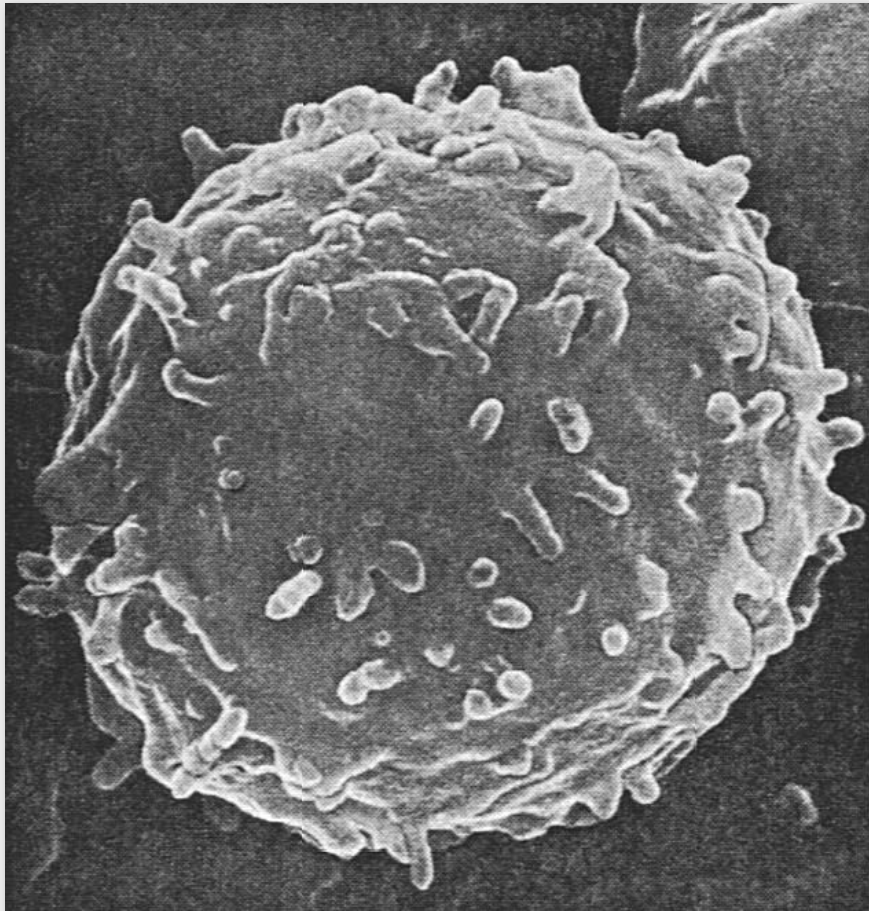

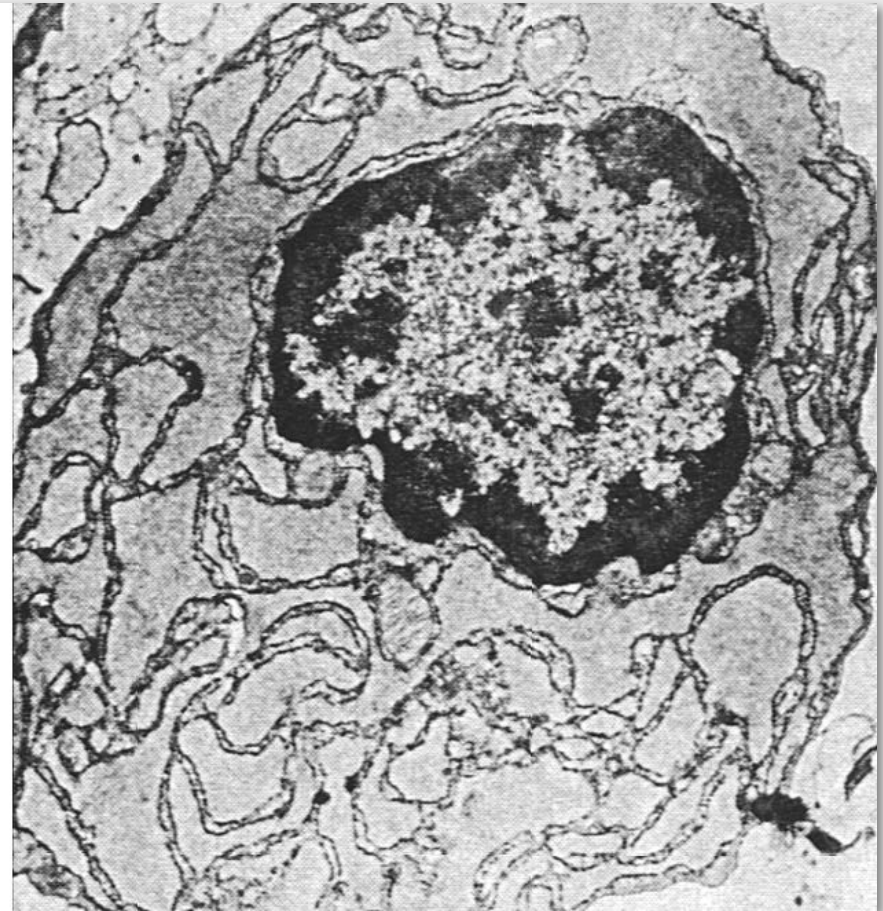

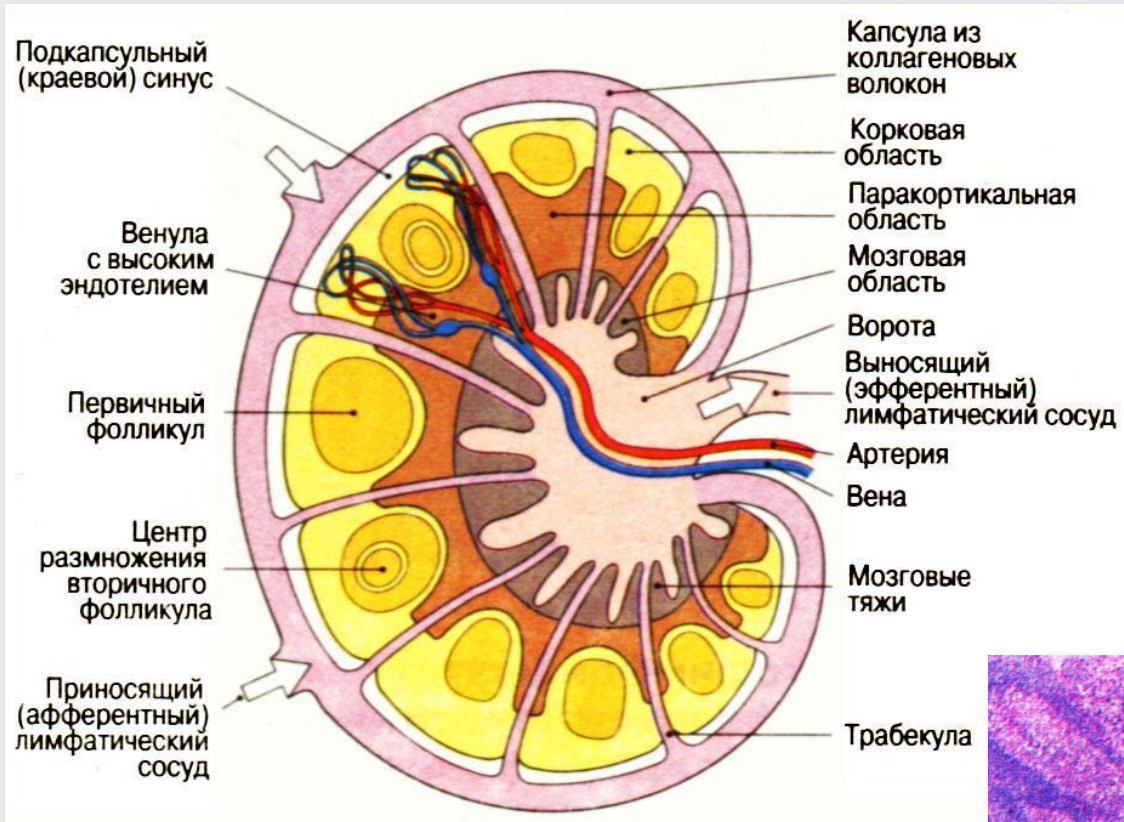

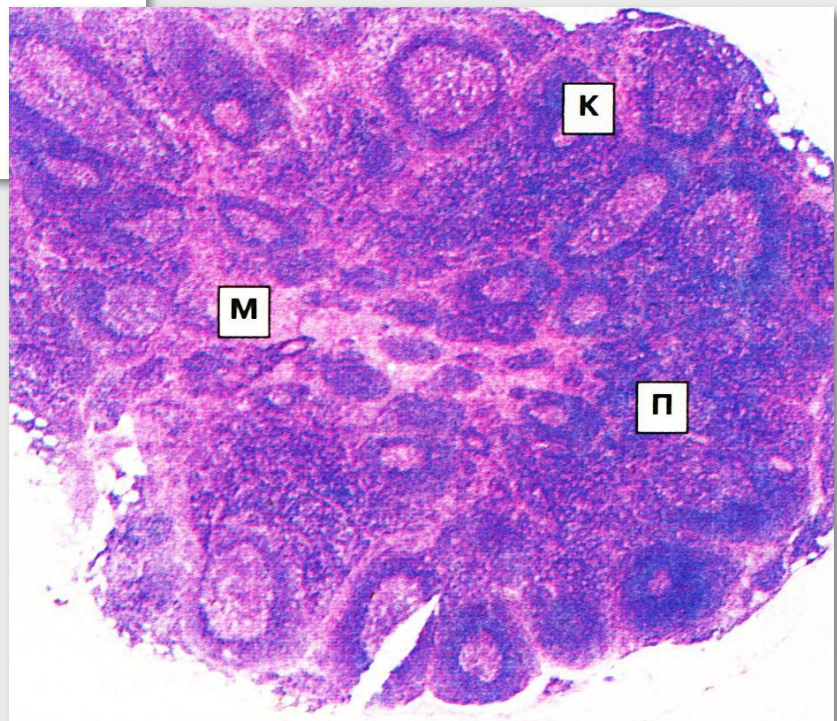

Лимфатический узел.



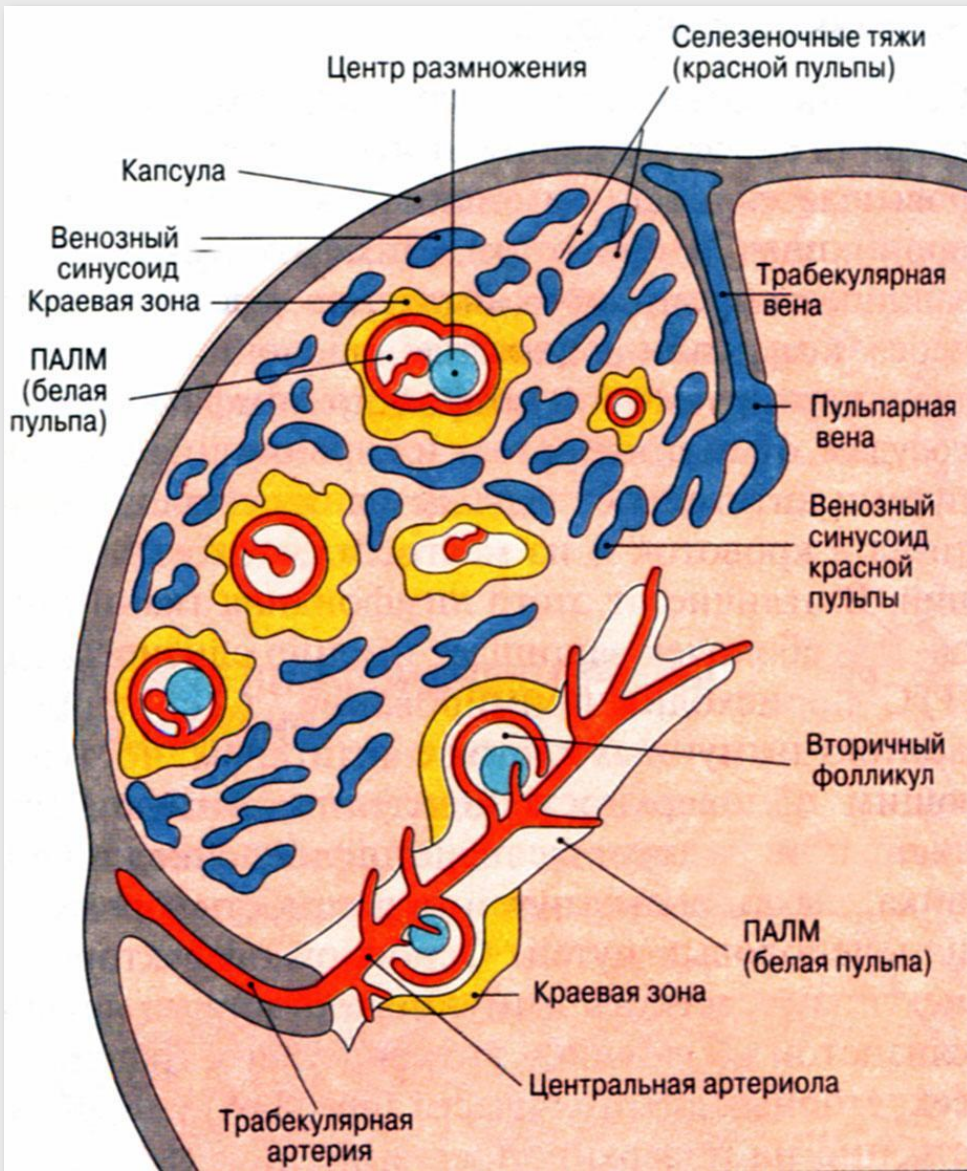

Селезенка.





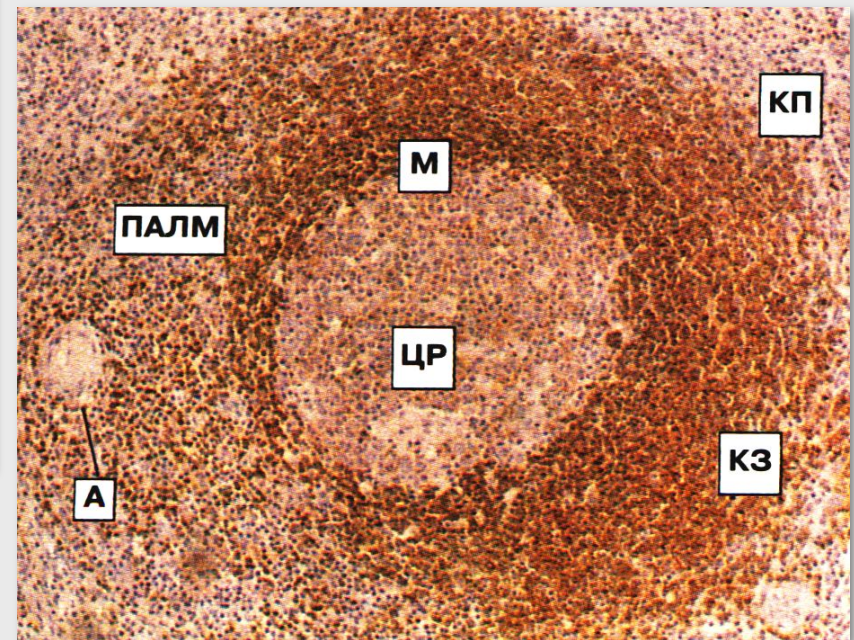

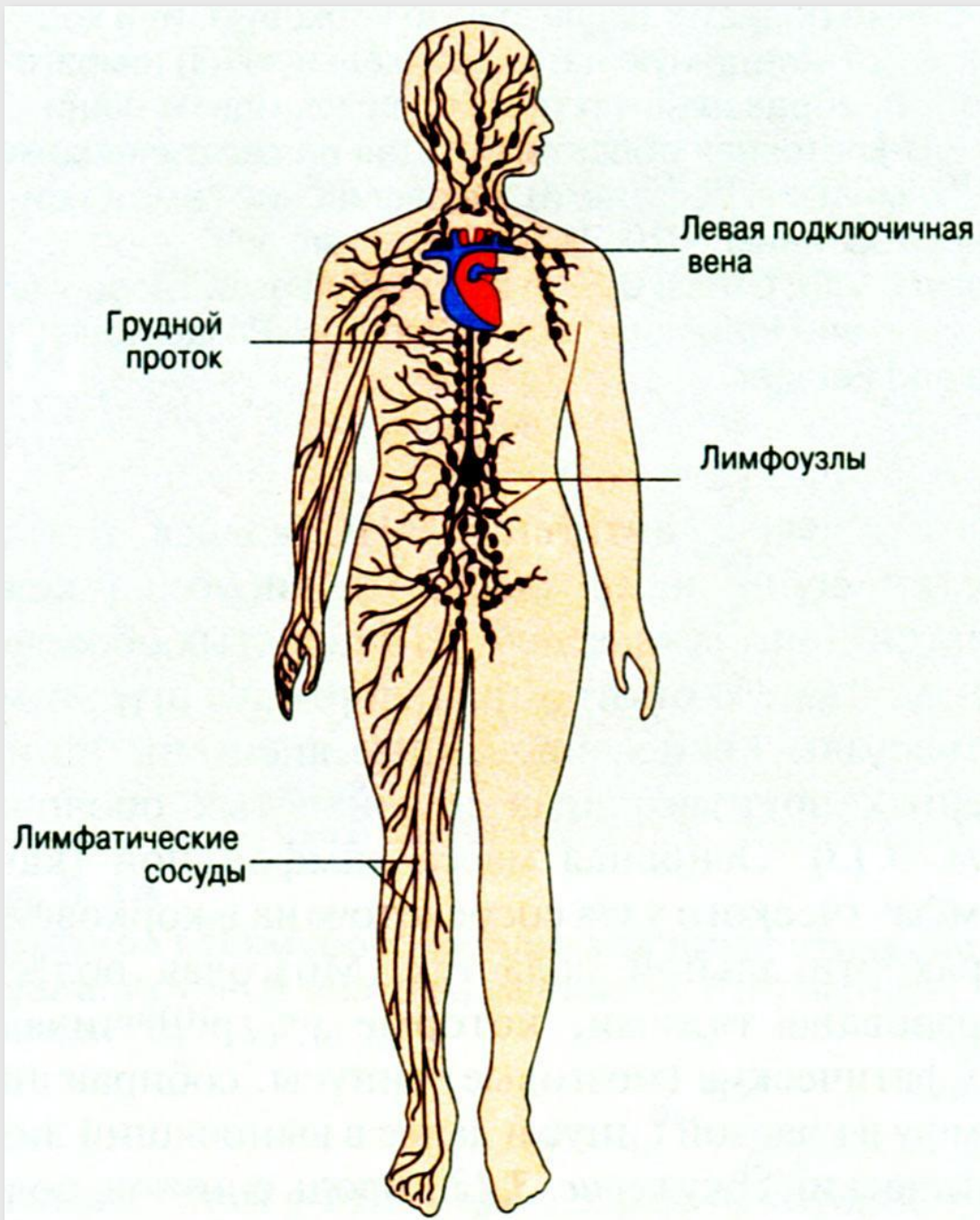

Лимфатическая система человека.