Лабораторна робота №1

Мікроскопічна будова кісткової, хрящової та м' язової тканин



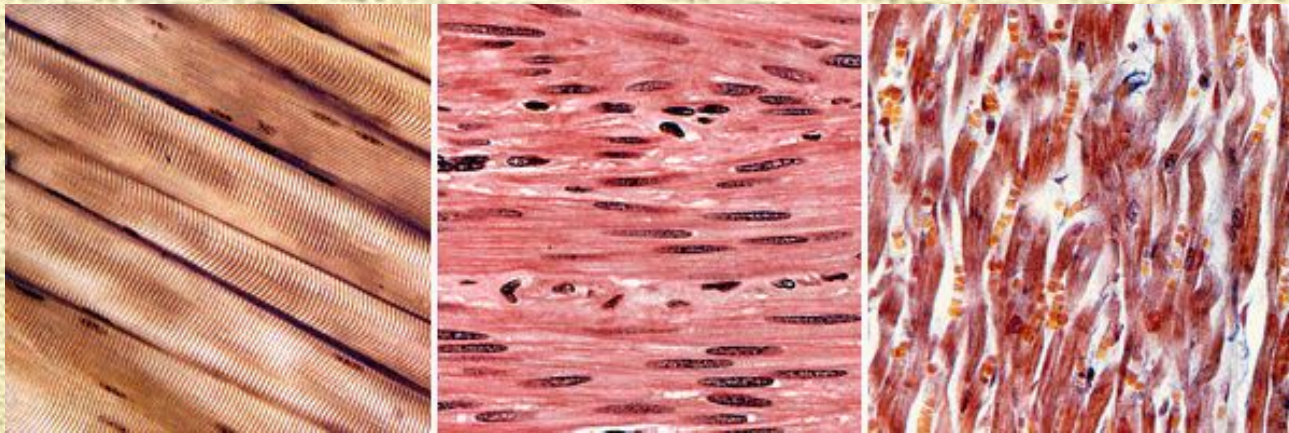

План

- 1. Роздивись мікроскопічну будову кісткової, хрящової та м'язової тканин.**
- 2. Зроби рисунки тканин та підпиши складові.**
- 3. Зроби висновки**

Мікроскопічна будова кісткової ТКАНИНИ

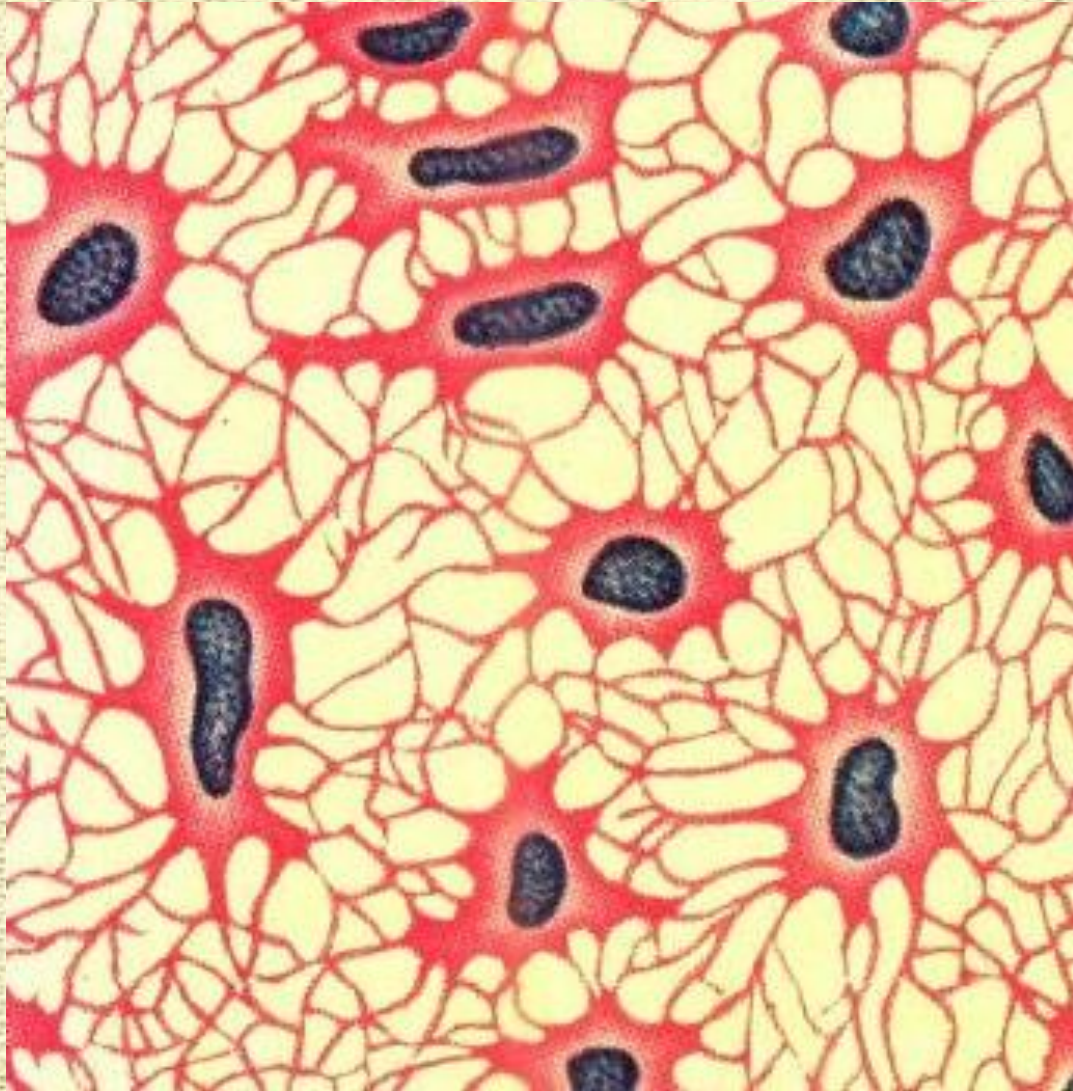

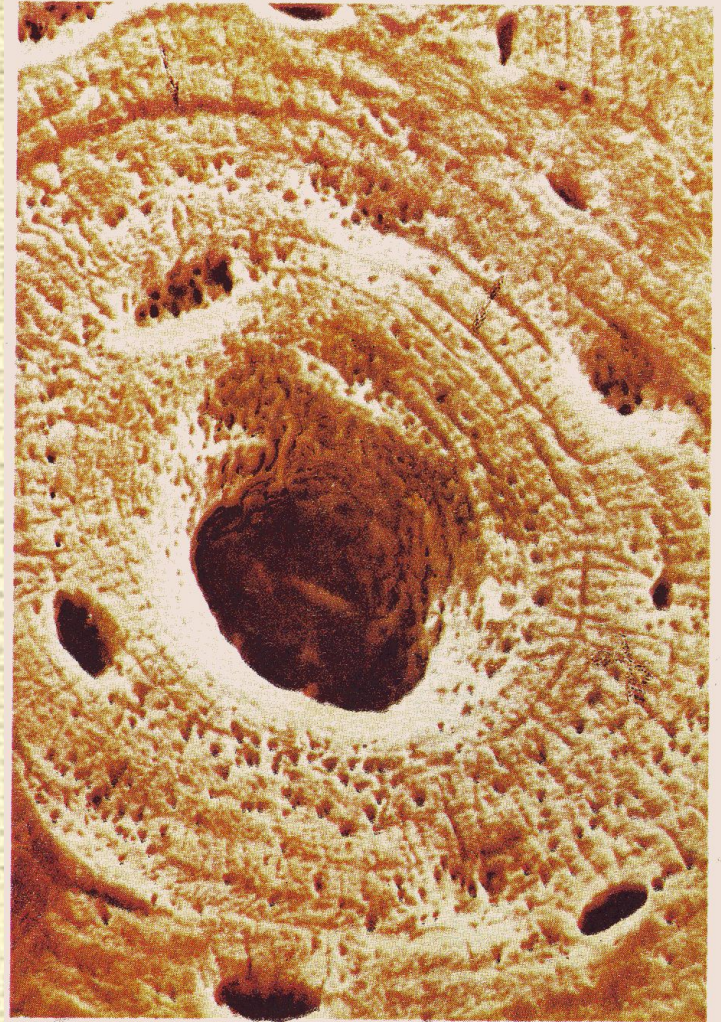

Мікроскопічна будова хрящової ТКАНИНИ



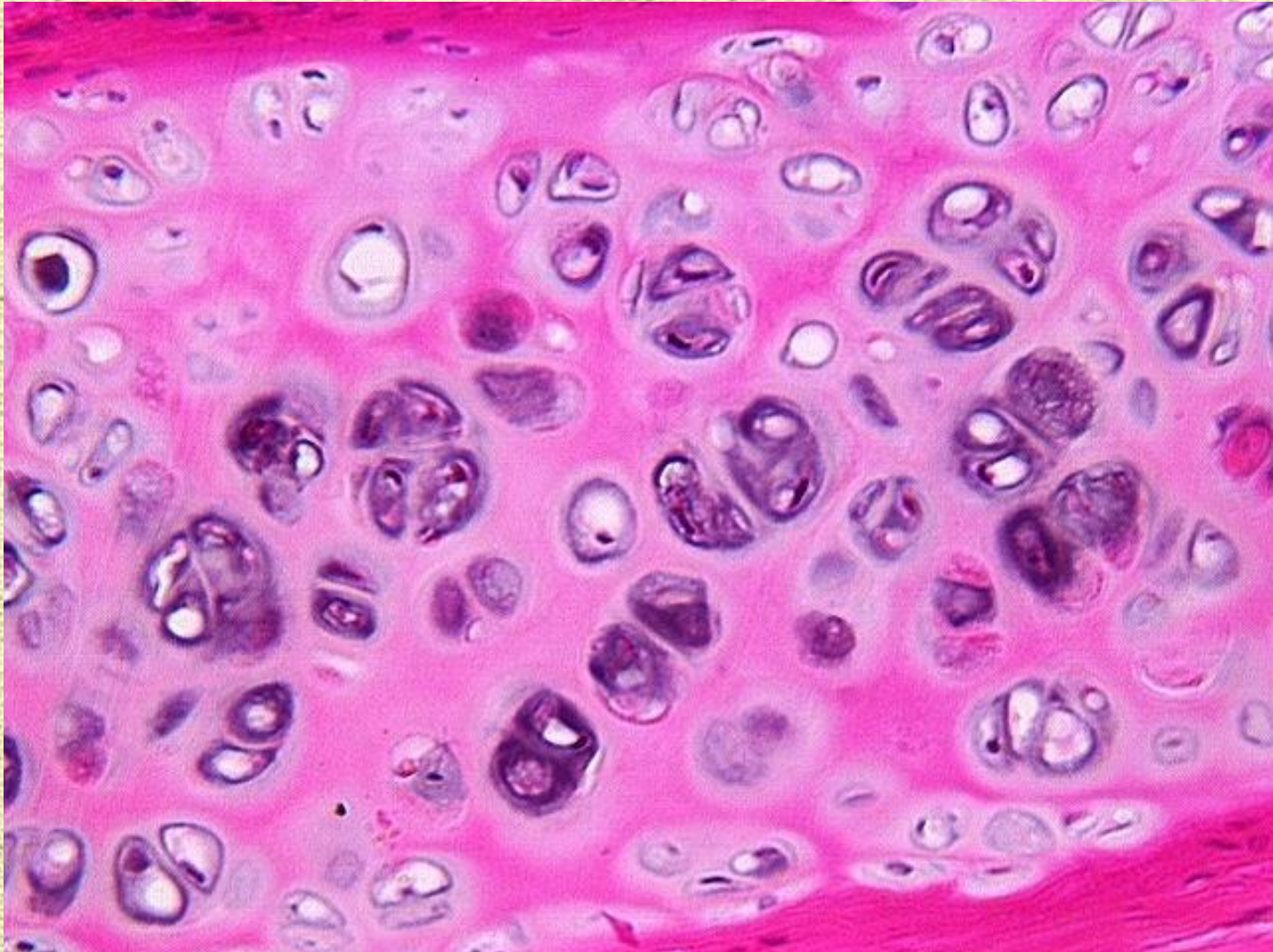

Мікроскопічна будова м'язової тканини

Різні види
м'язової тканини
хребтних тварин

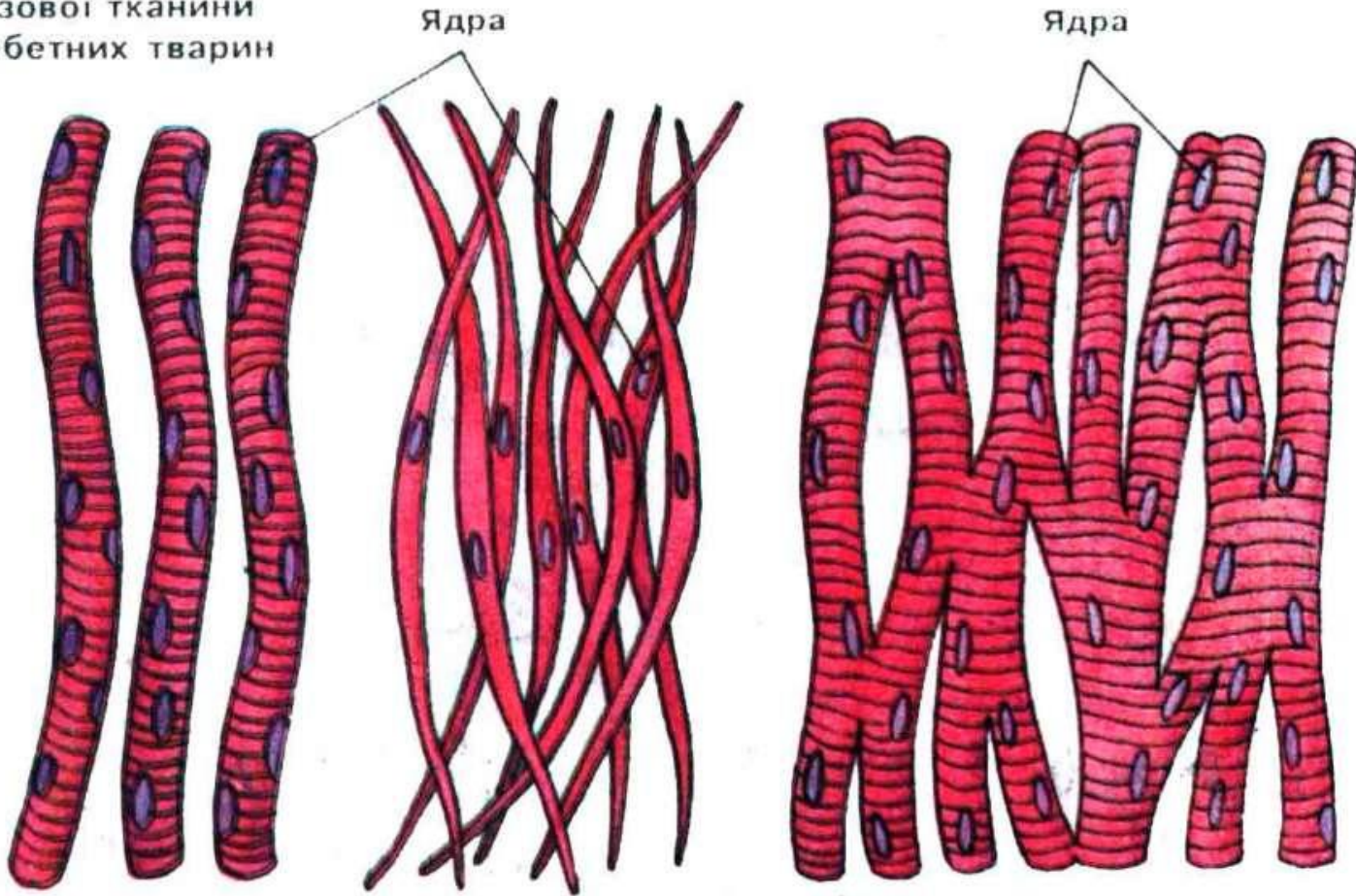

Попережносмугасті
скелетні м'язи

Гладенькі м'язи

Поперечносмугастий
серцевий м'яз

Мікроскопічна будова м'язової тканини (скелетний м'яз)



Мікроскопічна будова м'язової тканини (скелетний м'яз)



Графічні рисунки тканин



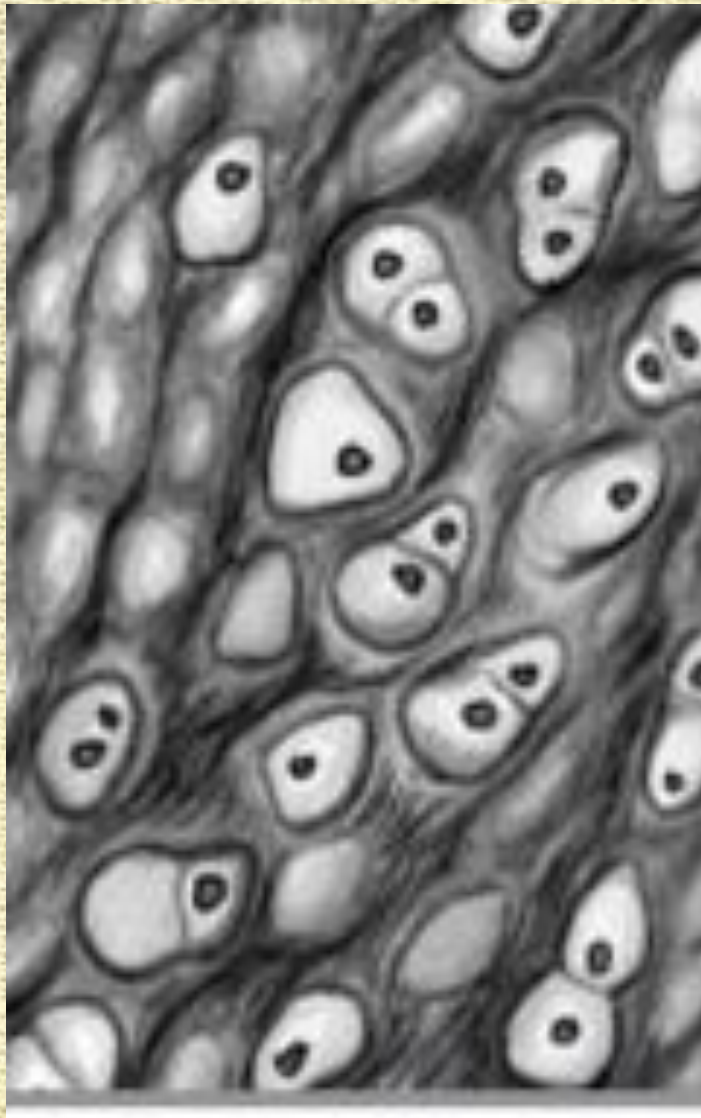

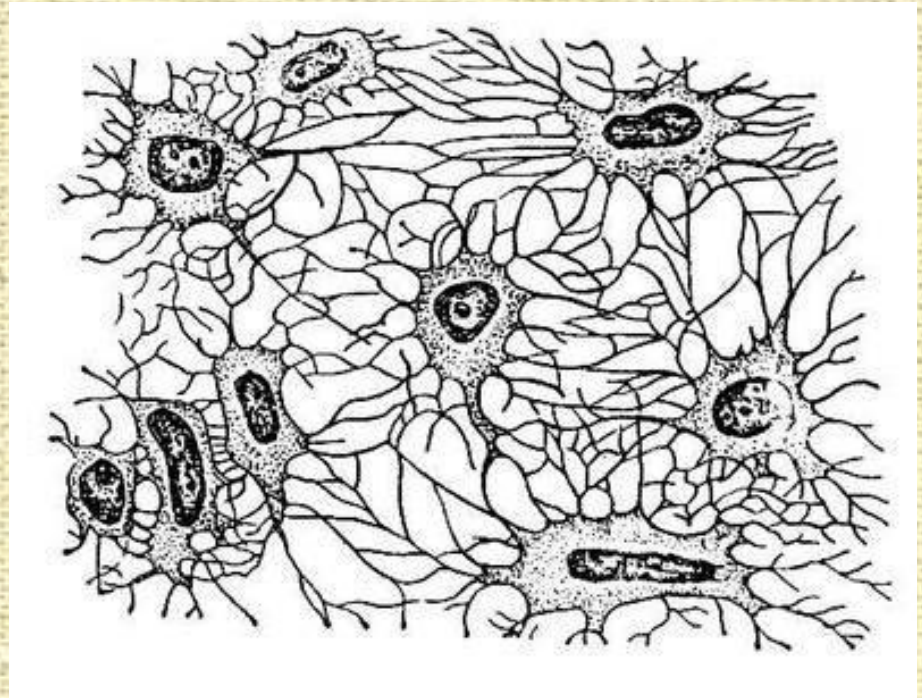

Висновок:

- **З якими видами тканин ти ознайомився?**
- **Які особливості будови мають розглянуті тобою тканини?**
- **Як пов'язані функції тканин з їхньою будовою?**

Бажаю успіху!

