- 1-фасция груди
(поверхностный листок);
- 2-дельтовидно-грудная
борозда;
- 3-дельтовидная фасция;
- 4-фасция плеча;
- 5-фасция живота;
- 6-пупочное кольцо;
- 7-верхняя передняя
подвздошная ость;
- 8-семенной канатик;
- 9-паховая связка;
- 10-белая линия живота;
- 11-апоневроз наружной косой
мышцы живота;
- 12-наружная косая мышца
живота;
- 13-передняя зубчатая мышца;
- 14-широчайшая мышца спины;
- 15-двуглавая мышца плеча;
- 16-большая грудная мышца;
- 17-дельтовидная мышца;
- 18-ключица;
- 19-фудино-ключично-
сосцевидная мышца;
- 20-подкожная мышца шеи.

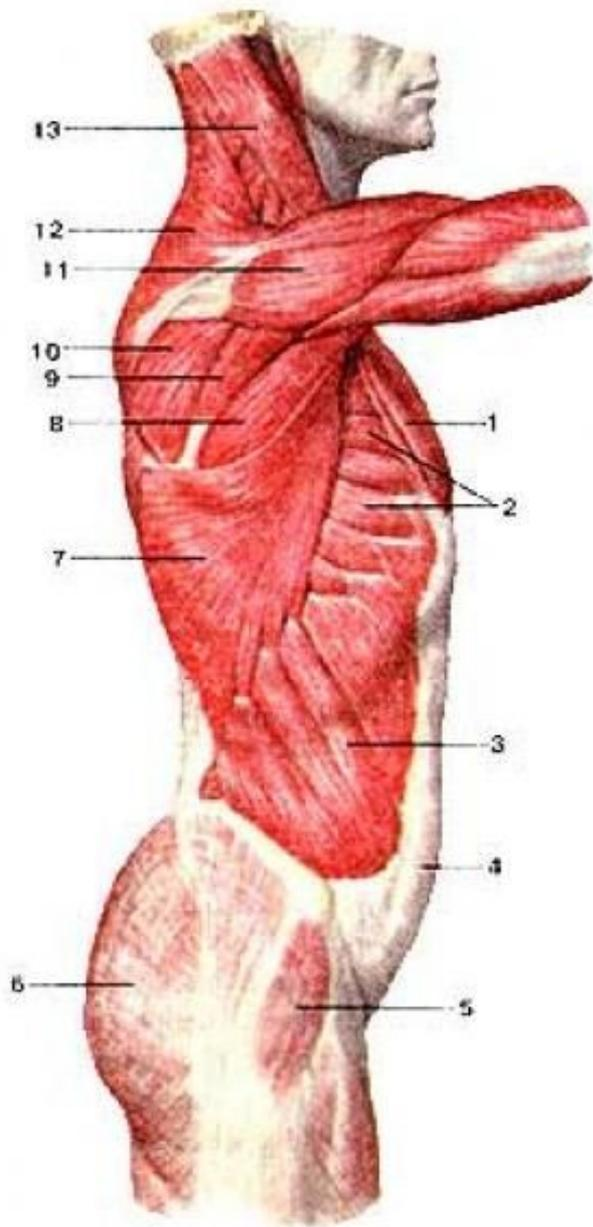

- 1-большая грудная мышца;
- 2-передняя зубчатая мышца;
- 3-наружная косая мышца живота:
- 4-апоневроз наружной косой мышцы живота;
- 5-мышца, напрягающая широкую фасцию (бедр);
- 6-большая ягодичная мышца,
- 7-широчайшая мышца спины;
- 8-большая круглая мышца;
- 9-малая круглая мышца;
- 10-подостная мышца;
- 11-дельтовидная мышца;
- 12-трапециевидная мышца;
- 13-грудино-ключично-сосцевидная мышца.

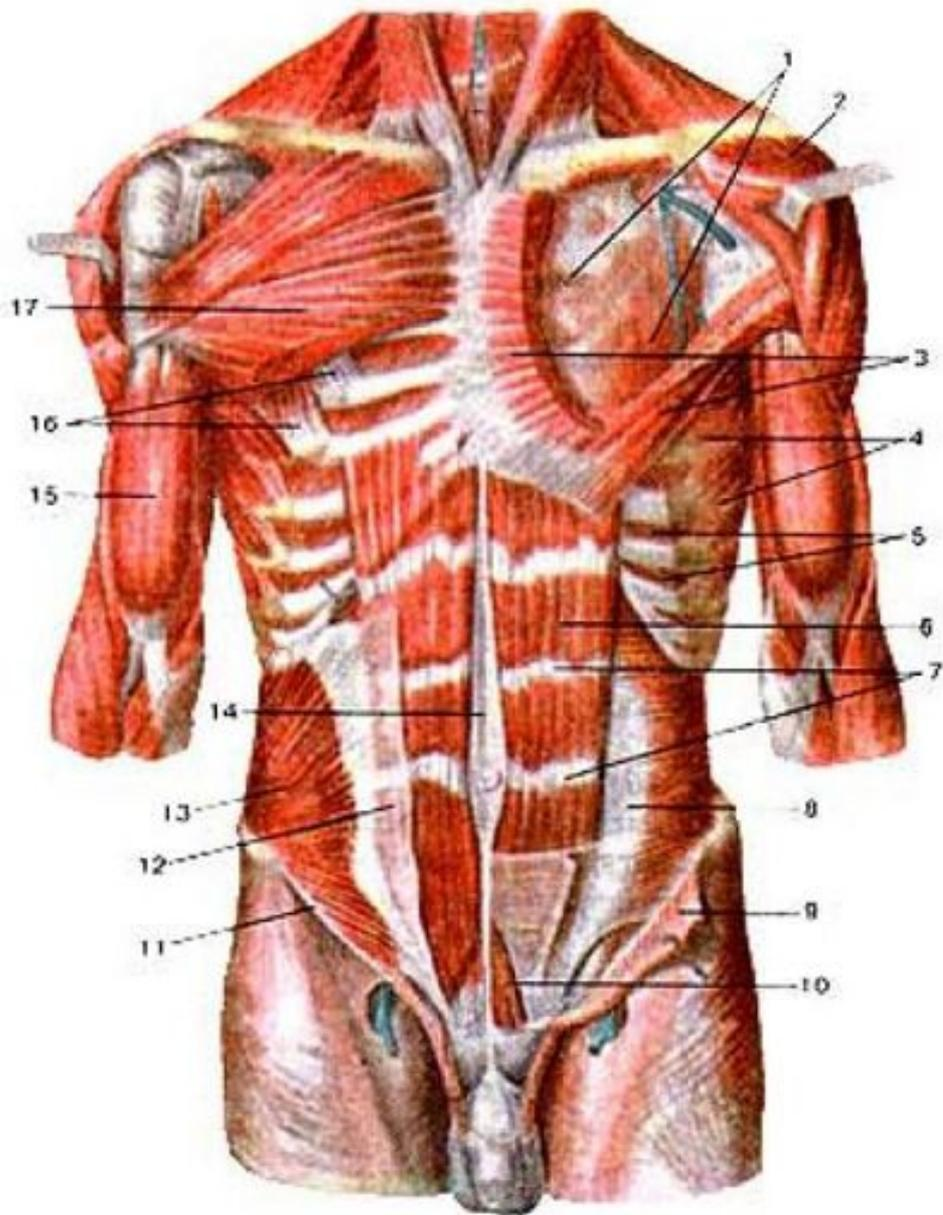

- 1-глубокая пластинка грудной фасции;
- 2-дельтовидная мышца (оттянута в сторону);
- 3-большая грудная мышца (частично удалена);
- 4-передняя зубчатая мышца;
- 5-внутренние межреберные мышцы;
- 6-прямая мышца живота;
- 7-сухожильные перемычки;
- 8-поперечная мышца живота;
- 9-внутренняя косая мышца живота (отрезана и отвернута вниз);
- 10-пирамидальная мышца;
- 11-паховая связка;
- 12-апоневроз внутренней косой мышцы живота;
- 13-внутренняя косая мышца живота;
- 14-белая линия живота;
- 15-двуглавая мышца плеча;
- 16-малая грудная мышца;
- 17-большая грудная мышца.

*Широчайшая
мышца спины*



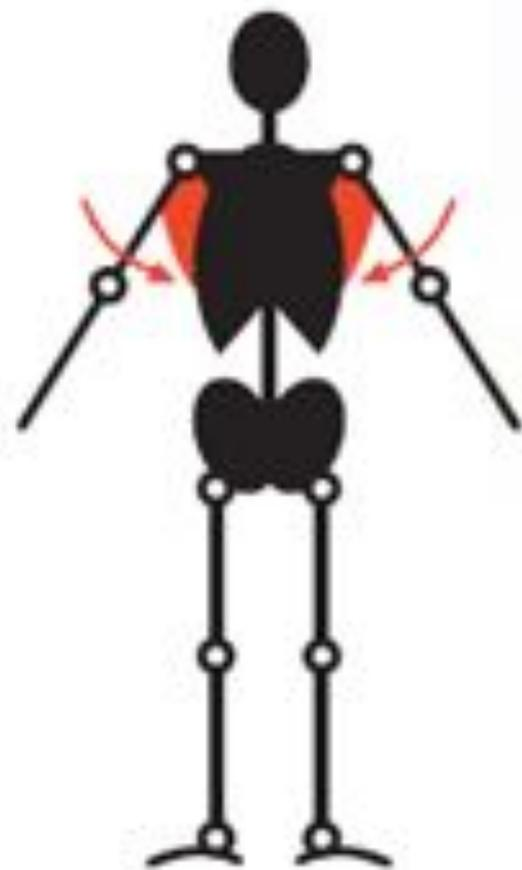

Прямая мышца живота



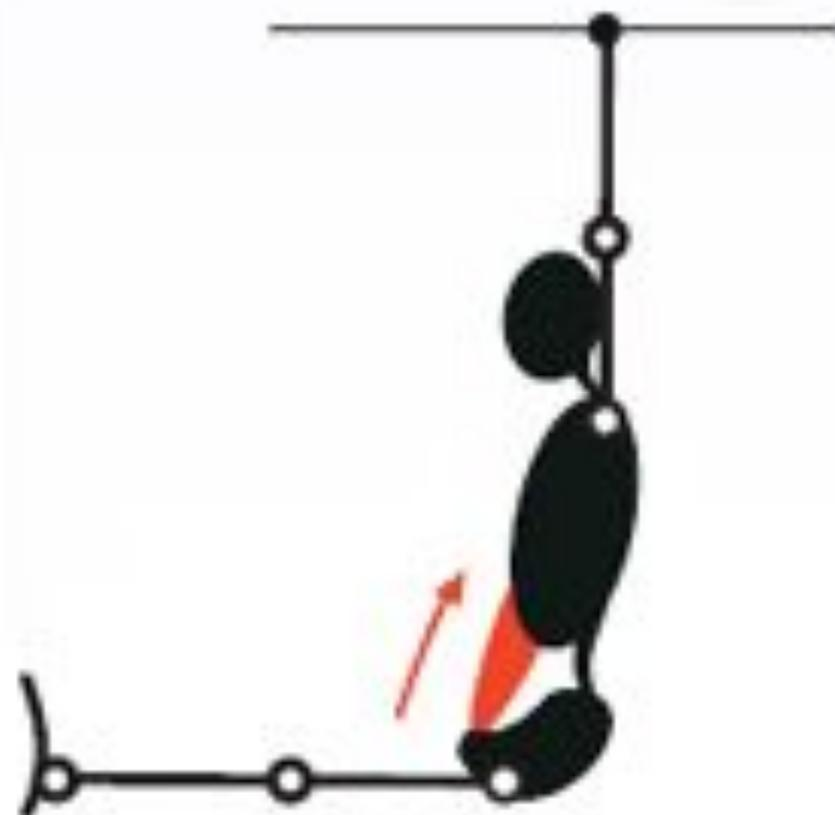

Грудная мышца

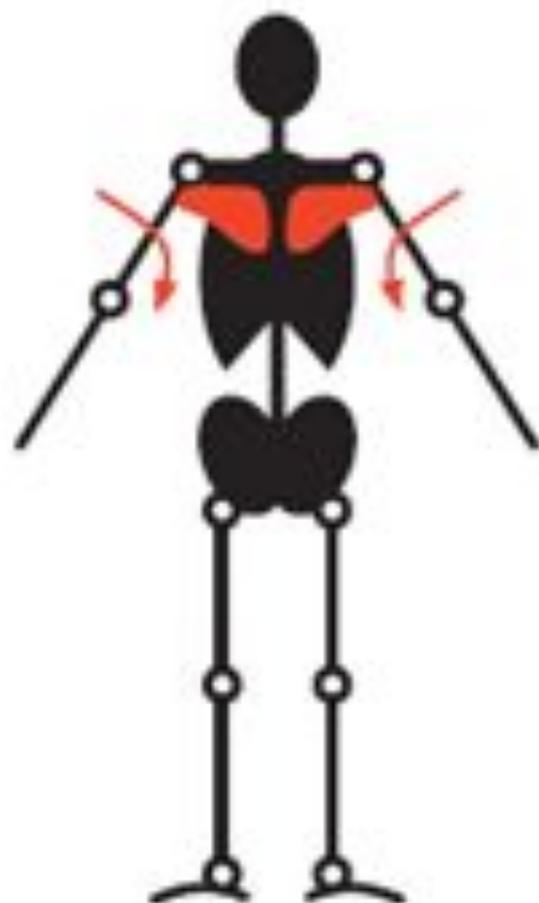

LXXX



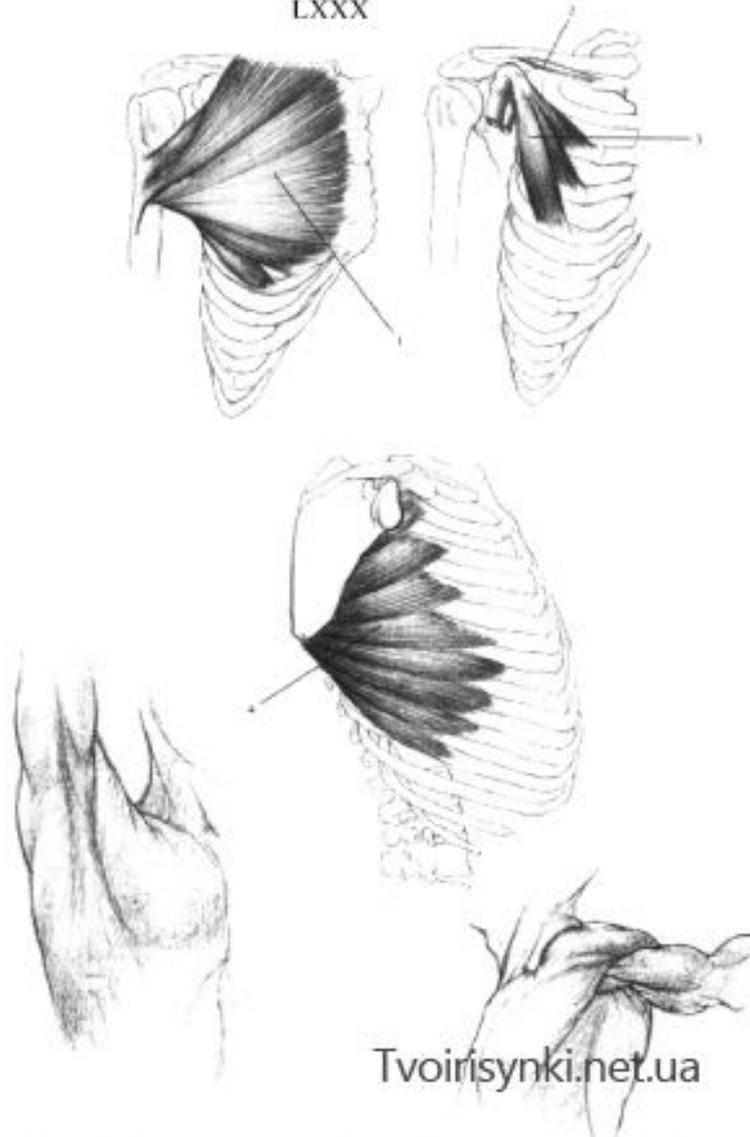

Tvoirisynki.net.ua

*Дельтовидная
мышца*





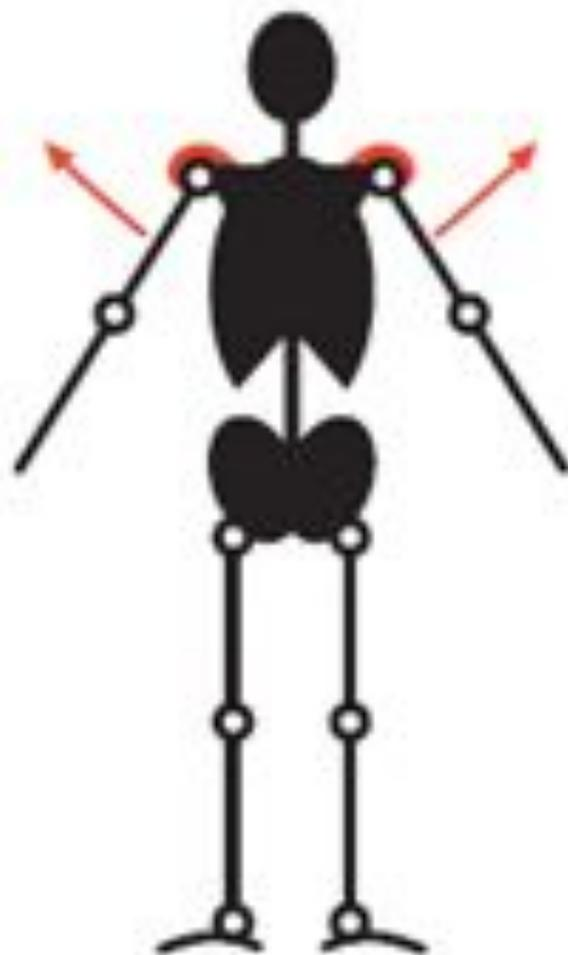

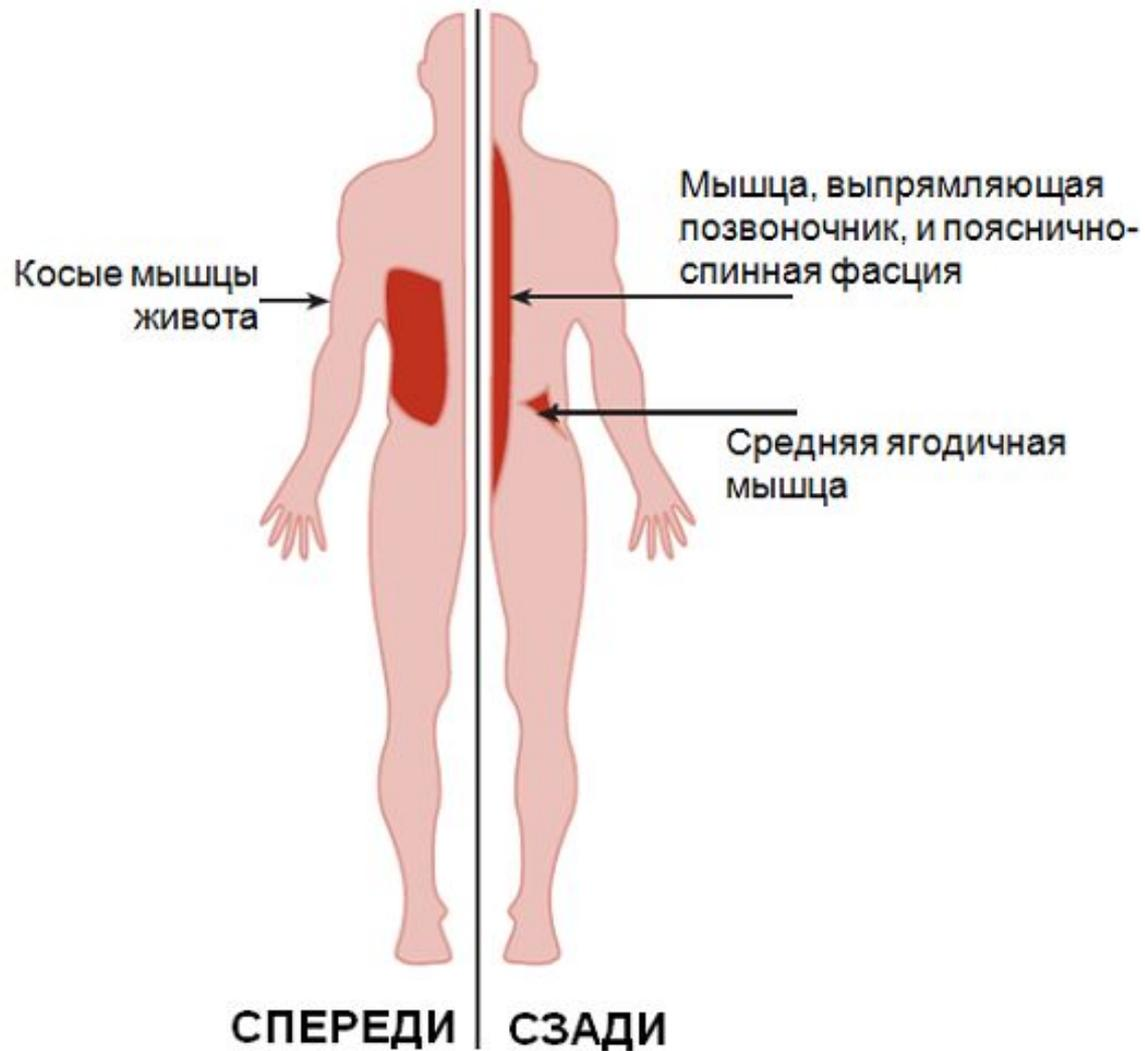

Мышцы человеческого тела

Мышцы туловища спереди



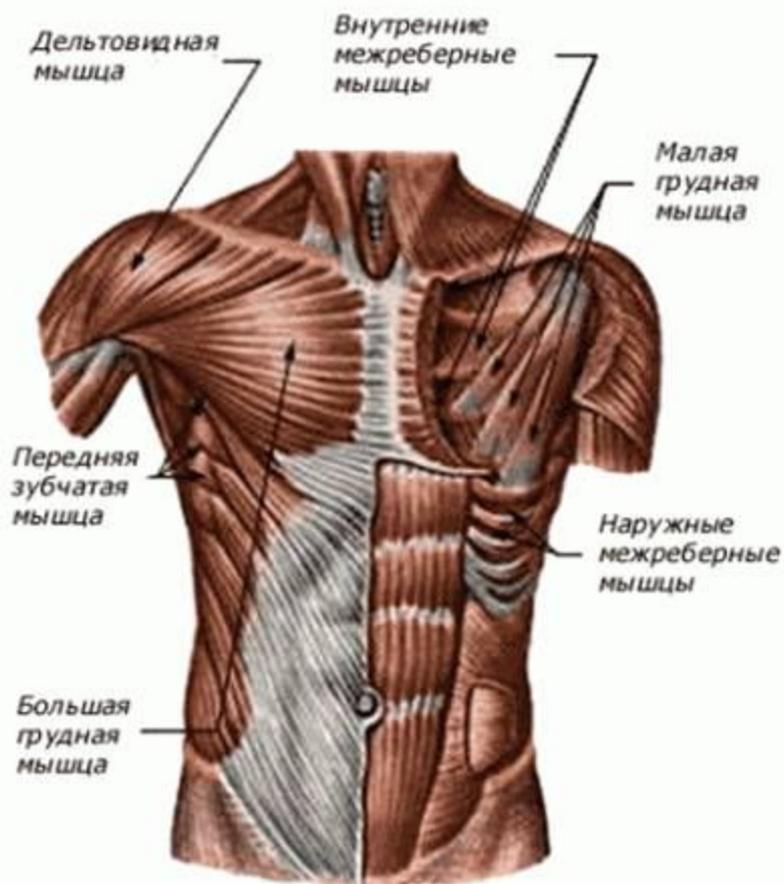

Photography by

MUSCLEART.COM

Грудная мышца

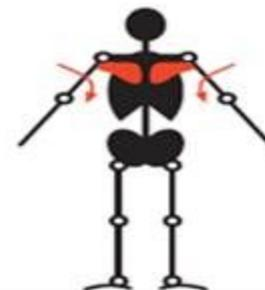

Прямая мышца живота

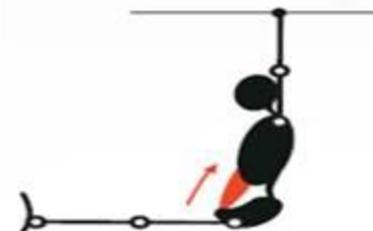

Мышцы человеческого тела

Мышцы туловища сзади



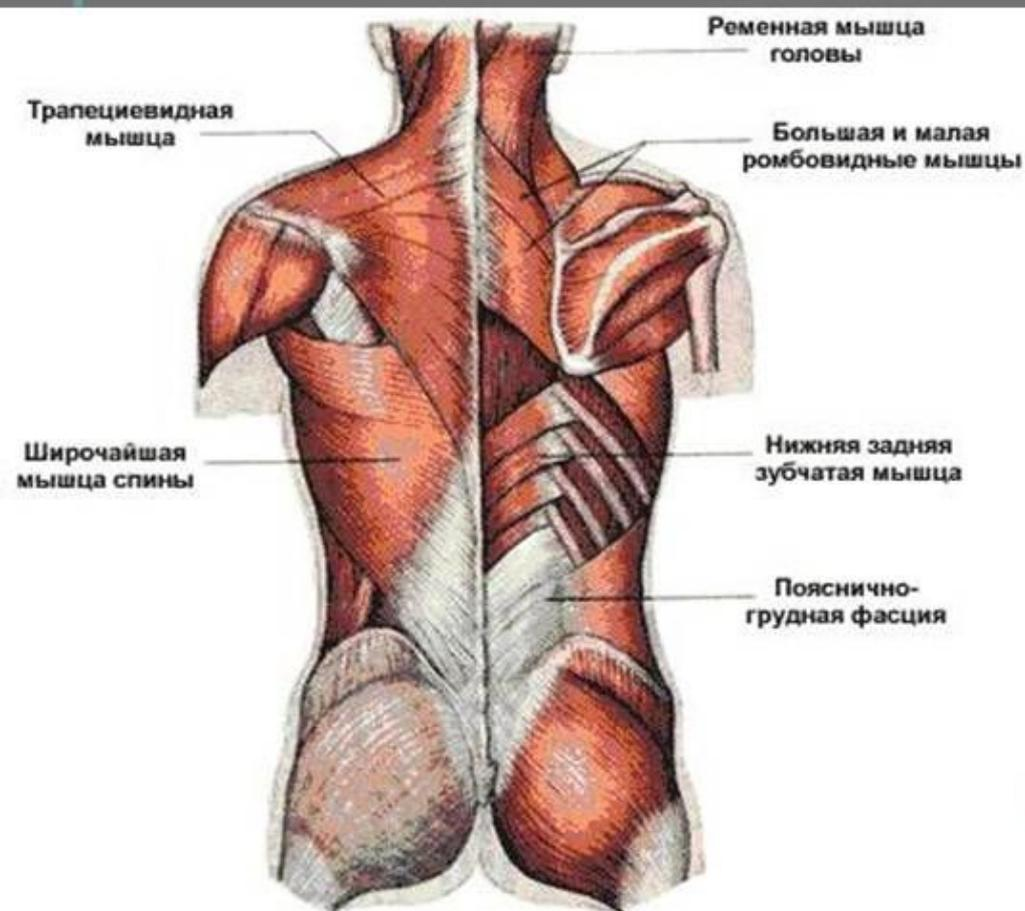

Дельтовидная мышца



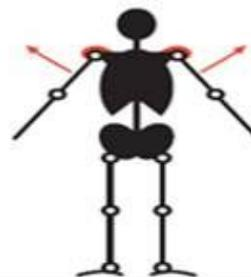

Широчайшая мышца спины

