Сердечно- сосудистая система



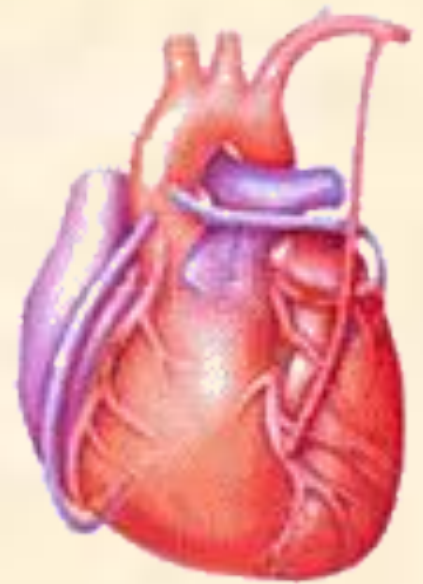

Кровообращение — непрерывное движение крови в организме.

Обеспечивается кровеносной системой.



Уильям Гарвей
(1578–1657)

Английский врач.

Впервые дал правильное представление о кровеносной системе.

Сердечно-сосудистая система

Сердце



**Кровеносные и
лимфатические
сосуды**

Топография сердца



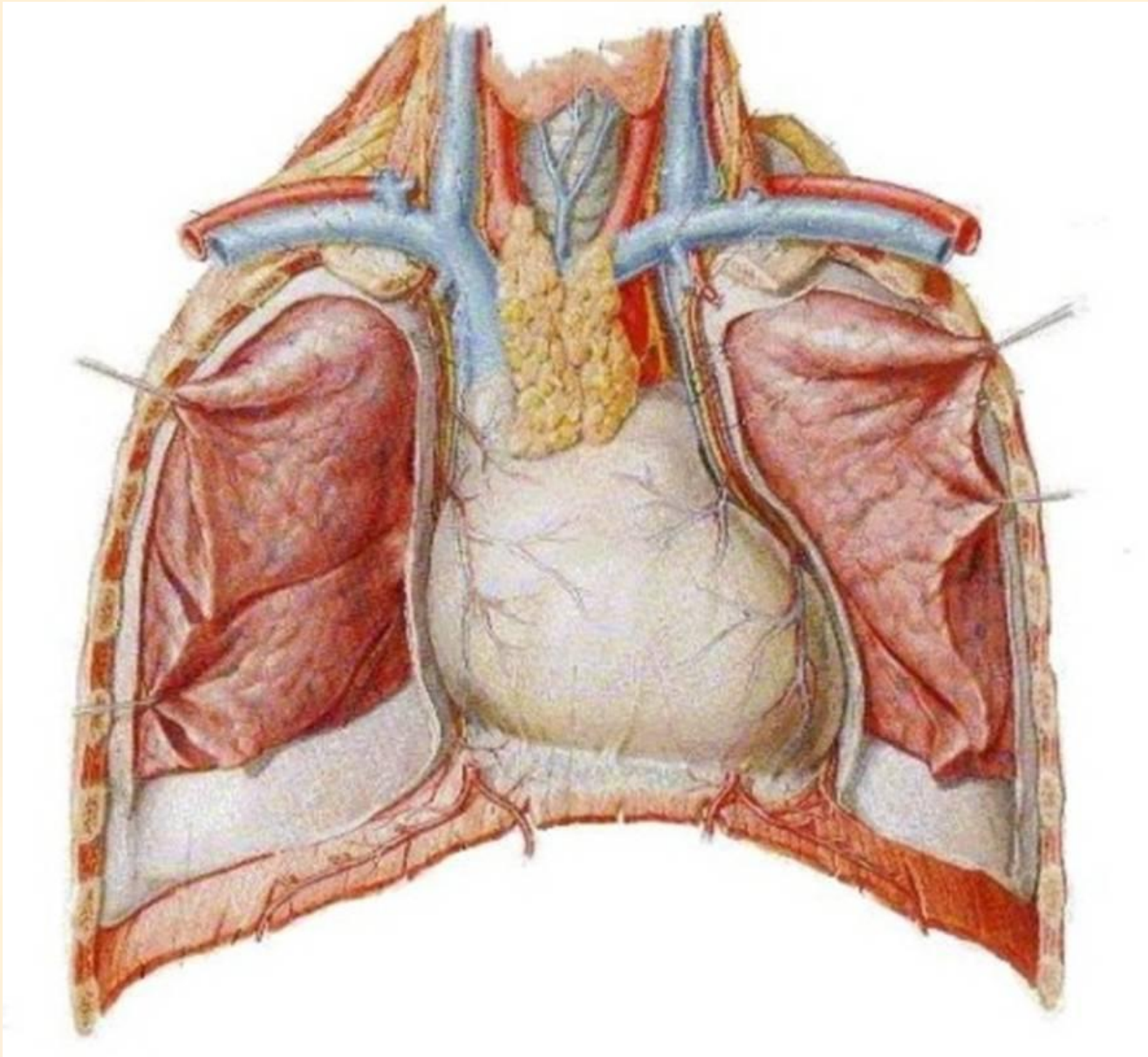

Строение сердца

Снаружи защищено перикардом.

Стенка сердца:

- 1) Эпикард
- 2) Миокард
- 3) Эндокард

Слои
миокарда



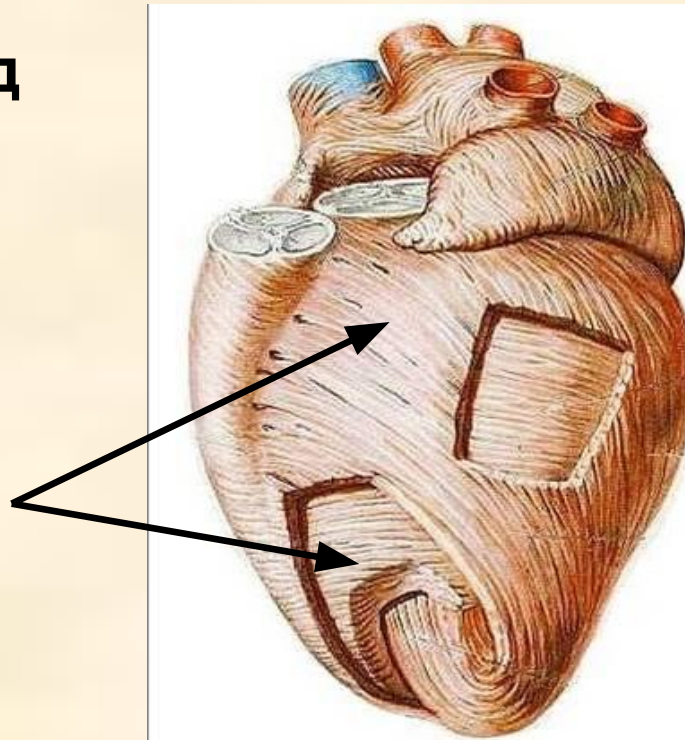

Перикард



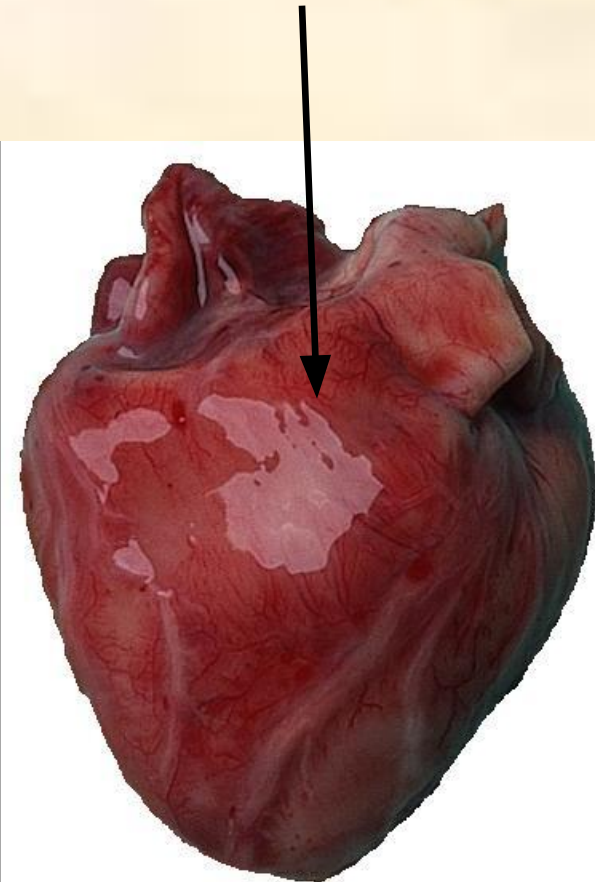

Камеры сердца

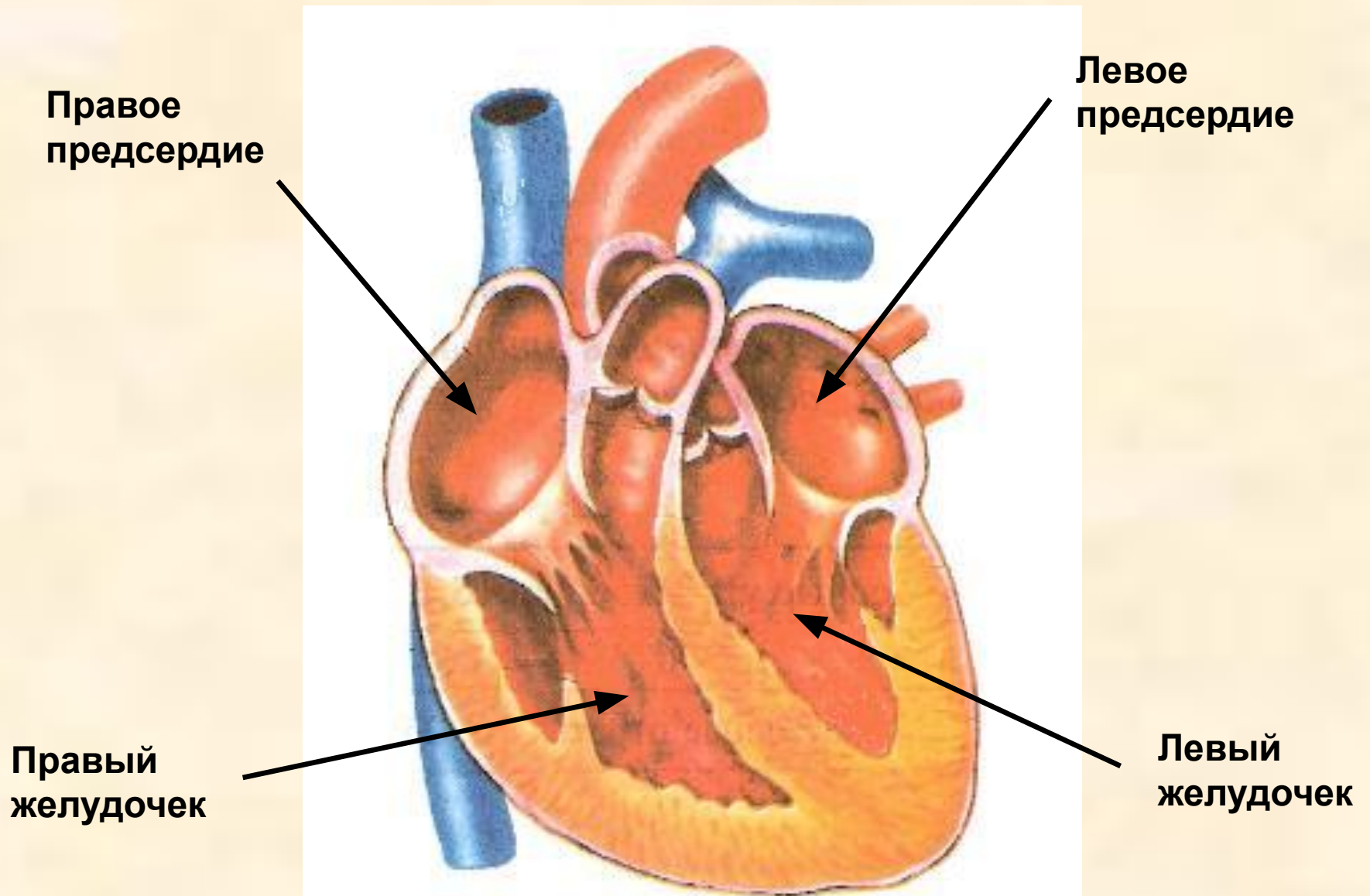

Клапаны сердца

Клапан легочного
ствола

Правый предсердно-
желудочковый
клапан
(трехстворчатый)

**Створчатый
клапан**



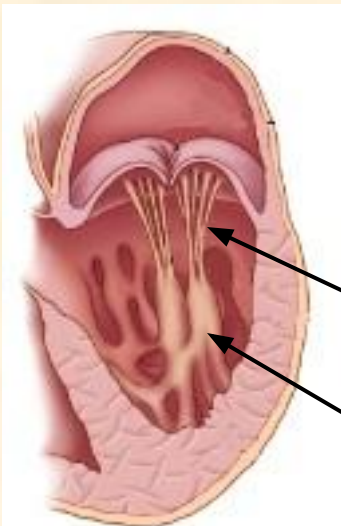

Сухожильные нити

Сосочковые мышцы



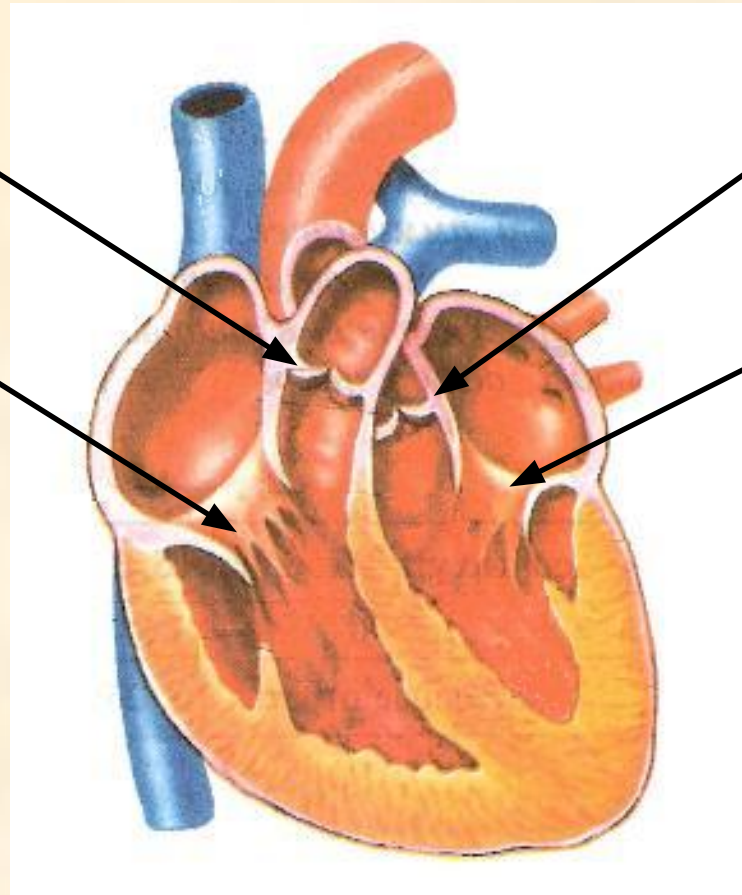

Клапан аорты

Левый предсердно-
желудочковый
клапан
(двустворчатый)

**Полулунные
клапаны**



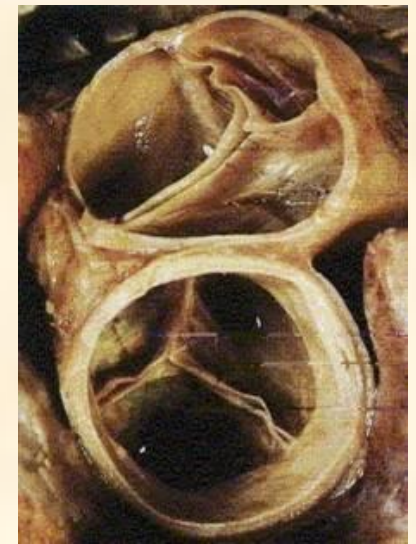

Сердечный цикл



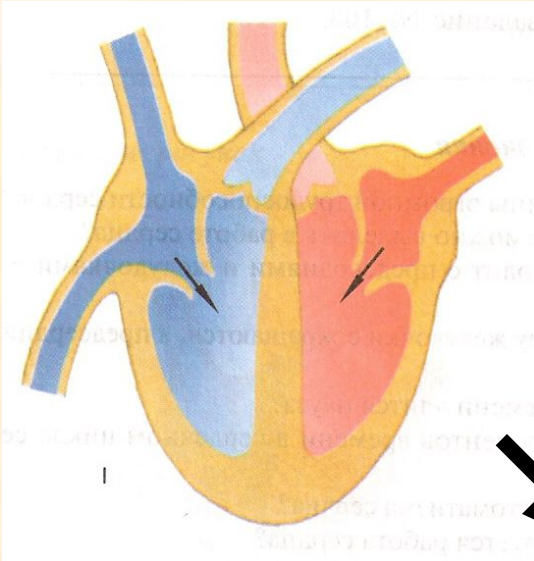

1. Систола предсердий (0,1 с)



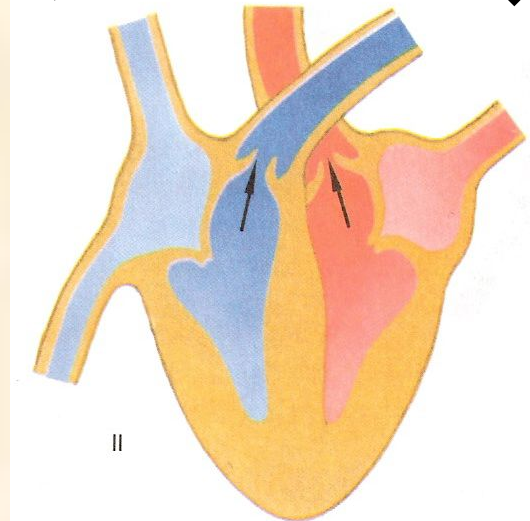

2. Систола желудочков (0,3 с)



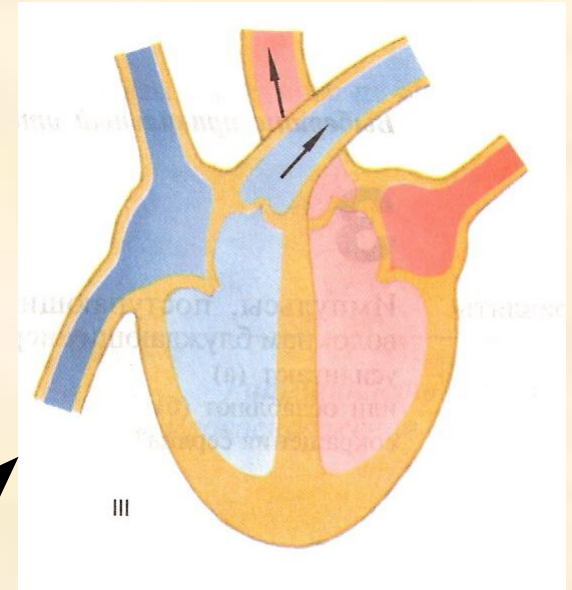

3. Общая пауза (0,4 с)

Автоматизм сердца

За счет чего обеспечивается автоматизм миокарда?

Проводящая система сердца

Синусно-
предсердный узел
(Киса-Фляка)

Предсердно-
желудочковый пучок
(Гиса)

Предсердно-
желудочковый узел
(Ашоффа-Тавары)

Проводящие
волокна
(Пуркинье)



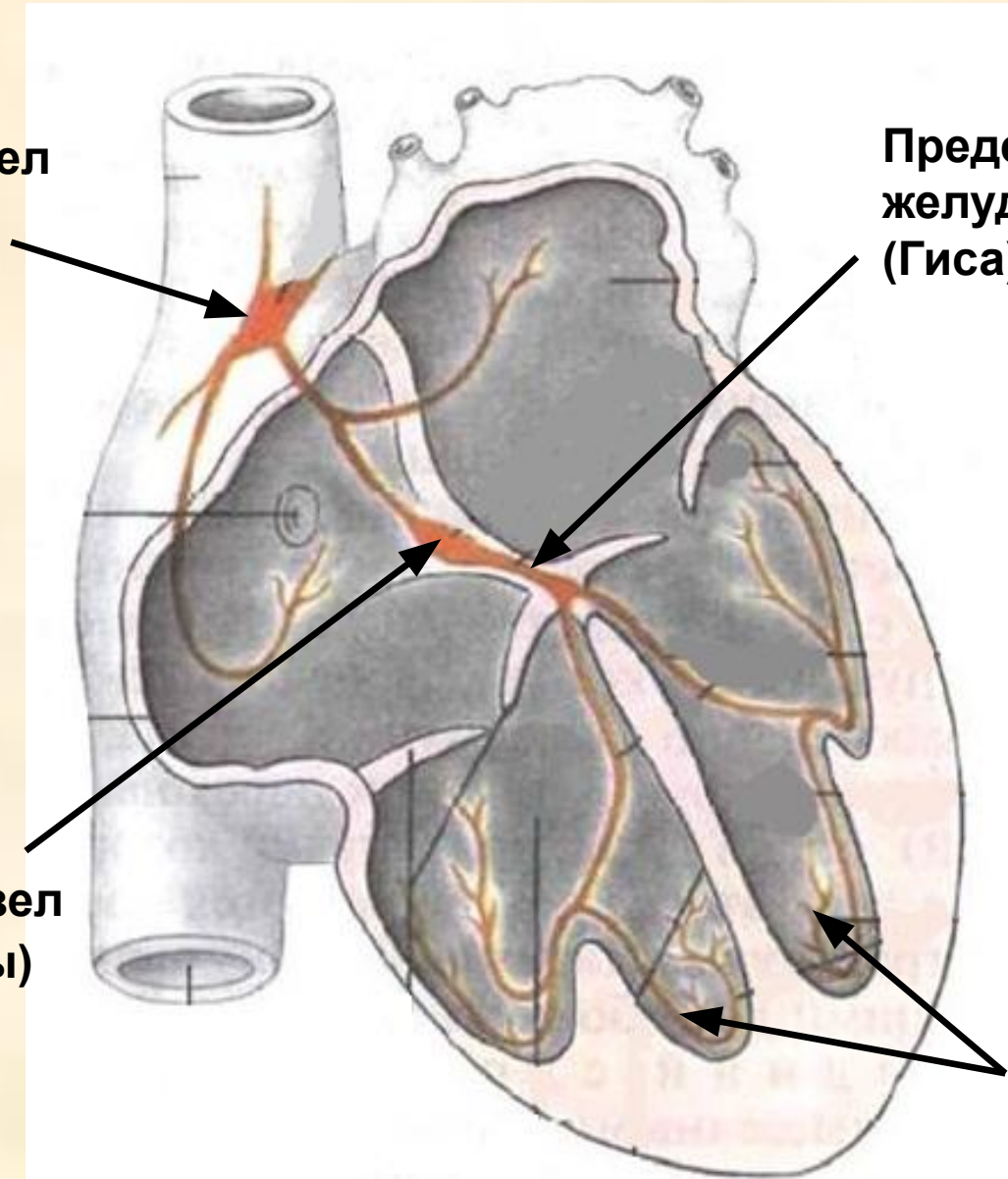

Конец

Спасибо за внимание!