

Скелет

человека

Значение скелета.

Скелет человека (от греч. «скелетон»-высохший, высушенный) служит опорой телу и его органам. Состоит из костей черепа, конечностей и туловища (всего насчитывают более 200 костей), имеет тот же общий план строения, что и скелет высших позвоночных животных, и наиболее близок к скелету человекообразных обезьян. От последнего он отличается строением и большей ёмкостью черепа, формой костей конечностей, связанной с изменением их функции у человека, и формой позвоночника и таза, что обусловлено прямохождением.

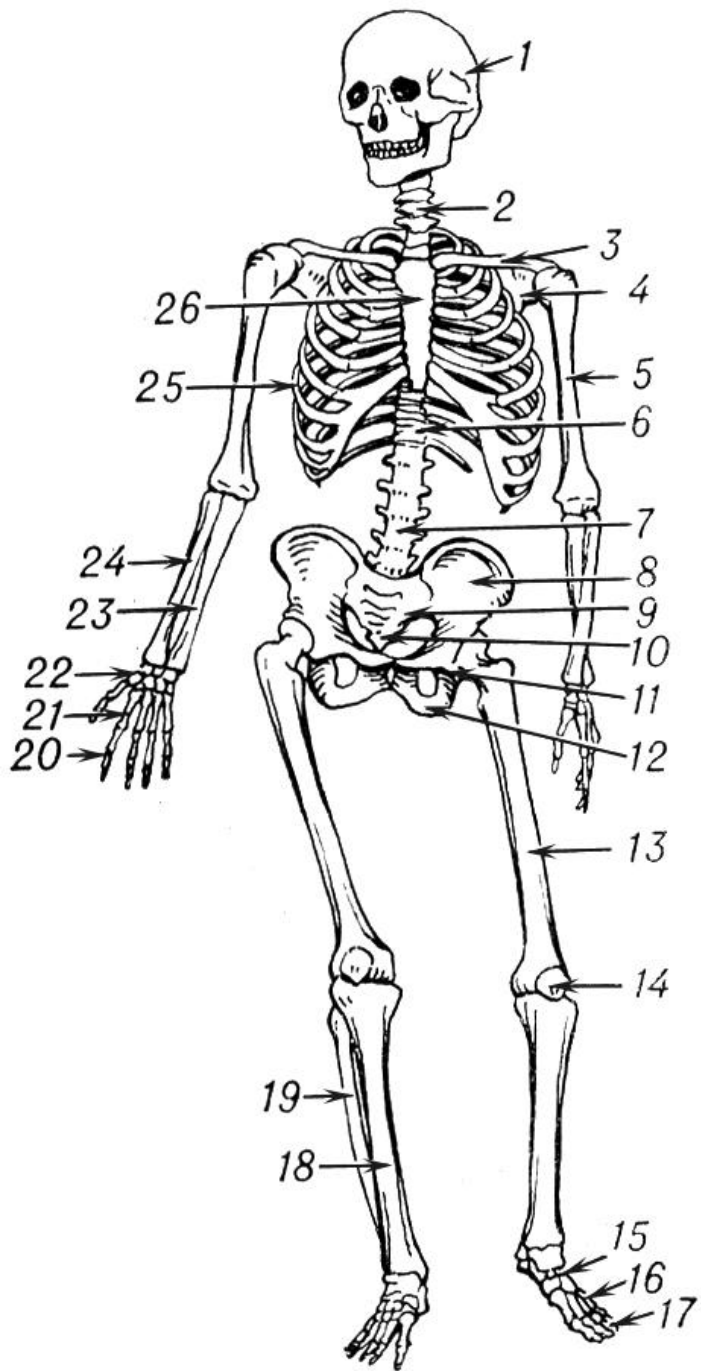

Скелет человека:

- 1 — череп;
- 2 — шейные позвонки;
- 3 — ключица;
- 4 — лопатка;
- 5 — плечевая кость;
- 6 — грудные позвонки;
- 7 — поясничные позвонки;
- 8 — подвздошная кость;
- 9 — крестец;
- 10 — копчик;
- 11 — лобковая кость;
- 12 — седалищная кость;
- 13 — бедренная кость;
- 14 — надколенник;
- 15 — предплюсна;
- 16 — плюсна;
- 17 — фаланги;
- 18 — большая берцовая кость;
- 19 — малая берцовая кость;
- 20 — фаланги;
- 21 — пясть;
- 22 — запястье;
- 23 — локтевая кость;
- 24 — лучевая кость;
- 25 — рёбра;
- 26 — грудина.

Кость.

КОСТЬ, основной элемент скелета позвоночных животных и человека. Костная ткань — разновидность соединительной ткани; состоит из клеток и плотного межклеточного вещества, содержащего соли кальция и белки (главным образом коллаген) и обеспечивающего ее твердость и эластичность. Вместе с суставами, связками и мышцами, прикрепленными к кости сухожилиями, образует опорно-двигательный аппарат. В течение жизни кость перестраивается: разрушаются старые клетки, развиваются новые. После переломов кость регенерирует путем деления клеток надкостницы.



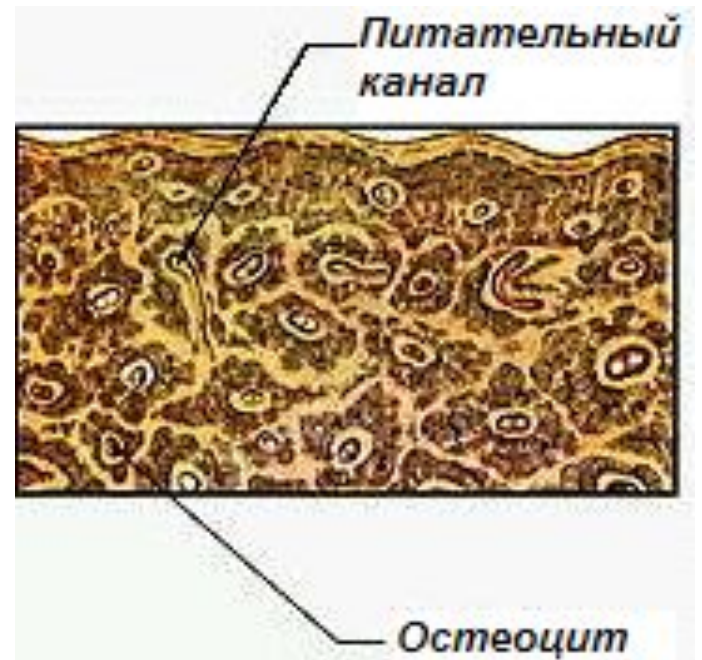

Костная ткань



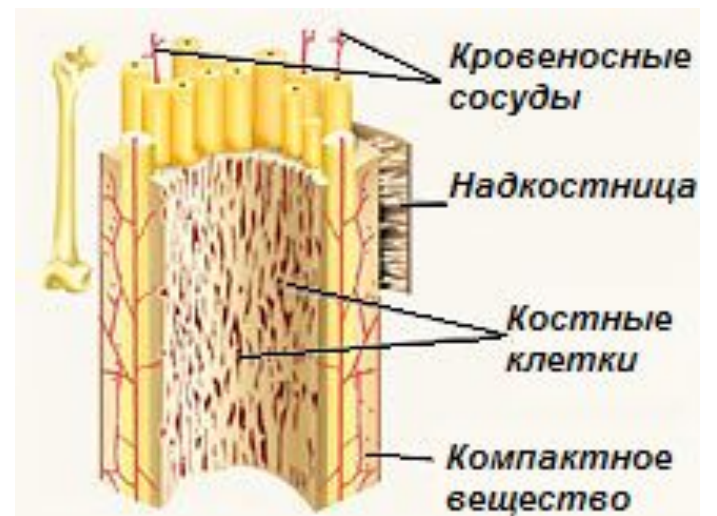

Строение кости

Форма костей.

Кости взрослого человека составляют около 18% массы его тела. Они неодинаковы по форме и выполняемым функциям.

Различают три вида костей: трубчатые, губчатые, плоские.

Трубчатые кости

Схема строения
трубчатой кости:

- 1 - диафиз;
- 2 - эпифизы;
- 3 - костномозговая
полость;
- 4 - надкостница;
- 5 - надхрящница;
- 6 - суставной хрящ;
- 7 - губчатое костное
вещество;
- 8 - компактное
костное вещество;
- 9 - эндохондральная
(возникшая внутри
хряща) кость;
- 10 - пластинка роста.



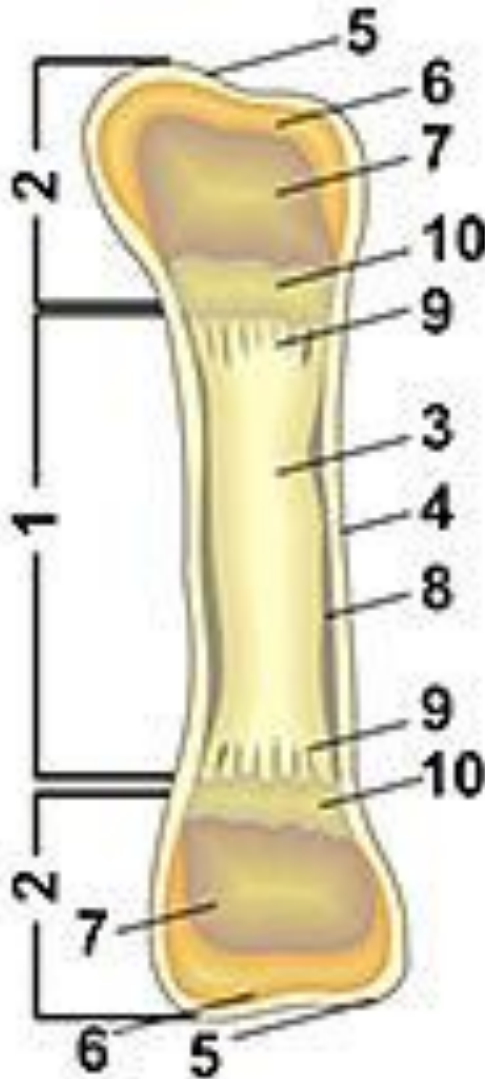

Различают *трубчатые кости*, они могут быть длинными (плечевая, бедренная) или короткими (кости пясти, плюсны, фаланги пальцев). Эти кости состоят из удлиненной средней части (тела) и двух утолщенных концов (эпифизов). Внутри тела кости имеют полость.

Губчатые

Губчатые кости участвуют в образовании стенок полостей, содержащих внутренние органы (кости мозгового отдела черепа, кости таза, ребра, грудина). Их ширина и длина значительно преобладают над толщиной.

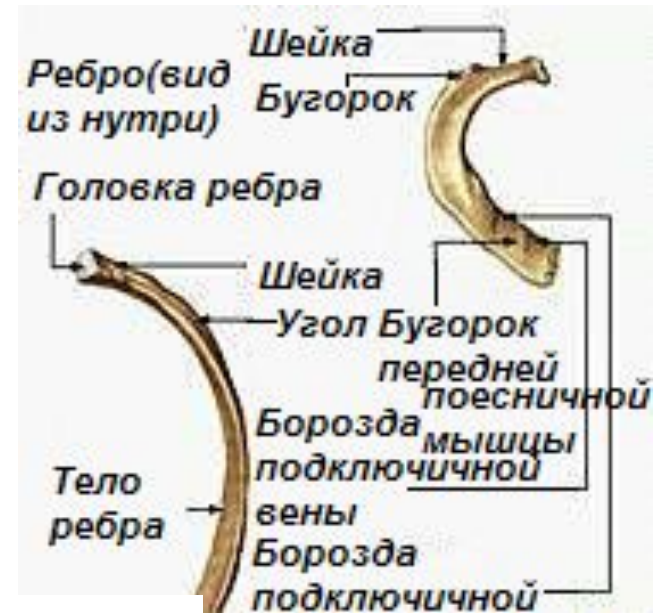

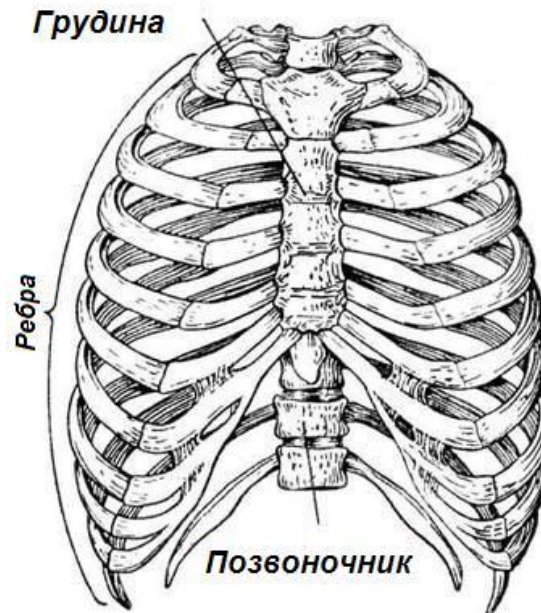

Смешанные кости

Смешанные кости имеют сложную форму и состоят из нескольких частей, имеющих различное строение и очертания. Это позвонки, кости основания черепа.



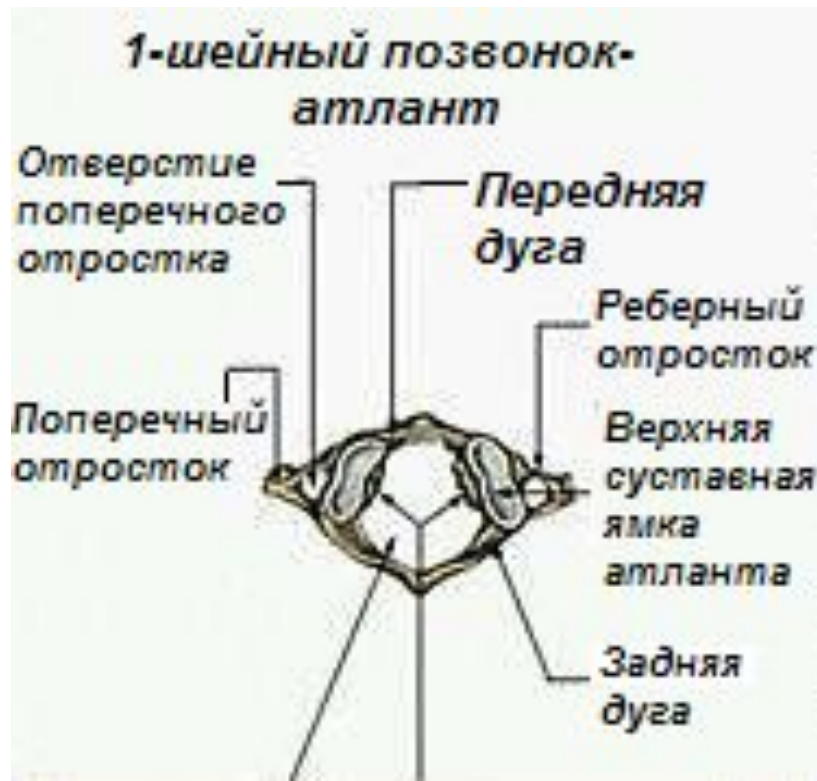

Грудные и поясничные позвонки человека



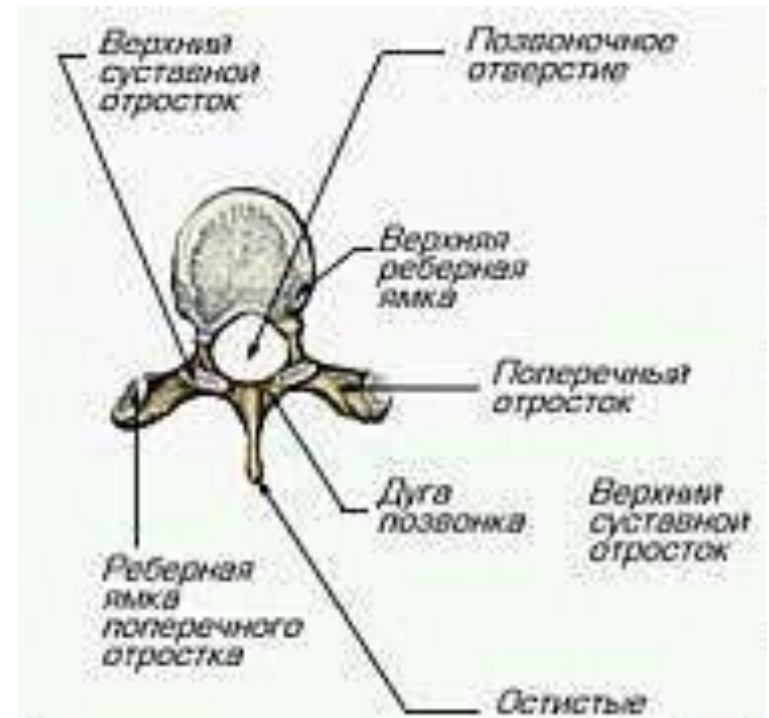

Строение кости.

- Скелет как опора несет большой груз: в среднем 60-70 кг (это масса тела взрослого человека). Поэтому кости должны быть прочными.

Рост костей.

- В процессе роста человека его кости растут в длину и в толщину. Рост костей в толщину происходит за счет деления клеток внутреннего слоя надкостницы. В длину молодые кости растут за счет хрящей, расположенных между телом кости и ее концами. Развитие скелета у мужчин заканчивается к 20-25 годам, у женщин - в 18-21 год.

Соединения костей.

Заболевания.

В зрелом и пожилом возрасте развиваются процессы старения костей скелета: уменьшается количество кальция в клетках кости, что сопровождается явлениями остеопороза; усиливается рельеф костной поверхности у мест прикрепления связок и мышц. В позвоночнике процессы старения выражаются также в сморщивании межпозвонковых дисков, чем обусловлено нередкое искривление грудного отдела позвоночника у стариков (кифоз).

Болезни скелета связаны с нарушением обмена веществ, в основном в костной ткани, и расстройствами деятельности некоторых желёз внутренней секреции. Различные нарушения развития костей скелета во внутриутробном периоде проявляются врождёнными деформациями костей.