

ОСОБЕННОСТИ СЛУХОВОГО АНАЛИЗАТОРА

Строение слухового аппарата

- Орган слуха и равновесия у человека состоит из: Наружного и среднего уха(проводящих звук)
Внутреннего уха(воспринимающего звук)

Слуховой анализатор



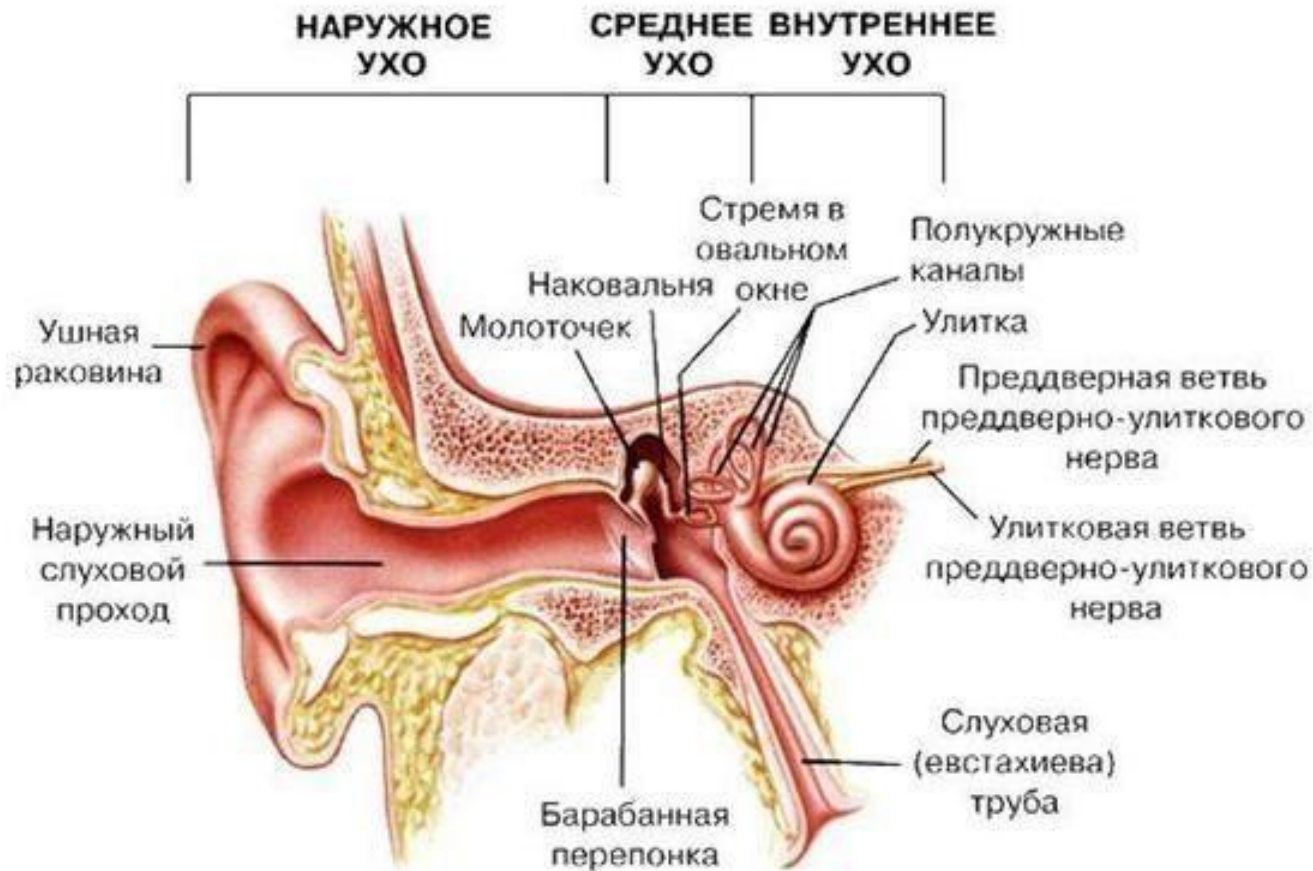

Слуховой анализатор



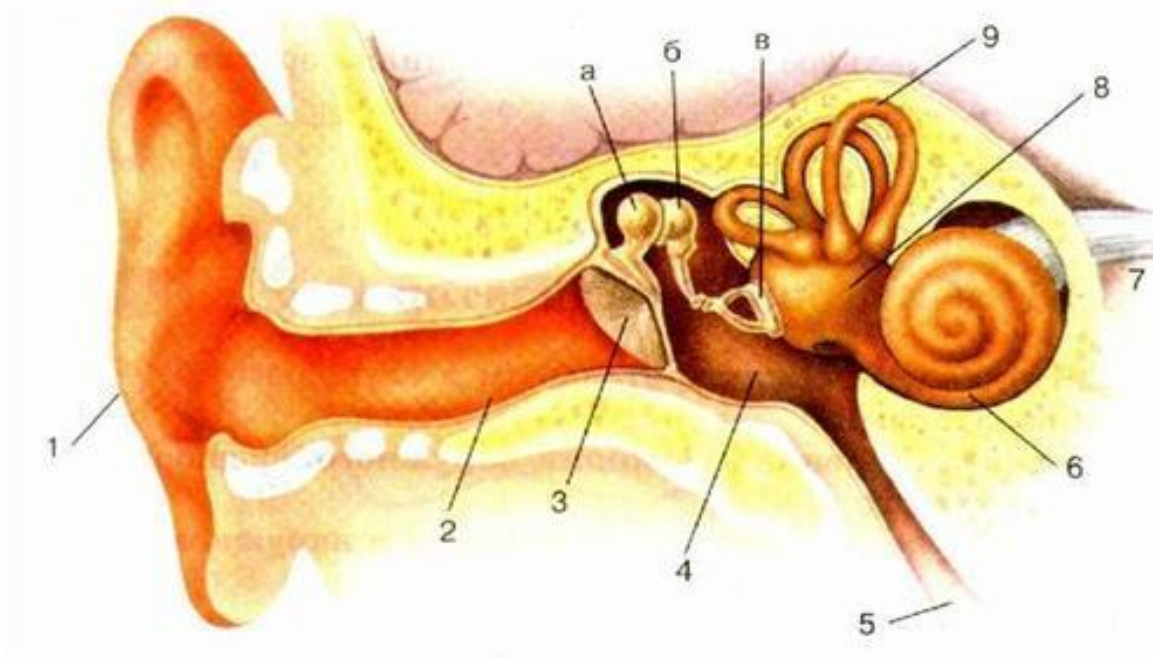

Периферическая часть слухового анализатора состоит из трех частей: **наружного, среднего и внутреннего уха.**

Наружное ухо: ушная раковина (внутри хрящ) и наружный слуховой проход длиной 3,5 см; на границе между наружным и средним — барабанная перепонка (0,1 мм толщиной).

СТРОЕНИЕ ОРГАНА СЛУХА



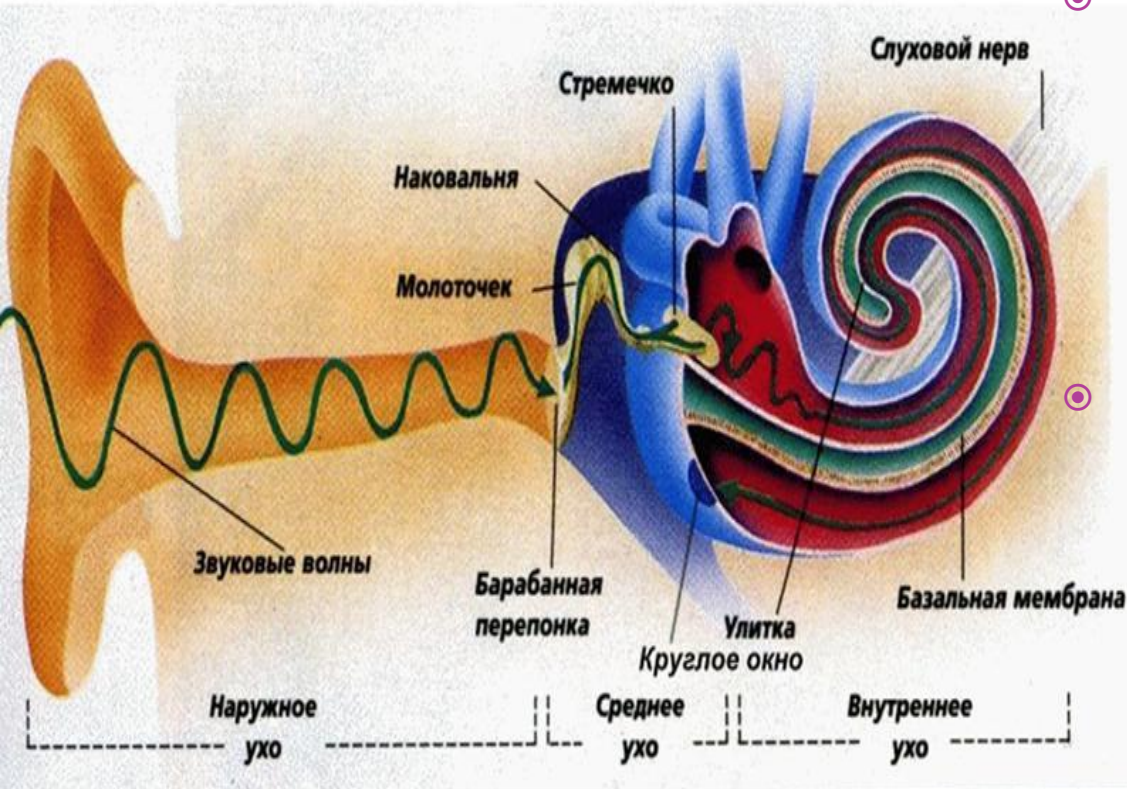

- Площадь барабанной перепонки (70 мм кв.) значительно больше площади овального окошка (3,2 мм кв.), благодаря этому происходит усиление давления в 25 раз.
- Система рычагов слуховых косточек уменьшает амплитуду в 2 раза, и соответственно, в 2 раза происходит усиление звуковых волн. *То есть среднее ухо усиливает звук примерно в 60-70 раз*

ПРОХОЖДЕНИЕ ЗВУКОВОЙ ВОЛНЫ



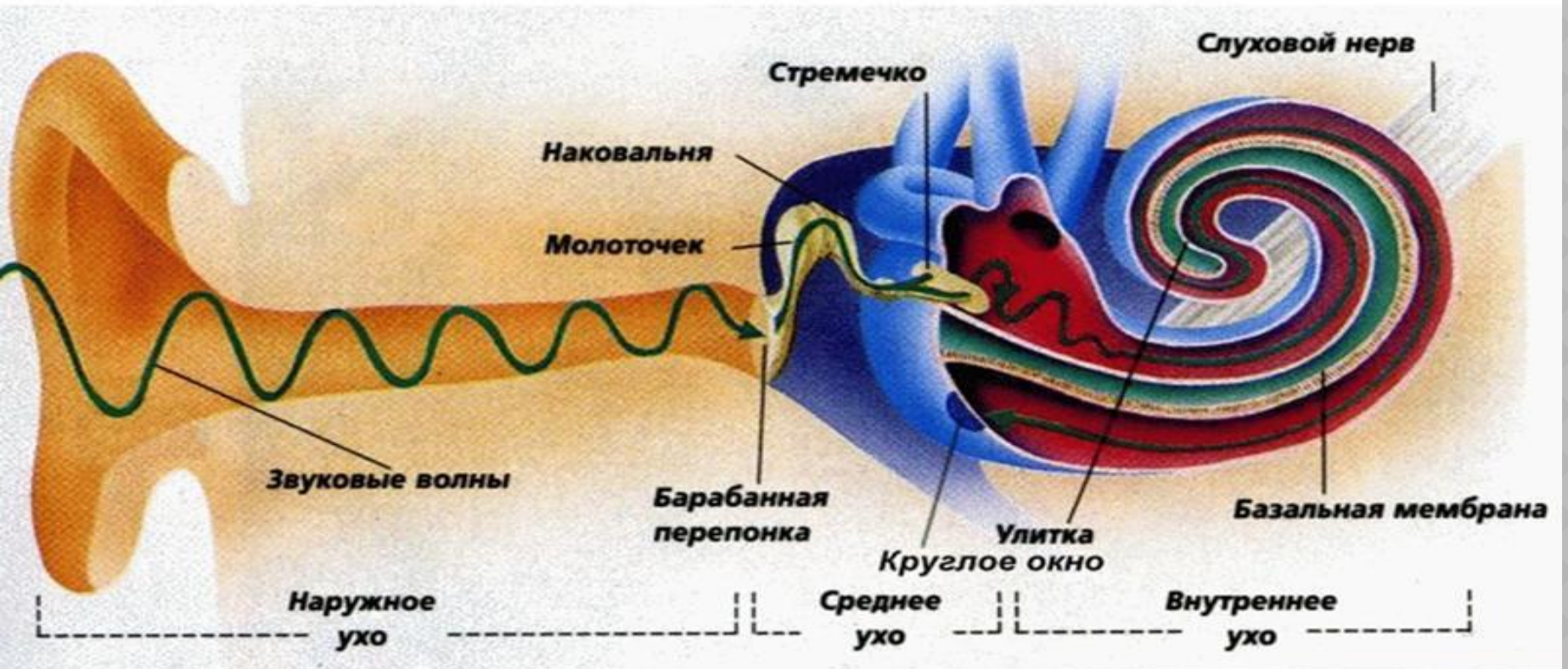

СТЕРЕОСИСТЕМА ДЛЯ ЧЕЛОВЕКА

Слуховой анализатор



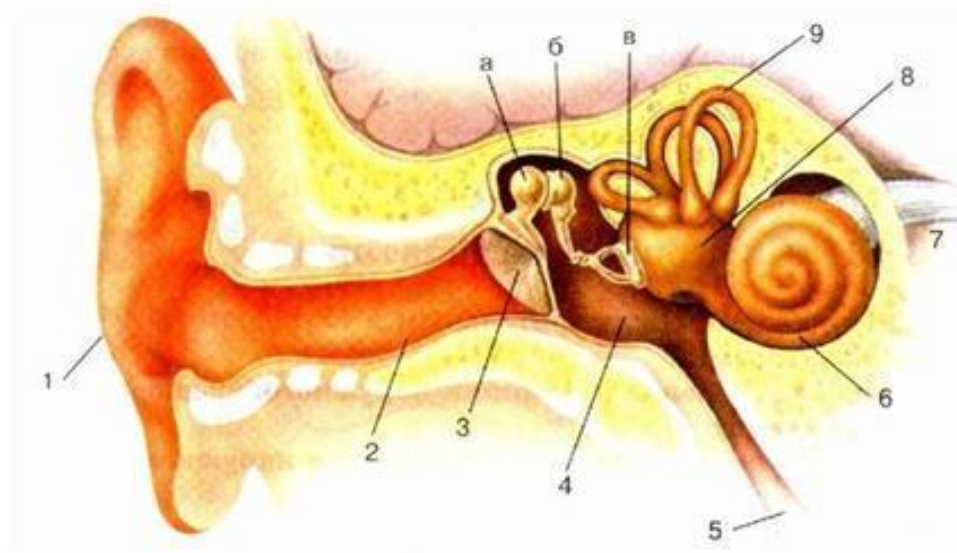

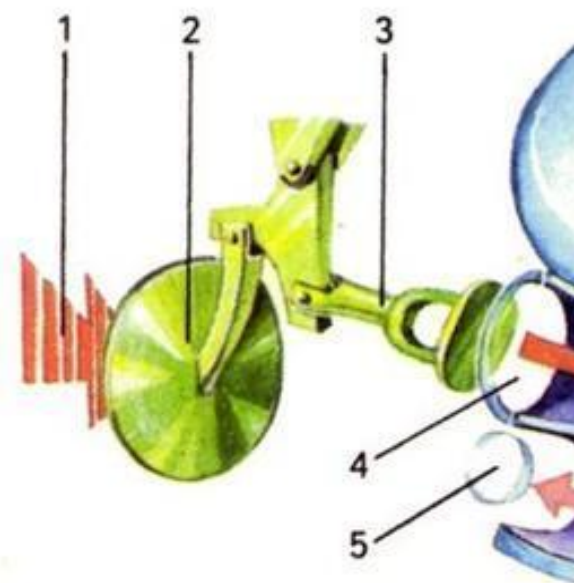

Среднее ухо представлено воздушной барабанной полостью с тремя слуховыми косточками — молоточком, наковальней и стремечком. Стремечко связано с *овальным окошком* перепончатого лабиринта. Барабанная полость связана с носоглоткой евстахиевой трубой, длина которой 3,5 см, диаметр 2 мм. Во время глотательных движений выравнивается давление в полости среднего уха.

Слуховой анализатор



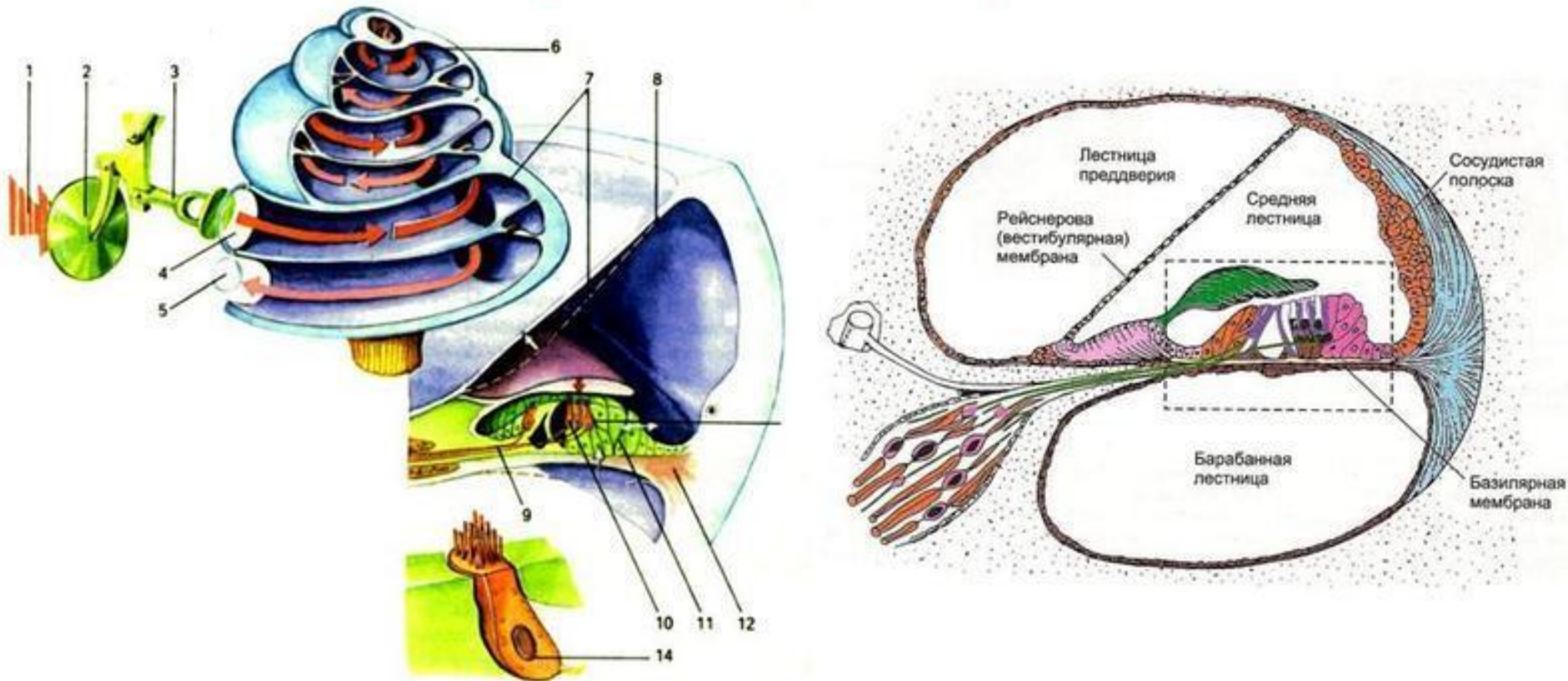

На основной мембране располагается *кортиев орган*, представленный рецепторными волосковыми клетками и покровной мембраной, расположенной над ними. В кортиевом органе около 24000 волосковых клеток, расположенных в 3 — 4 ряда, их волоски контактируют с подвижной *покровной мембраной*, расположенной над ними.

Слуховой анализатор



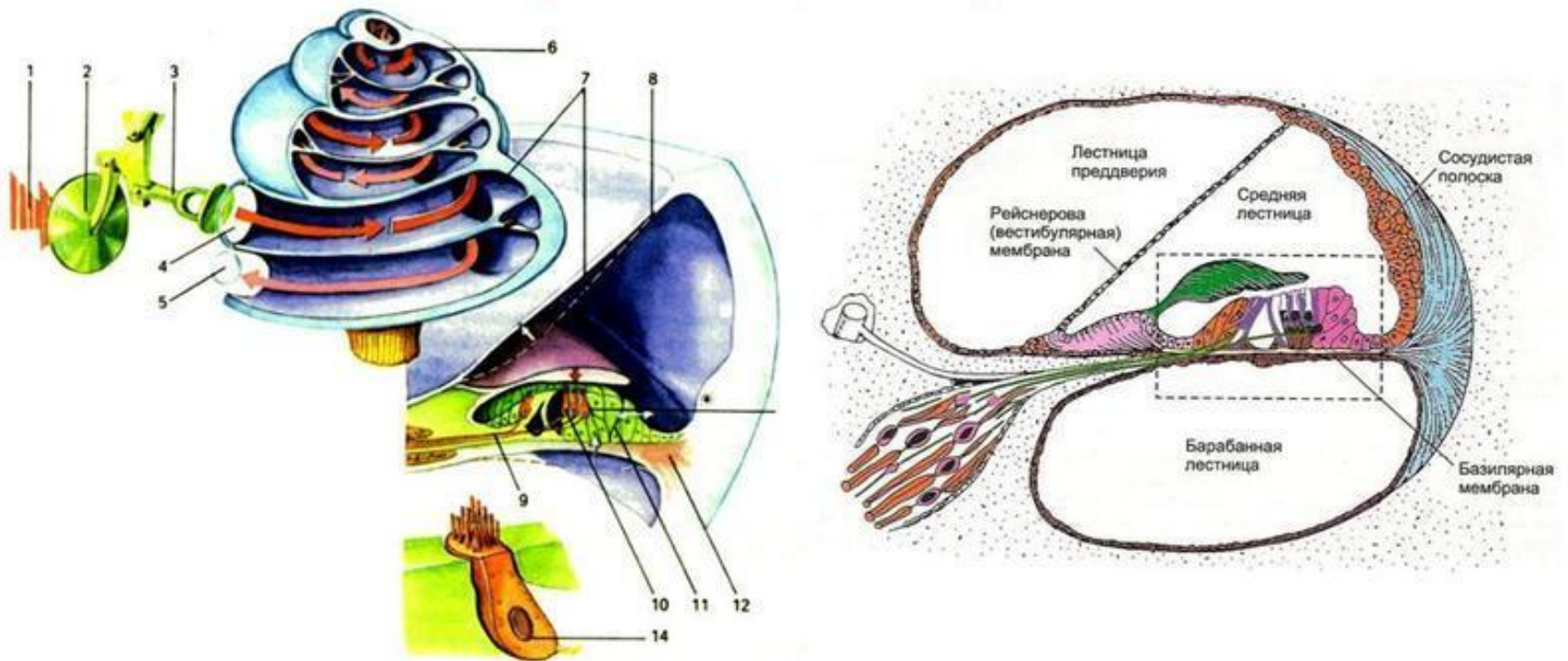

При прогибании вестибулярной мембраны давление передается на эндолимфу, приходит в движение основная мембрана, и рецепторные клетки касаются покровной мембраны. В них возникает возбуждение, которое проводится по волокнам слухового нерва в продолговатый мозг, затем импульс передается в промежуточный мозг и далее в кору больших полушарий.

Слуховой анализатор



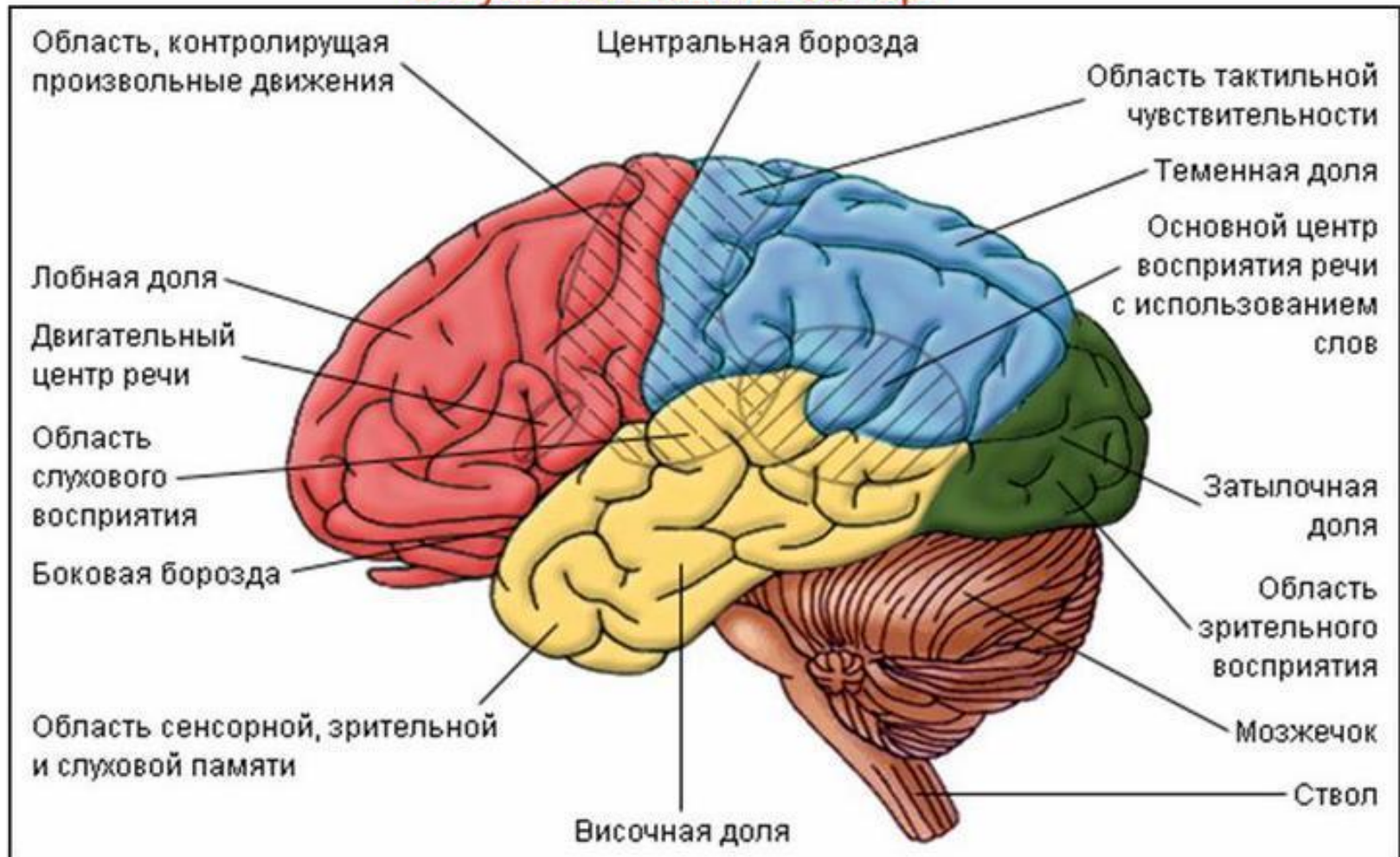

В головном мозге, в **височных долях** происходит различение силы, высоты и характера звука, его местоположения в пространстве.

Слуховой анализатор



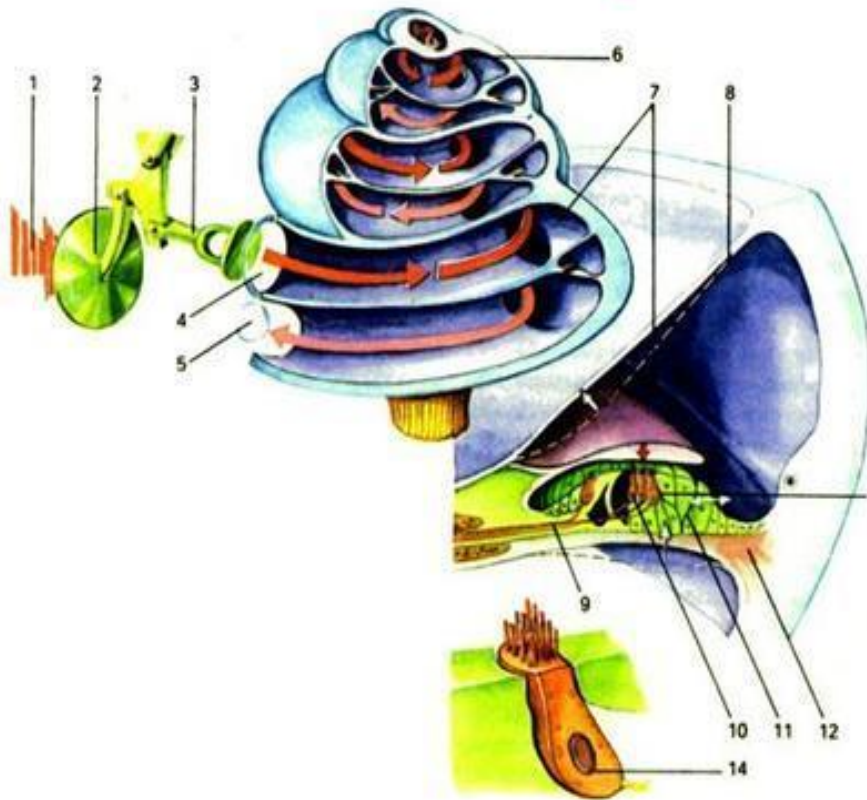

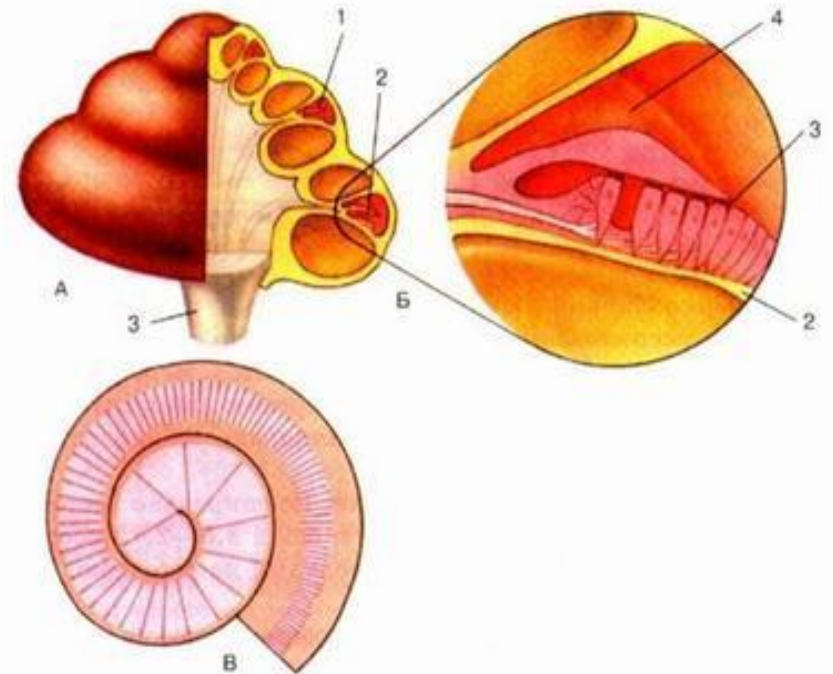

По мере удаления от основания к вершине основная мембрана становится более широкой.

Высокие звуки вызывают колебания основной мембраны у основания улитки, там, где мембрана короче и тоньше, низкие звуки воспринимаются рецепторными клетками у вершины улитки.

Слуховой анализатор

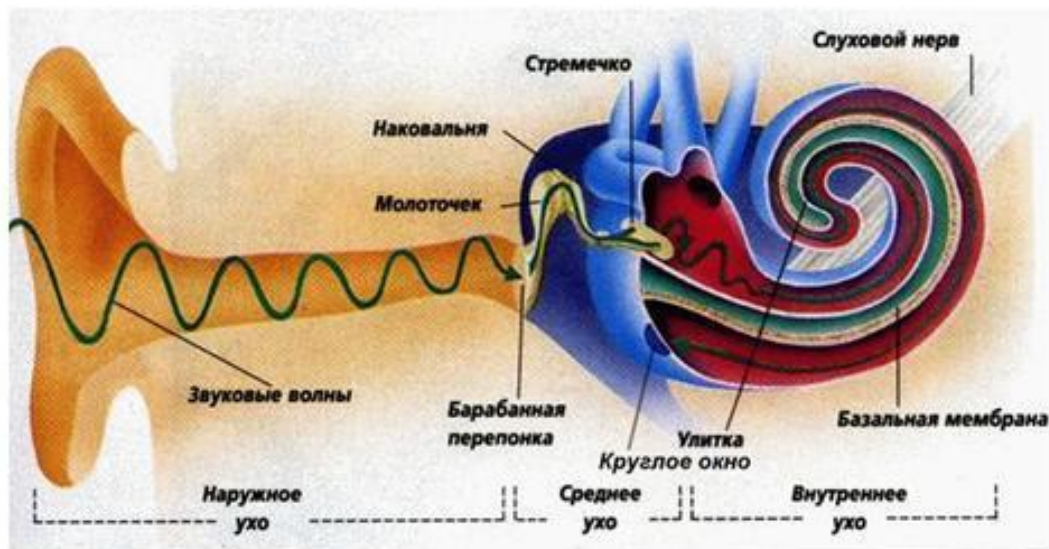

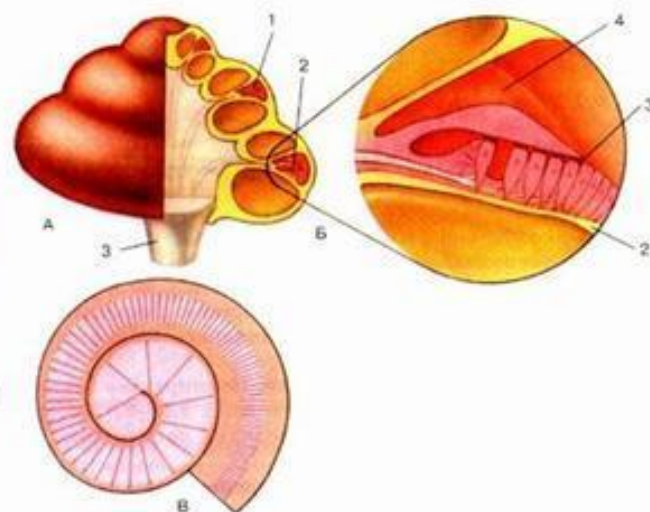

Внутреннее ухо включает костный лабиринт, разделенный двумя мембранами: *вестибулярной* и *основной* которые образуют перепончатый лабиринт, заполненный *эндолимфой*. Верхний канал начинается от овального окошка и называется *лестницей_преддверия*, заполнен *перилимфой*. На вершине улитки с помощью отверстия переходит в нижний канал — *барабанную лестницу*, которая заканчивается мембраной круглого окошка.

Вестибулярный аппарат строение

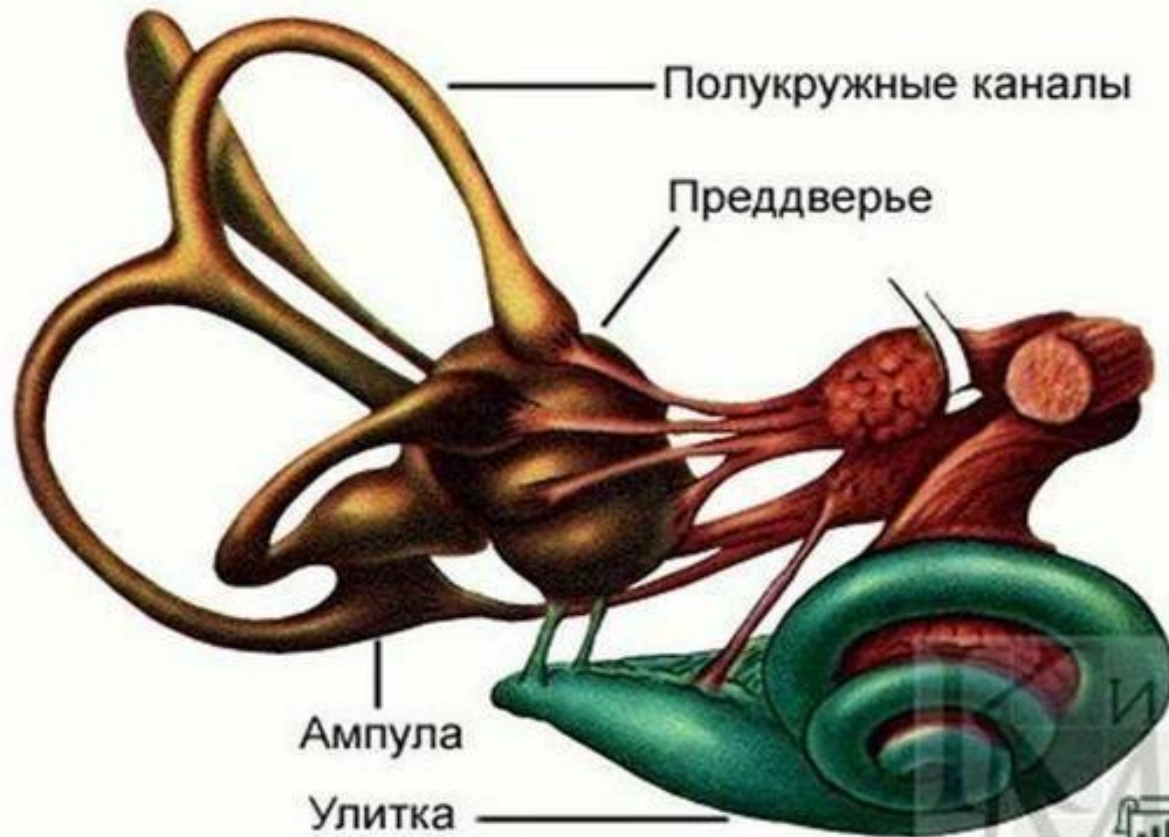

Вестибулярный аппарат



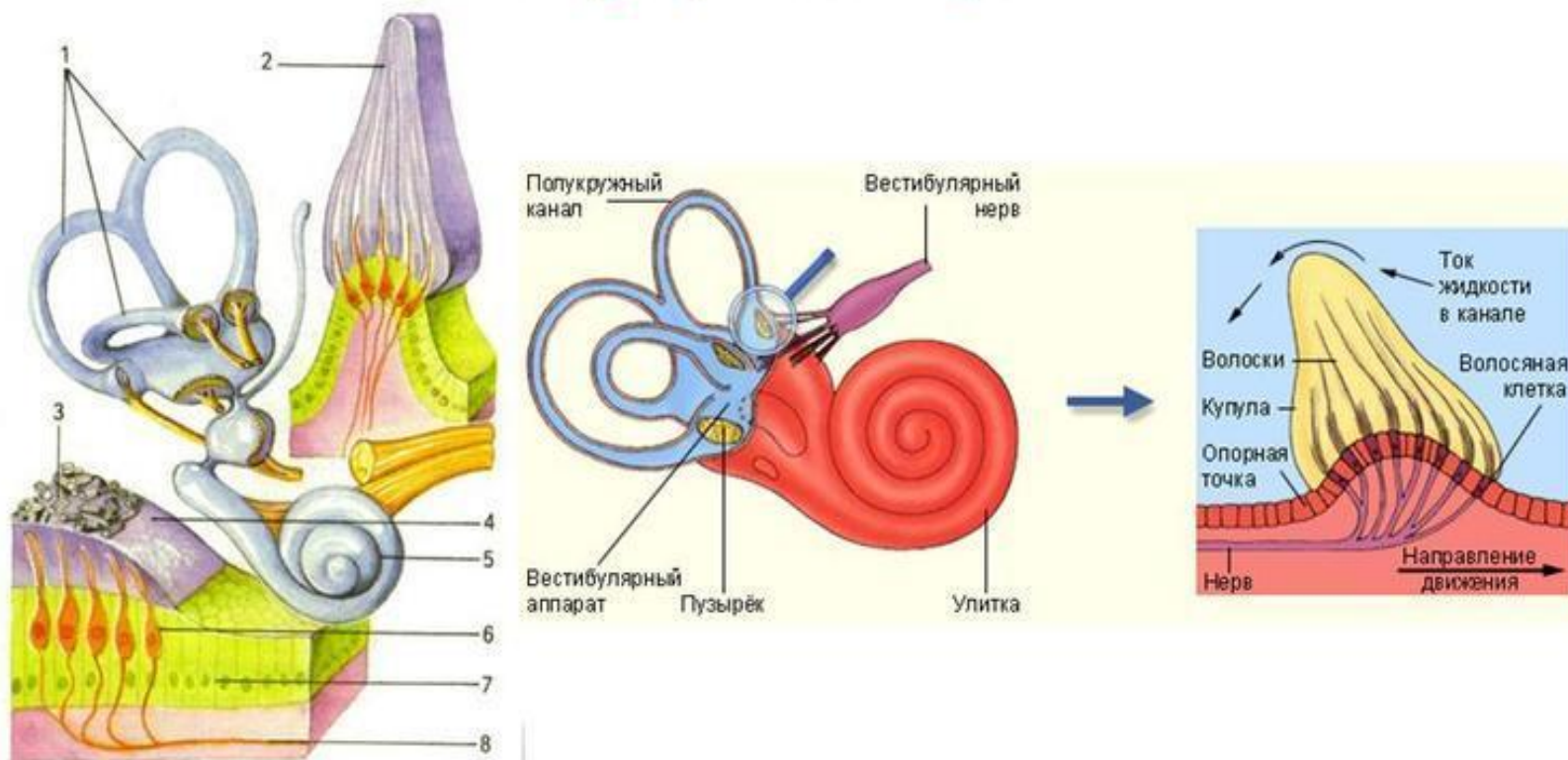

Периферической частью **внутреннего уха** является орган равновесия, **вестибулярный аппарат**. Он воспринимает положение тела и отвечает за сохранения равновесия. Состоит из **трех полукружных каналов**, связанных с **овальным и круглым мешочками**. Их полости заполненные **эндолимфой**, которая сообщается с эндолимфой перепончатого лабиринта улитки.

Вестибулярный аппарат



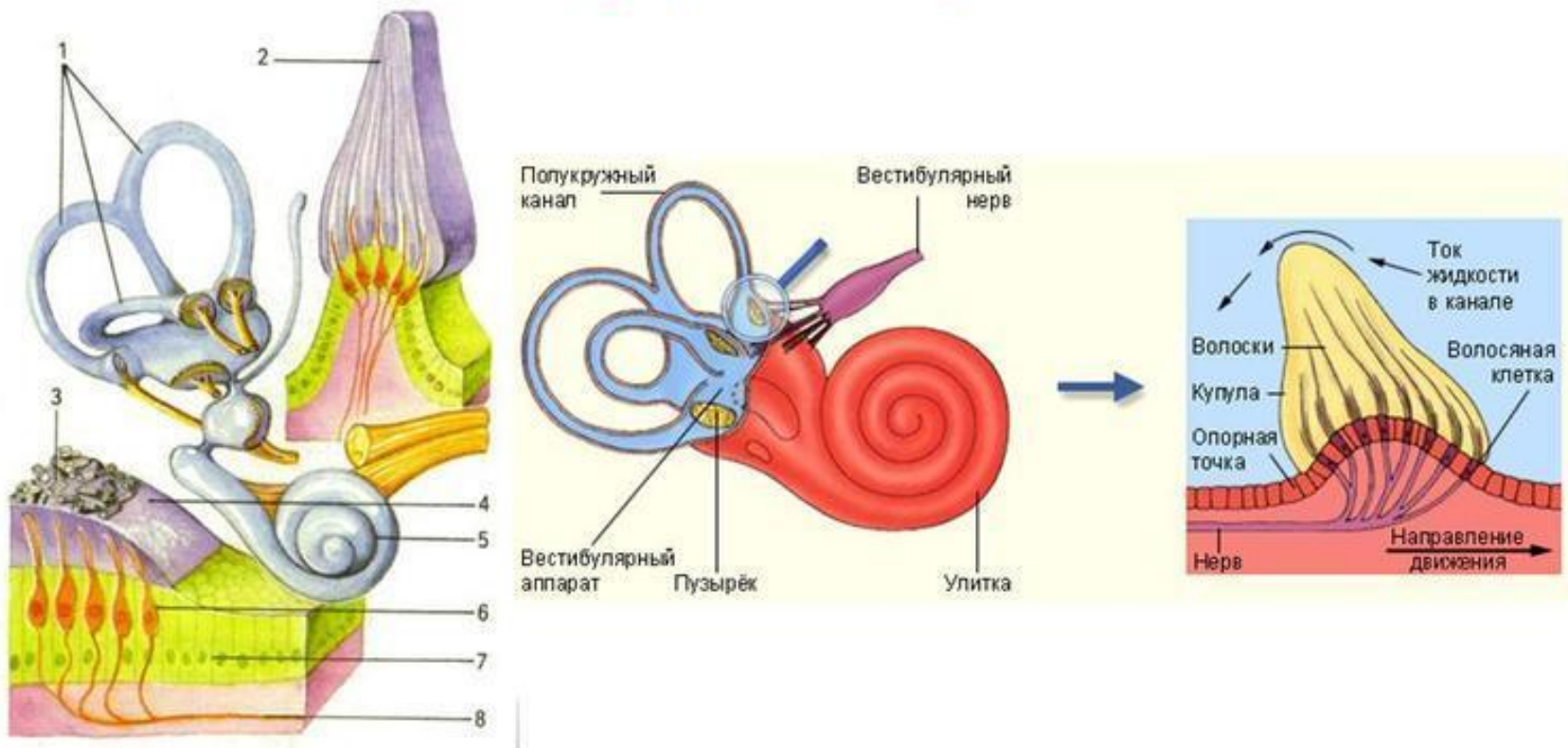

Полукружные каналы расположены в трех взаимно перпендикулярных плоскостях, в каждом есть расширение — *ампула*. В ампулах находятся студенистые гребешки с рецепторными клетками, которые возбуждаются при ускоренных или вращательных движениях эндолимфы.

ЦЕНТР ТЯЖЕСТИ ЧЕЛОВЕКА



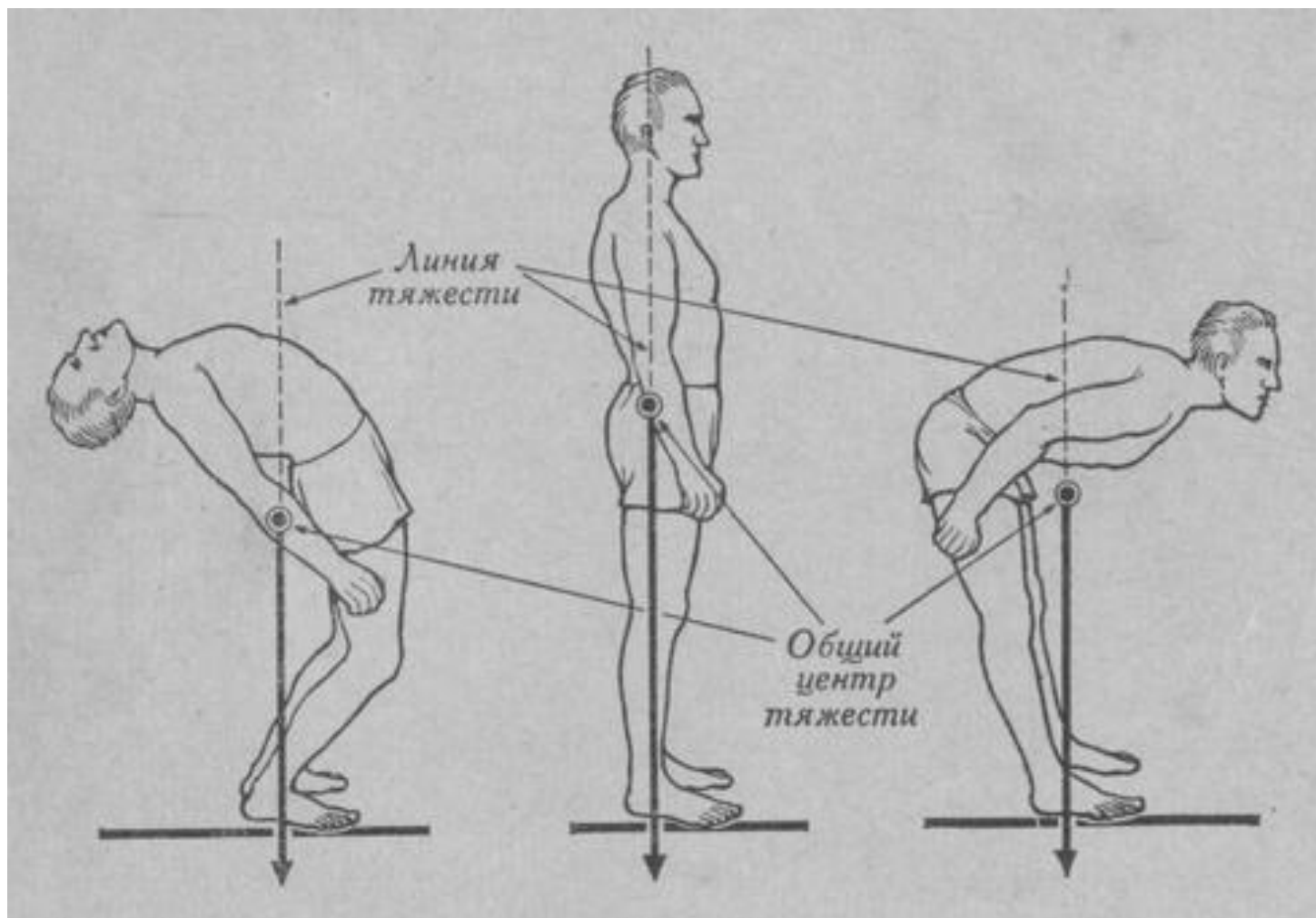

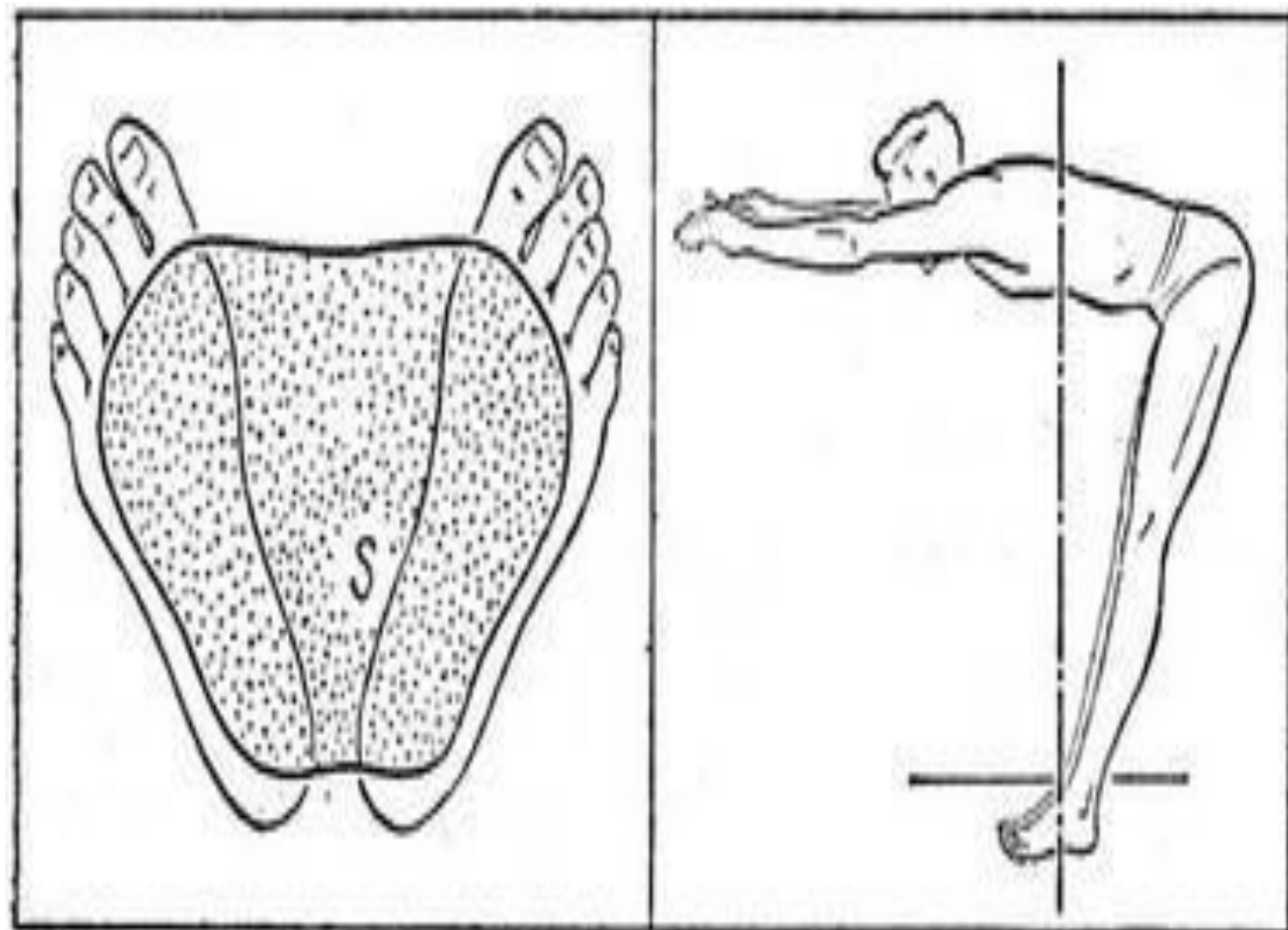

Рис. 1.

Рис. 2.

Вестибулярный аппарат



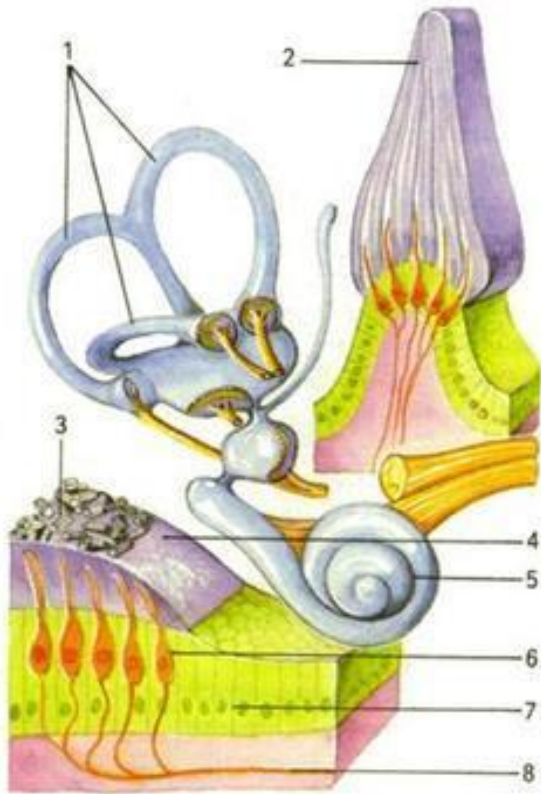

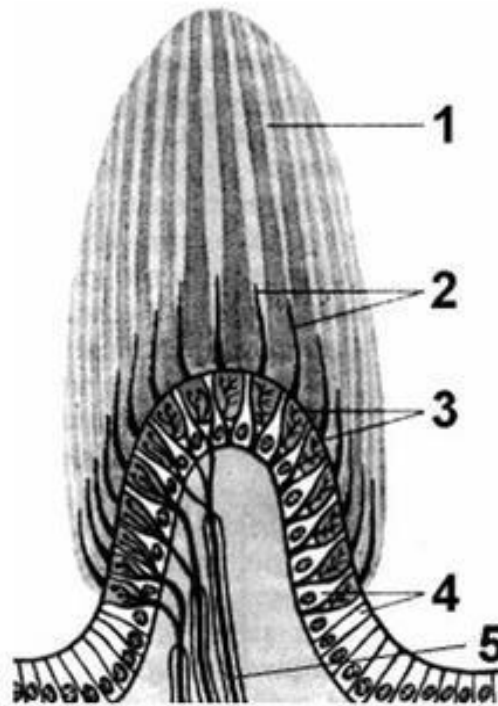

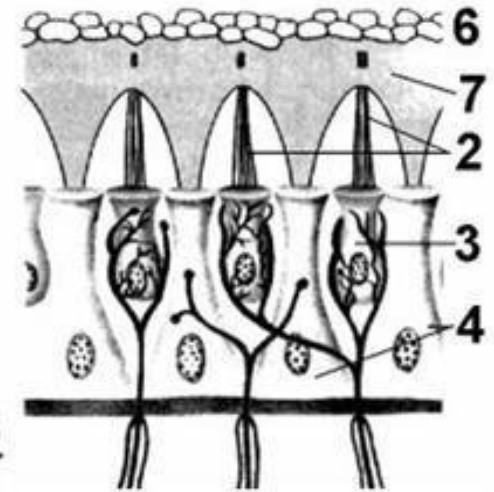

В мешочках располагаются пятна, на которых в студенистой массе находятся рецепторные клетки, а сверху находятся *отолиты* — кристаллы из углекислого кальция, образующие *отолитовую мембрану*. Возбуждаются за счет силы тяжести. Информация передается *к вестибулярным ядрам продолговатого мозга, затем в промежуточный (в зрительный бугор, таламус), мозжечок и кору, где информация анализируется.*



Внутреннее ухо (улитка)

- Внутреннее ухо - костный лабиринт (улитка и полукружные каналы), внутри которого лежит, повторяя его форму, перепончатый лабиринт. Перепончатый лабиринт заполнен эндолимфой, пространство между перепончатым и костным лабиринтом - перилимфой (перилимфатическое пространство). В норме поддерживается постоянный объем и электролитный состав (калий, натрий, хлор и др.) каждой из жидкостей

С ВОЗРАСТОМ ОСТРОТА СЛУХА УХУДШАЕТСЯ



Кортиев орган

- Кортиев орган - рецепторная часть слухового анализатора, которая преобразует энергию звуковых колебаний в нервное возбуждение. Кортиев орган расположен на основной мембране в улитковом канале внутреннего уха, заполненном эндолимфой. Кортиев орган состоит из ряда внутренних и трех рядов наружных воспринимающих звук волосковых клеток, от которых отходят волокна слухового нерва.

Кортиев орган строение



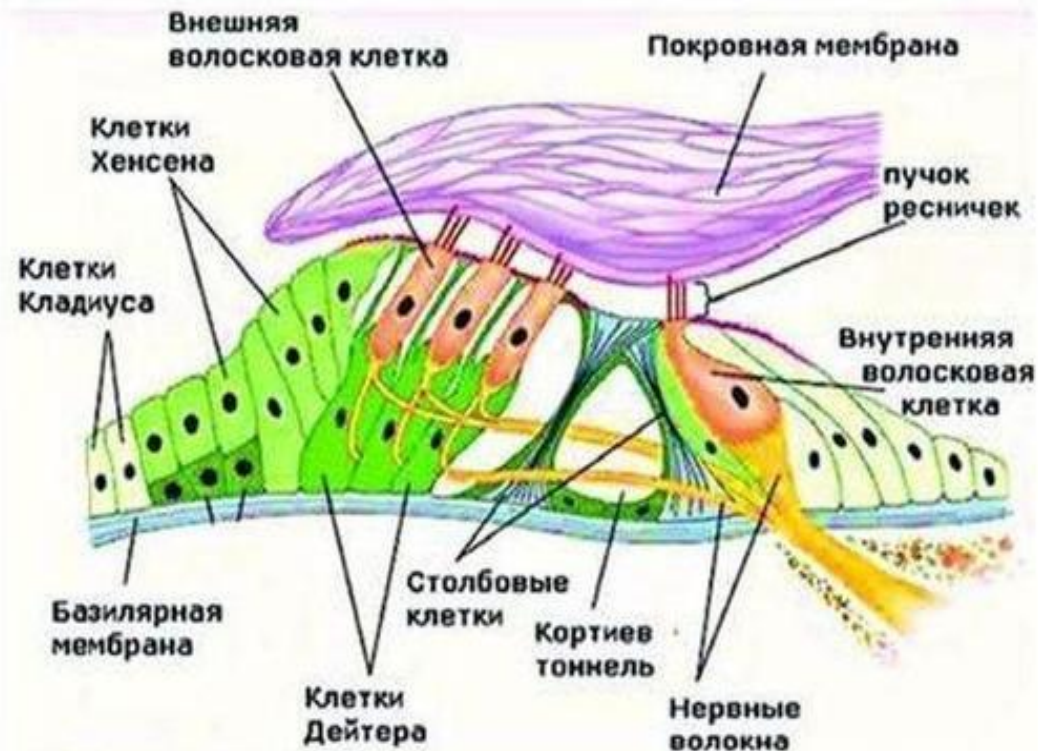

Кортиев орган

СПАСИБО ЗА ВНИМАНИЕ

Слуховой анализатор

