

### План урока:

1. Функции нервной системы.
2. Части нервной системы.
3. Спинной мозг и его расположение.
4. Строение спинного мозга.
5. Функции спинного мозга.
6. Повреждения спинного мозга.

# Строение нервной системы.

## Спинной мозг.



# Функции нервной системы

1. Обеспечивает согласованную работу всех органов и систем организма
2. Осуществляет ориентацию организма во внешней среде и приспособительные реакции на её изменения.
3. Составляет материальную основу психической деятельности: речь, мышление, социальное поведение.

## Нервная ткань и нейроны

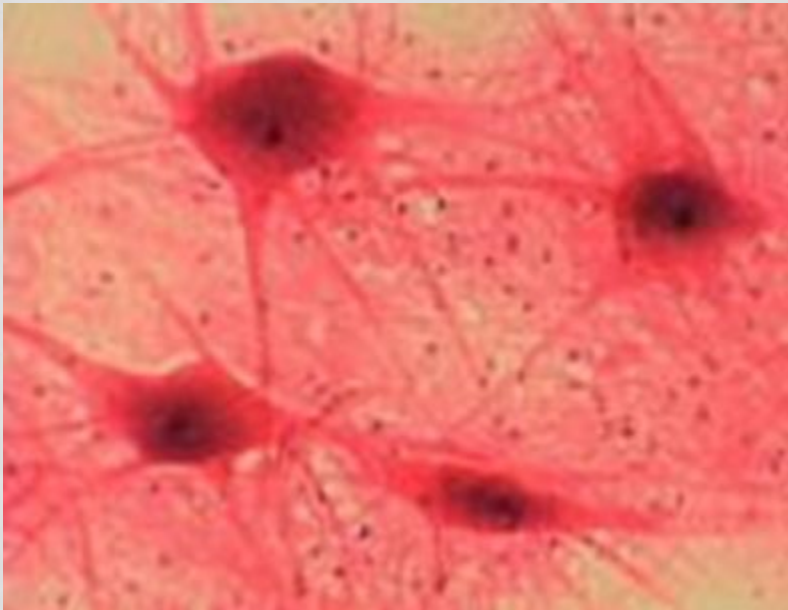

### Типичная структура нейрона



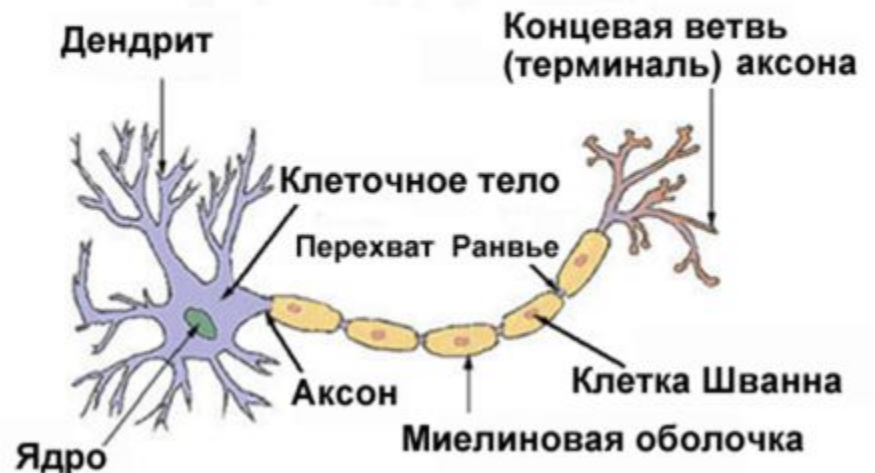

# ЧАСТИ НЕРВНОЙ СИСТЕМЫ

Нервная система – это совокупность специальных структур. Объединяющая и координирующая деятельность всех органов и систем организма в постоянном взаимодействии с внешней средой

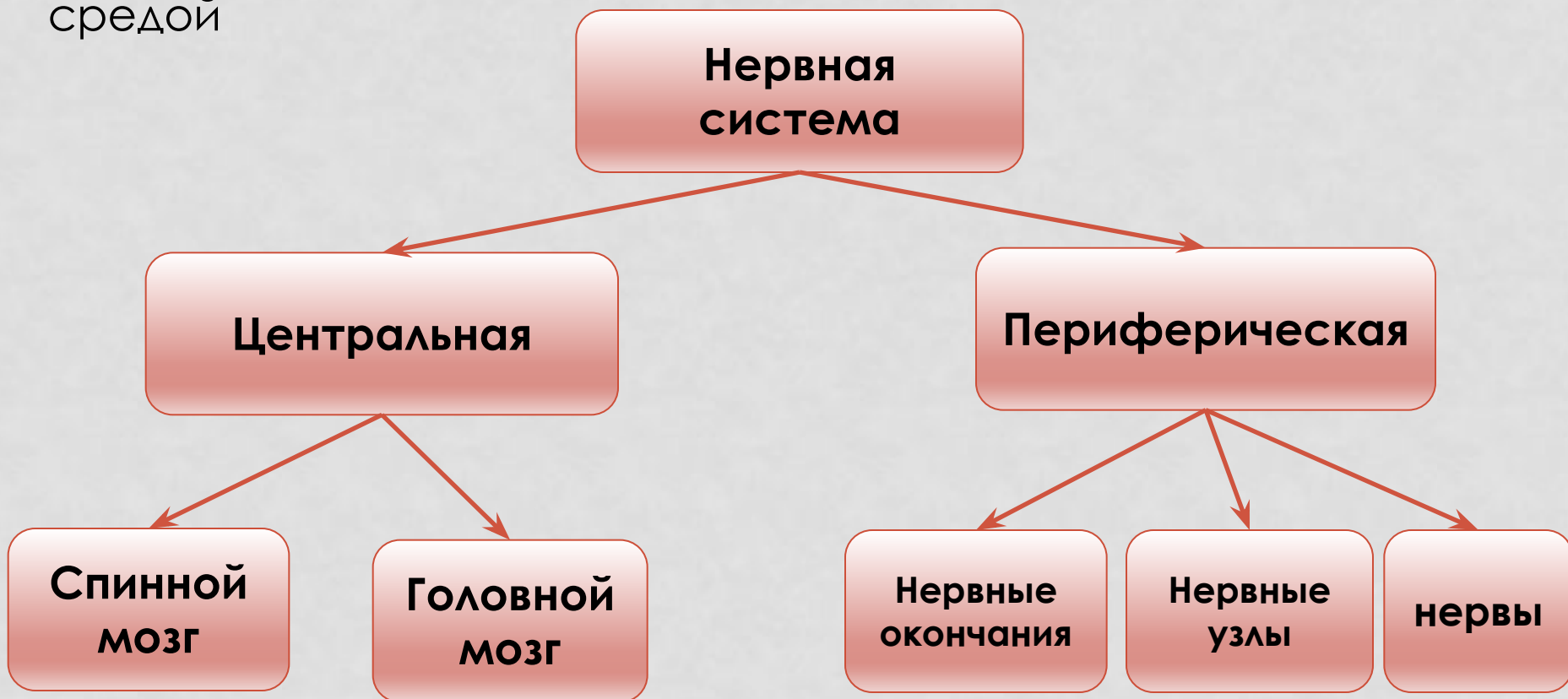

# СПИННОЙ МОЗГ

Спина́льный мозг (лат. *Medulla spinalis*) — хвостовая часть ЦНС позвоночных, расположенная в образованном невральными дугами позвонков позвоночном канале от I шейного позвонка до I – II поясничных. Длина около 45 см. толщина около 1 см.



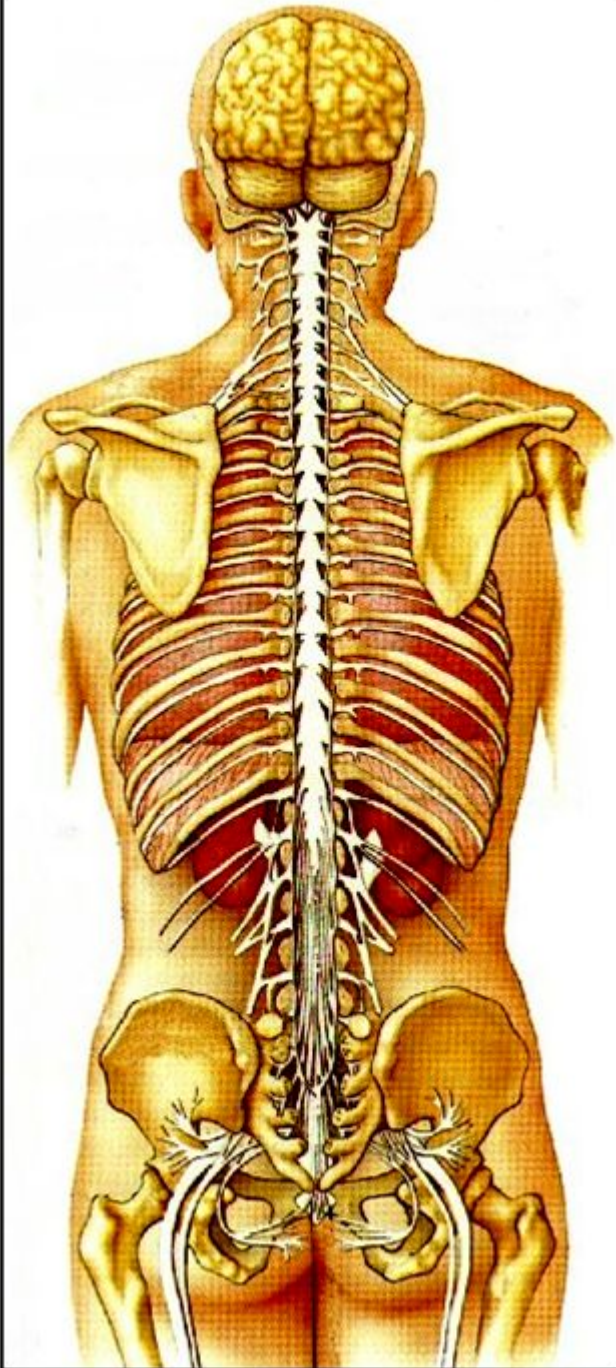

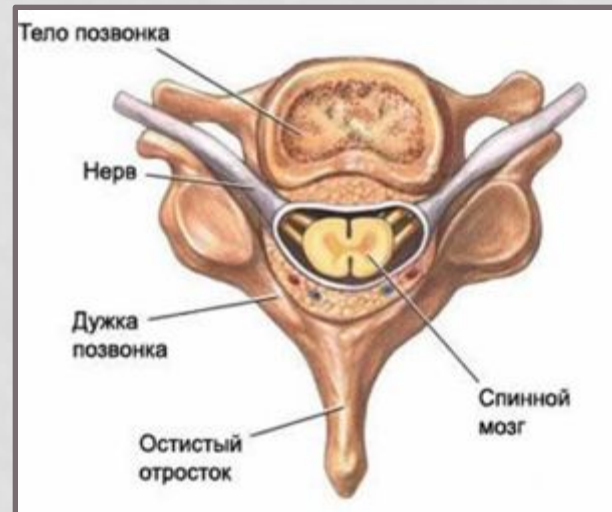

Продолговатый  
спинной мозг

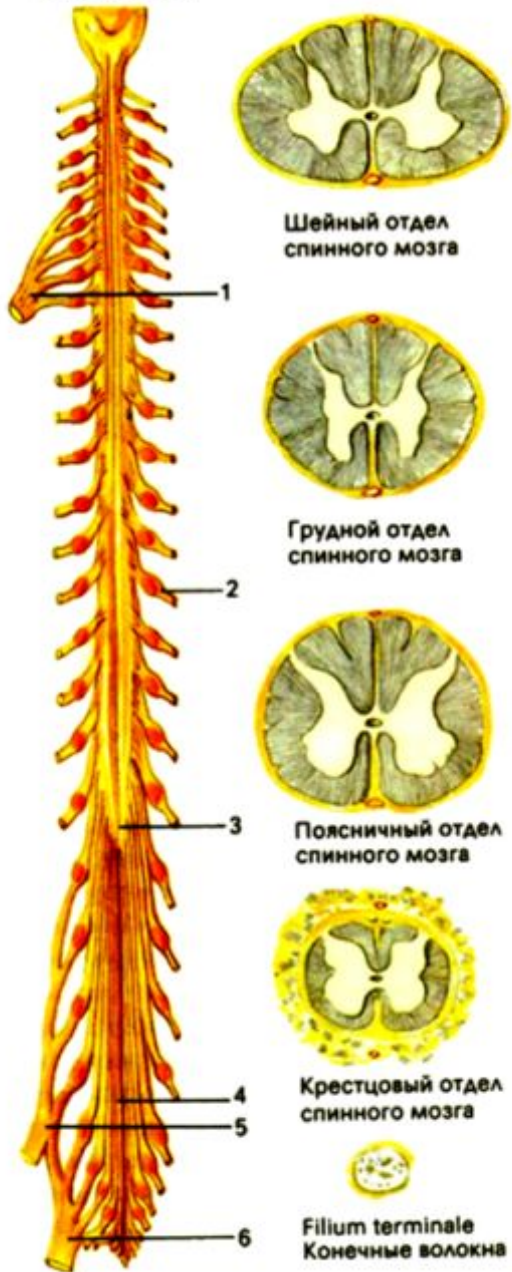

# ОТДЕЛЫ СПИННОГО МОЗГА

1. Нервный узел
2. Корешок спинномозгового нерва
3. Поясничный отдел спинного мозга
4. «конский хвост»
5. Спинномозговой нерв
6. Седалищный нерв



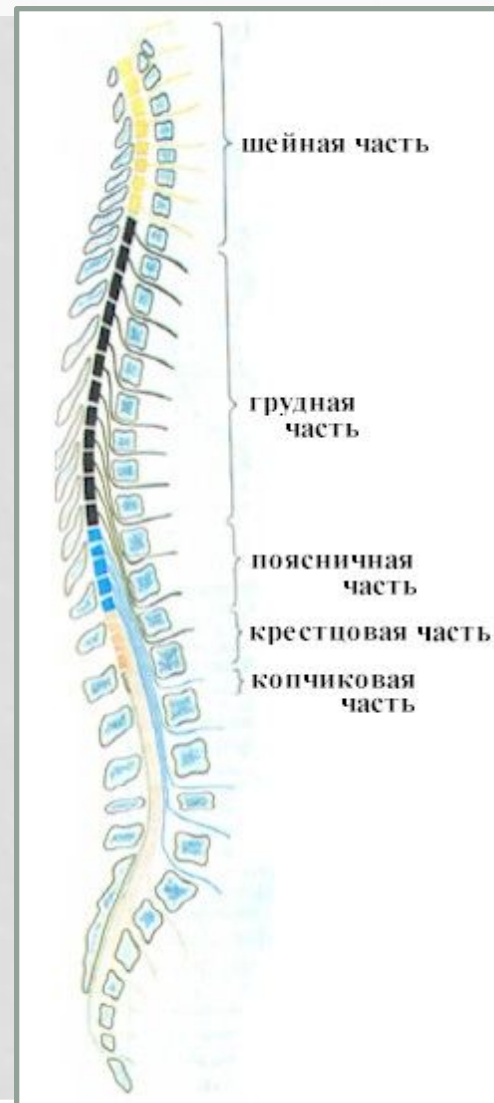

# ВНЕШНЕЕ СТРОЕНИЕ СПИННОГО МОЗГА



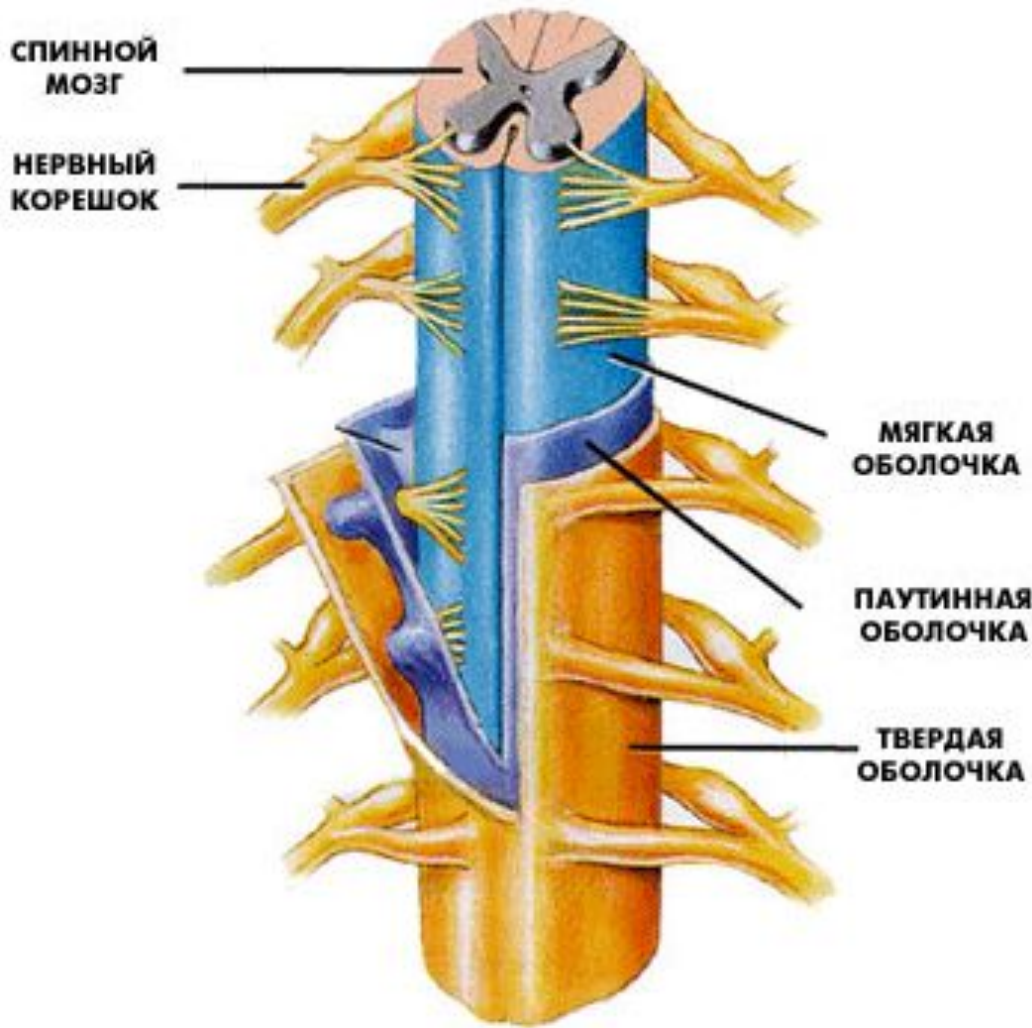

Спинальный мозг (лат. *medulla spinalis*) имеет относительно простой принцип строения и выраженную сегментарную организацию. Он обеспечивает связи головного мозга с периферией и осуществляет сегментарную рефлекторную деятельность.

# ВНУТРЕННЕЕ СТРОЕНИЕ СПИННОГО МОЗГА



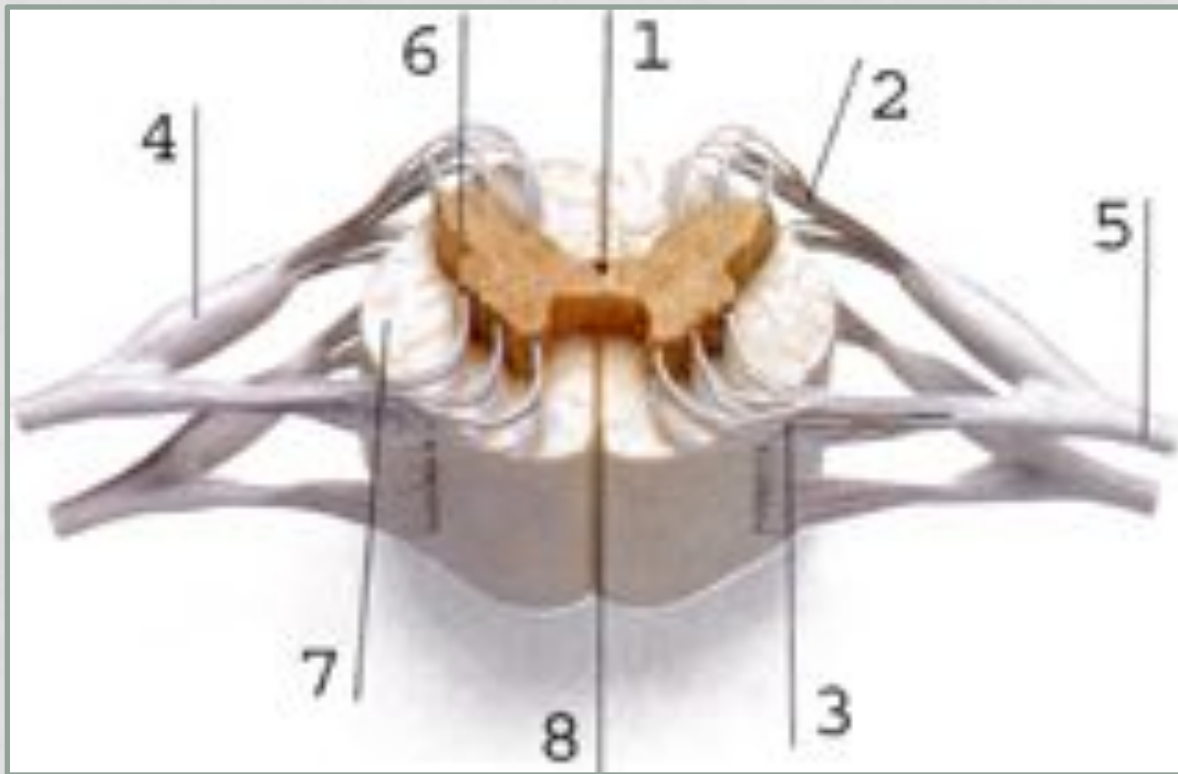

- 1 – центральный канал;
- 2 – задний корешок спинно-мозгового нерва;
- 3 – передний корешок спинно-мозгового нерва;
- 4 – позвоночный нервный узел;
- 5 – спинно-мозговой нерв;
- 6 – серое вещество ("бабочка");
- 7 – белое вещество;
- 8 – передняя срединная борозда.

# ПРОВОДЯЩИЕ ПУТИ СПИННОГО МОЗГА

Проводящие пути центральной нервной системы (*tractus systematis nervosi centralis*) — группы нервных волокон, которые характеризуются общностью строения и функций и связывают различные отделы головного и спинного мозга.





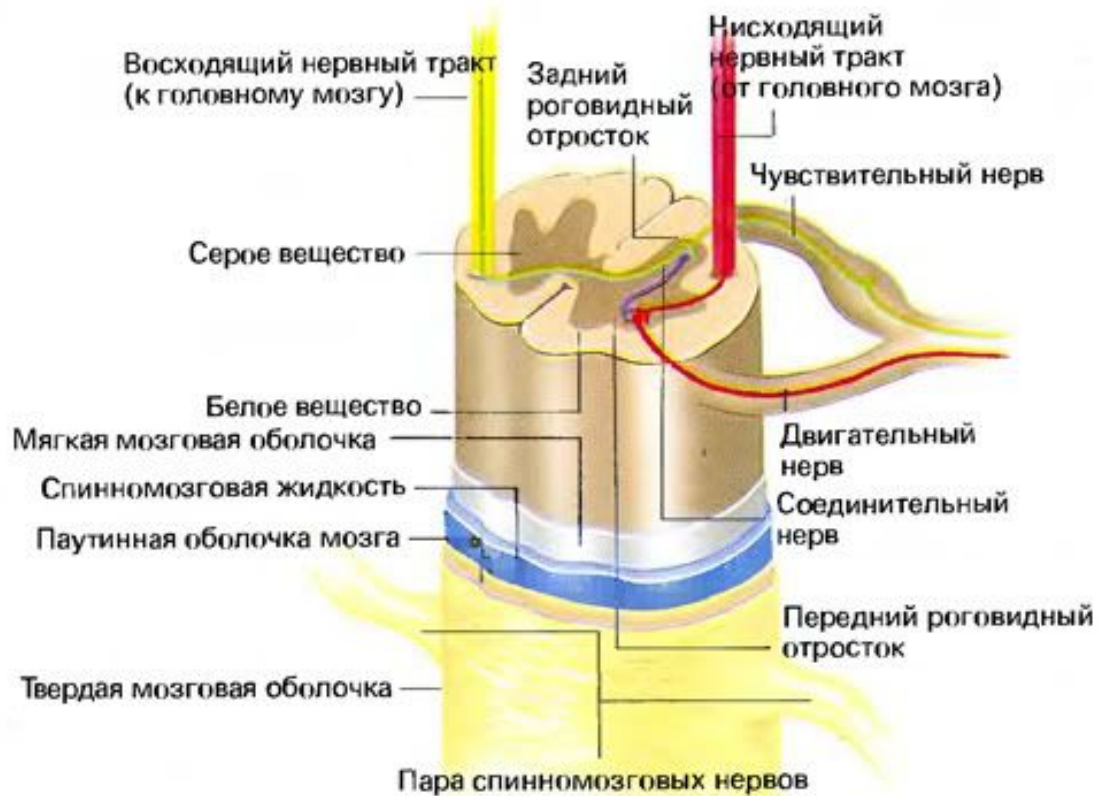

# ФУНКЦИИ СПИННОГО МОЗГА

## Проводящая



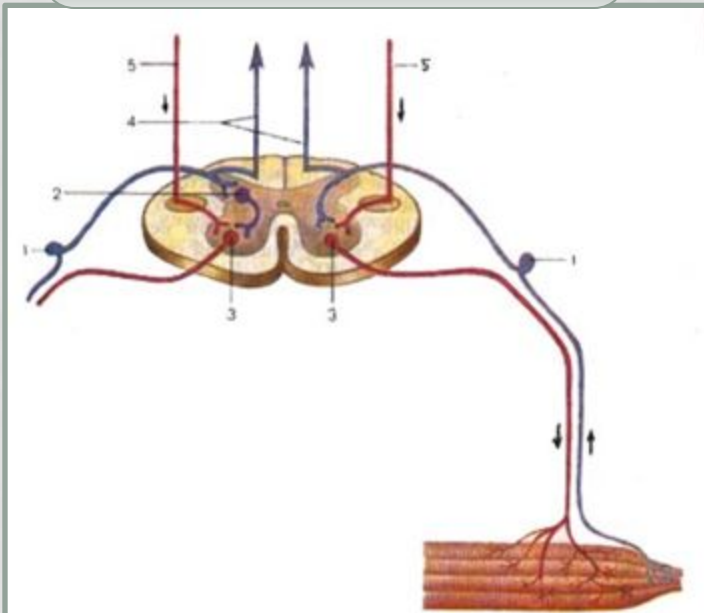

1 - чувствительный (афферентный) нейрон;  
2 - вставочный (кондукторный) нейрон;  
3 - двигательный (эфферентный) нейрон;  
4 - нервные волокна тонкого и клиновидного пучков;  
5 - волокна корково-спинномозгового пути.

## Рефлекторная

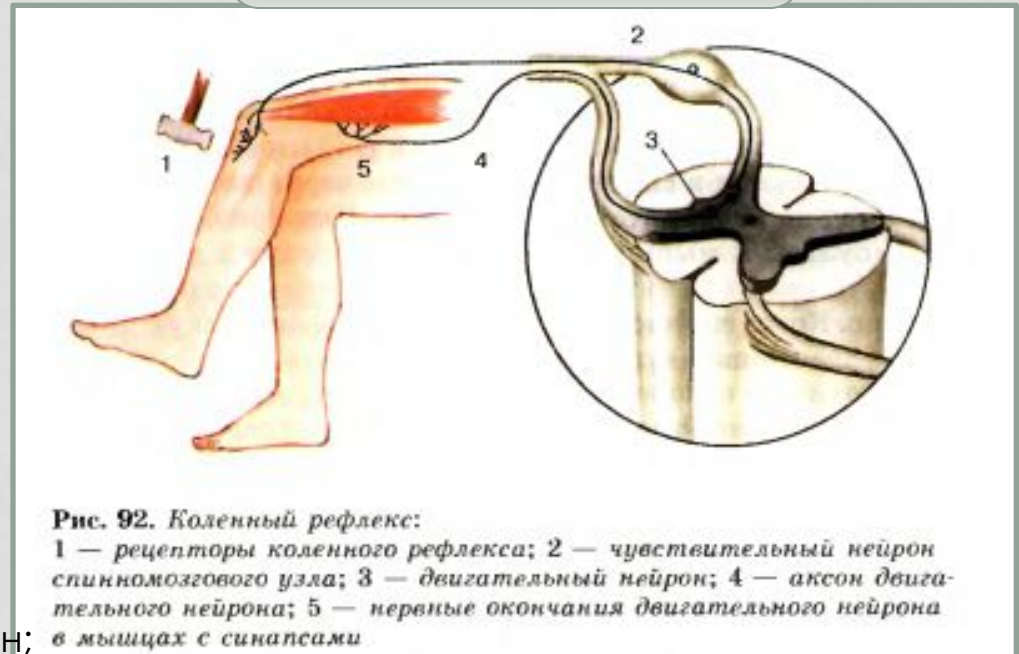

**Рис. 92.** Коленный рефлекс:

1 — рецепторы коленного рефлекса; 2 — чувствительный нейрон спинномозгового узла; 3 — двигательный нейрон; 4 — аксон двигательного нейрона; 5 — нервные окончания двигательного нейрона в мышцах с синапсами

# ПОВРЕЖДЕНИЯ СПИННОГО МОЗГА

## Примеры заболеваний межпозвоночных дисков



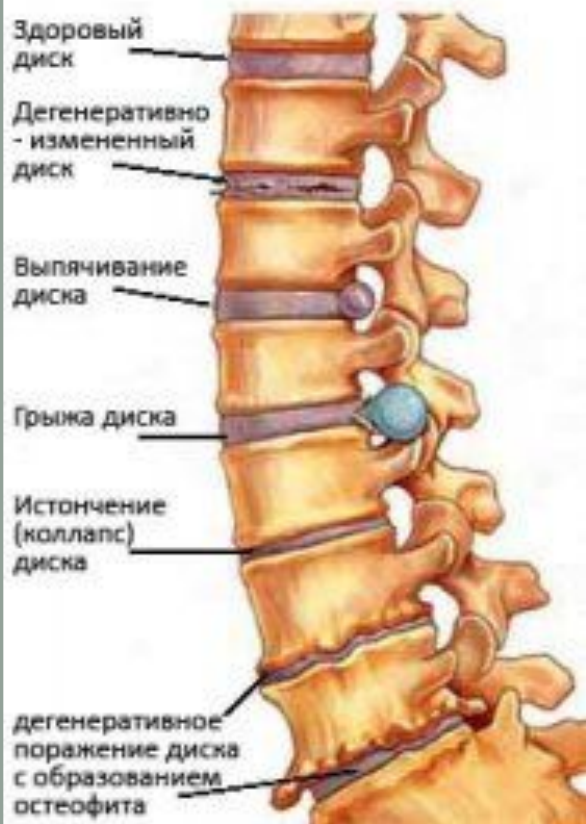

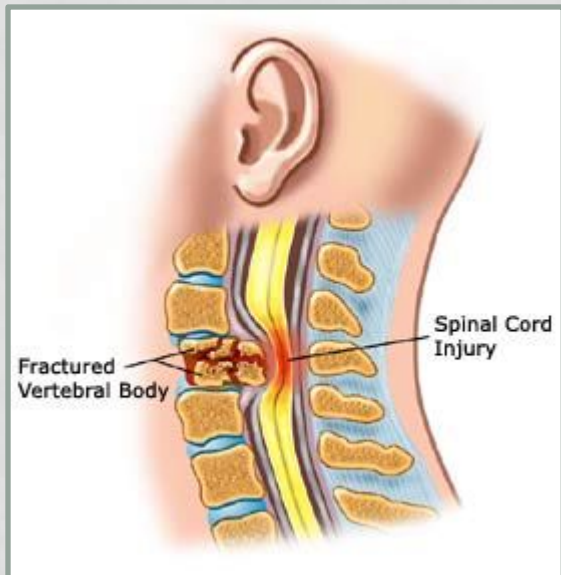

## Травма «ныряльщика»



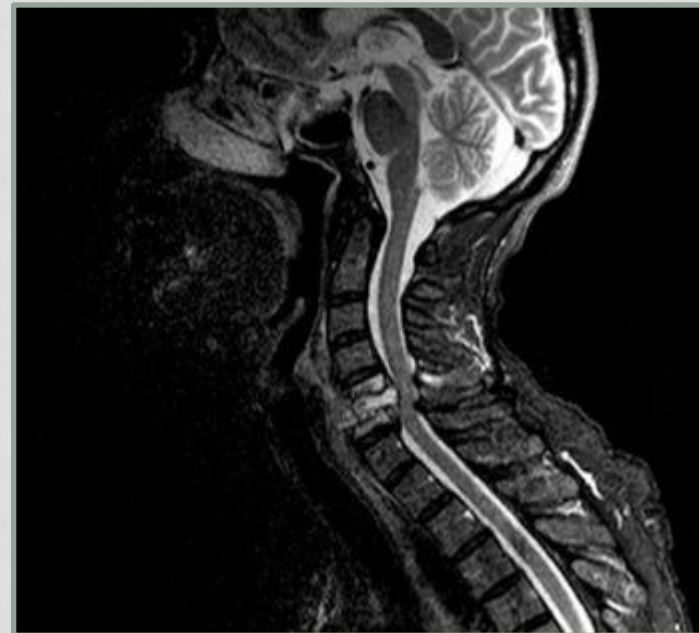

**Миелопатия – сдавление спинного мозга**  
(причины: перенесённая травма, воспаление Позвонокв, нарушение Кровообращения)

## Грыжа межпозвоночных дисков

# ПОДПИШИТЕ ЧАСТИ СПИННОГО МОЗГА



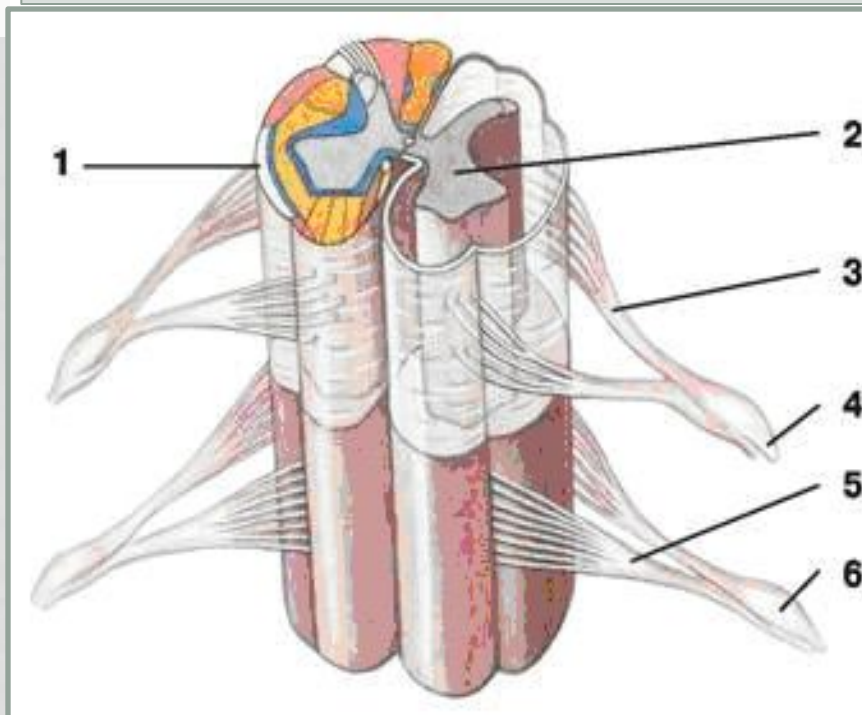

1. Оболочки спинного мозга
2. Серое вещество
3. Задний корешок
4. Спинномозговой нерв
5. Передний корешок
6. Нервный узел



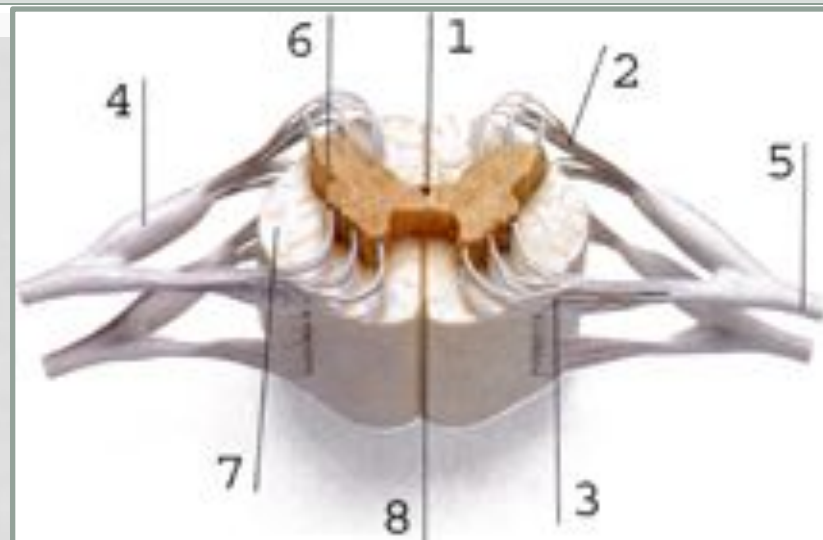

- 1 – центральный канал;
- 2 – задний корешок спинно-мозгового нерва;
- 3 – передний корешок спинно-мозгового нерва;
- 4 – позвоночный нервный узел;
- 5 – спинно-мозговой нерв;
- 6 – серое вещество ("бабочка");
- 7 – белое вещество;
- 8 – передняя срединная борозда.

# **ДОМАШНЕЕ ЗАДАНИЕ.**

**П. 44 читать, пересказывать,  
отвечать на вопросы.  
Проработать понятия на стр.226**