Трахея, trachea

# Anatomy of Trachea



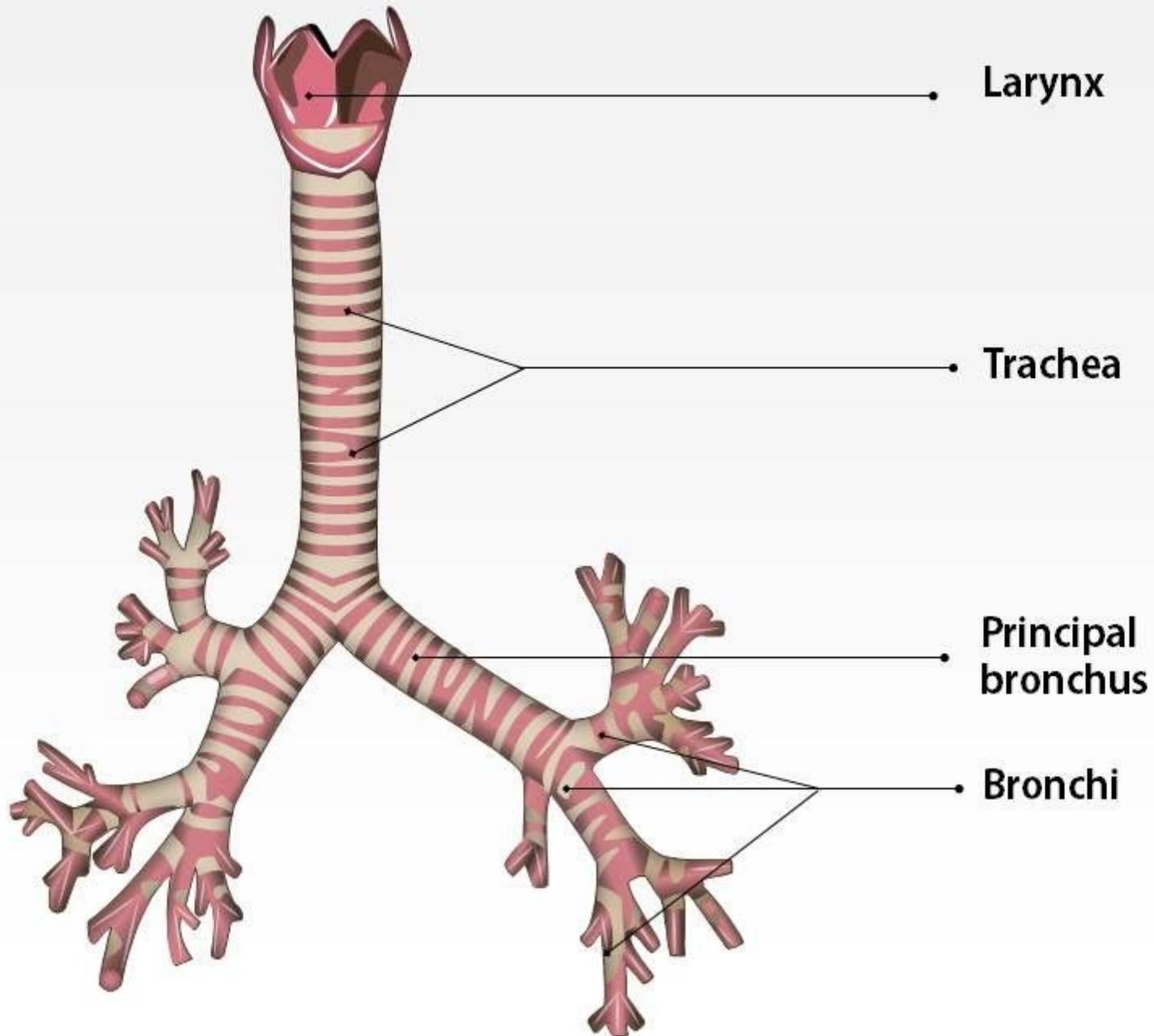

## Разделение трахеи, вид сверху

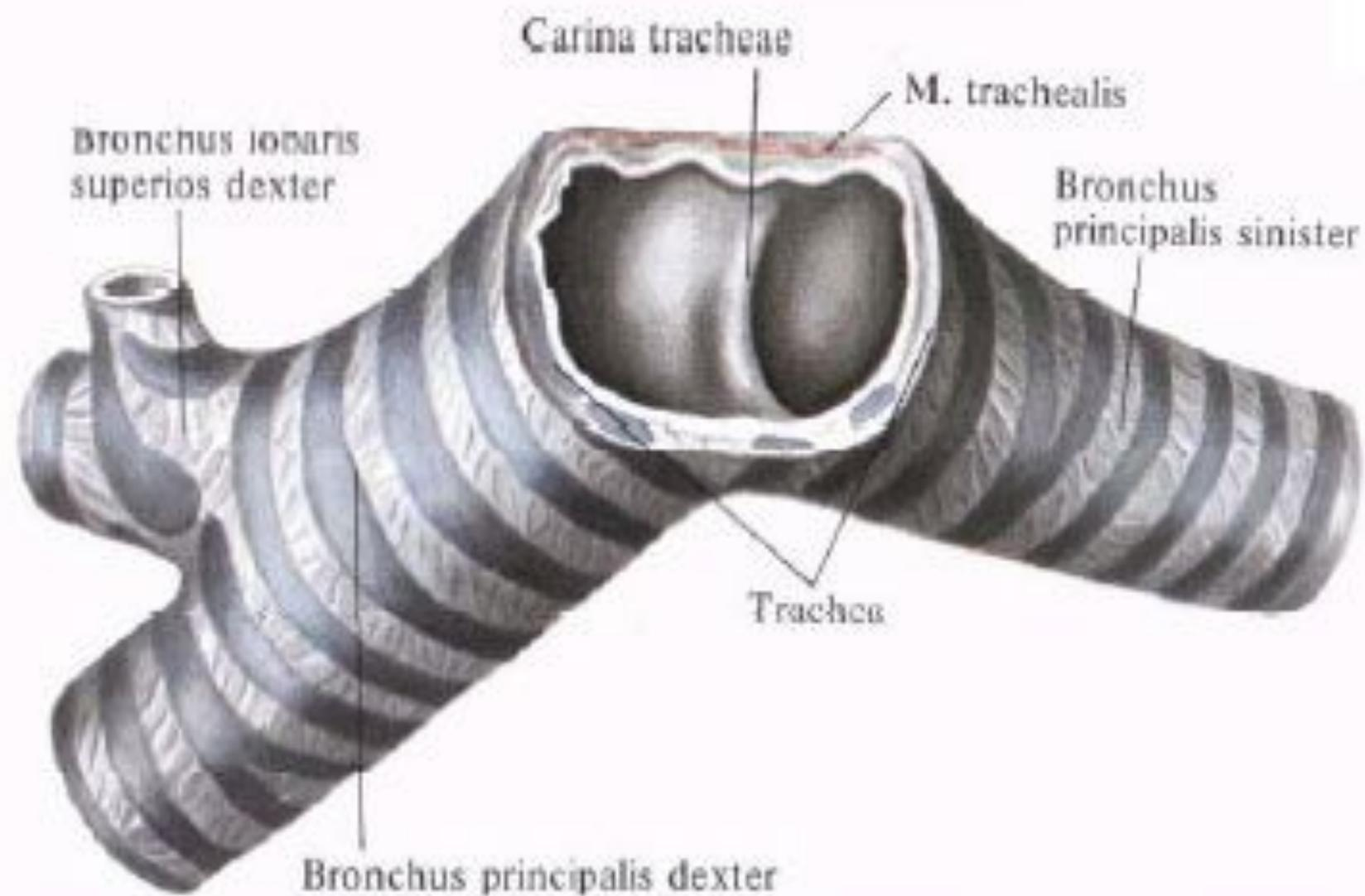

Трахея, trachea, и бронхи, bronchi, вид спереди  
(показано ветвление главных, долевых и сегментарных бронхов)



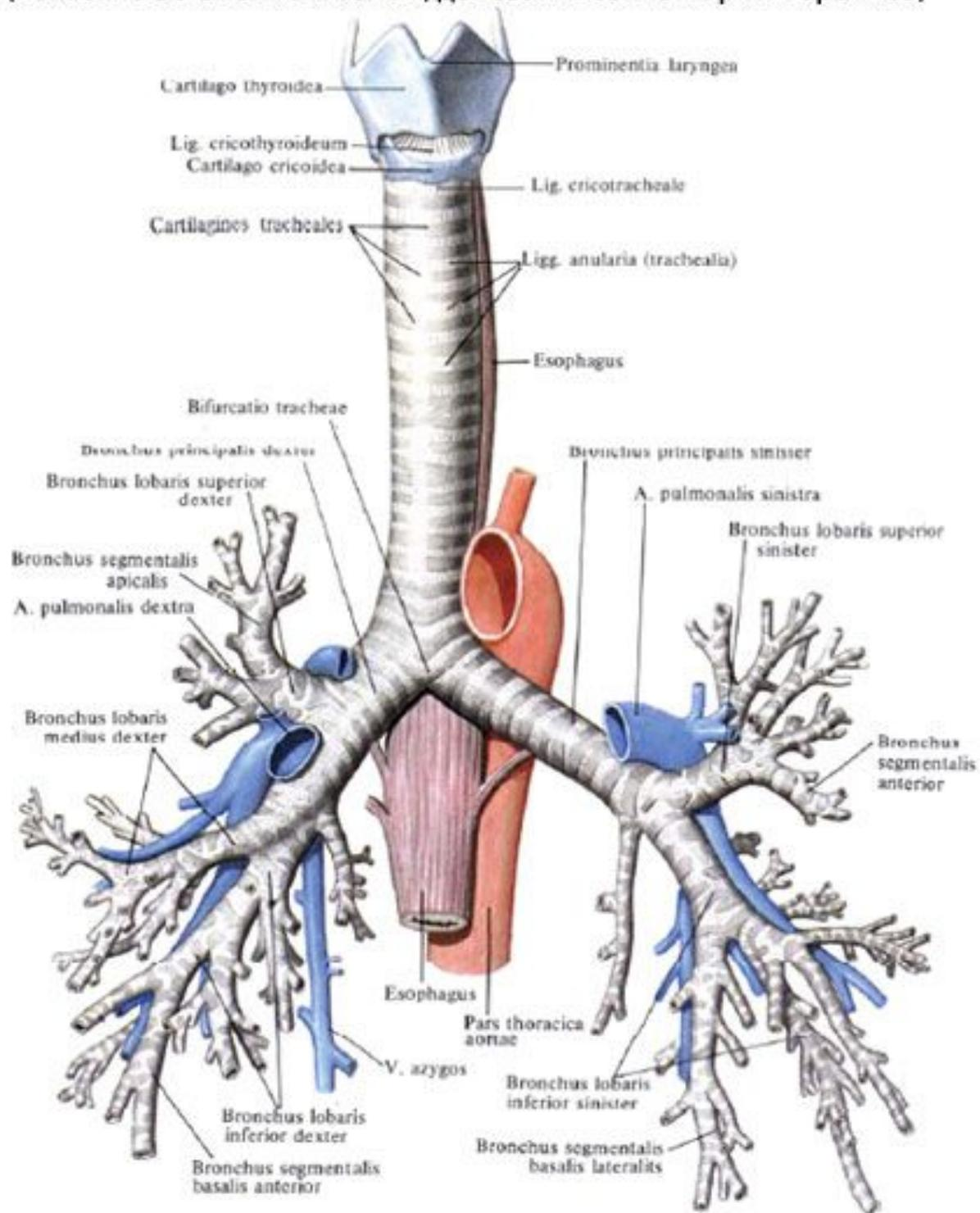

# • Кровоснабжение трахеи. Иннервация трахеи. Сосуды и нервы трахеи.

Артерии головы и шеи; вид сзади.  
(Позвоночный столб и часть грудной клетки удалены.)



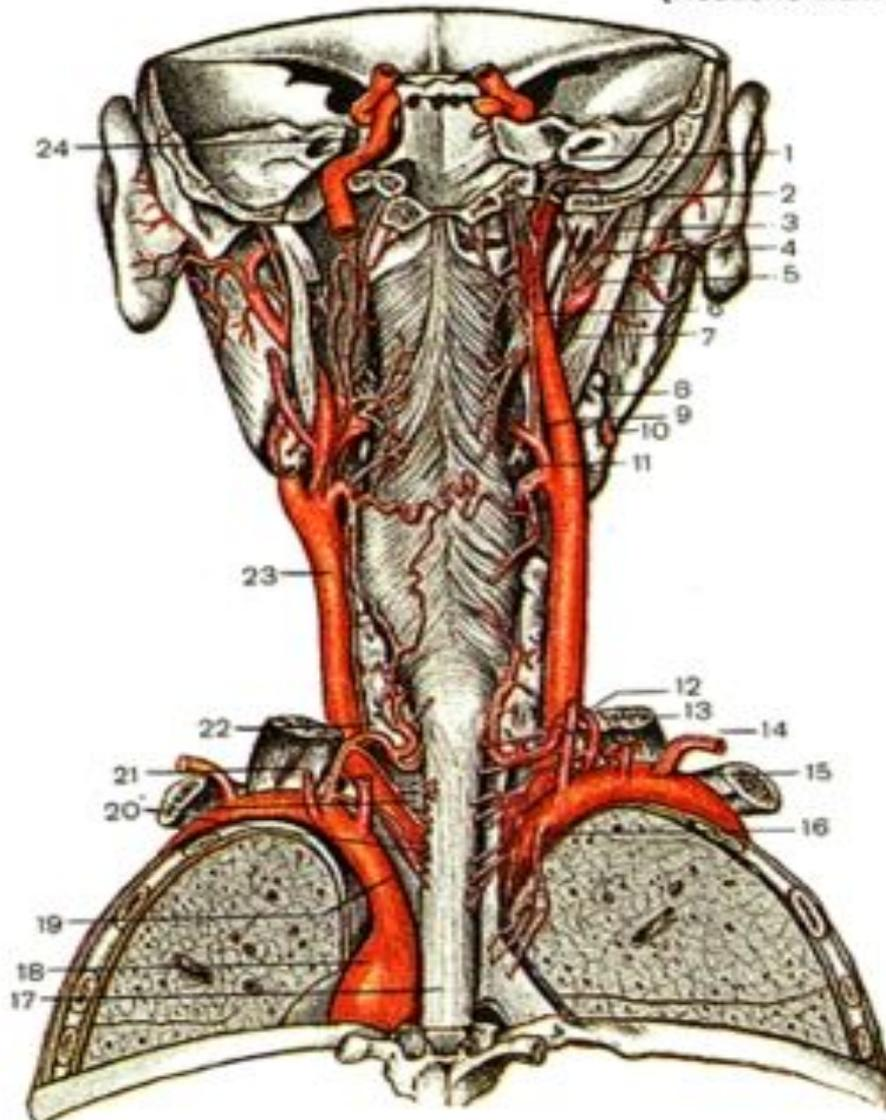

- 1 - a. meningea posterior;
- 2 - a. occipitalis;
- 3 - a. stylo-mastoidea;
- 4 - a. auricularis posterior;
- 5 - a. carotis externa;
- 6 - a. pharyngea ascendens;
- 7 - a. carotis interna;
- 8 - gl. submandibularis;
- 9 - a. lingualis;
- 10 - a. facialis;
- 11 - a. thyroidea superior;
- 12 - a. vertebralis;
- 13 - truncus thyrocervicalis;
- 14 - a. transversa colli [cervicis];
- 15 - a. subclavia dextra;
- 16 - truncus brachiocephalicus;
- 17 - oesophagus;
- 18 - pars descendens aortae;
- 19 - a. subclavia sinistra;
- 20 - rr. oesophageales et tracheales;
- 21 - truncus costocervicalis;
- 22 - a. thyroidea inferior;
- 23 - a. carotis communis;
- 24 - a. carotis interna.



