Виды мышц



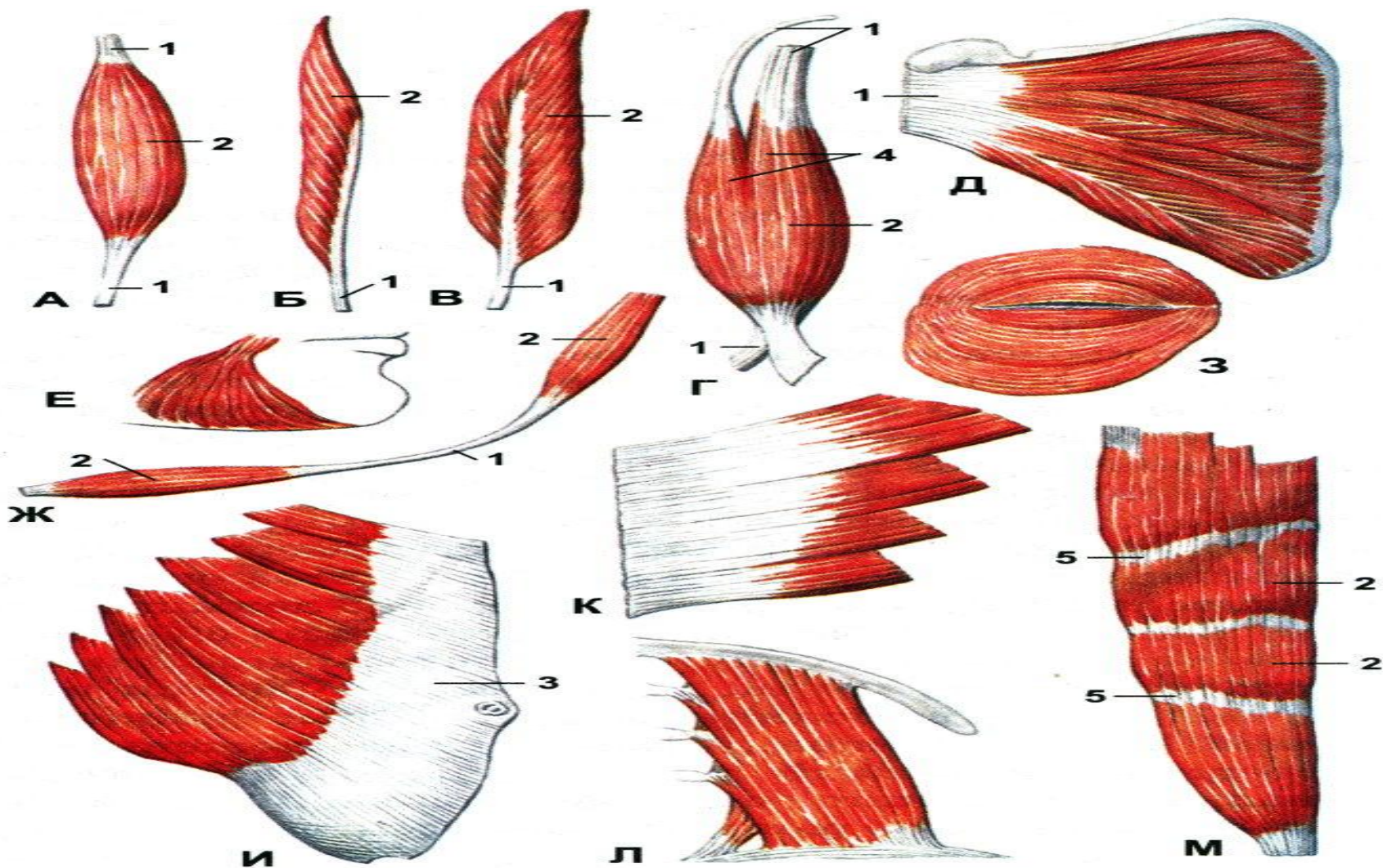

ВИДЫ МЫШЕЧНОЙ ТКАНИ



скелетная



гладкая

поперечнополосатая
сердечная

Скелетная мышечная



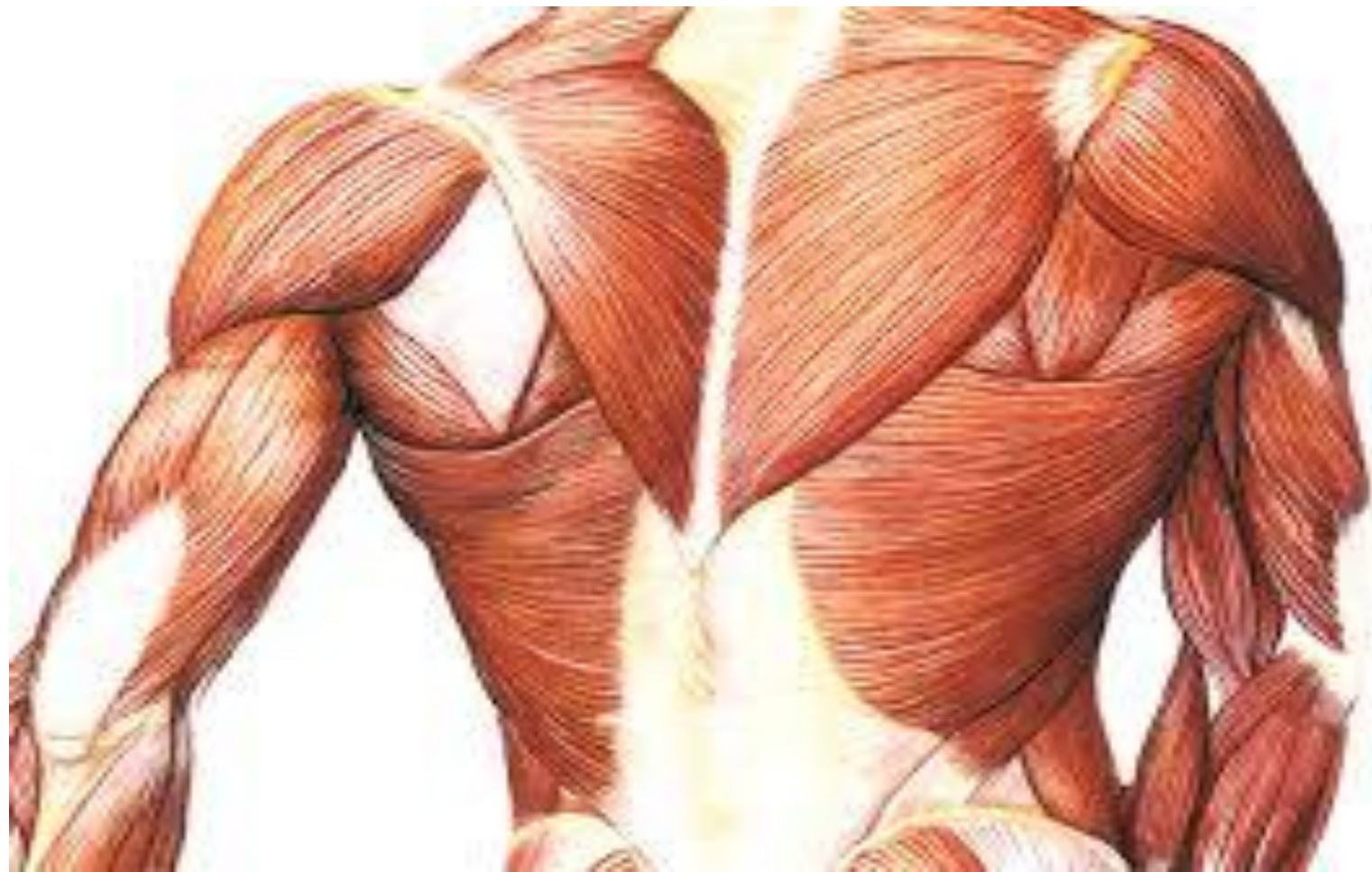

Гладкая мышечная ткань



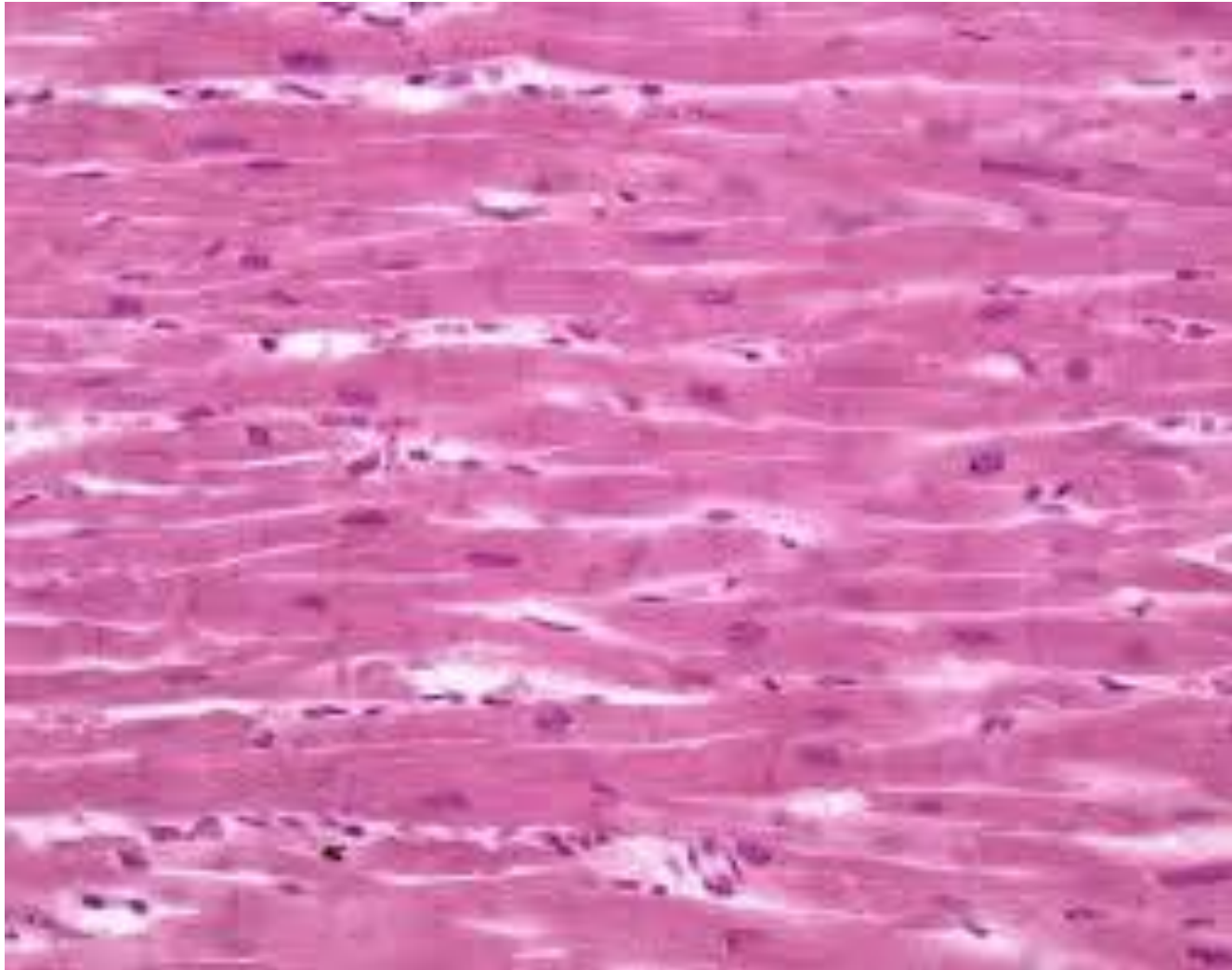

Сердечная мышечная ткань



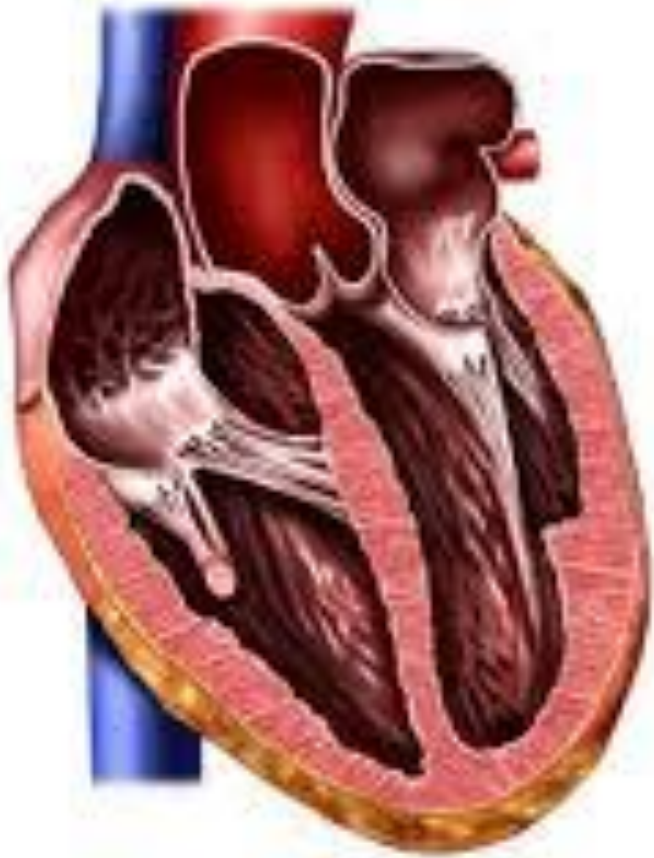

Здоровое сердце (в разрезе)



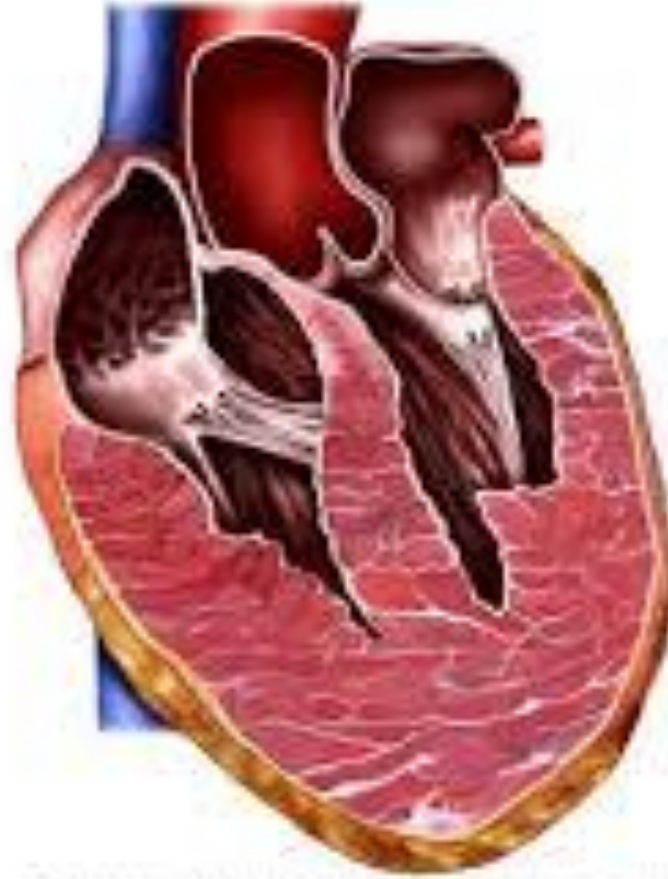

Гипертрофическая кардиомиопатия



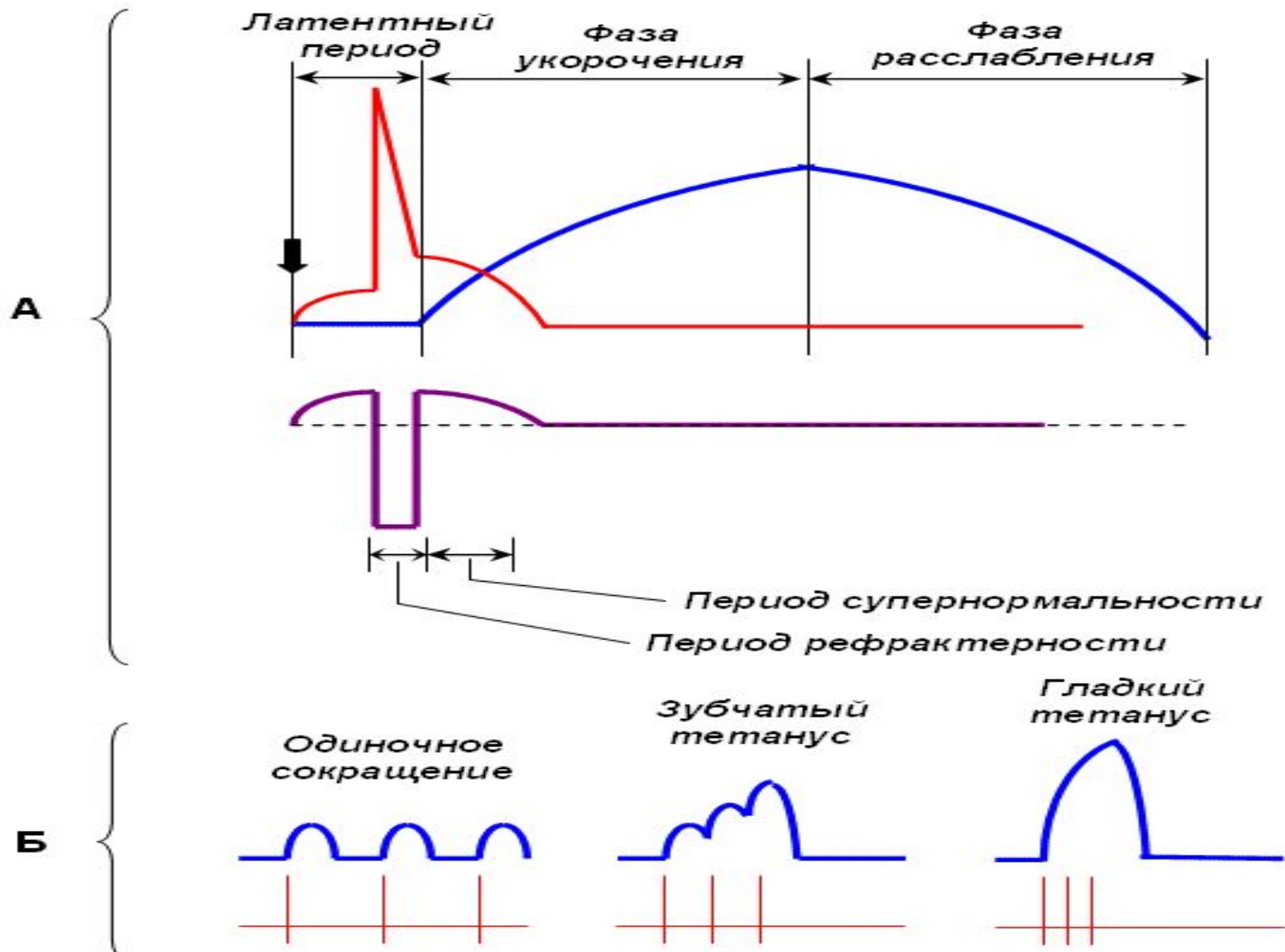

А-фазы одиночного сокращения Б-фазы одиночного и тетанического сокращения

Зубчатый тетанус

