ДЗ по Анатомии №3

БУЛГАКОВ ВЛАДИСЛАВ

Гр 2



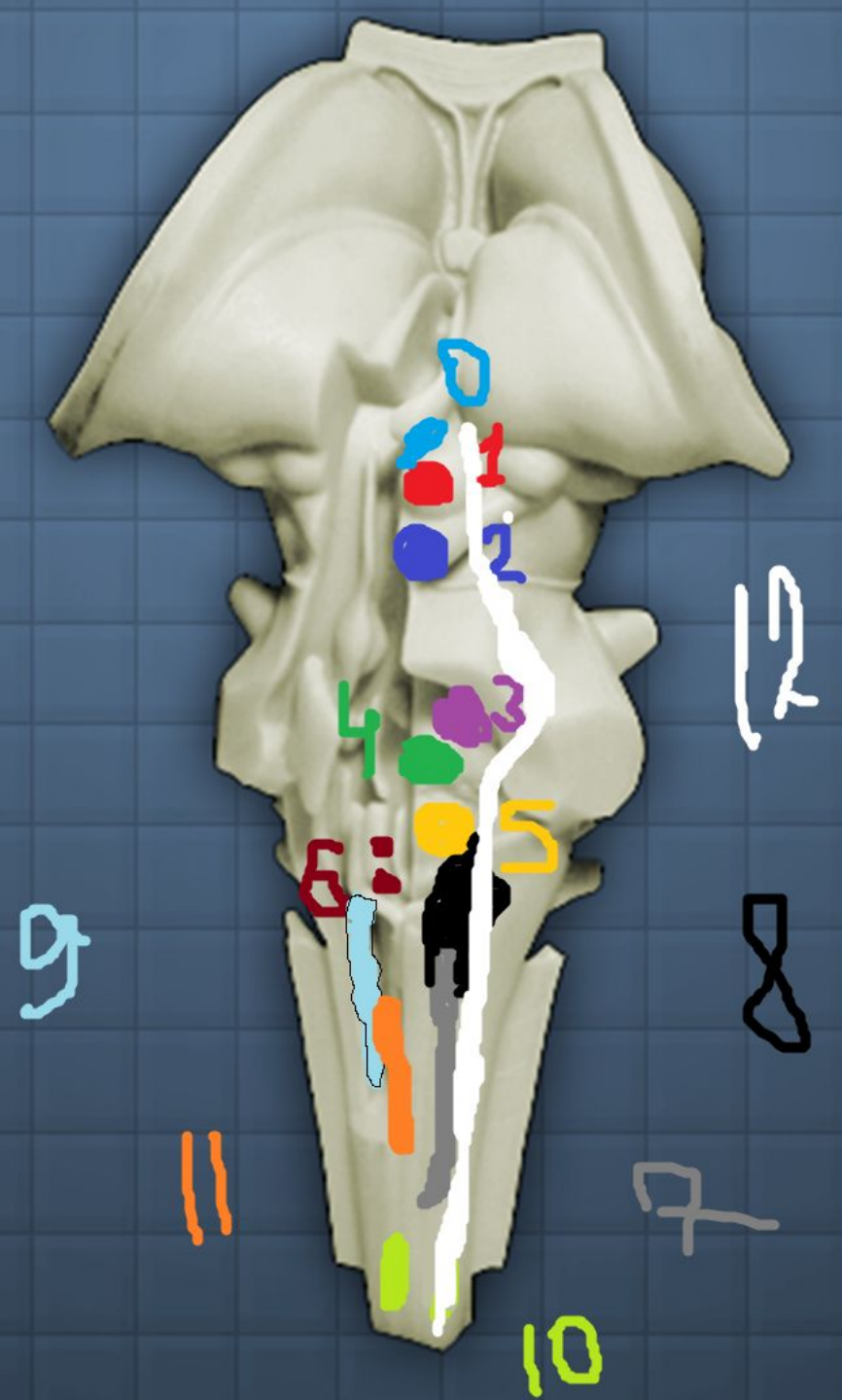

- 0 – добавочное ядро глазодвигательного нерва
- 1 – ядро глазодвигательного нерва
- 2 – ядро блокового нерва
- 3 – моторное ядро тройничного нерва
- 4 – ядро отводящего нерва
- 5 – ядро лицевого нерва
- 6 – верхнее и нижнее слюноотделительное ядра
- 7 – ядро одиночного пути
- 8 – вестибулярные ядра
- 9 – двойное ядро
- 10 – ядро добавочного нерва
- 11 – заднее ядро добавочного нерва
- 12 – спинномозговое ядро тройничного нерва

Vestibular nuclei

Medial longitudinal fasciculus

Solitary tract

Solitary nucleus

Spinal trigeminal nucleus

Glossopharyngeal nerve

Spinal trigeminal tract

Anterolateral system

Medial lemniscus

Inferior cerebellar peduncle

Cochlear nuclei

Inferior olivary nucleus

Medullary pyramid

