

Железы внутренней секреции

Шадрина Юлия Васильевна

Учитель биологии

Высшая квалификационная категория

Железы внутренней секреции, или эндокринные железы – это железы, которые не имеют выводящих протоков и выделяют физиологически активные вещества (гормоны) непосредственно во внутреннюю среду организма – кровь.

Поступающие в кровь гормоны, вместе с нервной системой обеспечивают регуляцию и контроль важных функций организма, поддерживая его внутреннее равновесие (гомеостаз), нормальные рост и развитие



Железы организма

Железы внешней секреции

- Слезные железы;
- Слюнные железы;
- Пищеварительные железы;
- Потовые железы;
- Сальные железы;
- Молочные железы.

Железы внутренней секреции

- Гипофиз;
- Гипоталамус;
- Эпифиз;
- Щитовидная железа;
- Паращитовидная железа;
- Вилочковая железа – тимус
- Поджелудочная железа;
- Надпочечники;
- Половые железы (яичники, семенники)

Железы смешанной секреции

- Поджелудочная железа;
- Половые железы;
- Печень и др.

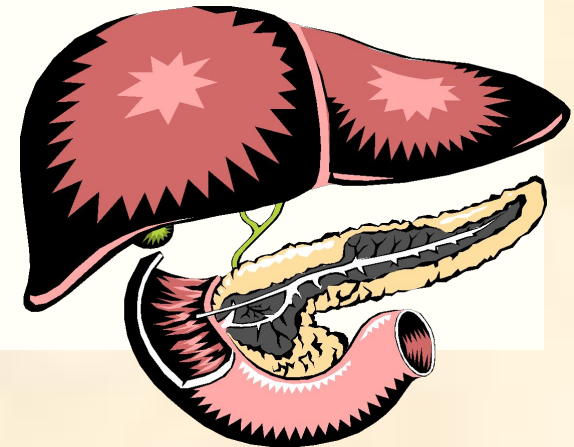

схема работы желез

Внешняя
секреция



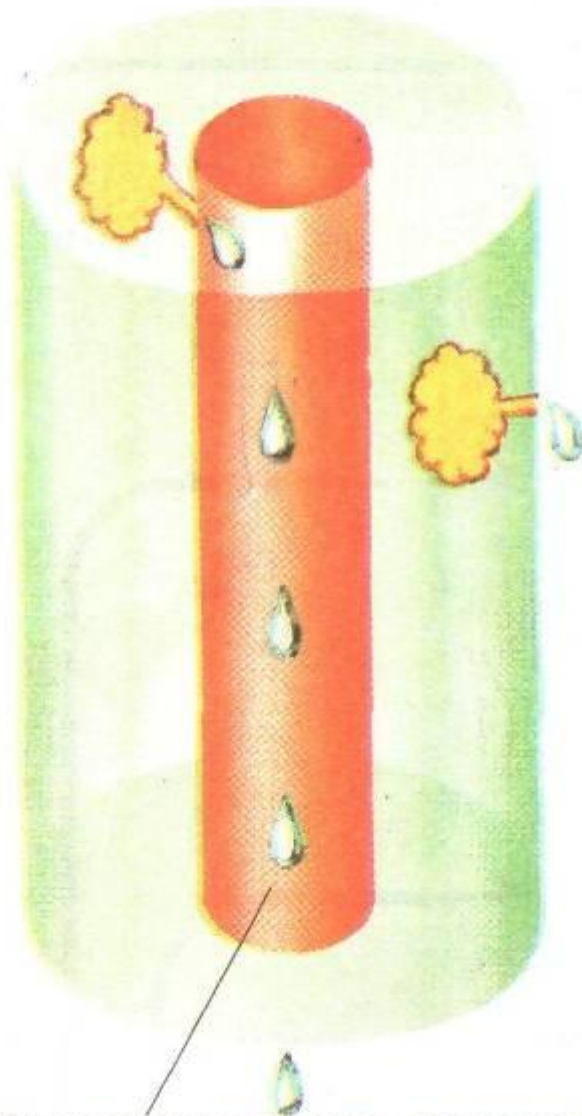

Пищеварительная система

Внутренняя
секреция



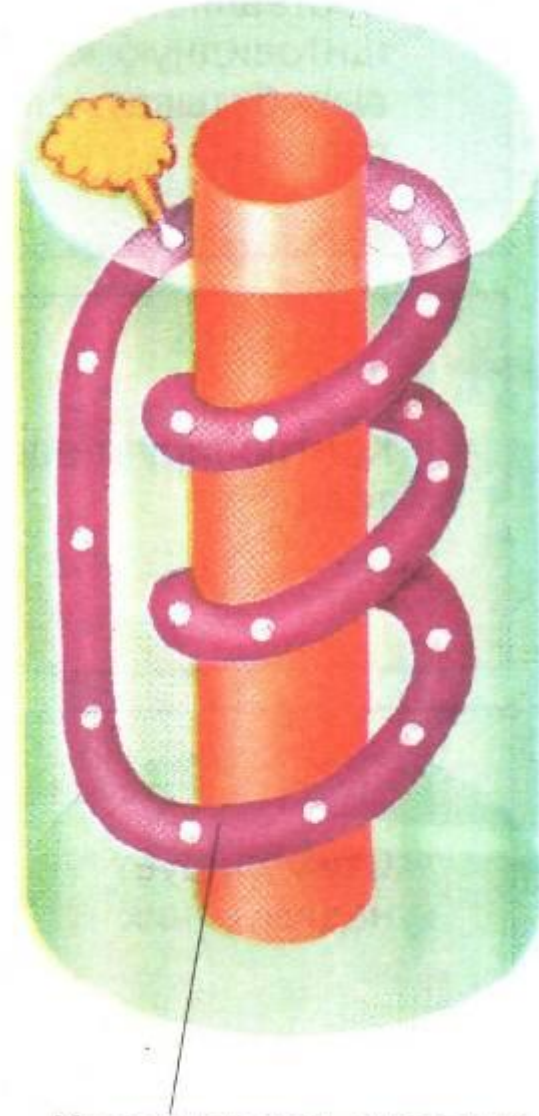

Кровеносная система

Железы внутренней секреции и их расположение в организме



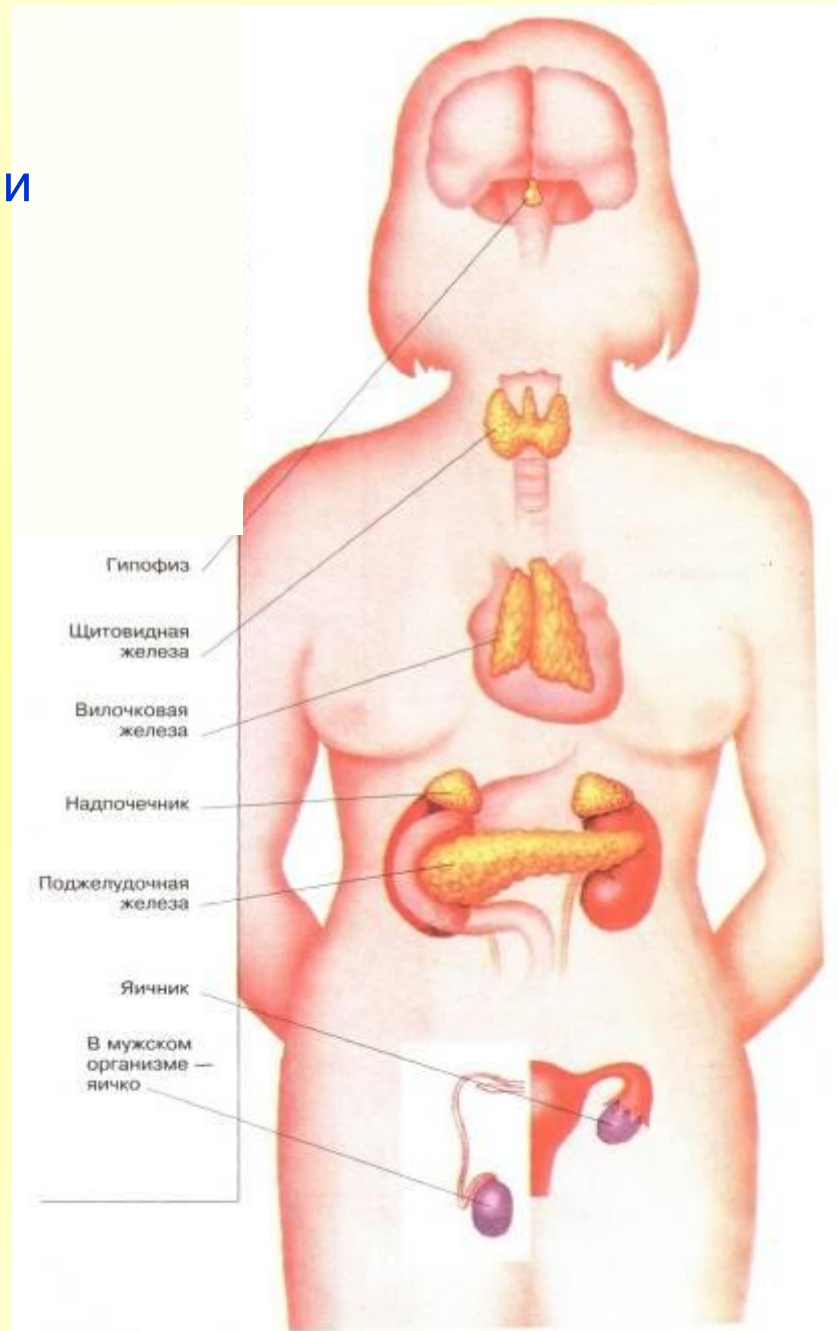

Гормоны – это вещества различных классов (аминокислоты и их производные, пептиды, белки, стероиды, и др.), которые обычно вырабатываются и выделяются специализированными железами.

Одни гормоны оказывают непосредственное регуляторное действие на какой-то орган, а другие могут обладать программирующим эффектом, т.е. в определенный момент изменяют клетки каких-либо тканей на все последующее время их жизни.



Гипофиз – нижний мозговой придаток,
расположен в основании головного мозга

над средним мозгом в костной выемке –
турецком седле.

гипофиз



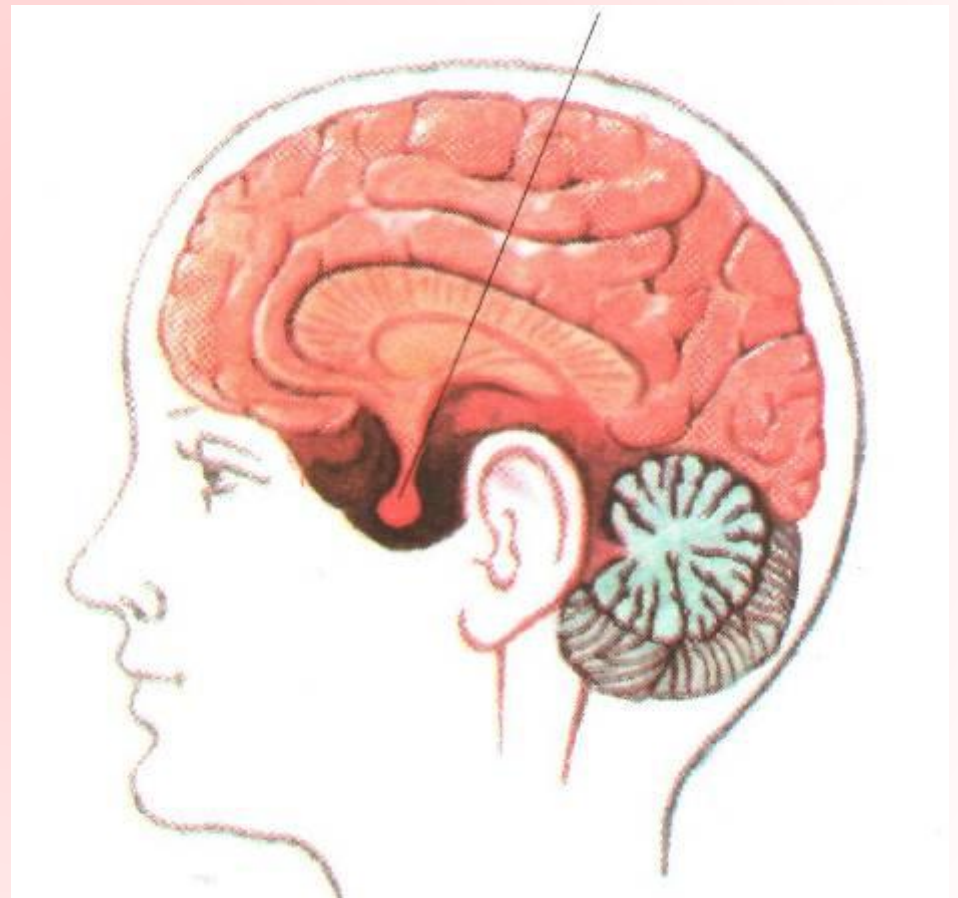

Строение гипофиза



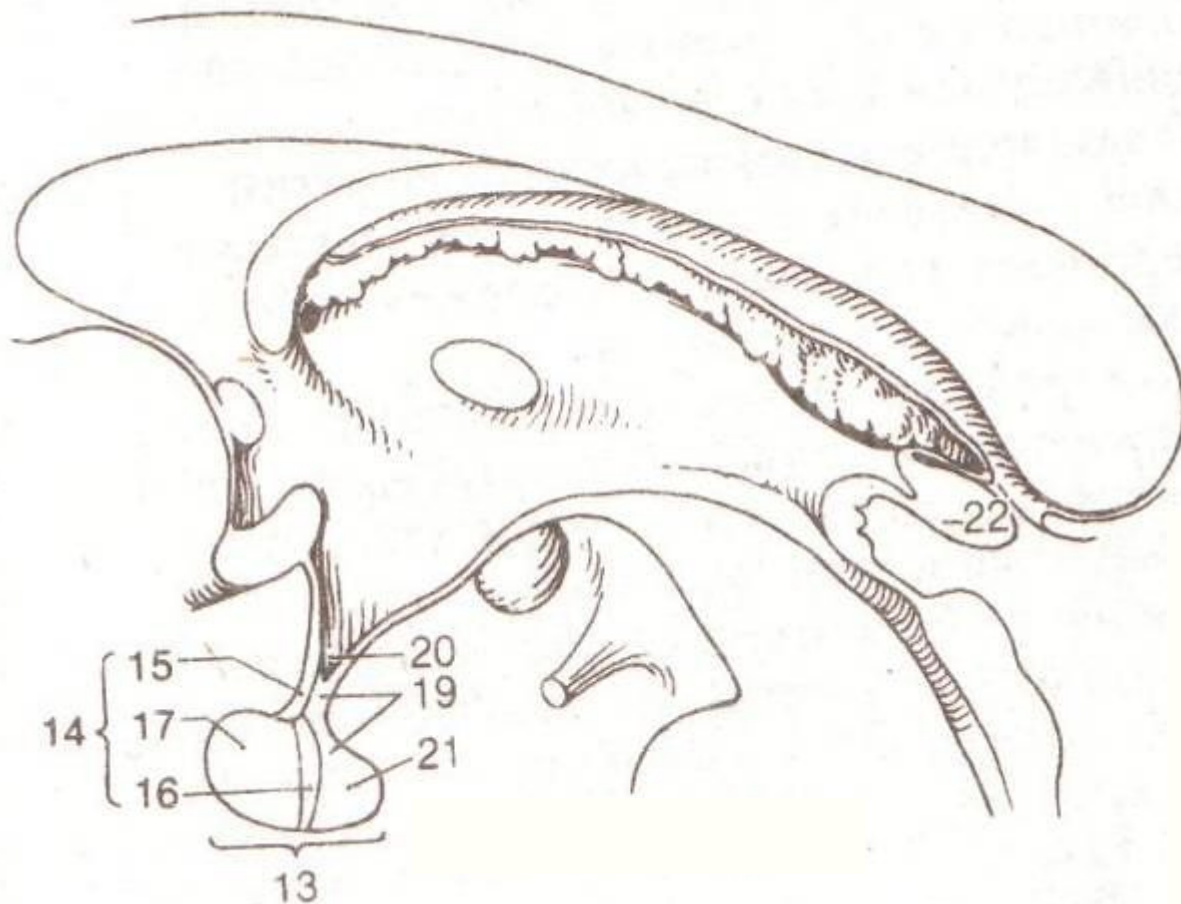

- 13 – гипофиз
- 14 – аденогипофиз
 - передняя доля
- 15 – бугорная часть
- 16 – промежуточная часть
- 17 – дистальная часть
- 19 – нейрогипофиз
 - задняя доля
- 20 – воронка
- 21 – нервная доля
- 22 – шишковидное тело

Гормоны, выделяемые гипофизом

Передняя доля

- Гормон роста (СТГ);
- Регуляторные:
 - АКТГ (адренкортикотропный),
 - ТТГ (тириотропный)
 - ФСГ (фолликулостимулирующий)
 - ЛГ (лютеинизирующий)
 - ЛТГ (лактигенный).

Средняя доля

- Интермедин
(меланоцито-
стимулирующий)

Задняя доля

- Вазопрессин (АДГ)
- Окситоцин;

Функции гипофиза



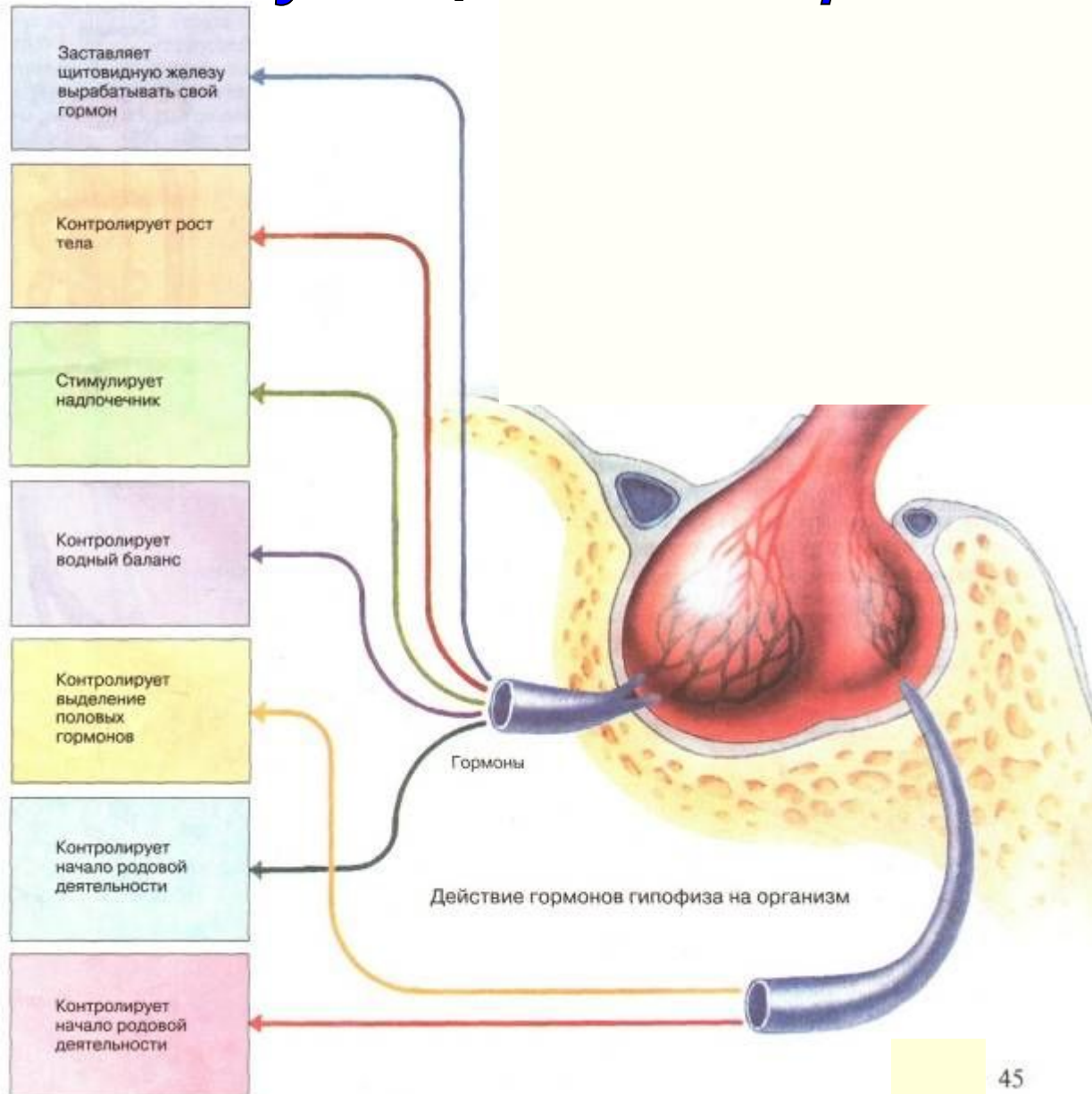

Воздействие на организм



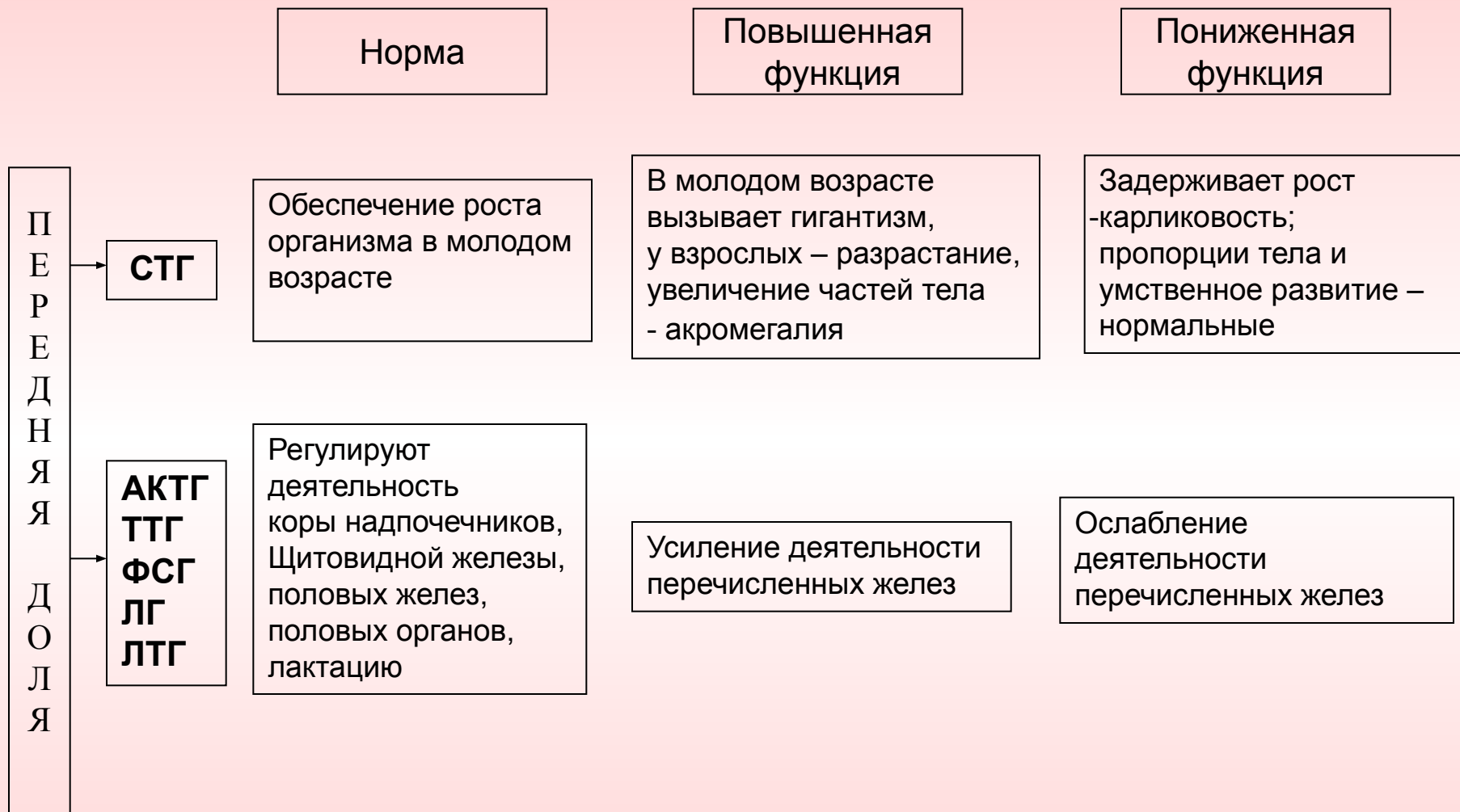

Воздействие на организм



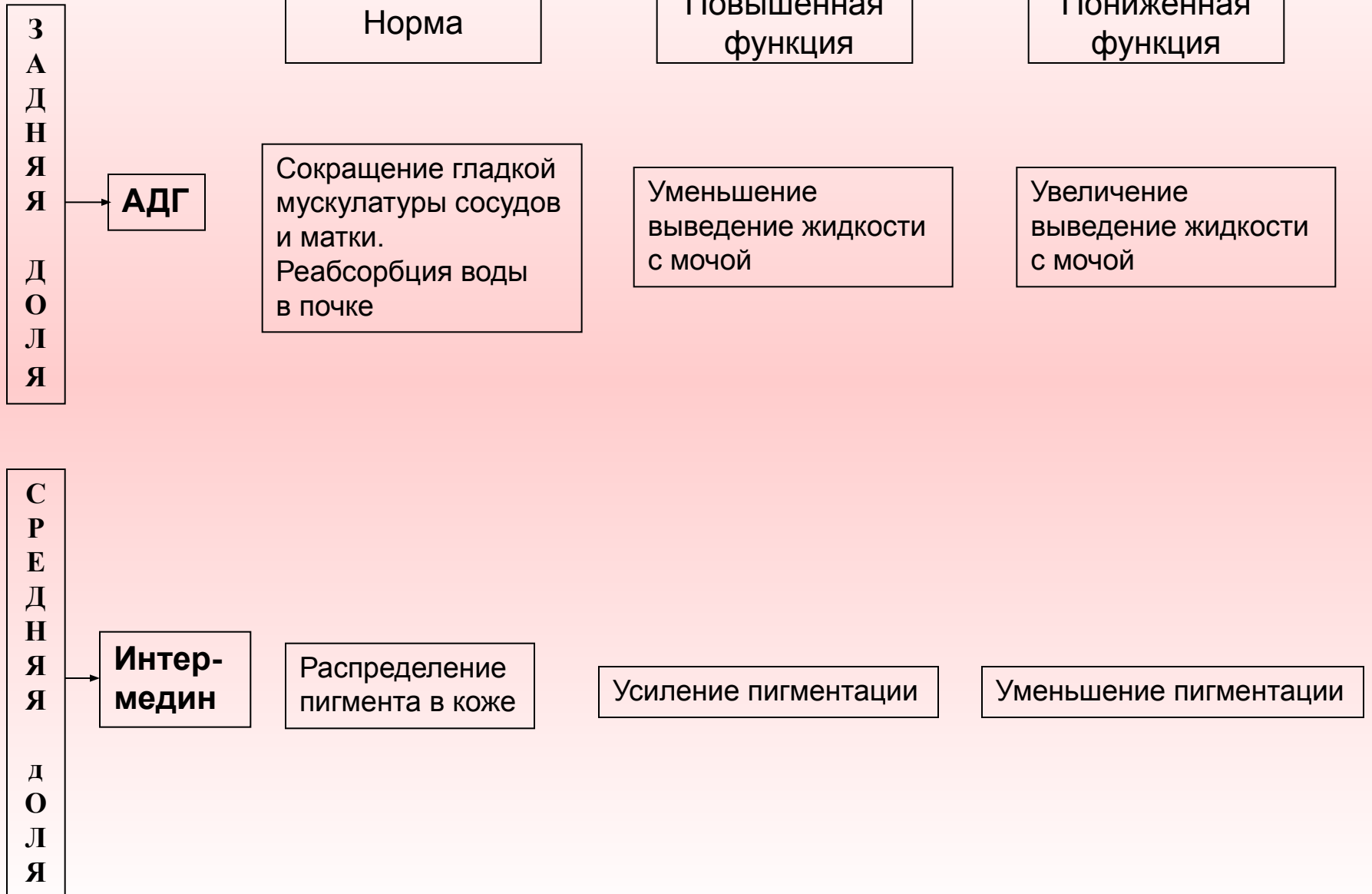

Гипоталамус

(подбугровая область)

Представляет собой образование, расположенное в основании головного мозга и отвечающее за автономные функции организма.

Расположен в промежуточном мозге.

Управляет эндокринной системой за счет выделения рилизинг-гормонами.

Получает информацию практически из всех отделов головного мозга и использует ее для управления многими процессами.

Гипоталамо-гипофизарная система

Рилизинг-гормоны через кровеносное русло попадают в гипофиз, где под их влиянием происходят образование, накопление и выделение гипофизарных гормонов



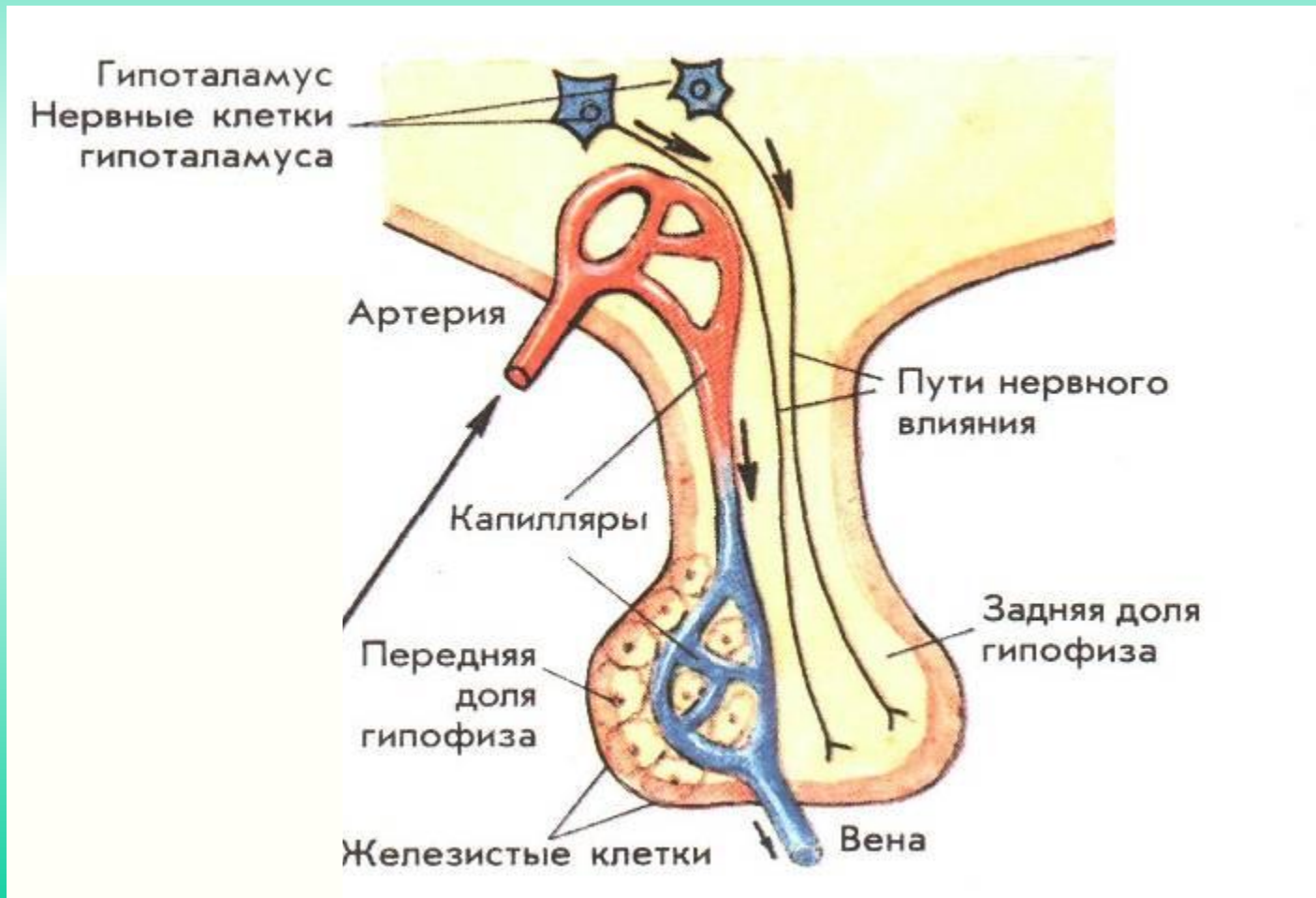

Воздействие гормонов на организм



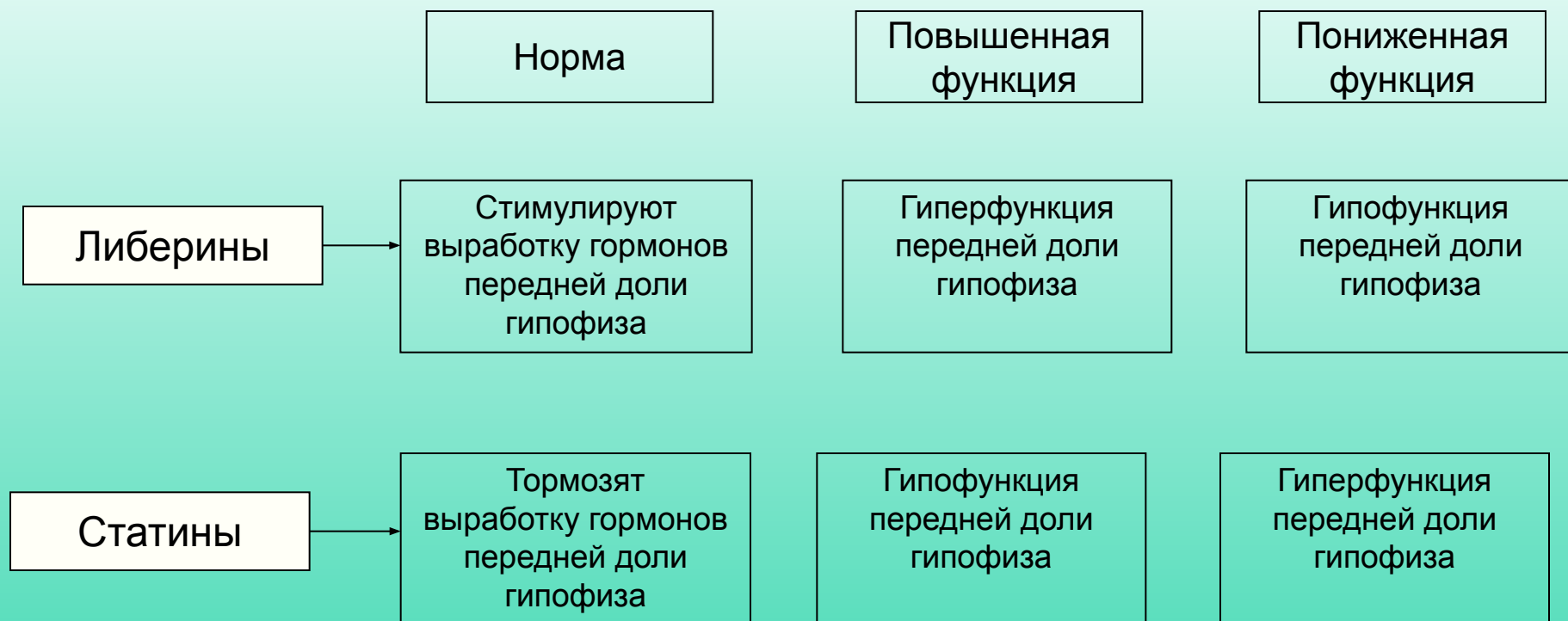

Эпифиз

(шишковидное тело)

Расположен над четверохолмием (придаток мозга)

Гормоны

Норма

Повышенная
функция

Пониженная
функция

**Мелатонин
и др.**

Тормозят выработку гормонов гипофиза, что тормозит половое созревание. Адаптация.

Тормозится половое созревание

Ускоряется половое созревание. Снижаются адаптивные возможности

Щитовидная железа

Имеет две доли, соединенные перешейком,
состоящие из микроскопических
пузырьков - фолликулов

Расположена в передней части шеи,
к наружи от дыхательного горла – трахеи,
под адамовым яблоком



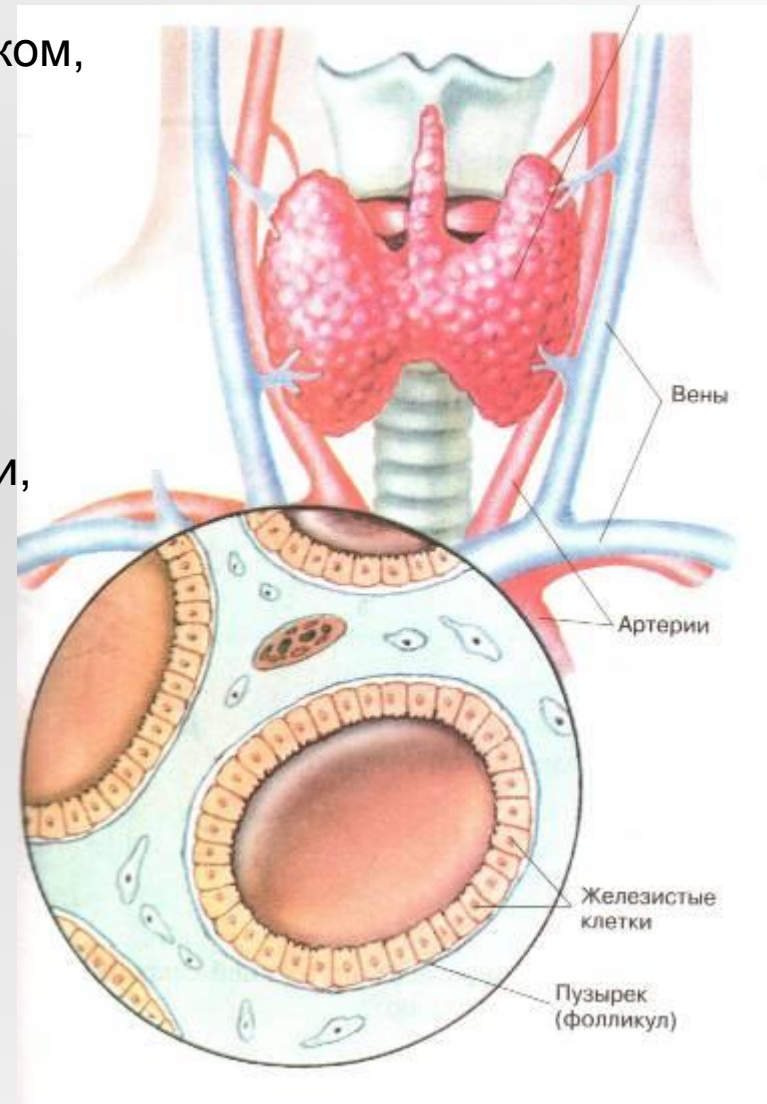

Гормон, выделяемый щитовидной железой

Тироксин – необходим для нормального развития организма и обмена веществ.

Для выработки тироксина необходим йод.



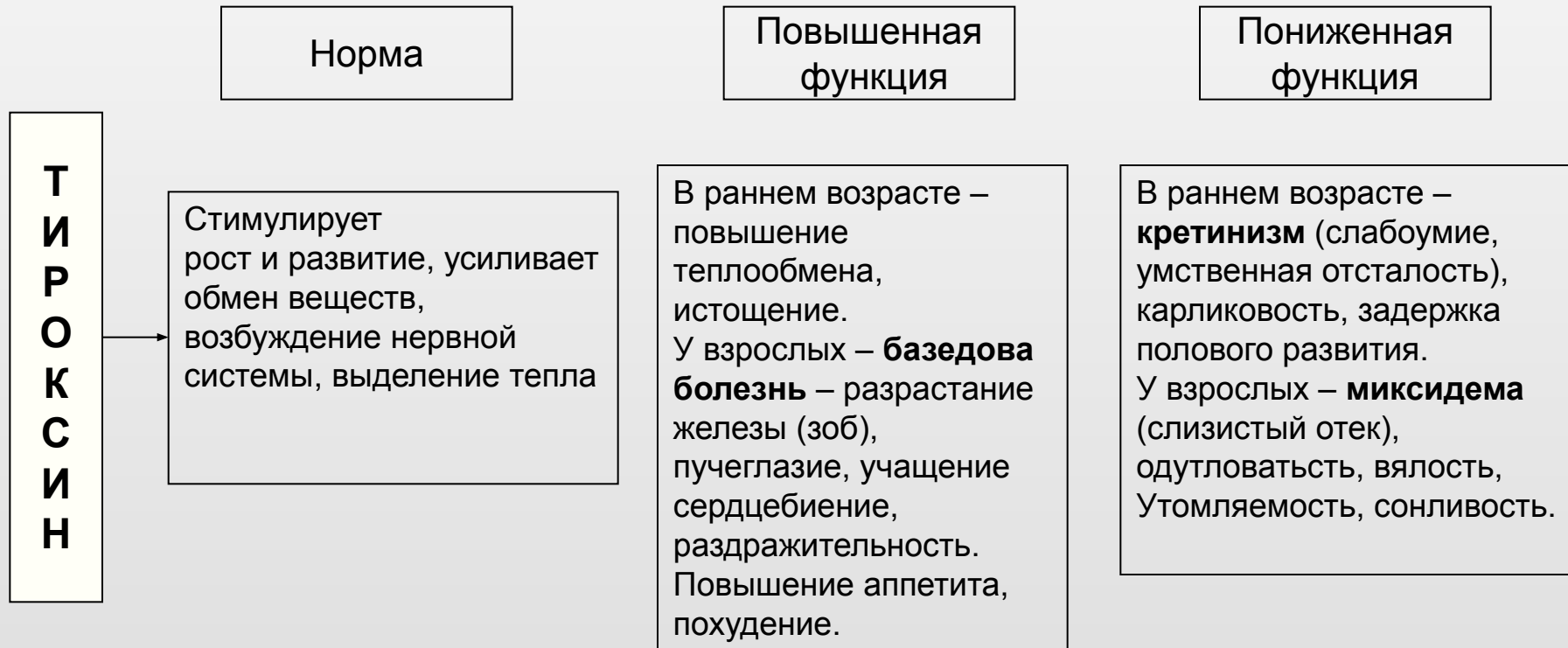

ЗОБ – патологическое увеличение щитовидной железы

Виды зоба

Простой (эндемический)

Возникает при недостатке йода,
необходимого щитовидной железе
для образования гормонов

Токсический

Связан с избытком
тиреоидных гормонов –
гипертиреозом, как в
частности при базедовой
болезни

Симптомы – зависит от степени увеличения щитовидной железы.

Может наблюдаться утолщение шей по бокам от дыхательного горла.

При токсическом зобе характерны повышенная
утомляемость раздражительность, потливость,
сердцебиение, дрожание рук и всего тела



Паращитовидная железа

Расположена на задней стороне щитовидной железы.

Размеры (с рисовое зернышко), общая масса – 0,1-0,13 гр.



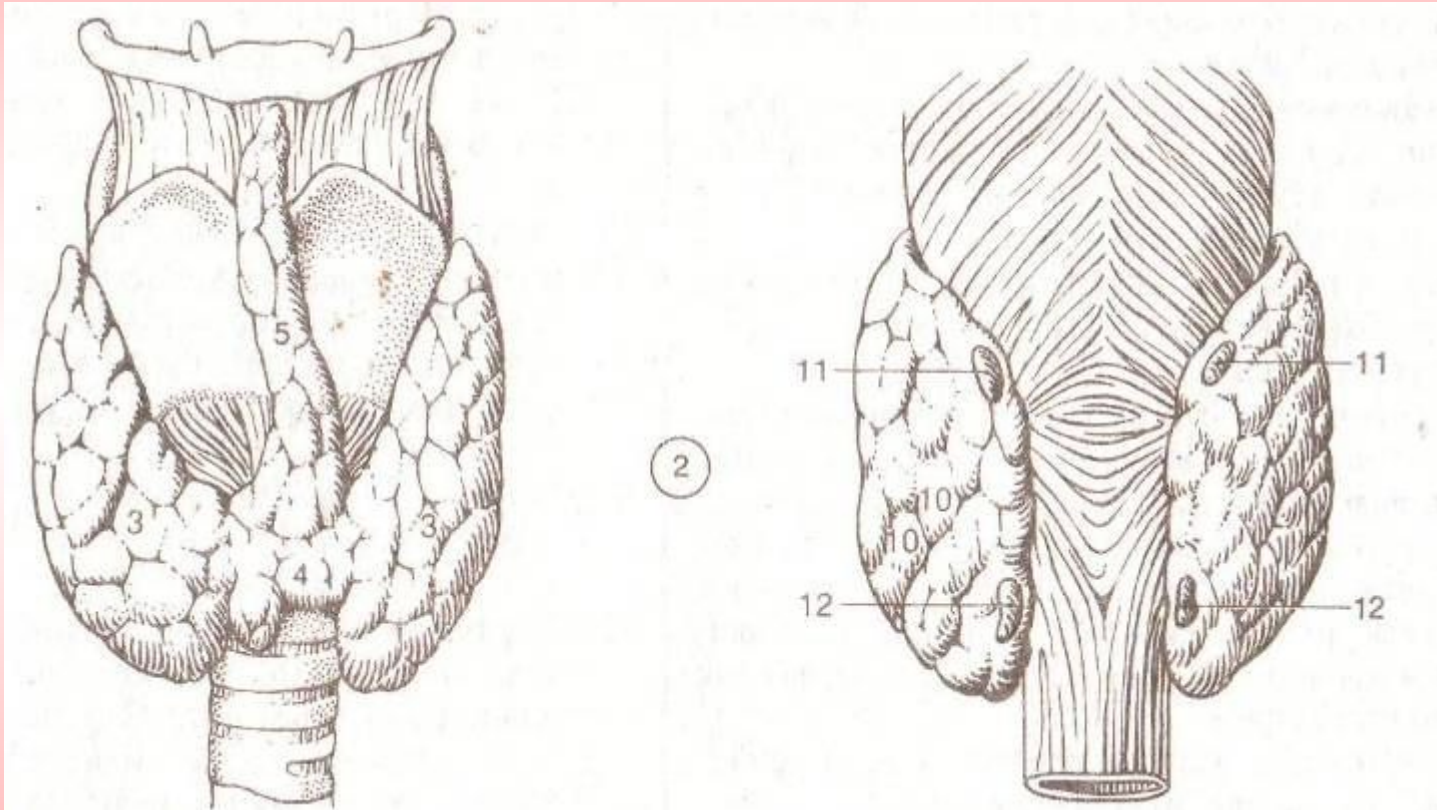

11 – верхняя паращитовидная железа (правая и левая доли)

12 – нижняя паращитовидная железа (правая и левая доли)

Гормоны паращитовидных желез регулируют содержание

кальция и фосфора в крови, в процессе их использования организмом.

Гипофункция железы - снижение содержания кальция в крови – вызывает

поступление определенного количества гормона в кровеносное русло.

Гиперфункция – усиление обратного всасывания кальция почками и

аналогичного процесса в кишечнике

Вилочковая железа или тимус – орган иммунной системы.

Расположен в грудной части и подвергается регрессии после полового созревания.

Регулирует иммунные и ростовые процессы (гормон тимозин), вырабатывает лимфоциты, влияющие на другие лимфоциты, выделяющие антитела.



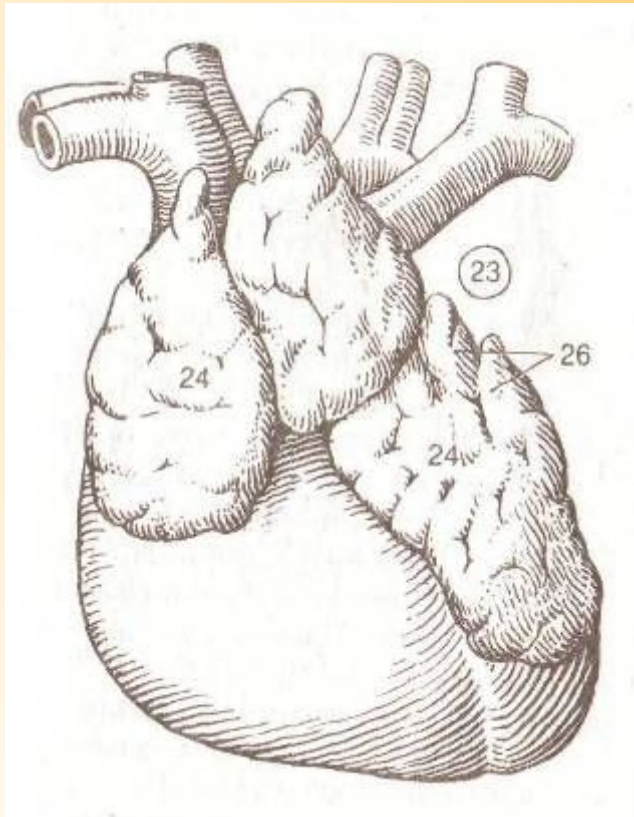

23 – тимус

24 – доля (правая/левая)

26 – дольки вилочковой железы

Надпочечники – парные железы

Расположены на верхних полюсах почек и состоящие из двух слоев: коркового и мозгового.



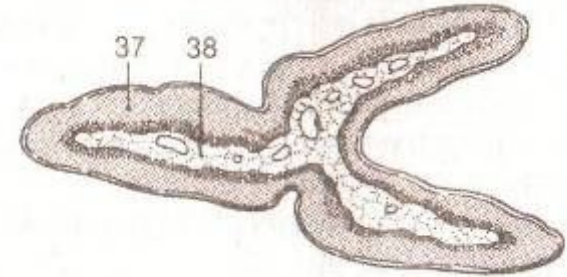

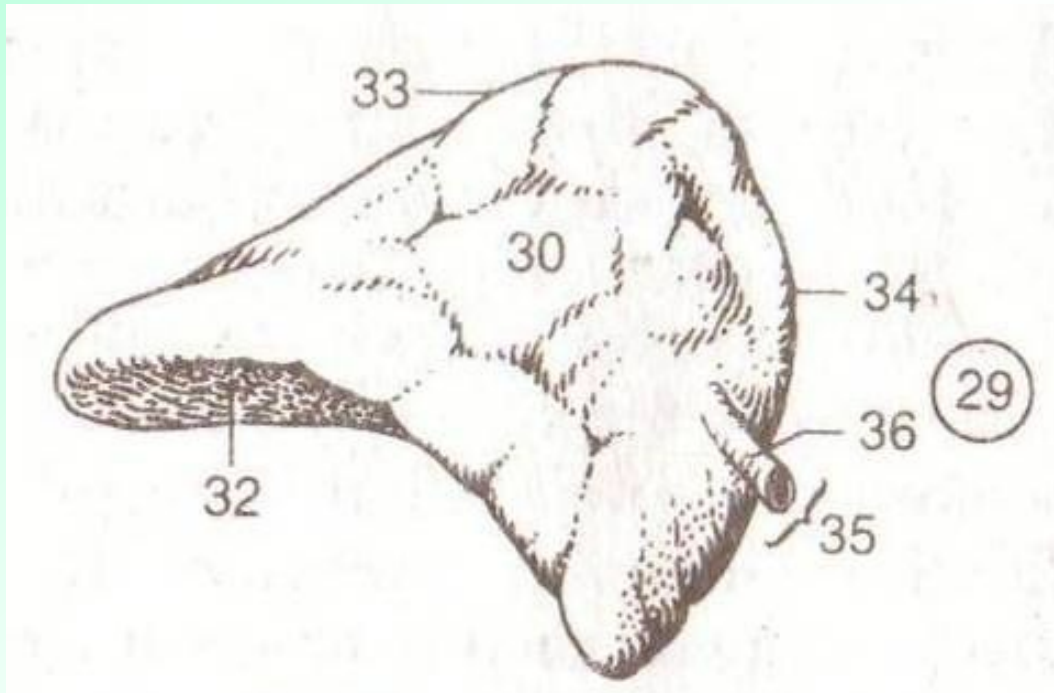

- 29 – надпочечник
- 30 – передняя поверхность
- 31 – задняя поверхность
- 32 – почечная поверхность
- 33 – верхний край
- 34 – медиальный край
- 35 – ворота
- 36 – центральная вена
- 37 – корковое вещество
- 38 – мозговое вещество

Гормоны, выделяемые надпочечниками

Наружный слой
(корковый)

- кортикостероиды:
минералокортикоиды,
глюкокортикоиды.
- андрогены и эстрогены

Внутренний слой
(мозговой)

- адреналин
- норадреналин

Воздействие гормонов на организм

	Норма	Повышенная функция	Пониженная функция
Кортикостероиды	Участвуют в обеспечении иммунитета, адаптации. Регулируют все виды обмена веществ	Снижается обмен веществ, устойчивость организма к неблагоприятным факторам	Аддиссонова болезнь: мышечная слабость, одышка, потеря аппетита, бронзовый оттенок кожи
Андрогены эстрогены	Влияют на формирование вторичных половых признаков	Раннее половое созревание. Быстрое прекращение роста	Позднее половое созревание
Адреналин, норадреналин	Увеличивает силу и частоту сердечных сокращений. Повышает кровяное давление. Усиливает обмен веществ, особенно углеводов	Учащается сердцебиение. Резко повышается кровяное давление. Повышенная возбудимость	

Поджелудочная железа

Расположена в брюшной полости, за желудком. Клетки, вырабатывающие гормоны, называются островковые клетки.



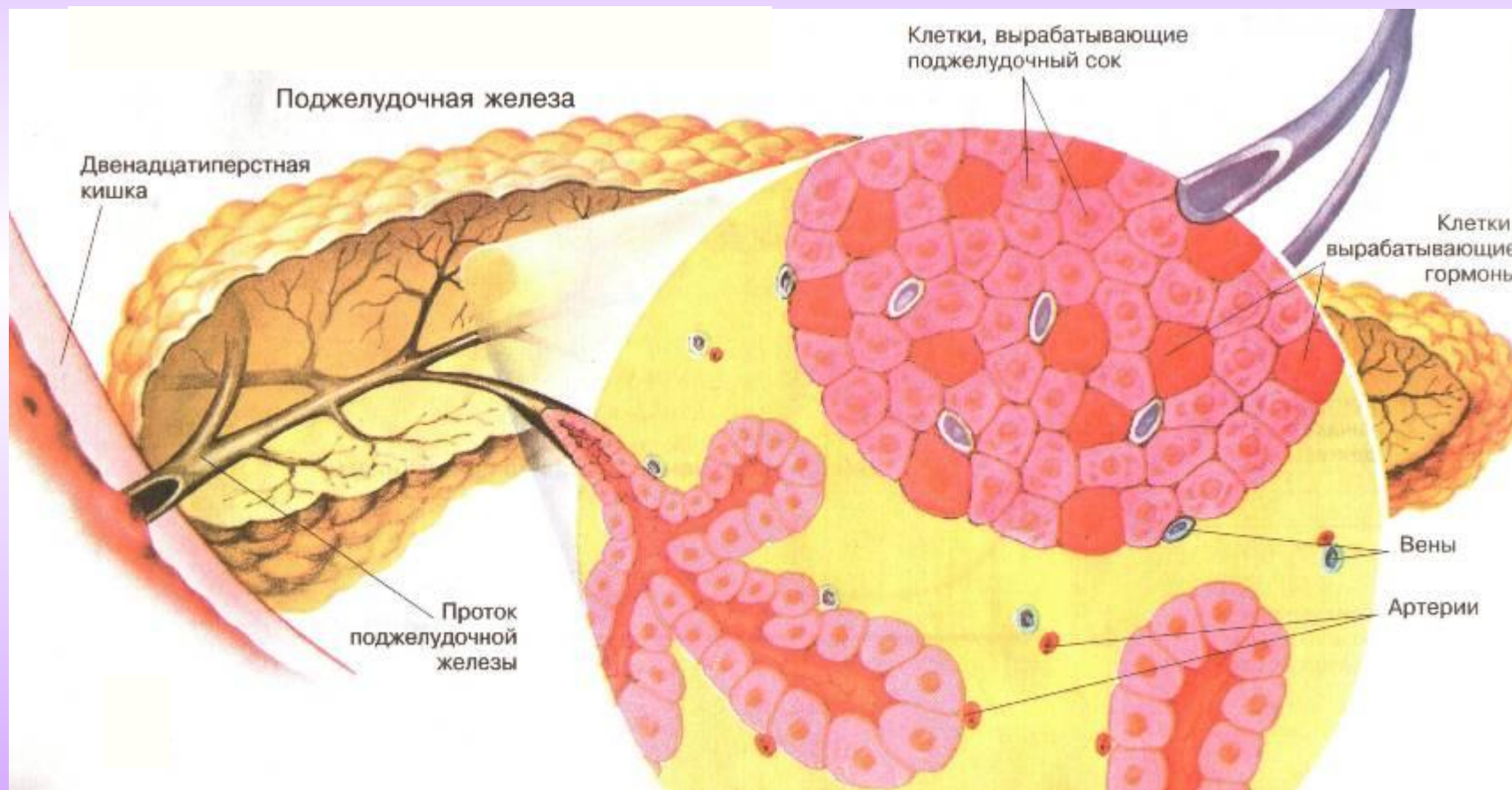

Гормоны поджелудочной железы

инсулин

глюкоган

норма

Понижает концентрацию сахара в крови – усиливает синтез гликогена из глюкозы в печени мышцах

Повышает концентрация сахара в крови, способствует расщеплению гликогена до глюкозы.

Повышенная функция

Шок, сопровождающийся судорогами и потерей сознания при падении уровня сахара в крови.

Практически не наблюдается, так как аналогичную функцию выполняют другие гормоны (адреналин, глюкокортикоиды)

Пониженная функция

Сахарный диабет – повышение сахара в крови. Нарушение обмена веществ.

Сахарный диабет

– заболевание, связанное с нарушением процесса образования инсулина в организме

Виды диабета

Инсулинозависимый сахарный диабет

Возникает в случаях, когда в поджелудочной железе не происходит образование инсулина

Инсулиннезависимый сахарный диабет

В поджелудочной железе образуется некоторое количество инсулина, либо это количество оказывается недостаточным, либо инсулин не используется организмом из-за пониженной чувствительности к этому гормону

Симптомы – повышение содержания сахара в крови, появление сахара в моче, снижение веса, чрезмерная жажда, ощущение голода, обильное мочеотделение. Нередки импотенция и изменения менструального цикла.



Женские половые железы – яичник

Парные органы овальной формы

Располагают в полости малого таза по бокам от матки



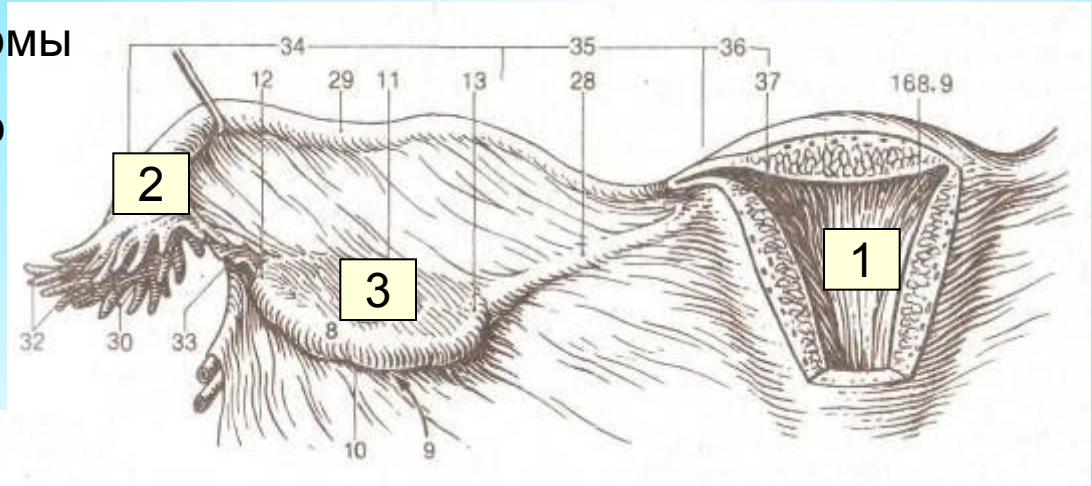

1 – матка; 2 – маточная труба; 3 – яичник

16 - корковое вещество яичника
17 – мозговое вещество яичника
18 – первичные фолликулы
19 - фолликулы



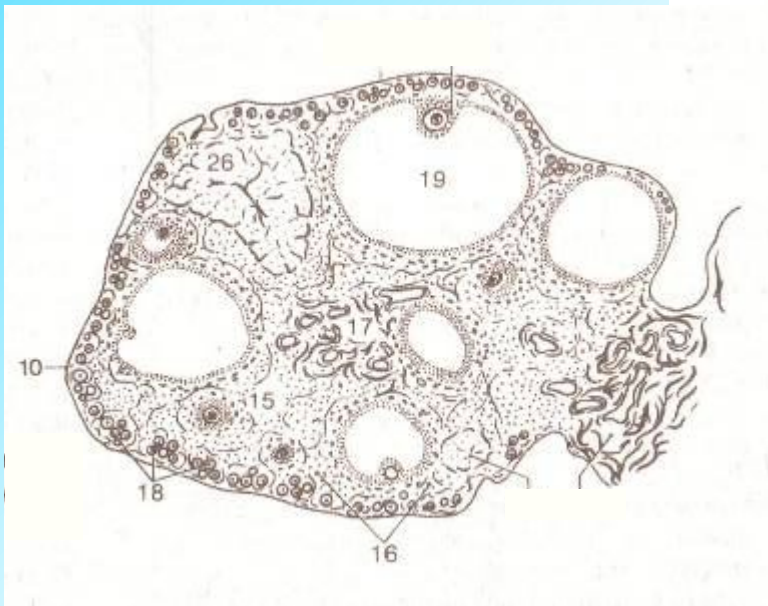

Микроскопическое строение яичника

Женские половые гормоны

В
О
З
Д
Е
Й
С
Т
В
И
Е

Н
А

О
Р
Г
А
Н
И
З
М

Наружный – корковый
(фолликулярный)

Внутренний –
мозговой

Временная
железа

эстерогены

не вырабатывает

прогестерон

норма

Формирование вторичных женских половых признаков:
- Увеличение половых органов,
- Молочных желез,
- Оволосение на лобке и в подмышечных впадинах
- Развитие по женскому типу скелета и мышц
- Появление полового влечения

Снижение
возбудимости,
особенно тонуса
матки при бере-
менности, обеспе-
чивает вына-
шивание плода

Повышенная
функция

Раннее половое созревание

Пониженная
функция

Задержка полового созревания, в раннем возрасте –
отсутствие вторичных половых признаков

Выкидыш

Мужские половые железы – яичко

Парные органы овальной формы

Расположено в мошонке – кожно-мышечном мешке,
имеют дольчатое строение



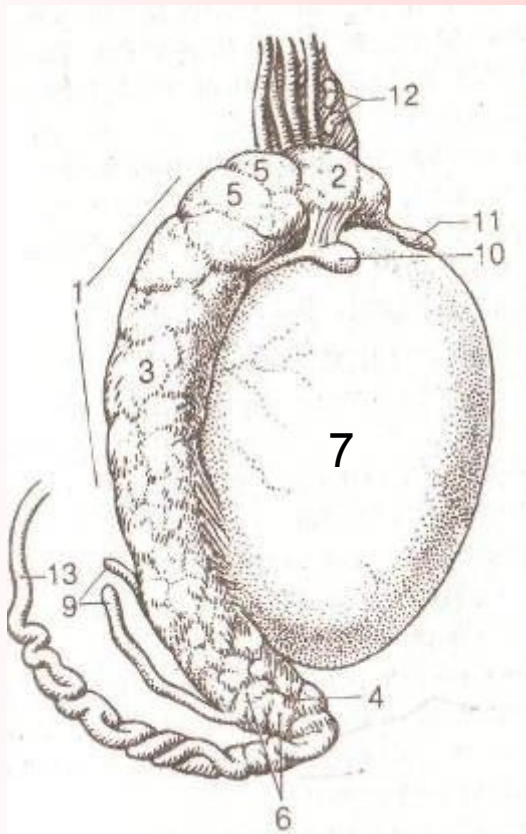

- 1- придаток яичка
- 2 – головка придатка яичка
- 3 – тело придатка яичка
- 4 – хвост придатка
- 5 – дольки придатка
- 6 – проток придатка
- 7 - яичко
- 10-11 – привесок яичка
- 26 –перегородки яичка
- 27 – дольки яичка
- 29 – извитые семенные канальца
- 32 – выносящие канальцы яичка



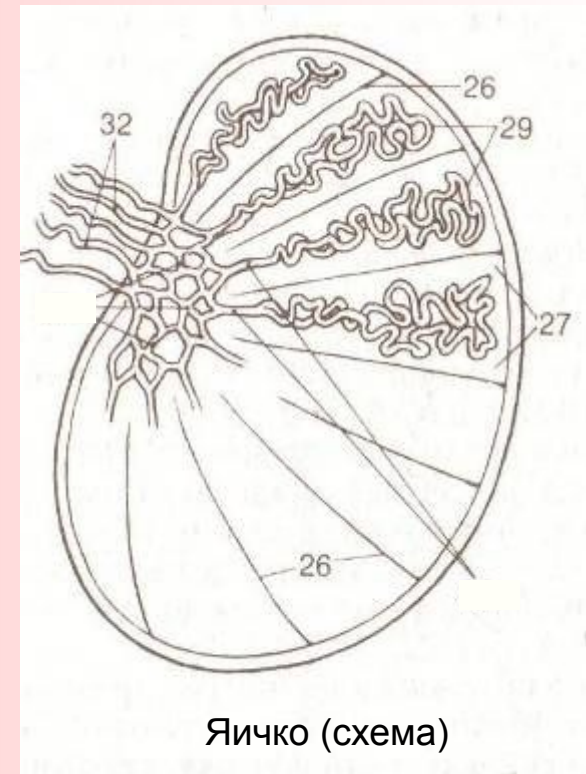

Яичко (схема)

Яичко и придаток яичка

Воздействие мужских половых гормонов (андрогены) на организм

Норма

Формирование вторичных мужских половых признаков:

- увеличение половых органов
- оволосение на лобке, в подмышечных впадинах, на лице
- развитие по мужскому типу скелета и мышц
- ломка голоса и т.д.
- появление полового влечения

Повышенная функция

- раннее половое созревание
- маленький рост
- усиленное оволосение
- раннее облысение
- повышенная агрессивность

Пониженная функция

Задержка полового созревания. В раннем возрасте - обратное развитие половых органов и отсутствие вторичных половых признаков



Список использованной литературы

1. Биология. Опорные конспекты. – Москва: ИНФРА-М; Новосибирск: Сибирское соглашение, 2000. – 204 с.
2. Биология. Пособие-репетитор для поступающих в ВУЗы./ под ред. И.Ю.Павлов, Д.В.Вахненко и др. – Ростов-на-Дону: изд-во «Феникс», 2001. – 608 с.
3. Биология. Человек. Учебник для 8 класса общеобразовательных школ/ под ред. Н.И.Сониной, М.Р.Сапин. – Москва: Дрофа, 2000. – 216 с.
4. Биология в таблицах 6-11 классы. Справочное пособие/ авт.-сост.Т.А.Козлова, В.С.Кучменко. – Москва: Дрофа, 2000 .- 240 с.
5. Биология. Полный курс общеобразовательной средней школы: учебное пособие для школьников и Абитуриентов. – Москва: Экзамен, 2002. – 448 с.
6. Биология. Человек для 9 класса общеобразовательных школ/ под.ред А.С.Батуева, И.Д.Кузьминой. – Москва: Дрофа, 2002, 240 с.
7. Карманный атлас анатомии человека/ под.ред. Х.Фениш. – Минск: «Вышэйшая школа», 2000
8. Большая энциклопедия народной медицины. – Москва: изд-во Эксмо, 2005. – 1088 с.
9. Электронное пособие. Новая коллекция рефератов и сочинений

