

С.Ж.АСФЕНДИЯРОВ АТЫНДАҒЫ
ҚАЗАҚ ҰЛТТЫҚ МЕДИЦИНА
УНИВЕРСИТЕТІ



КАЗАХСКИЙ НАЦИОНАЛЬНЫЙ
МЕДИЦИНСКИЙ УНИВЕРСИТЕТ
ИМЕНИ С.Д.АСФЕНДИЯРОВА

СРИ

Дифференциальная диагностика ринитов



Выполнила: Мадиярбек С.М.

Проверила: Шоканова Э.Т.

Курс: VII

Группа: 704-1 к

Алматы 2018

Г

Ринит

Ринит (от др.-греч. ῥίς, род. п. ῥινώς — нос) синдром воспаления слизистой оболочки носа. Заболевание широко распространено как у детей, так и у взрослых.



Классификация

Инфекционные риниты

- Острый ринит
- Хронический ринит
- Хронический катаральный ринит
- Хронический гипертрофический ринит
- Атрофический ринит

Неинфекционные — вазомоторные риниты

- Нейровегетативный ринит
- Аллергический ринит

Аллергический ринит

Распространенные аллергены

Плесень



Шерсть животных



Пыль



Табачный дым



Бытовая химия



Пыльца



Тараканы



Аллергический ринит – аллергическое воспаление слизистой оболочки носа, обусловленное контактом с причинным аллергеном и проявляющееся ринореей, заложенностью носа, зудом и чиханием с их длительностью более часа в течение суток.

Вазомоторный ринит

Вазомоторный ринит - вид ринита, вызванный нарушениями тонуса кровеносных сосудов, который проявляется в приступах обильных выделений слизистого секрета из носа и его заложенности из-за воспаления слизистой оболочки. Обусловлен нарушением нервно-рефлекторных механизмов реакции на рефлекторные раздражения (холодный воздух, резкий запах), что ведёт к бурной реакции.



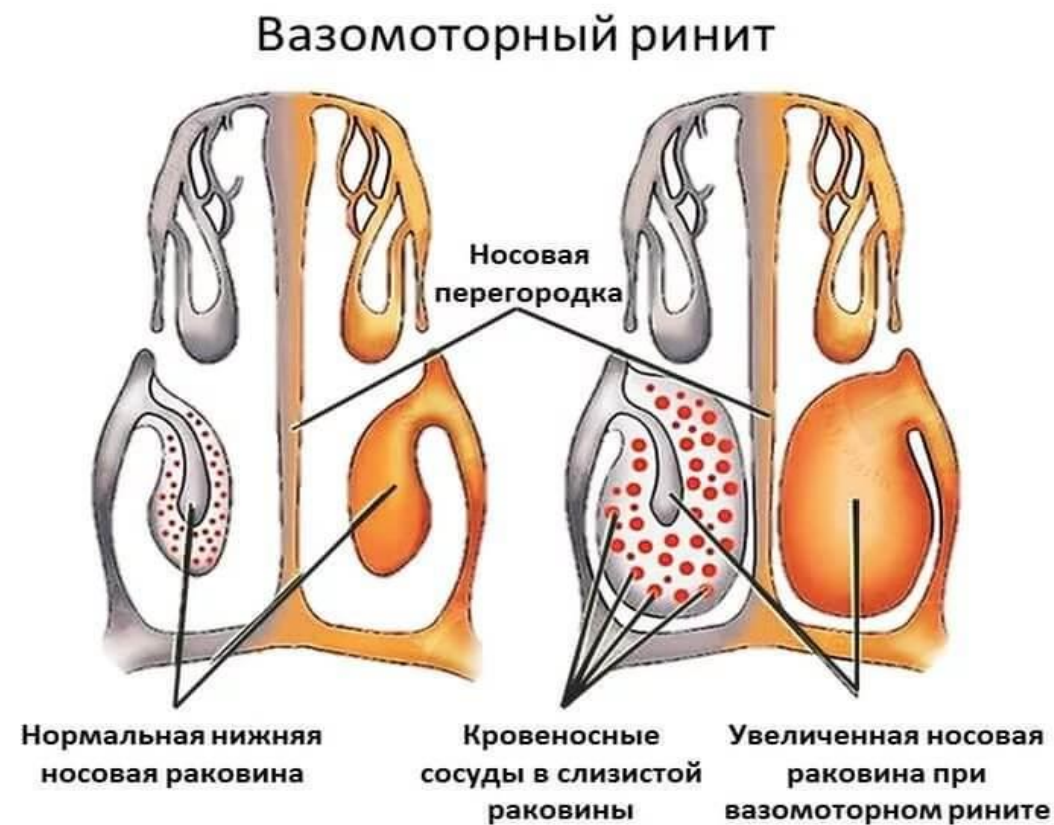

Атрофический ринит

Атрофический ринит (также называют озена) — хроническое воспалительное поражение слизистой оболочки носа, характеризующееся атрофией слизистой оболочки и находящихся в ней нервных окончаний.

Медикаментозный ринит

Медикаментозный ринит

– это особая
нозологическая единица,
хроническое воспаление
носа, вызванное обильным
применением
лекарственных веществ
группы вазоконстрикторов
(сосудосуживающие
препараты).



Дифференциальный диагноз:

Признак	Сезонный АР	Круглогодичный АР	Вазомоторный ринит	Эозинофильный неаллергический ринит	Инфекционный ринит
Аллергия в анамнезе	часто	часто	редко	может быть	редко
Аллергия в семейном анамнезе	часто	часто	редко	может быть	редко

Признак	Сезонный АР	Круглогодичный АР	Вазомоторный ринит	Эозинофильный неаллергический ринит	Инфекционный ринит
Течение	четкая сезонность	обострения в любое время года	обострения в любое время года	обострения в любое время года	спорадические случаи
Лихорадка	нет	нет	нет	нет	часто
Этиологические факторы	контакт с аллергенами	контакт с аллергенами	раздражающие вещества	нет	инфекционные агенты
Выделения из носа	обильные водянистые	слизистые	водянистые или слизистые	обильные водянистые	слизистые или гнойные
Аллергический «салют»	часто	часто	редко	может быть	редко

Признак	Сезонный АР	Круглогодичный АР	Вазомоторный ринит	Эозинофильный неаллергический ринит	Инфекционный ринит
Слизистая носа	бледная, рыхлая, отечная	разнообразная картина	розовая, отечная	бледная, рыхлая, отечная	гиперемированная, отечная
Мазок из носа	эозинофилия	эозинофилия	характерных изменений нет	эозинофилия	эпителий, нейтрофилы, лимфоциты
Общий IgE	часто повышен	часто повышен	норма	норма	норма

Признак	Сезонный АР	Круглогодичный АР	Вазомоторный ринит	Эозинофильный неаллергический ринит	Инфекционный ринит
Аллерген-специфические IgE	имеются	имеются	обычно отсутствуют	обычно отсутствуют	обычно отсутствуют
Эффективность антигистаминных средств	высокая	умеренная	умеренная	низкая	низкая
Эффективность деконгестантов	умеренная	умеренная	низкая	умеренная	умеренная

Список литературы

- «Аллергический ринит» Клинические протоколы МЗ РК – 2017
- Самура Б. А., Черных В. Ф., Лепяхин В. К. и др. Фармакотерапия с фармакокинетикой: Учебное пособие для студентов высш. учеб. заведений // Под ред. Б. А. Самуры. — Харьков: Изд-во НФаУ: Золотые страницы, 2006. — 472 с.
- <https://ru.wikipedia.org/wiki/>
- <https://medportal.ru/enc/allergology/conuctivit/4/>
- <https://lookmedbook.ru/disease/vazomotorny-rinit->
- <http://www.eurolab.ua/diseases/1739>