# ГНОЙНЫЕ ЗАБОЛЕВАНИЯ КОЖИ И ПОДКОЖНОЙ КЛЕЧАТКИ

## Локализация гнойных процессов в коже и подкожной клетчатке (схема):

- 1 — карбункул;
- 2 — гидраденит;
- 3 — фурункул;
- 4 — рожистое воспаление;
- 5 — флегмона подкожной клетчатки.



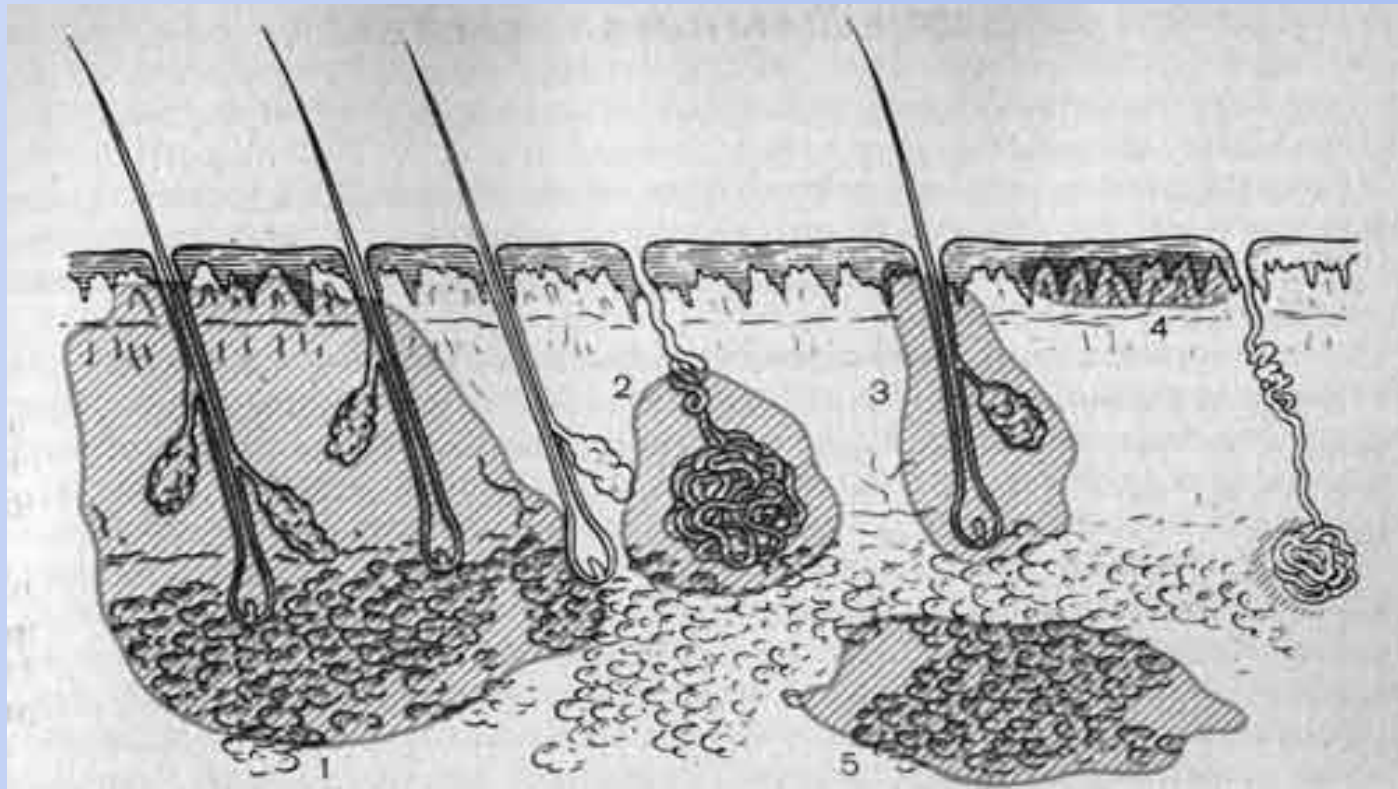

# ФУРУНКУЛ



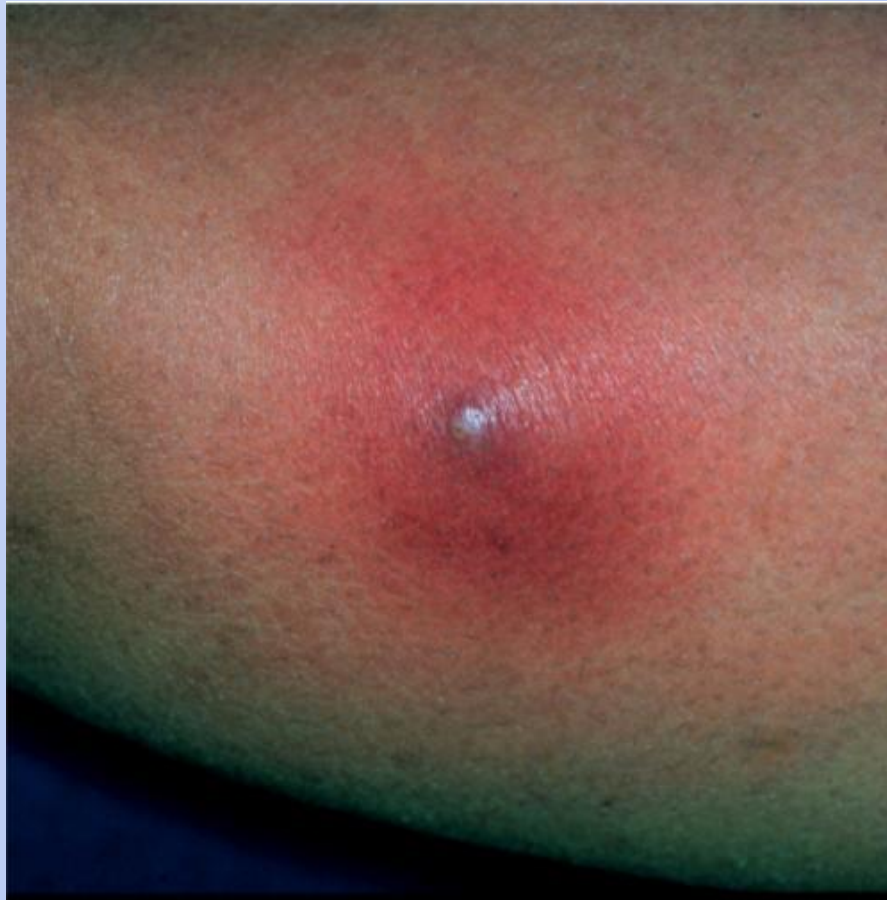

# Фурункул в области верхней губы



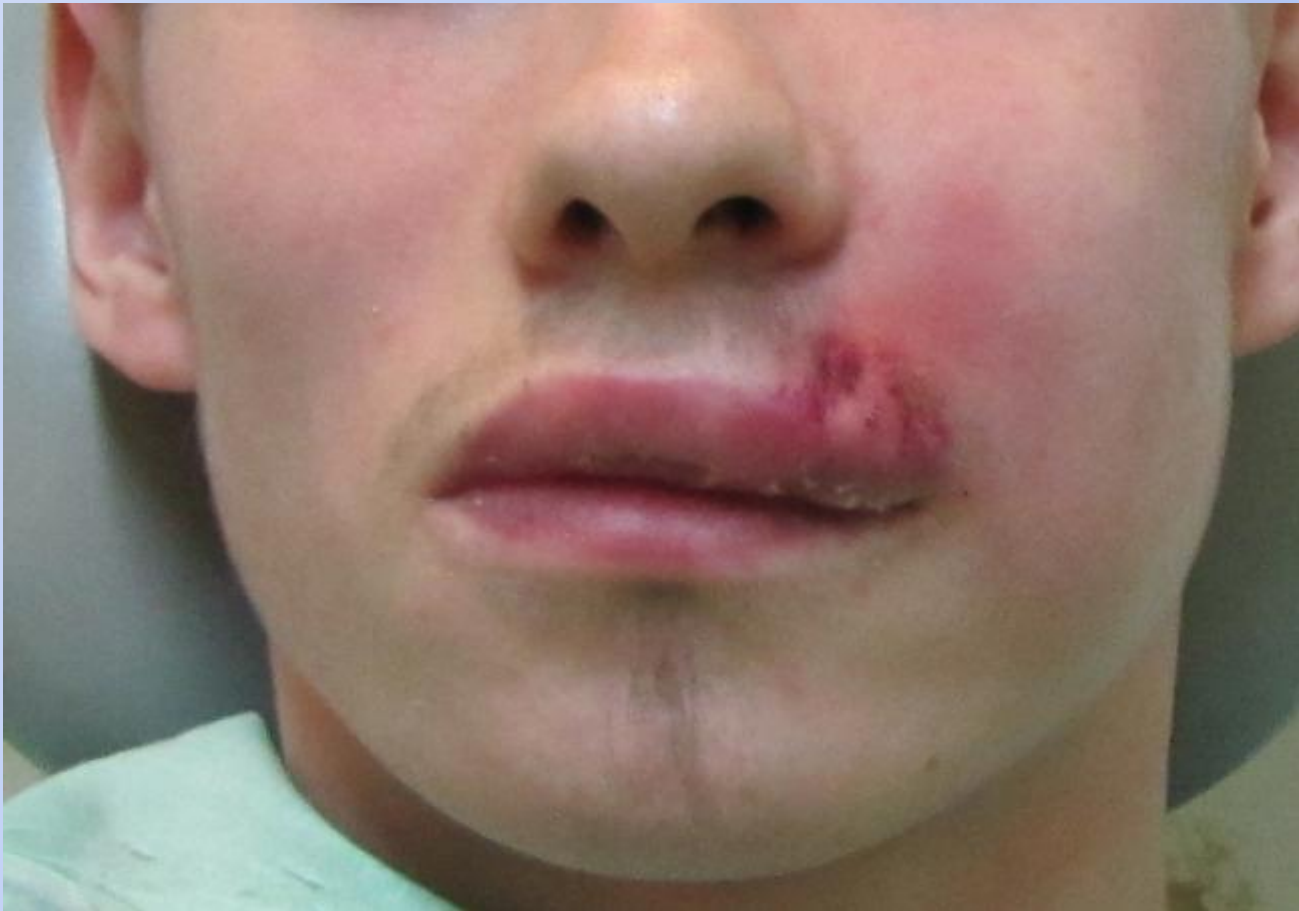

# ФУРУНКУЛЕЗ



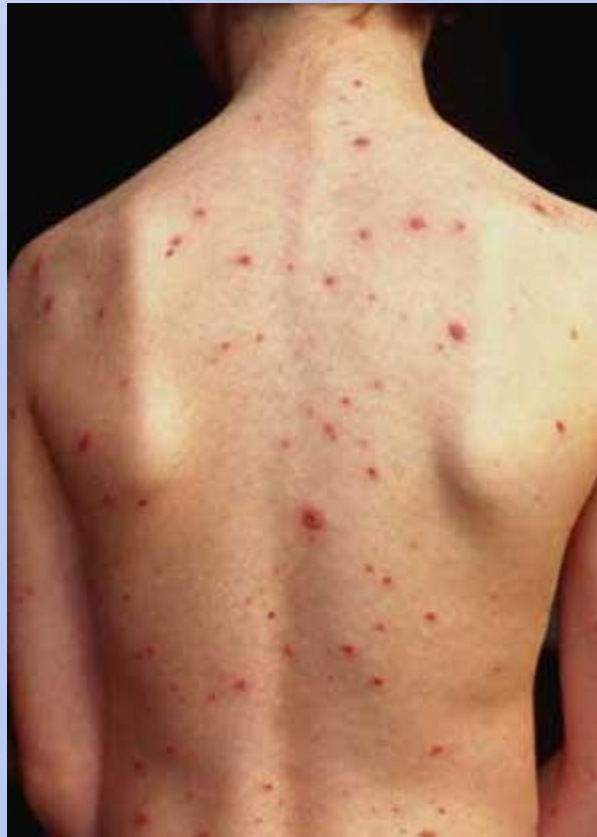

# КАРБУНКУЛ





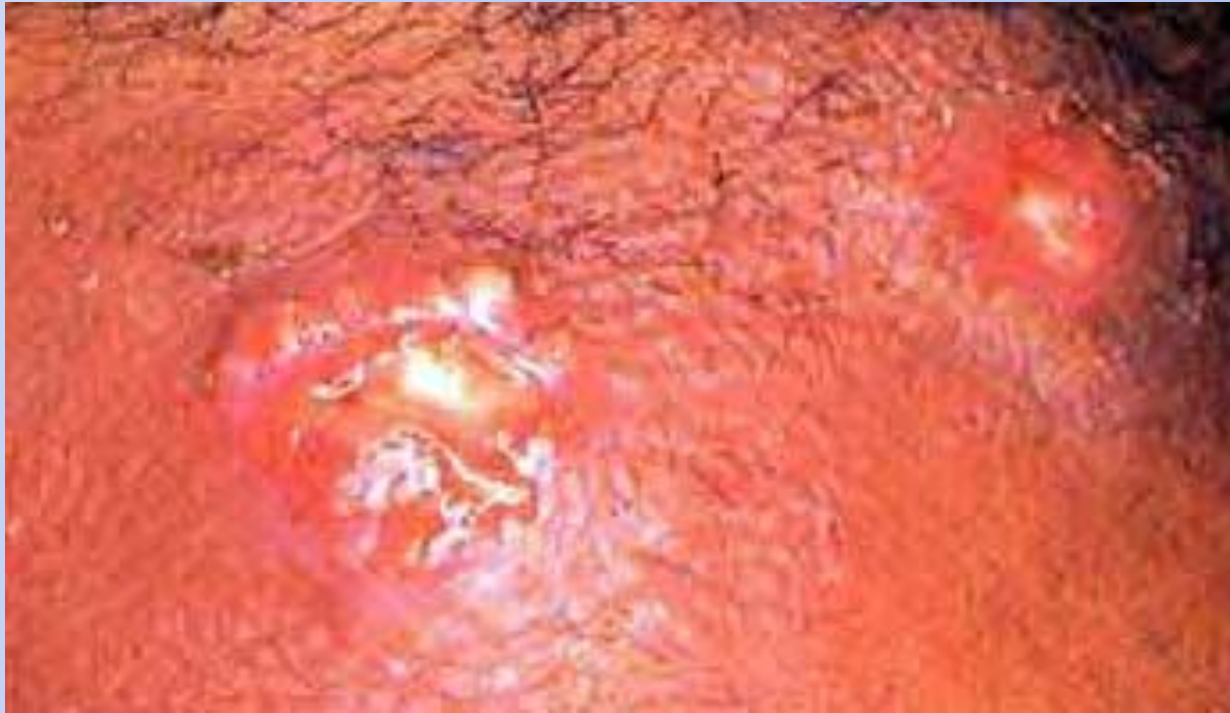

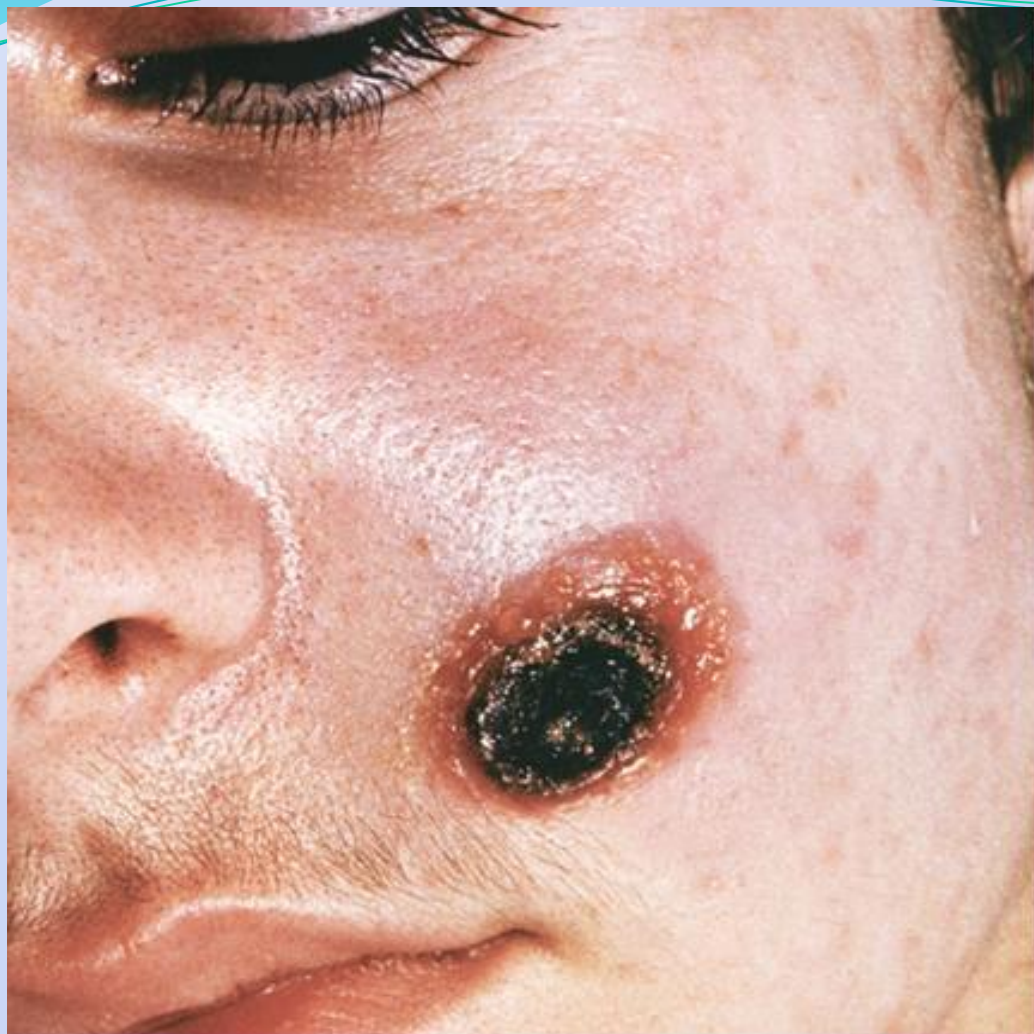

**Сибиреязвенный карбункул на лице: на фоне отека подкожной клетчатки в центре карбункула струп черного цвета, окруженный зоной воспаления (красного цвета).**

# ГИДРАДЕНИТ





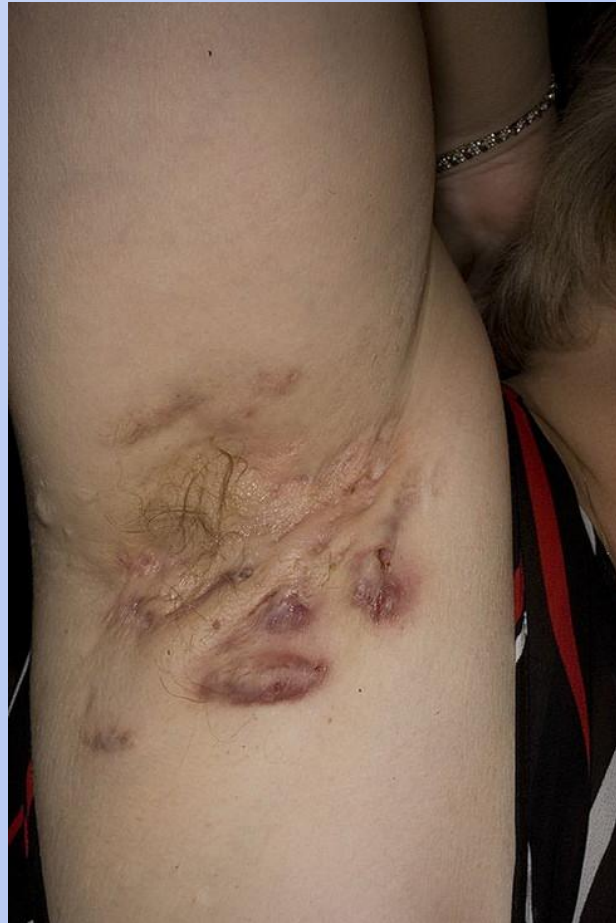

# Гнойный гидраденит



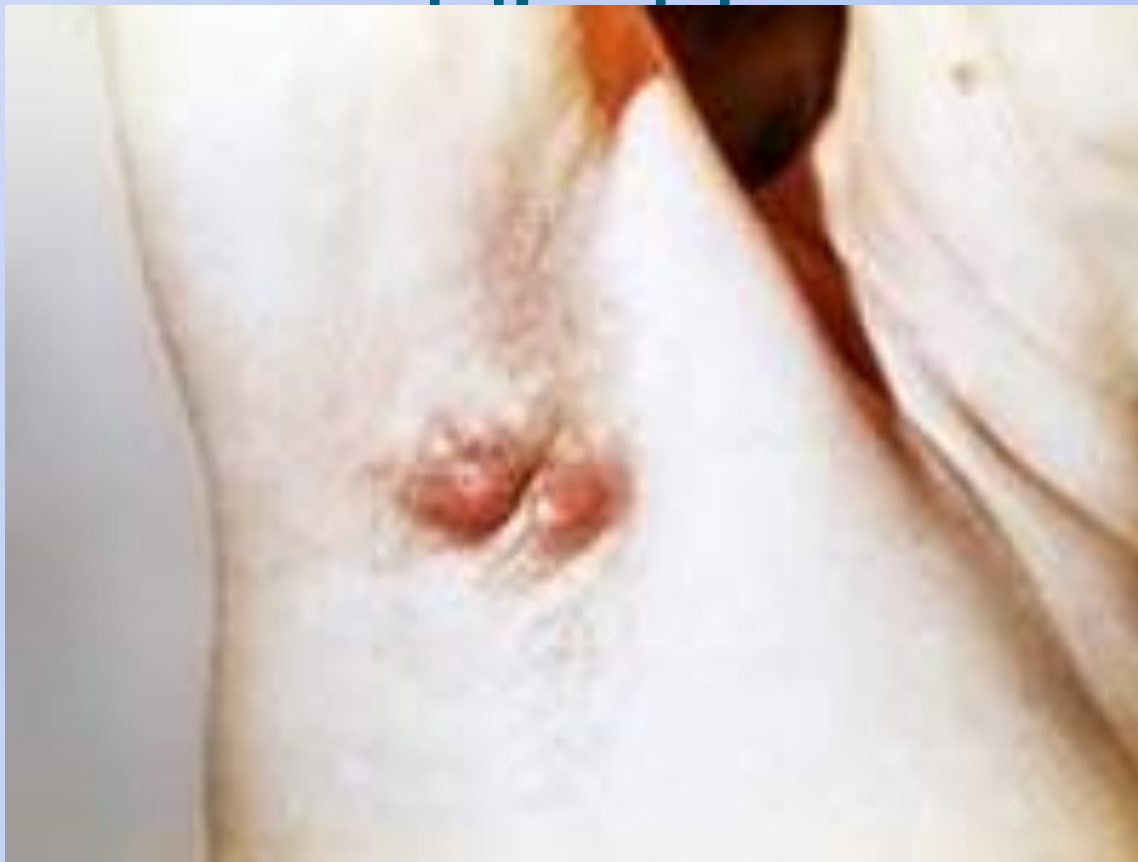

# АБСЦЕСС



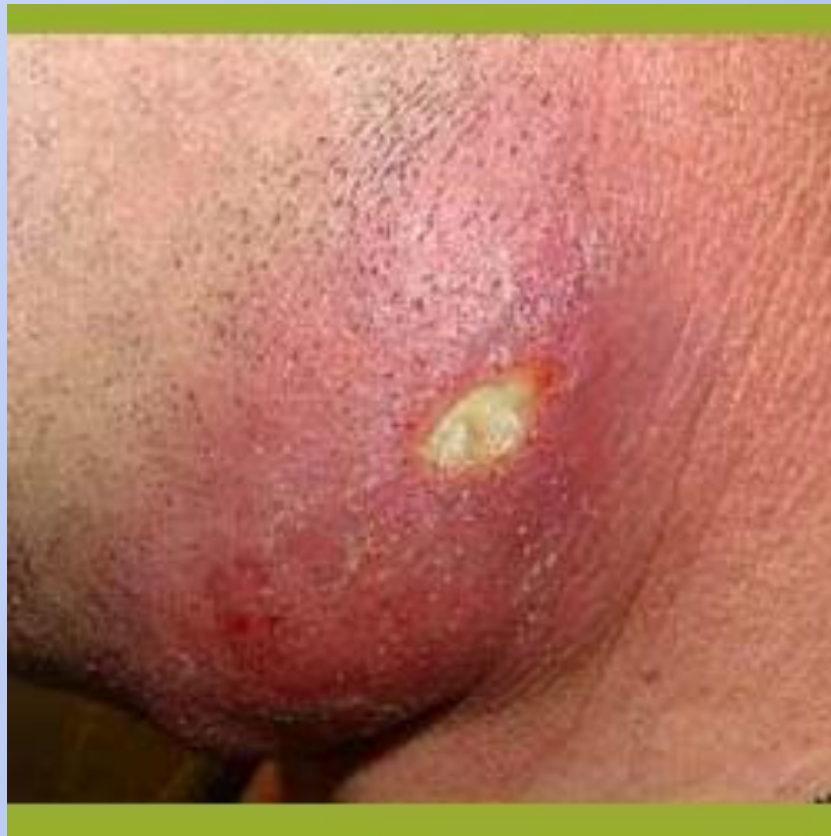

# Симптом флюктуации



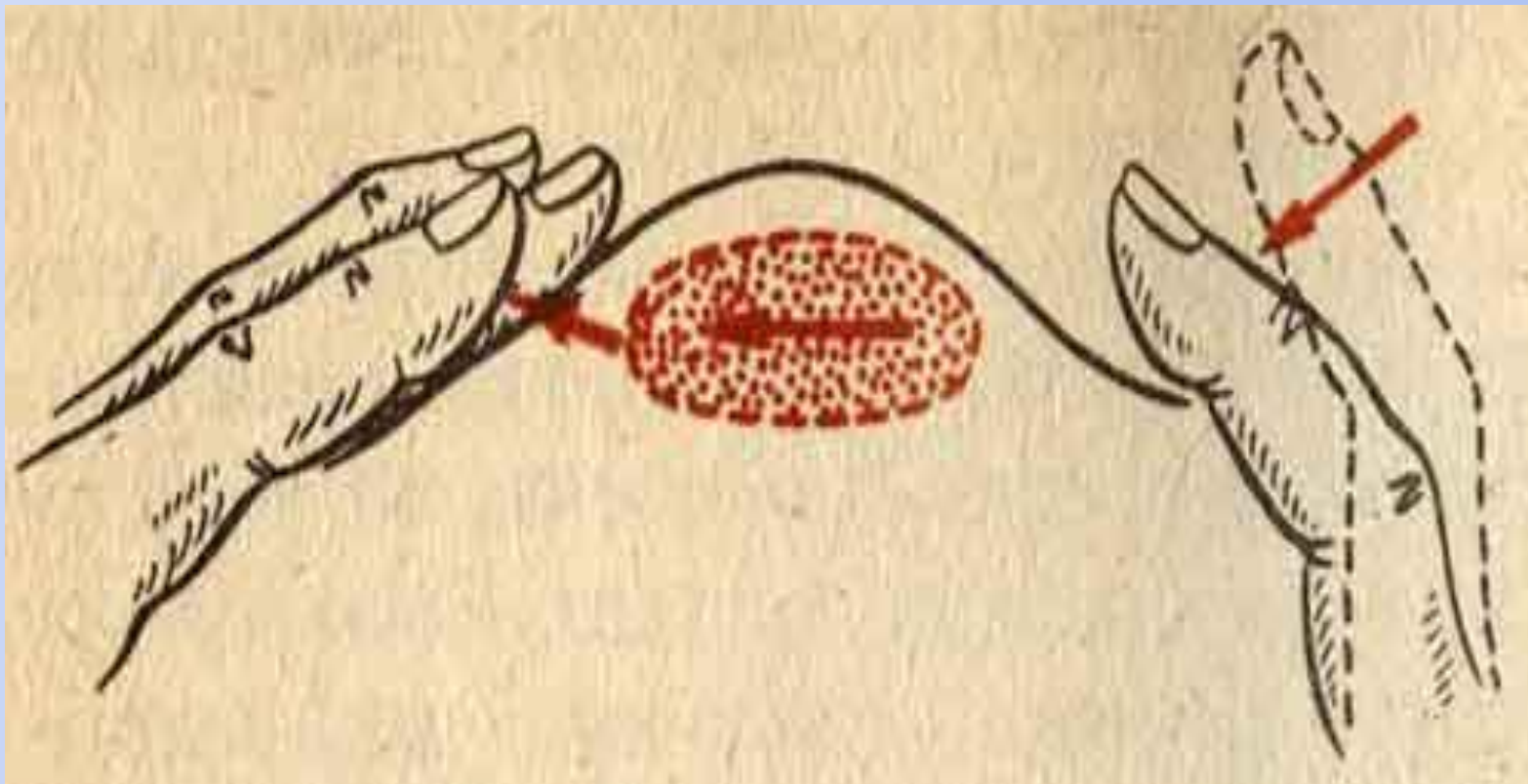

# ПОСТИНЪЕКЦИОННЫЙ АБСЦЕСС



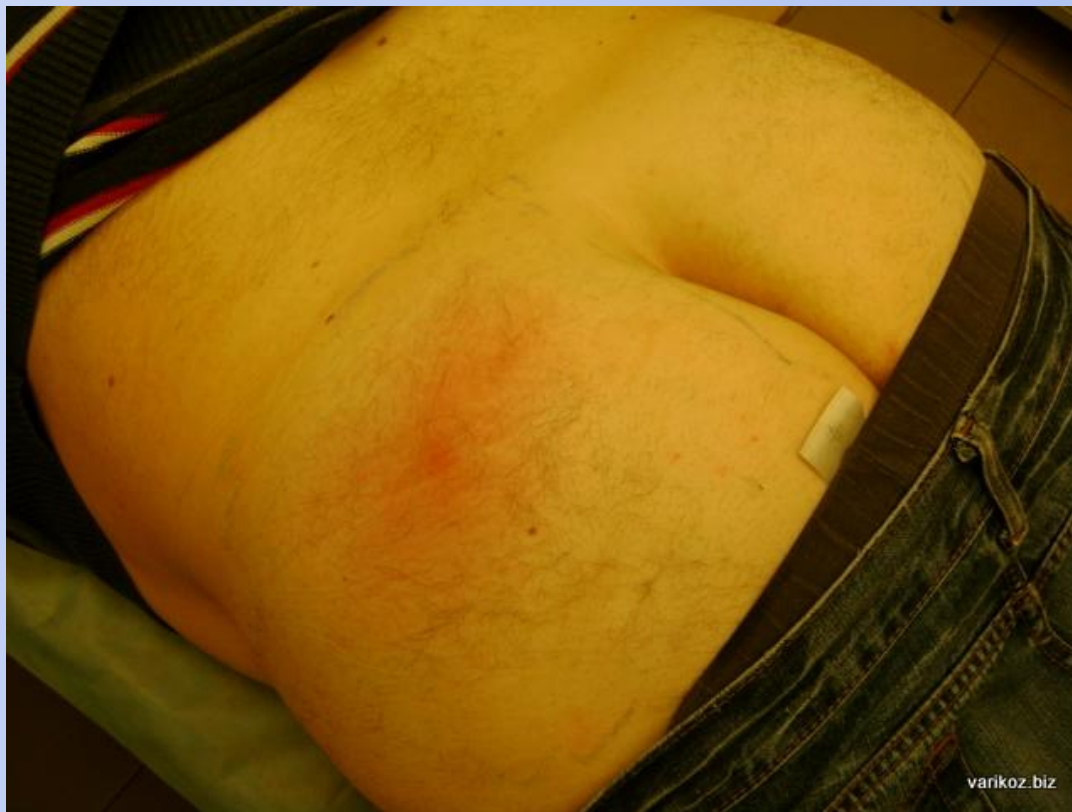

# ОДОНТОГЕННАЯ ФЛЕГМОНА



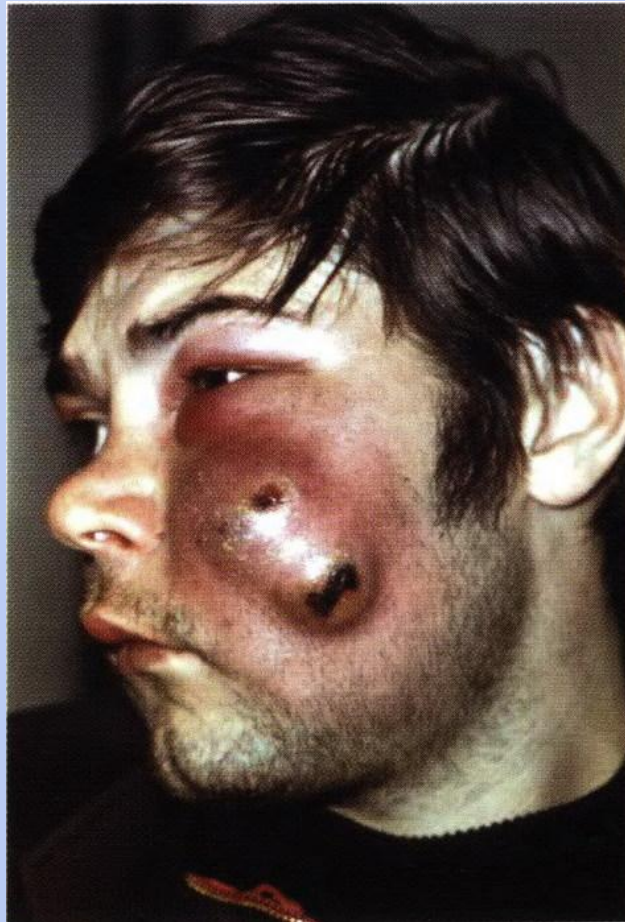

# ФЛЕГМОНА СТОПЫ



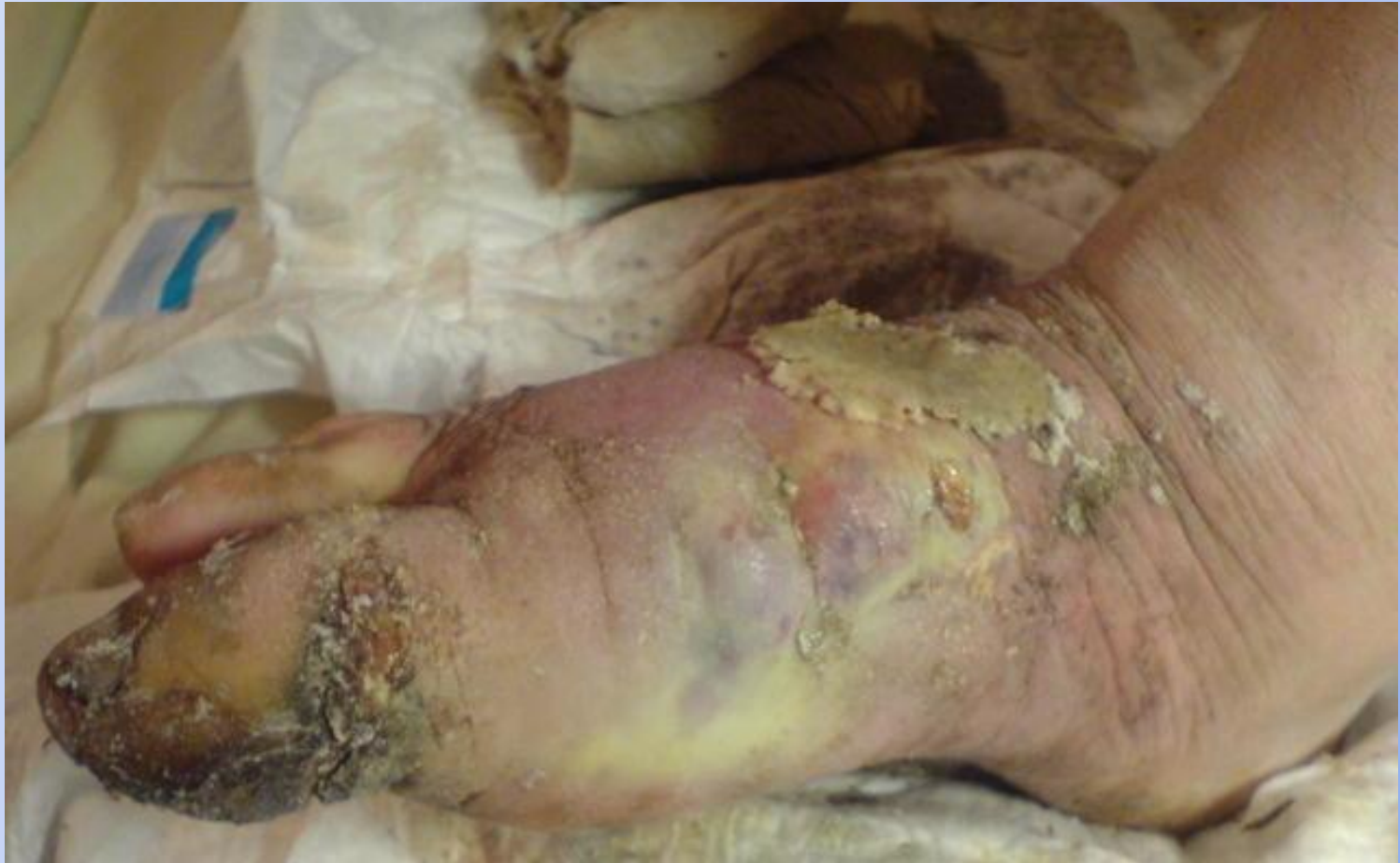

# РОЖИСТОЕ ВОСПАЛЕНИЕ



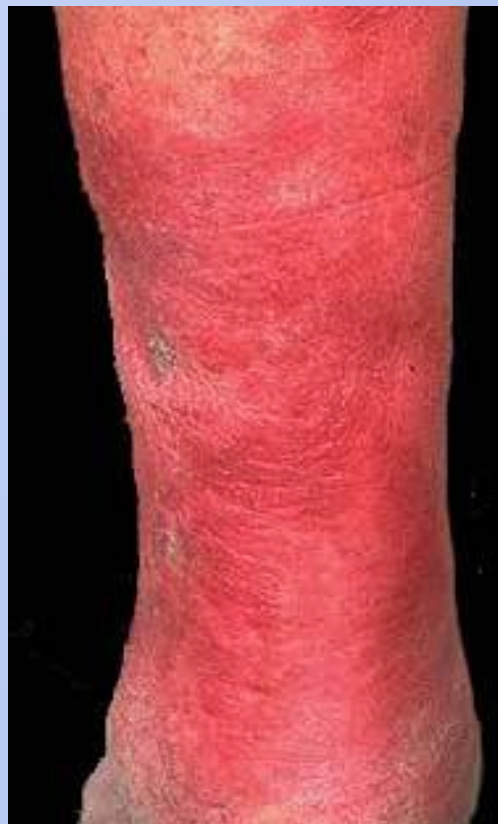

# ПАНАРИЦИЙ





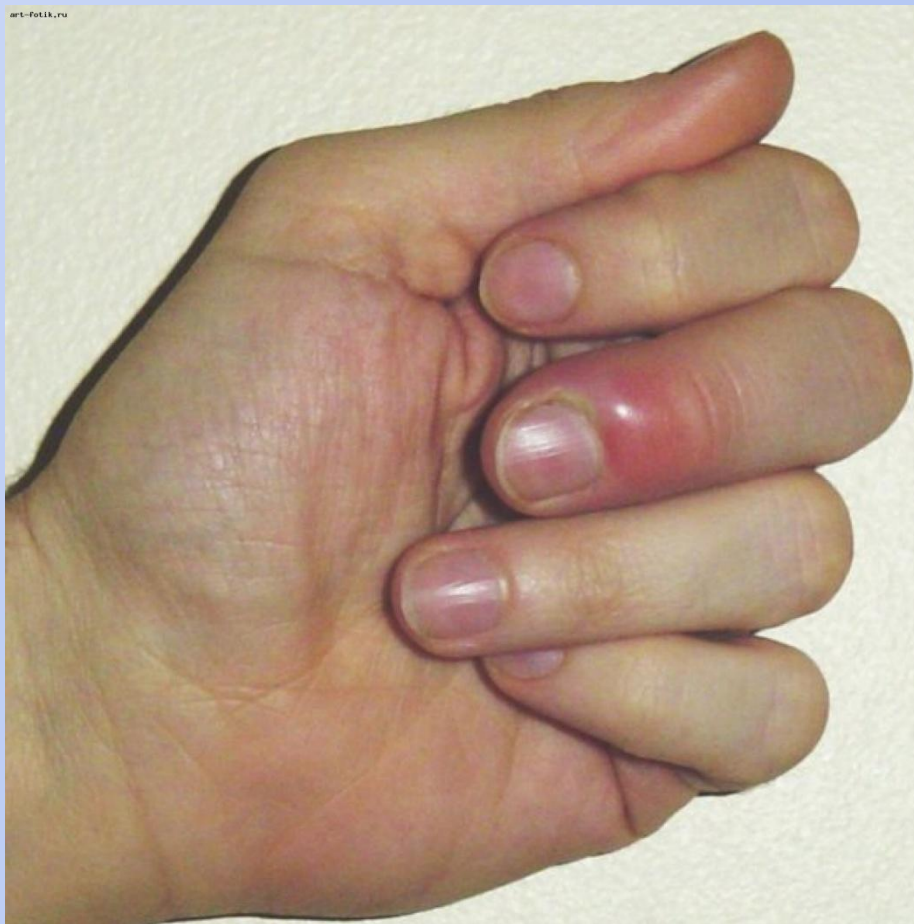

# ИМПЕТИГО



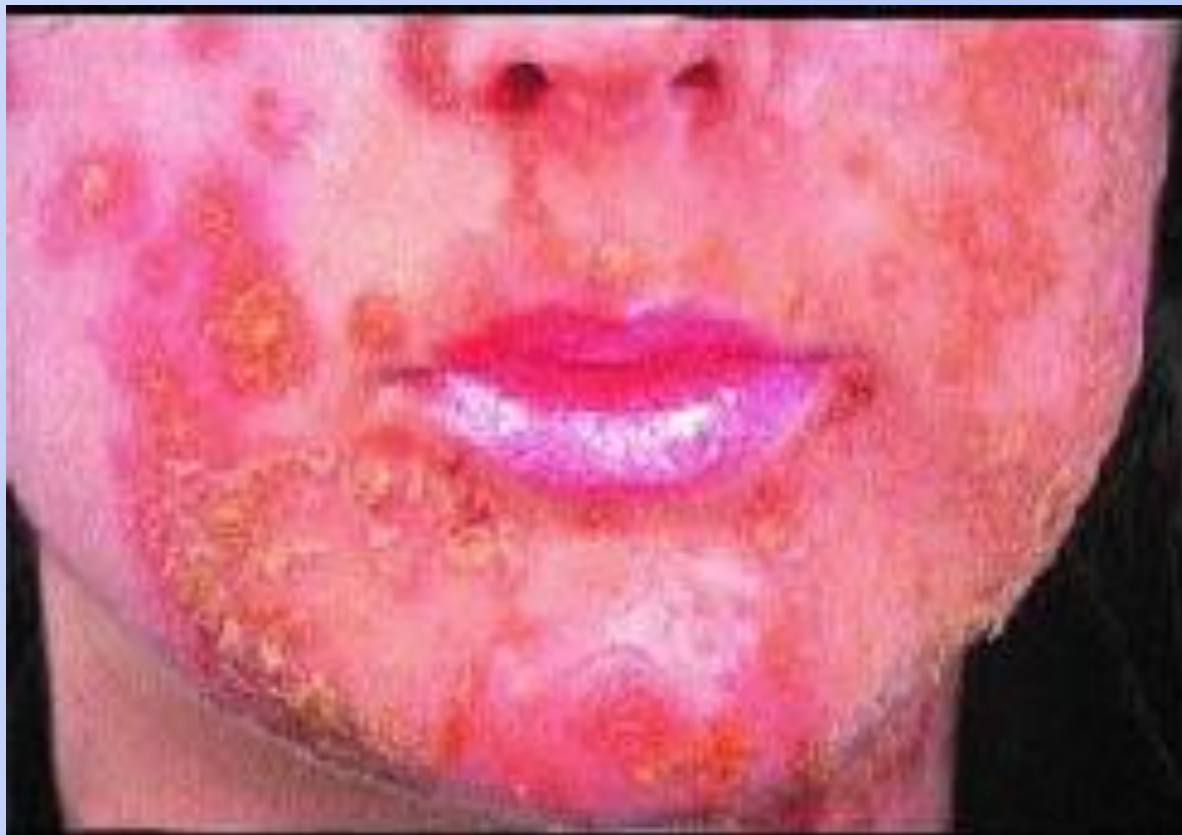

# ЭРИЗИПЕЛОИД

