

Государственное бюджетное образовательное учреждение высшего профессионального образования «Оренбургская государственная медицинская академия» Министерства здравоохранения и социального развития Российской Федерации
Кафедра оперативной хирургии и клинической анатомии им. С.С.Михайлова
Зав. Каф.: проф. д. м. н. Чемезов С.В.

Хирургическое лечение ИБС.

Выполнила:
студентка 407 гр
Гильдебрандт А. Ю.
Проверил:
доц. каф. к.м.н. Лященко С. Н.

0





Хирургический метод
лечения (прямая
реваскуляризация
миокарда)
приобретает всё
большую
популярность в
качестве
альтернативного
медикаментозному.



Реваскуляризация миокарда

- Прямая хирургическая реваскуляризация миокарда
- Эндоваскулярная (рентгенохирургическая) реваскуляризация миокарда
- Трансмиокардиальная лазерная реваскуляризация миокарда

Прямая хирургическая реваскуляризация миокарда

- Аорто-коронарное шунтирование (АКШ) и маммаро-коронарное шунтирование (МКШ) в условиях искусственного кровообращения (ИК).
- Миниинвазивное коронарное шунтирование

Аорто-коронарное шунтирование

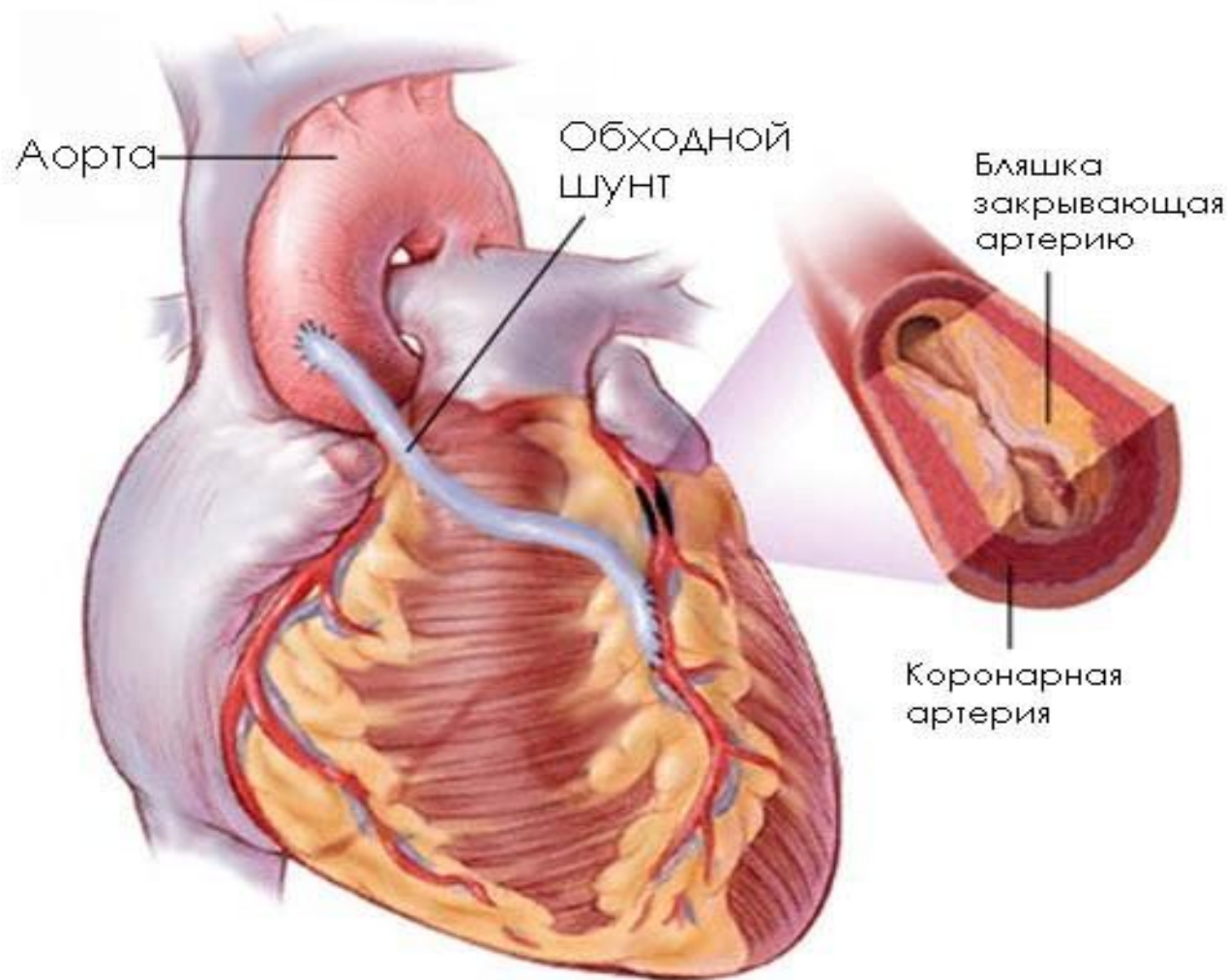

Маммарно-коронарное шунтирование

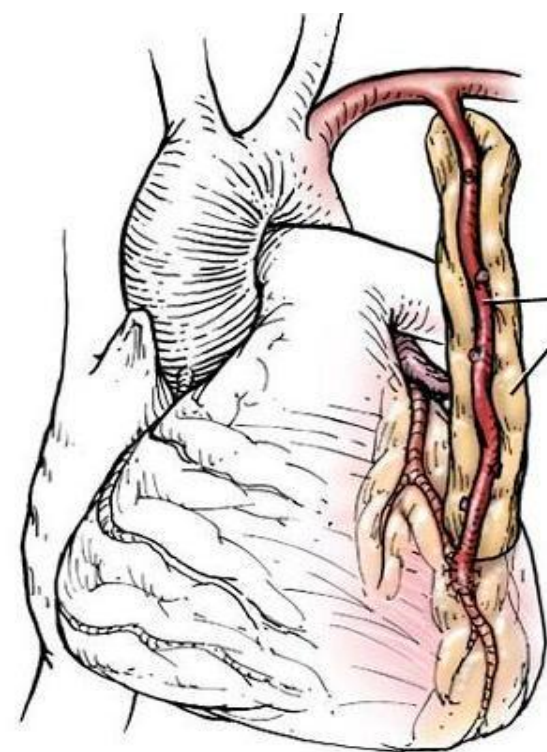

Левая
внутренняя
грудная
артерия в
качестве
шунта

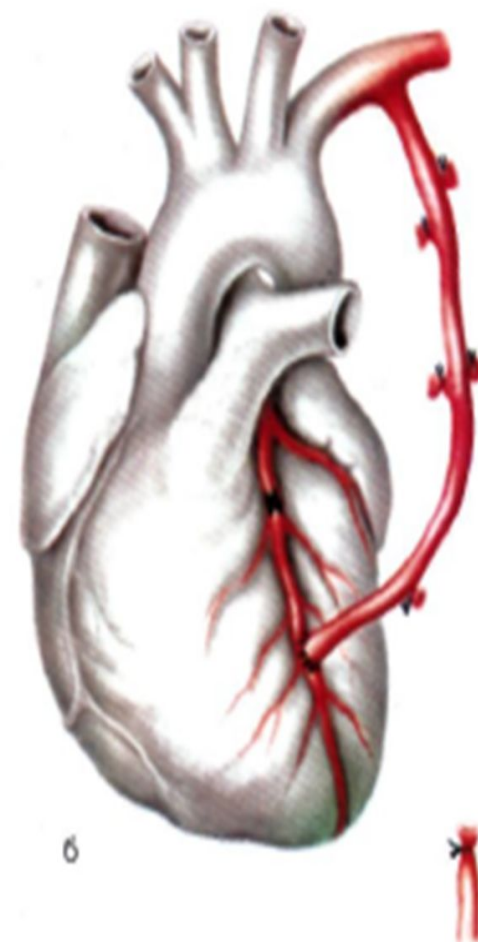

Миниинвазивное коронарное шунтирование

- коронарное шунтирование без искусственного кровообращения на работающем сердце с использованием систем стабилизации миокарда
- минимально-инвазивное прямое коронарное шунтирование *minimally invasive direct coronary artery* (MID — CAB), выполняемое из министернотомии, с выделением внутренней грудной артерии при помощи торакоскопа или без него, искусственное кровообращение не применяется;
- коронарное шунтирование с оконным доступом (Port — Access) выполняется через небольшие разрезы с подключением ИК через бедренные сосуды и кардиоплегической остановкой сердца.

Эндоваскулярная (рентгенохирургическая)

реваскуляризация миокарда

- Транслюминальная баллонная коронарная ангиопластика
- Стентирование.
- Лазерная коронарная ангиопластика
- Ротабляция.
- Транслюминальная экстракционная атерэктомия.

Транслюминальная баллонная коронарная ангиопластика

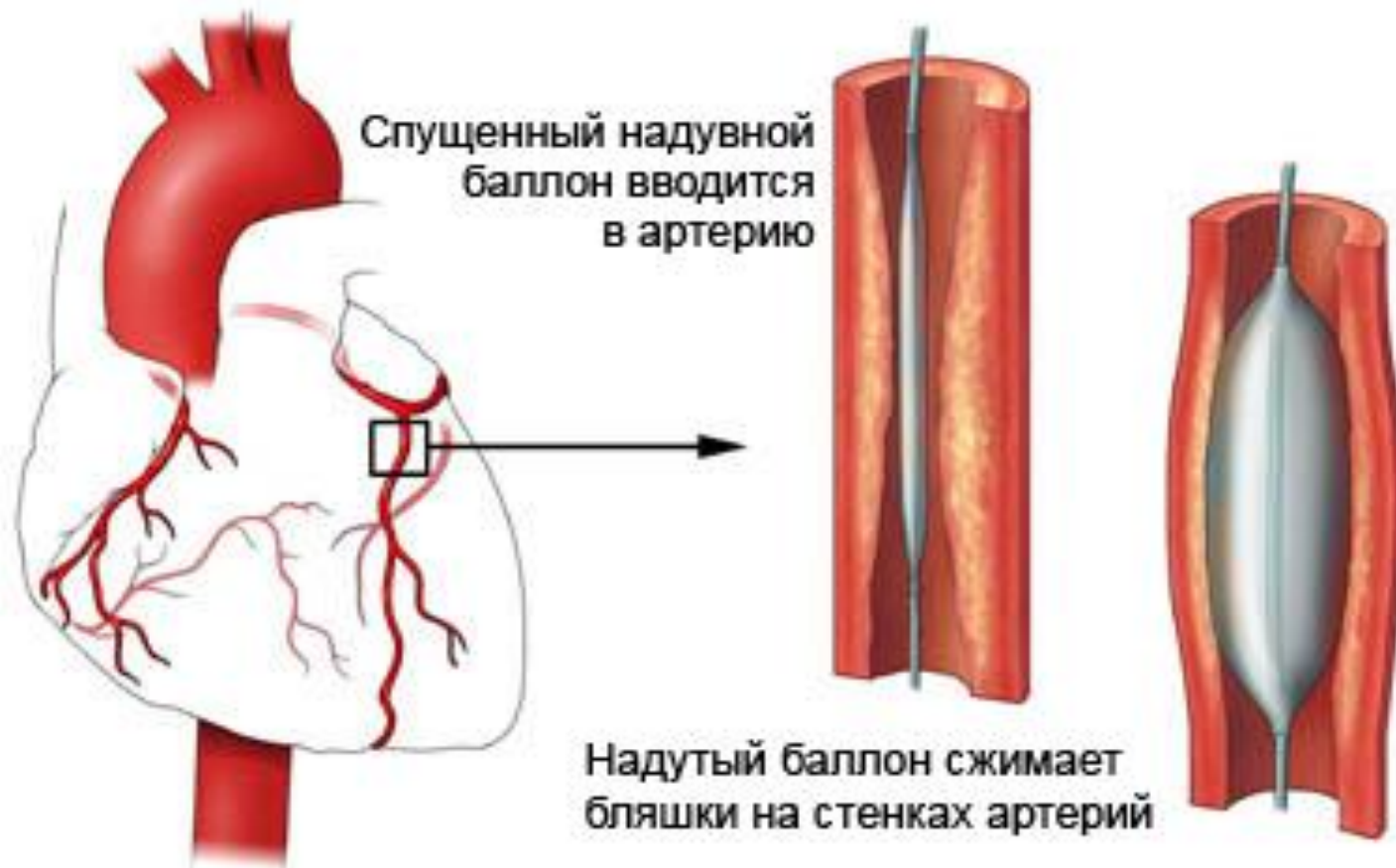

Стентирование

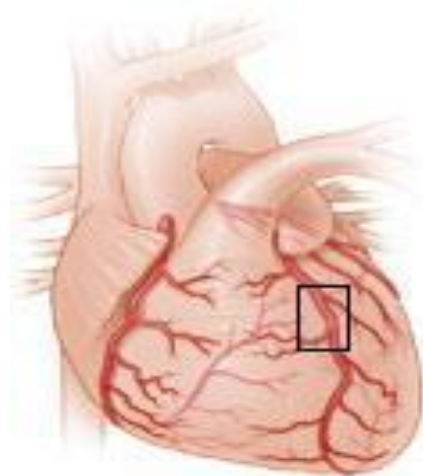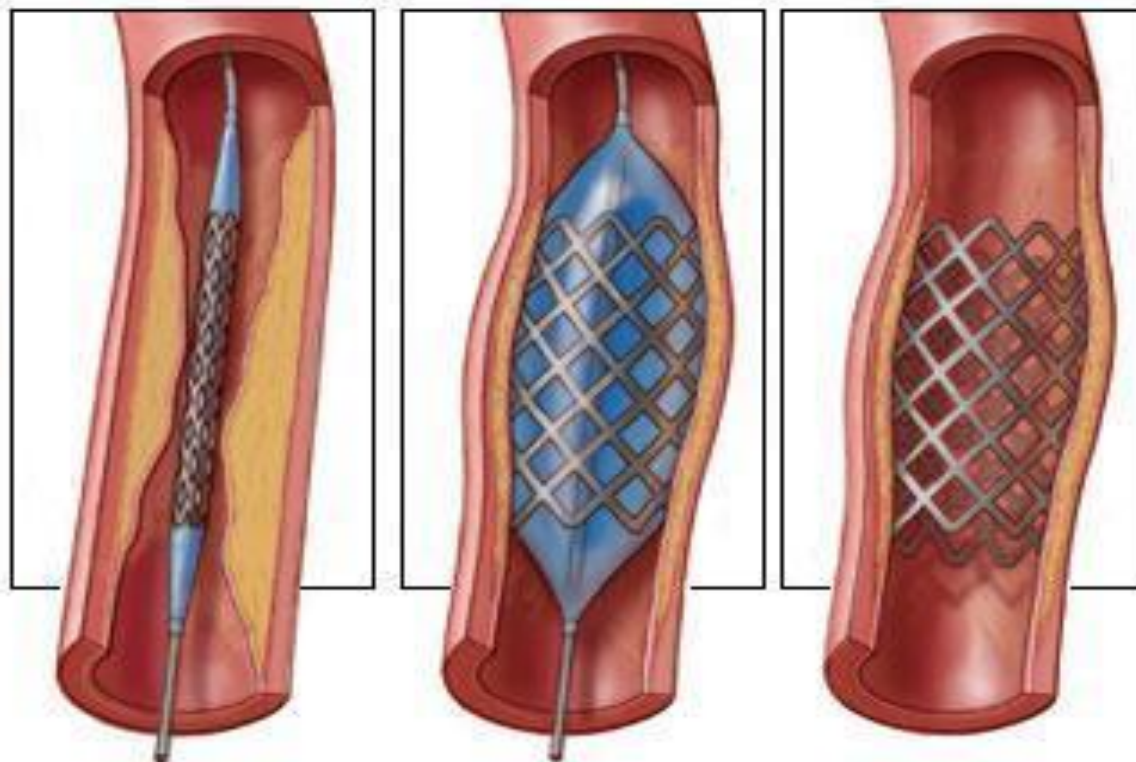

Ротаблация

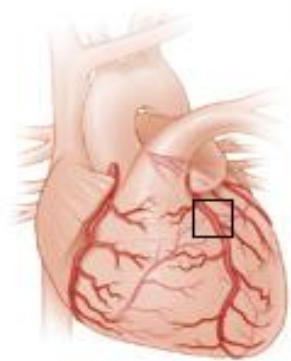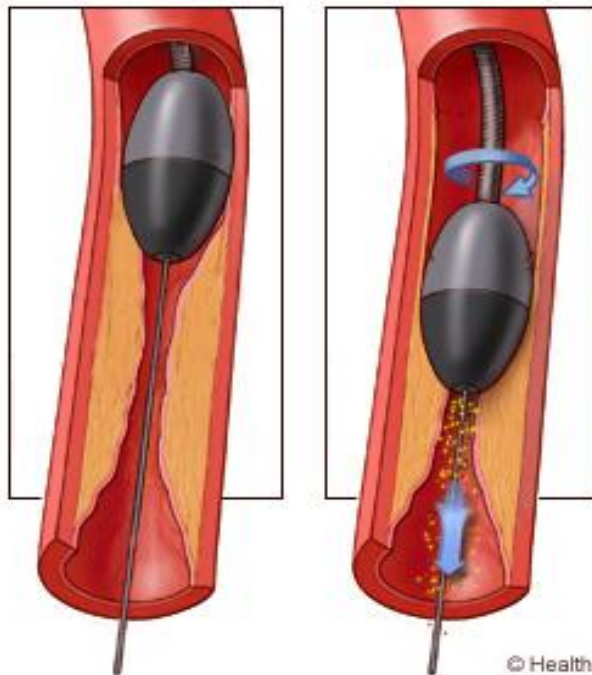

© Healthwise, Incorporated

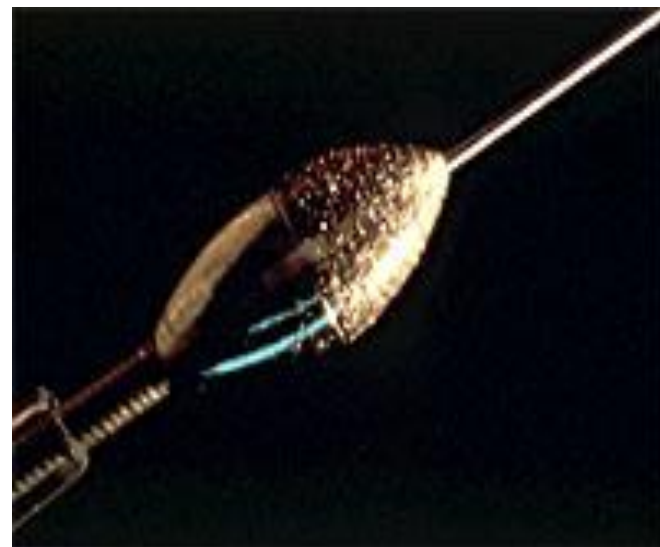

Трансмиокардиальная лазерная реваскуляризация миокарда

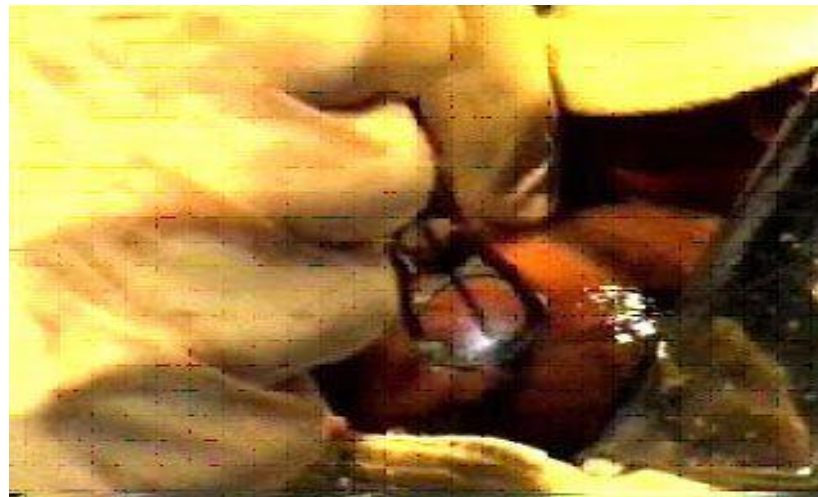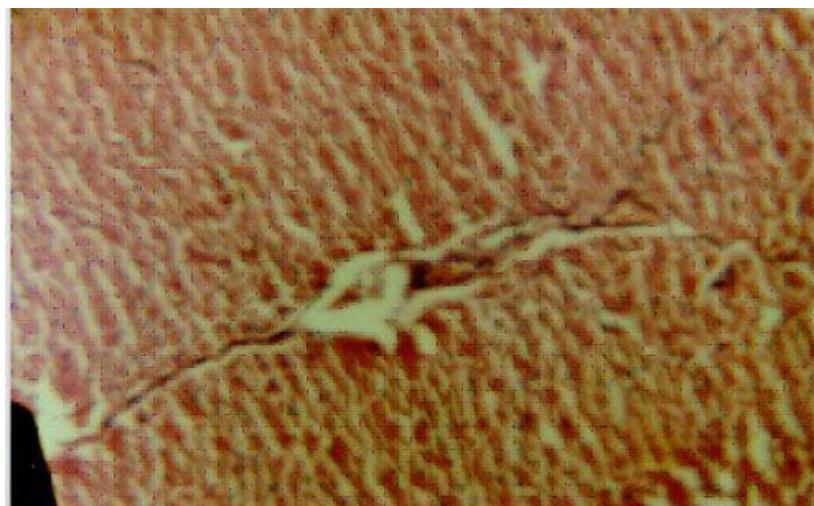

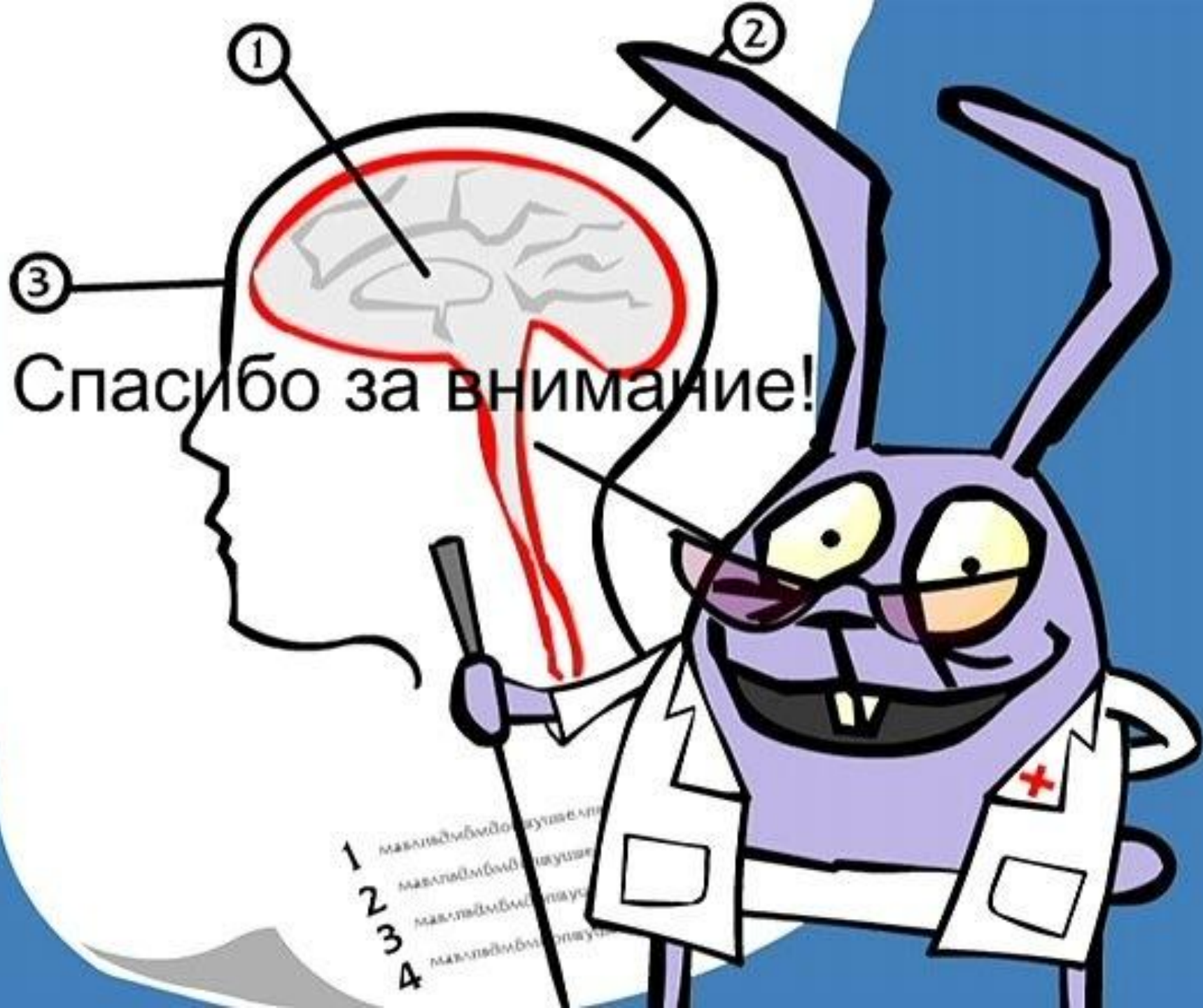

Спасибо за внимание!

- 1 мавльмбмдо куше ли
- 2 мавльмбмб куше
- 3 мавльмбмб куше
- 4 мавльмбмб куше