

Имплантация жэне гаструляция

023-2 Төлегенова Әсел
014-1 Әуелбекова Ақерке

Жоспары:

- Имплантация;
- Имплантация сатылары;
- Имплантация нәтижесі;
- Гастроляция;
- Гастроляция сатыларына түсінік;
- Гастроляция нәтижесі;

Имплантация

- Имплантация- (implantatio-бекіну, ену) ұрықтың жатырдың кілегейлі қабығына жабысып ,енуі

Имплантация
сатылары

Адгезия
(жабысу)

Инвазия
(Ену)

1. Жатырдың кілегейлі қабатына бекінуі



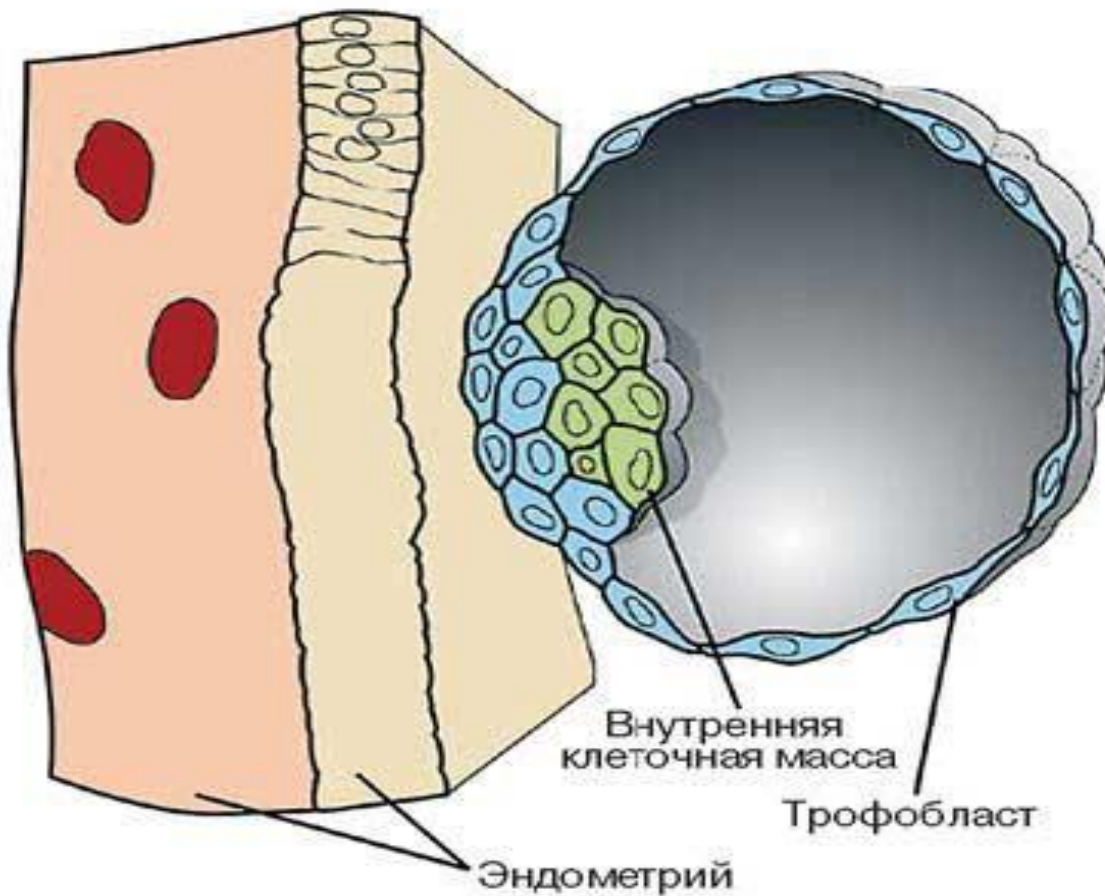

Бластоциста құрылысы

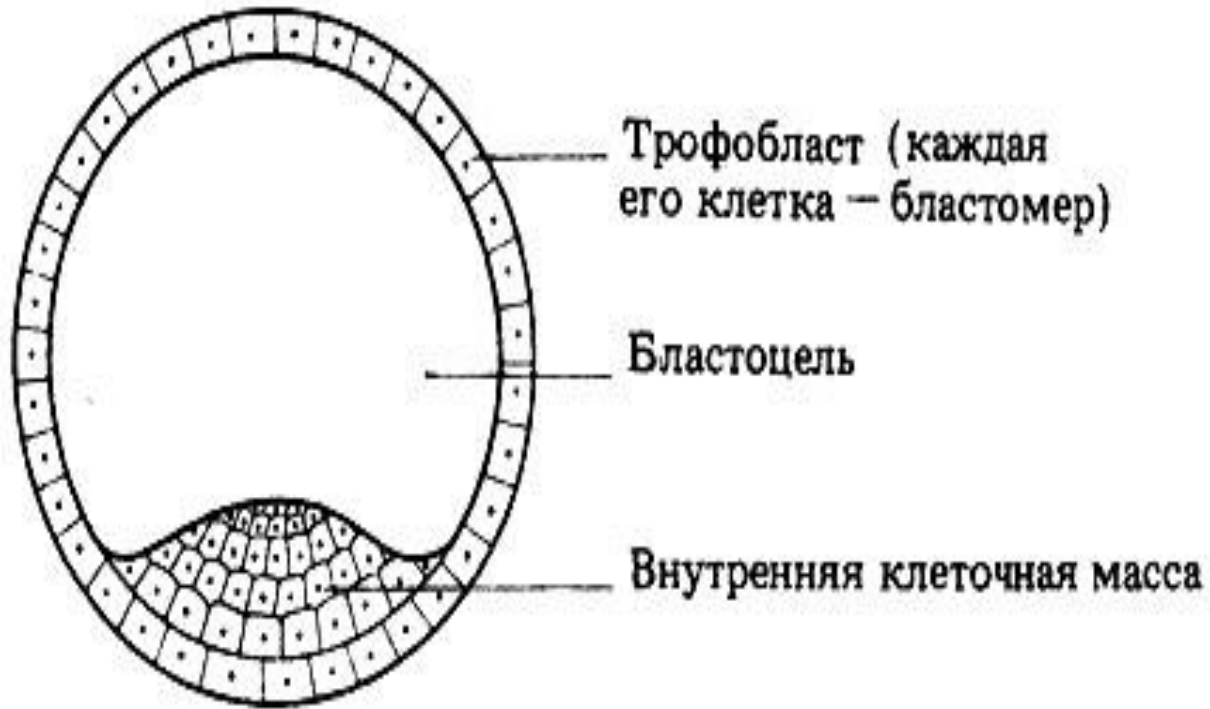

Трофобласттың
түрленуі:

1.
Цитотроф
област

2.
СИМПЛАСТ
ОТРОФОБЛ
АСТ

2. Жатырдың кілегейлі қабығын ерітуі



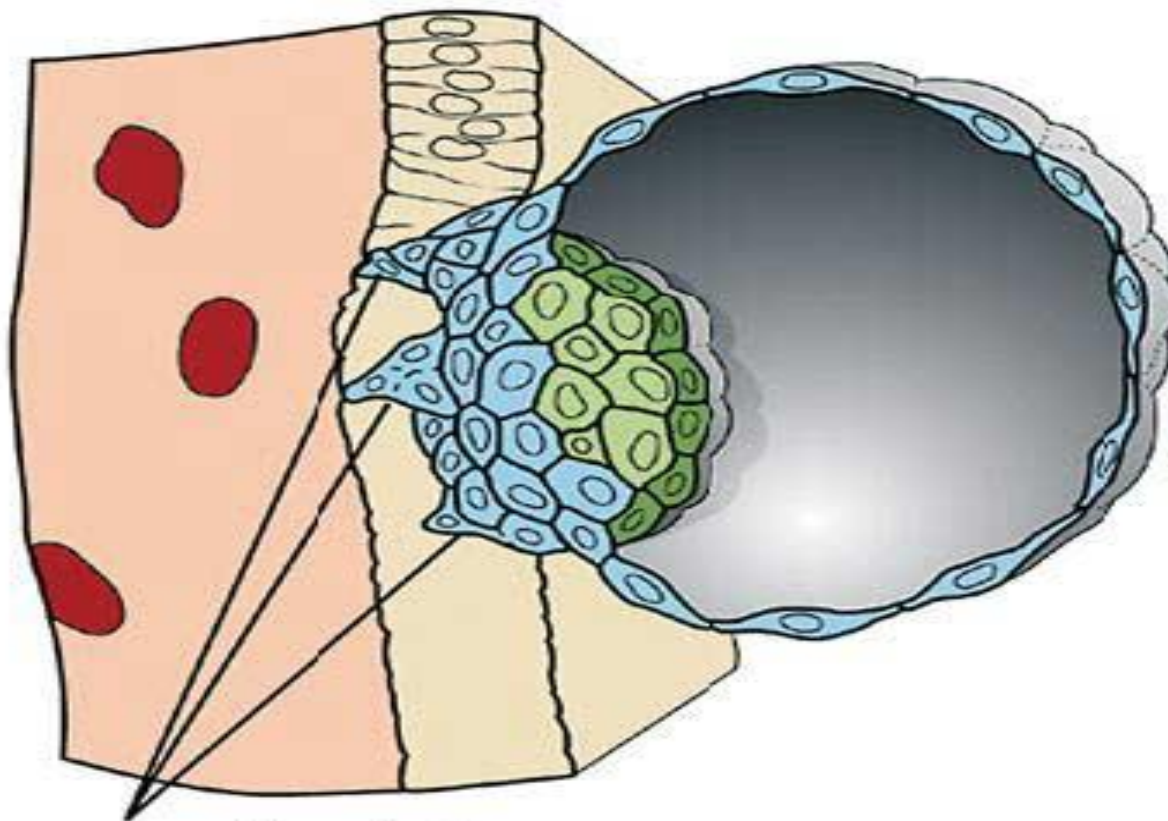

Синцитиальный трофобласт

3. Имплантациялық шұңқыр



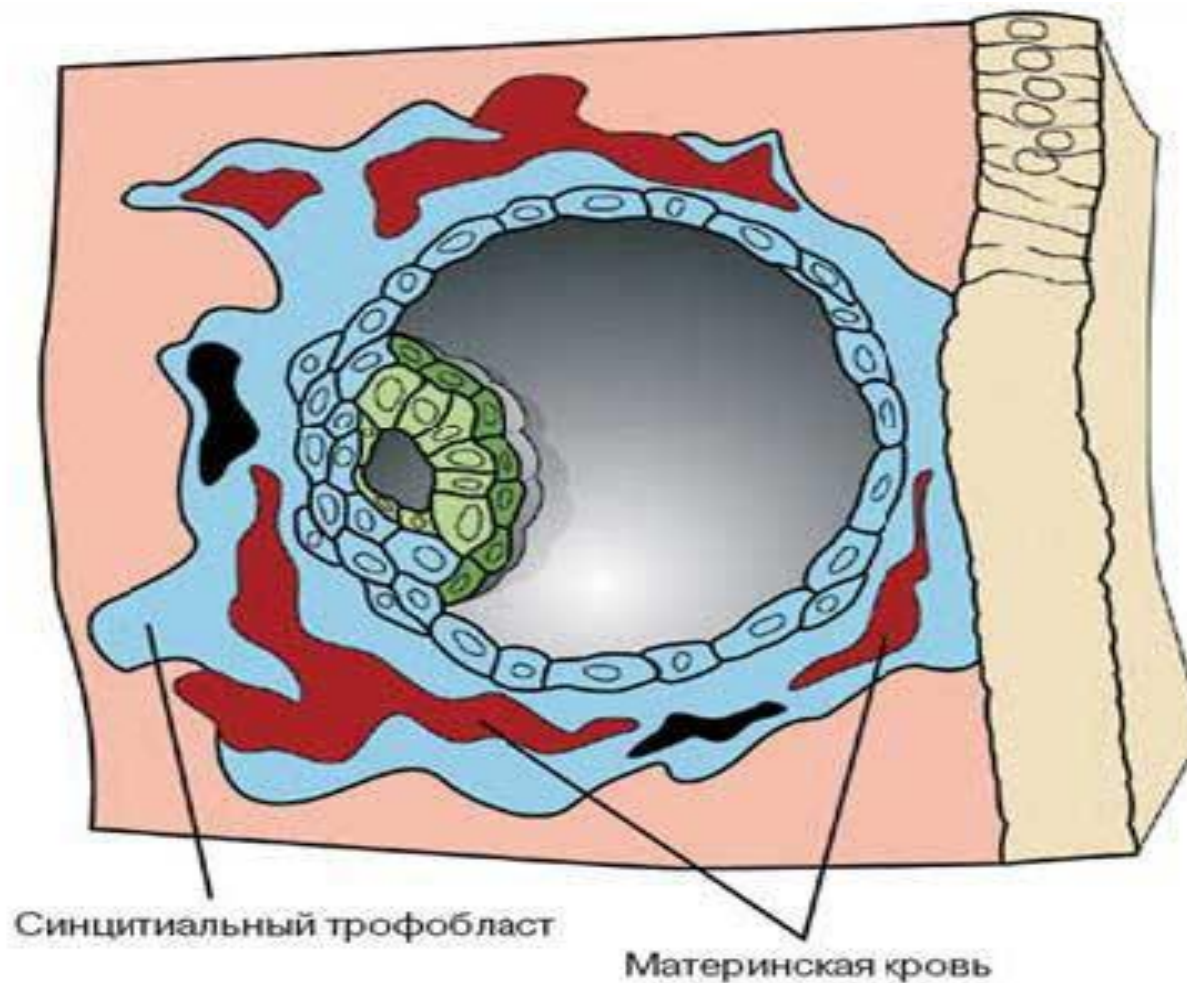

ҰРЫҚТЫҢ ҚОРЕКТЕНУІ

- Алғашқы 2 аптада ұрық ана тінінен бөлінген қалдық өнімдермен қоректенсе-
ГИСТИОТРОФТЫ қоректену
- Кейін қоректік өнімді ана қанынан алады-
ГЕМАТОТРОФТЫ қоректену.

ГАСТРУЛЯЦИЯ

Үш ұрық жапсырақшаларының түзілуі:

- *Эктодерма.*
- *Мезодерма.*
- *Энтодерма.*

Адам гастрүляциясы

2 жолмен жүреді:

Деламинация (7 тәулікте);

Иммиграция (14 – 15 тәулікте);

А-деламинация,



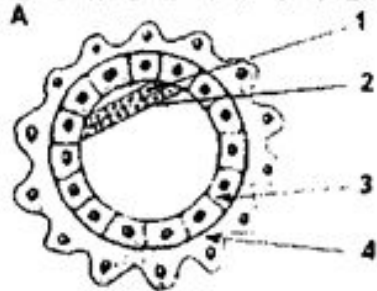

Б-амнион мен сарыуыз қапшығының түзілуі,



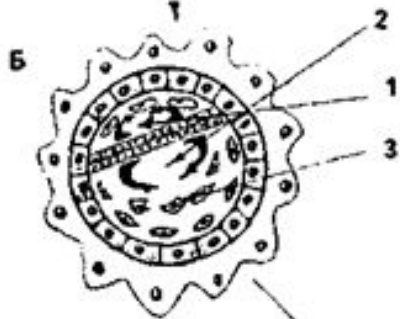

В-2-апталық ұрық,



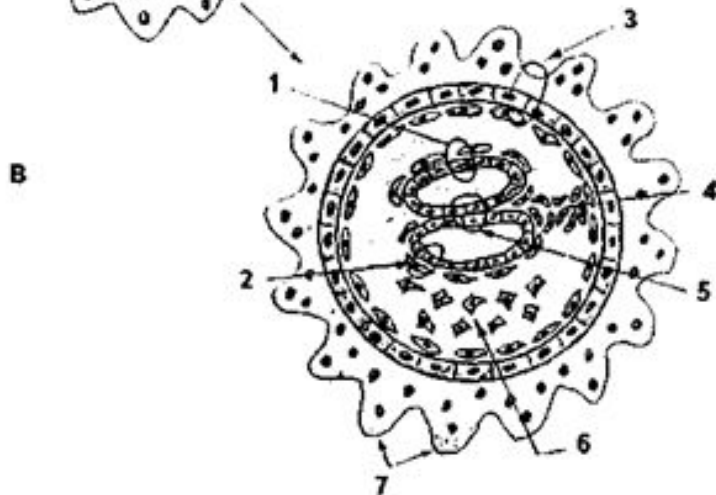

Амнион көпіршігінің түбі мен сары
уыз қапшығының төбесі (ұрық
қалқаны)



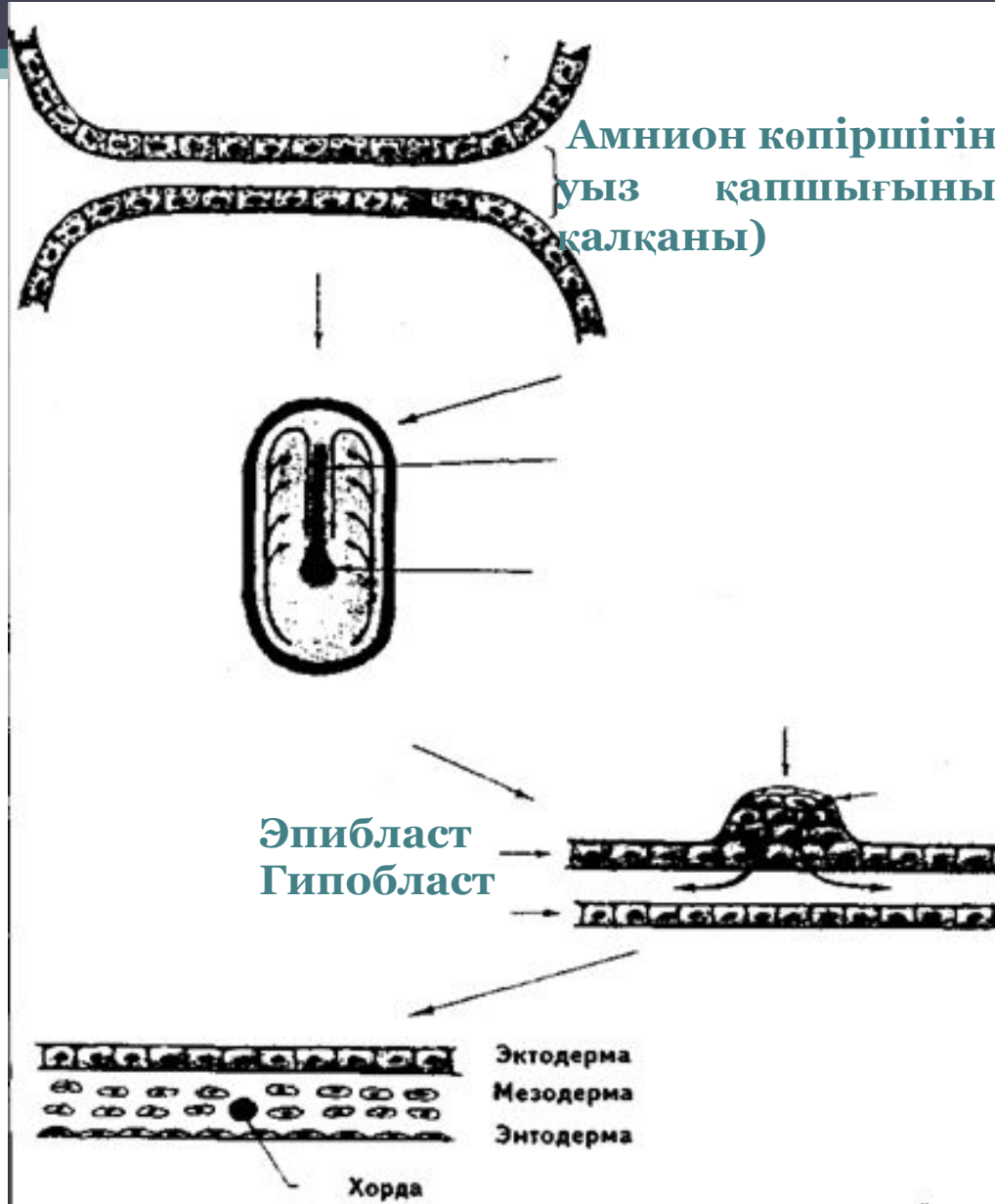

Эпибласт
Гипобласт

Эктодерма
Мезодерма
Энтодерма

Хорда



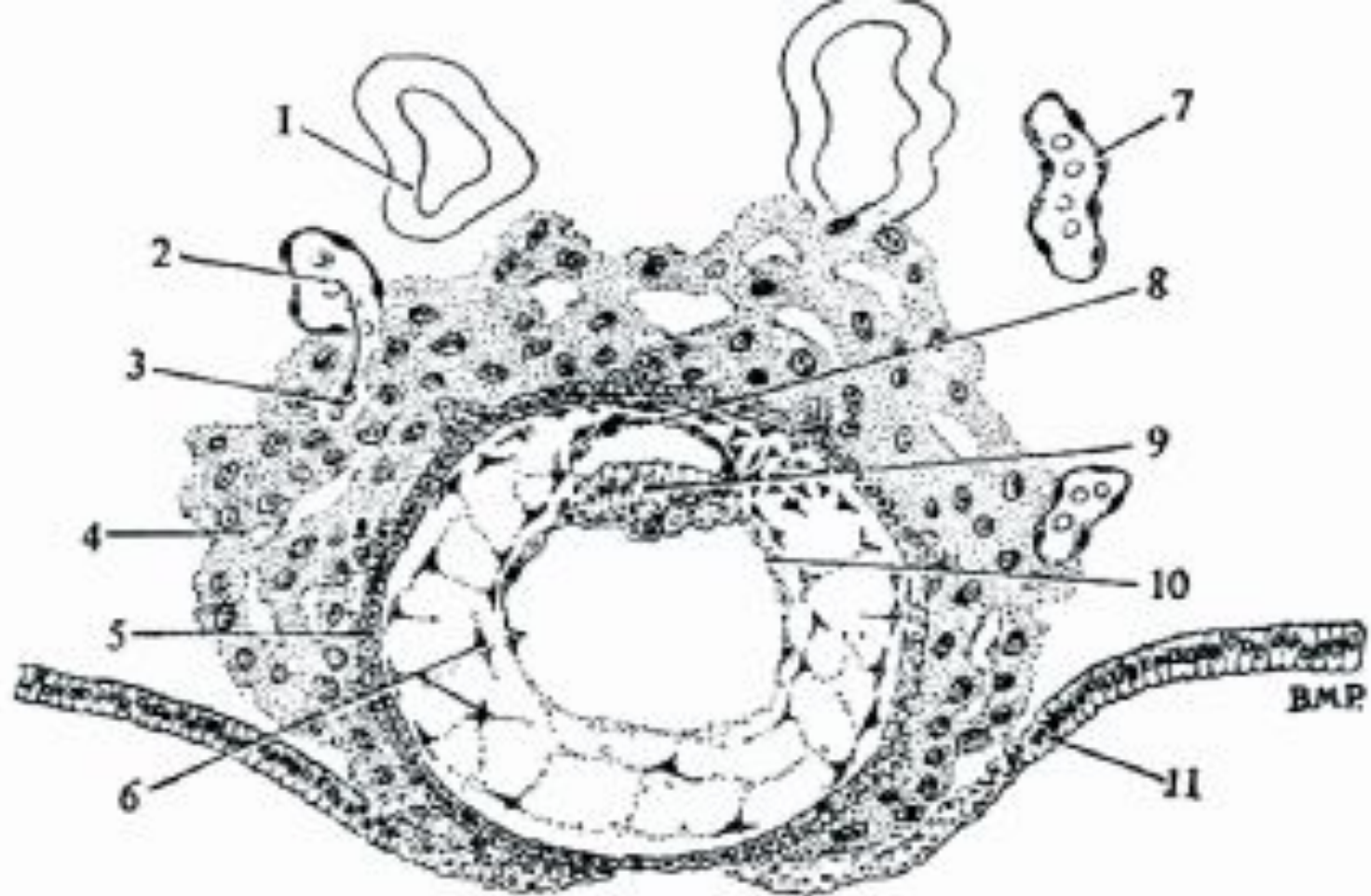

Ұрықтанғаннан кейінгі 9-10 тәуліктегі адам ұрығы.

1-жатыр безі; 2-ана қанының ұрыққа өтуі; 3-трофобластағы лакуна; 4-синсиотрофобласт; 5-цитотрофобласт; 6-энтодермальды клеткалардың байланысуы; 7-жатырдағы қан тамыры; 8-амнион; 9-ұрық дискісінің эктодермасы; 10-сарыуыз қапшығының энтодермасы; 11-жатыр эпителийі



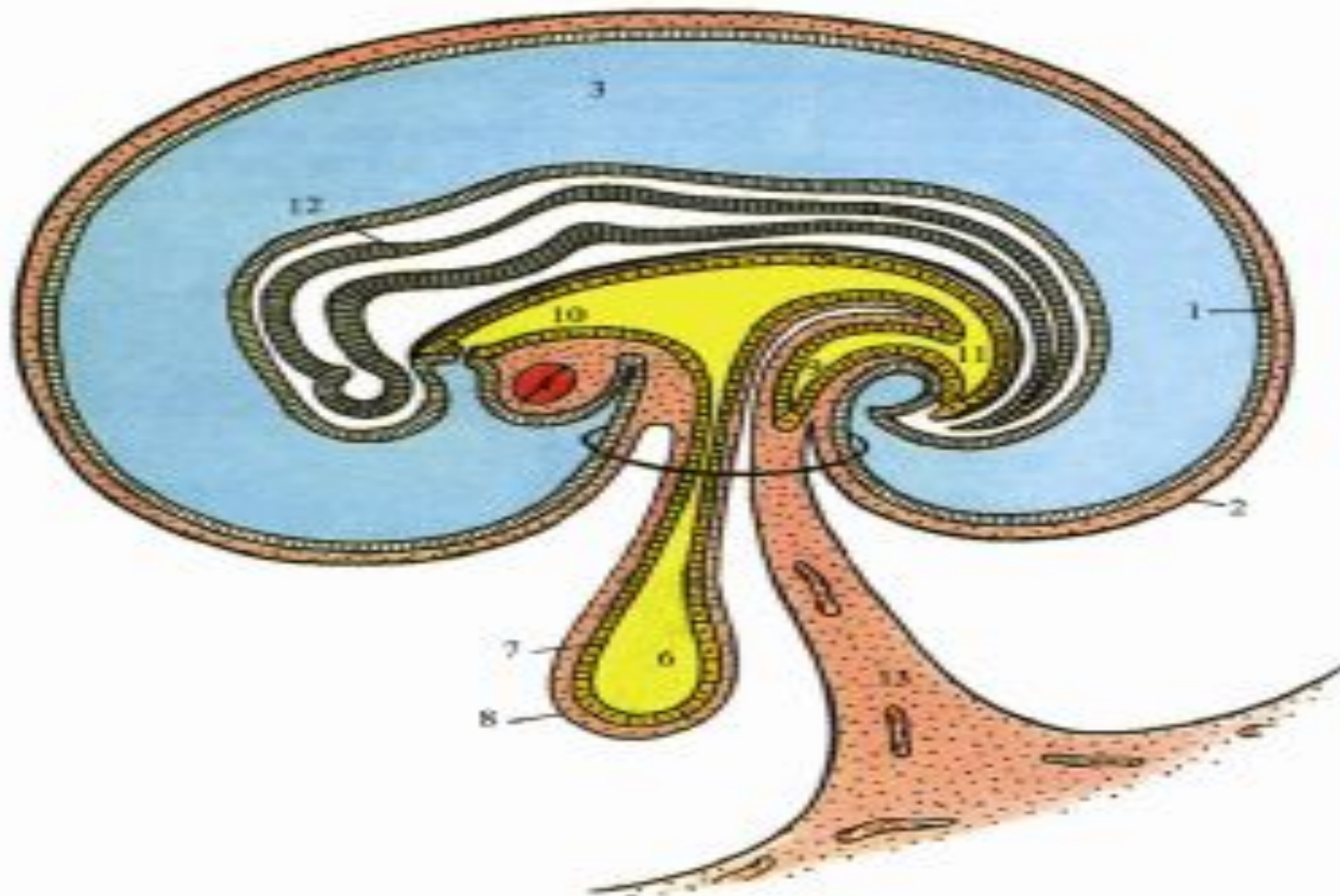

Гаструляция кезеңі. Хоррион бүрлерінің түзілуі (орталық өтегімен), мезодерманың қалыптасуы, қатпарлар түзілуінің алғашқы кезеңі.

1- амниобласт, 2- амнион мезодермасы, 3- амнион қуысы, 4- кардильді аймақ, 5- энтодерма, 6- сары уыз қалшығының қуысы, 7- сары уыз энтодермасы, 8- сары уыз мезодермасы, 9- аллантонс, 10- алдыңғы ішек, 11- артқы ішек, 12- нерв түтігі; 13- дәнекер тіні



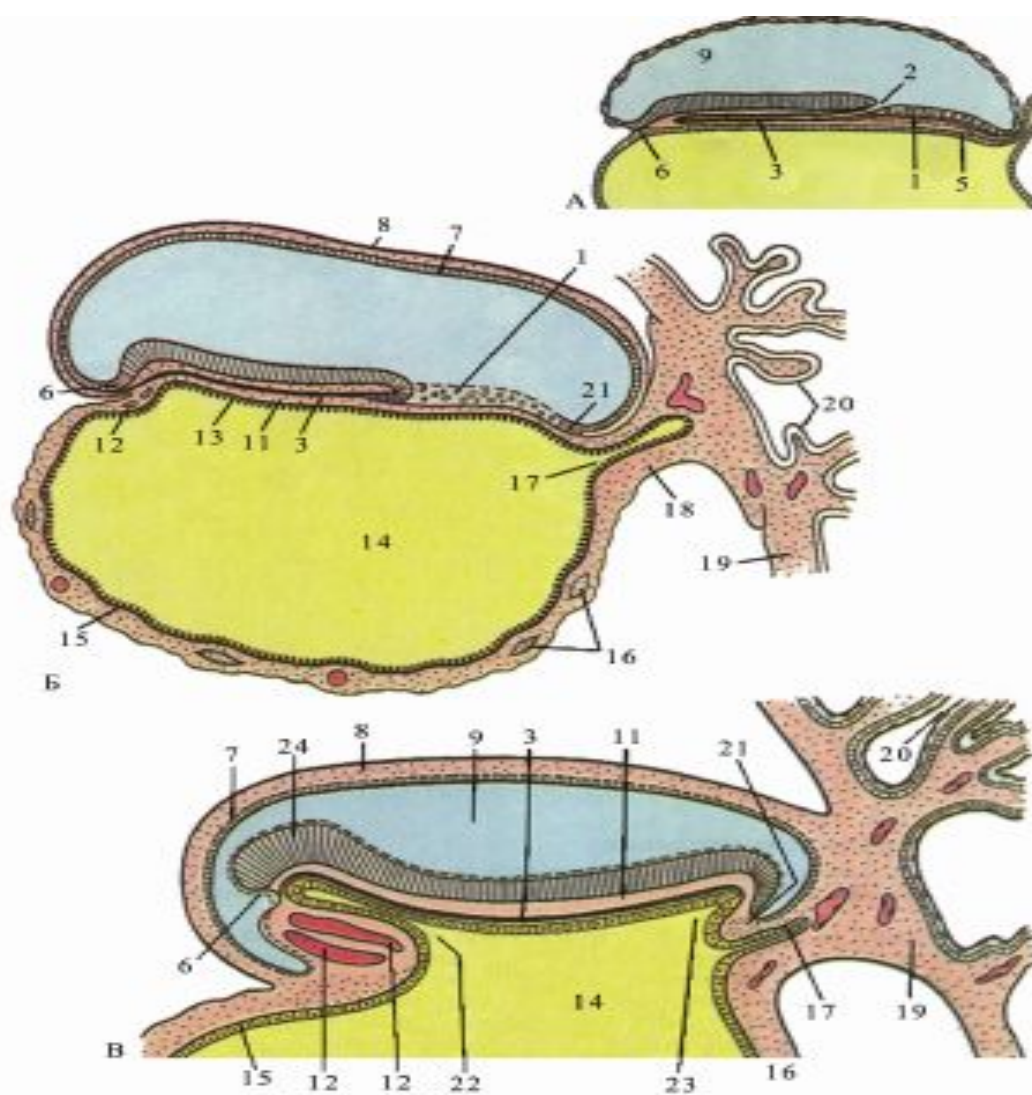

Гаструляция кезеңі. А,Б,В,Г-Хорда өсіндісінің түзілуі. (орталық өзегі-мен), мезодерманың қалыптасуы, қантараулар бастамасының қалыптасуы.
 1-біріншілік жолақ; 2-біріншілік шұңқыр; 3-хордальды өсінді орталық каналымен; 4-эктодерма; 5-эндодерма; 6-прехордальды пластинка; 7-амниобласт; 8-амнион мезодермасы; 9-амнион қуысы; 10-нерв-ішек каналы; 11-мезодерма; 12-кардинальды аймақ; 13-эктодерма; 14-сары уыз қашығының қуысы; 15-сарыуыз эндодермасы; 16-сары уыз мезодермасы; 17-аллантоис; 18-байланыстыру-шы аяқша; 19-хорнион пластинкасы; 20-хорнион бүрлері; 21-клоака мембранасы; 22-алдыңғы ішек; 23-артқы ішек; 24-нерв түтігі.(Б.М.Пэтген бойынша);

15-таулік





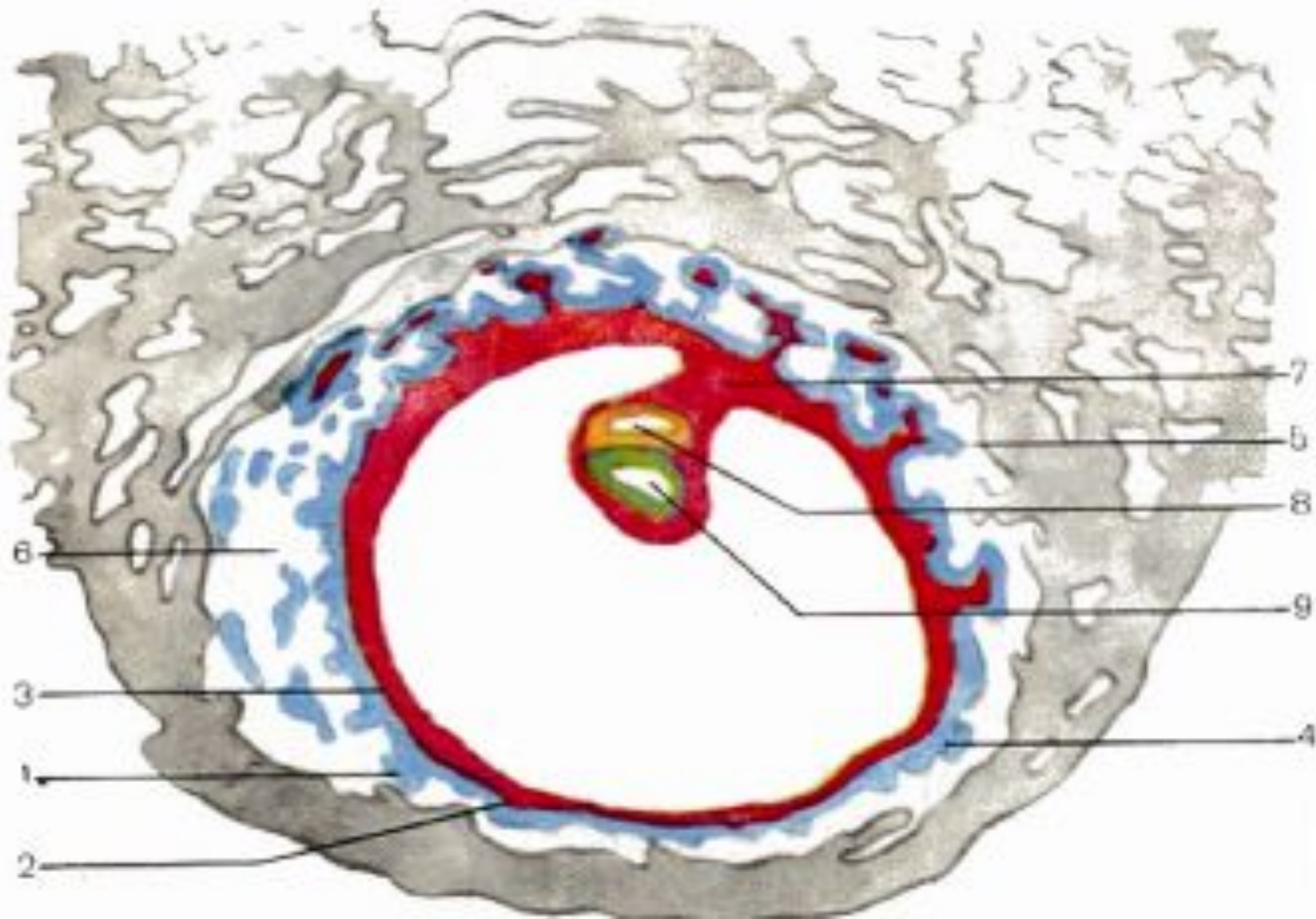

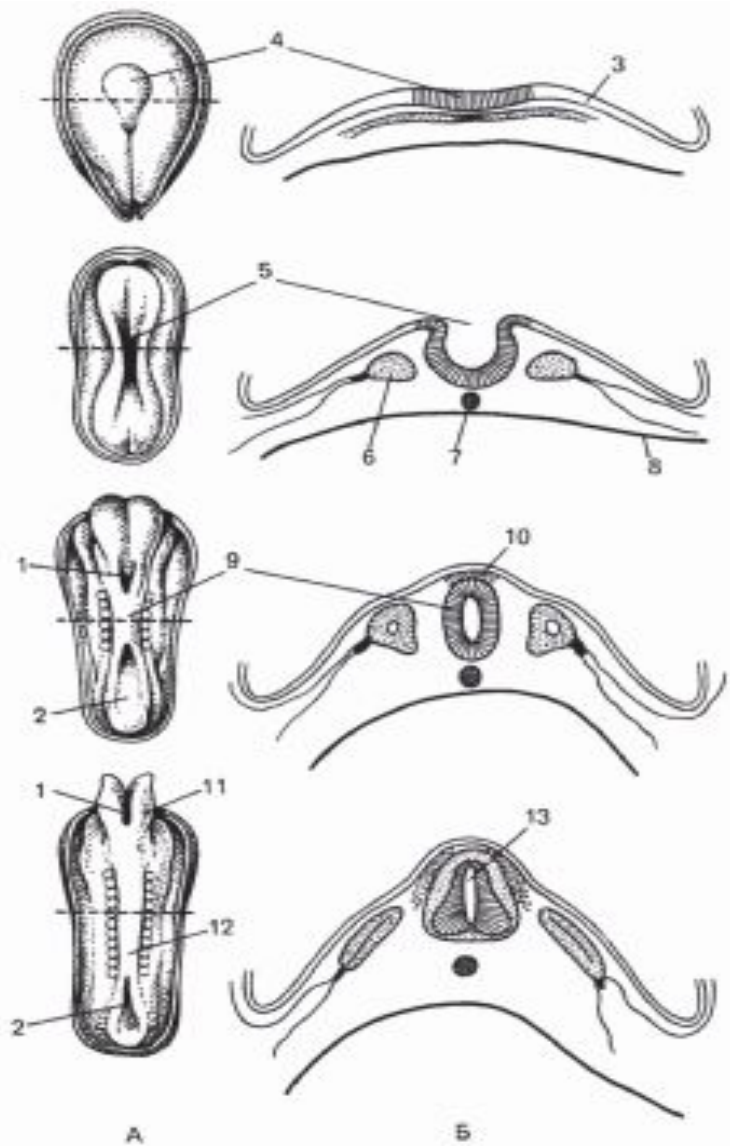

Адам ұрығының нейруляциясы.

А-арқа беткейі; Б-көлденең кесінділер; 1-алдыңғы нейротоп; 2-артқы нейротоп; 3-эктодерма; 4-нерв пластинкасы; 5-нерв шұясы; 6-мезодерма; 7-хорда; 8-энтодерма; 9-нерв түтігі; 10-нерв қыркашығы; 11-бас ми; 12-жұлын; 13-жұлын өзегі