

МОСКОВСКИЙ ГОСУДАРСТВЕННЫЙ МЕДИКО- СТОМАТОЛОГИЧЕСКИЙ УНИВЕРСИТЕТ  
ИМ. А.И. ЕВДОКИМОВА  
КАФЕДРА КЛИНИЧЕСКОЙ СТОМАТОЛОГИИ № 3 ЗАВЕДУЮЩАЯ КАФЕДРОЙ: ДОКТОР  
МЕДИЦИНСКИХ НАУК,  
ПРОФЕССОР МАКСИМОВСКАЯ ЛЮДМИЛА НИКОЛАЕВНА

Клинический случай:  
Пациент В.  
Лечение кариеса дентина  
K02.0  
Интерн Муева Алтана Дорджеевна

Москва 2015



ПАЦИЕНТ В.

23 ГОДА

ПАЦИЕНТ В. ОБРАТИЛСЯ В  
СТОМАТОЛОГИЧЕСКУЮ ПОЛИКЛИНИКУ С ЦЕЛЮ  
САНАЦИИ ПОЛОСТИ РТА.

ЖАЛОБЫ:

- НА ДИСКОМФОРТ В ОБЛАСТИ ЗУБА 1.5
- ПЕРЕНЕСЕННЫЕ ЗАБОЛЕВАНИЯ: ТУБЕРКУЛЕЗ,  
ВЕНЕРИЧЕСКИЕ БОЛЕЗНИ, ГЕПАТИТ- ОТРИЦАЕТ.
- АЛЛЕРГОЛОГИЧЕСКИЙ АНАМНЕЗ НЕ ОТЯГОЩЕН.
- ВРЕДНЫЕ ПРИВЫЧКИ ОТРИЦАЕТ.

# ДААННЫЕ ОБЪЕКТИВНОГО ОБСЛЕДОВАНИЯ

- Зуб 1.5 на жевательной поверхности пломба не соответствует функциональным требованиям.



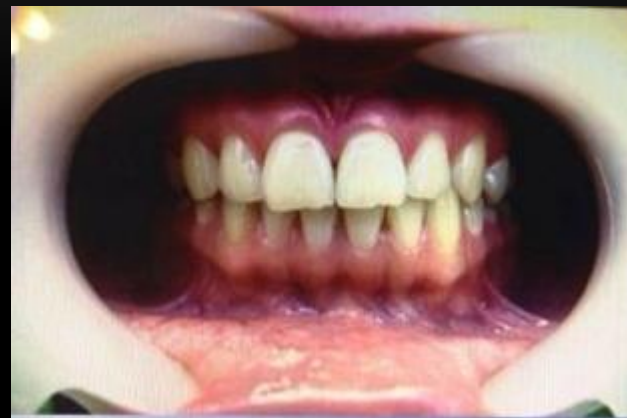

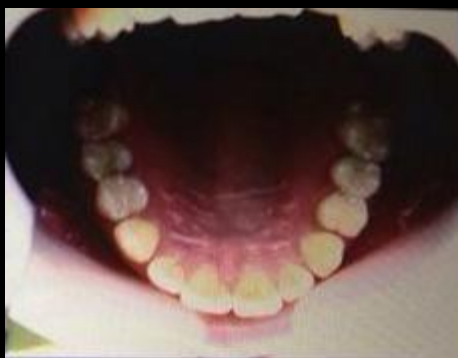

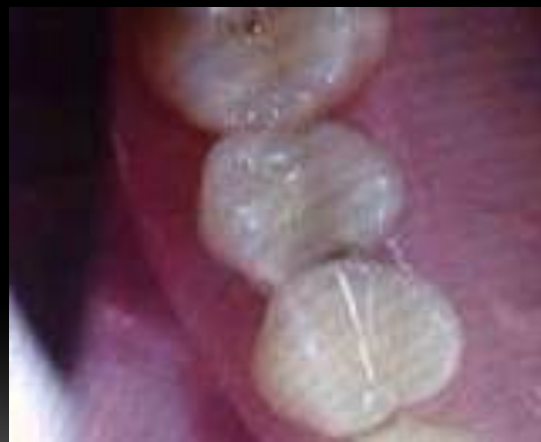

# АНЕСТЕЗИЯ

Проведения аппликационной анестезии  
слизистой оболочки рта гель- пастой  
Topical Paste



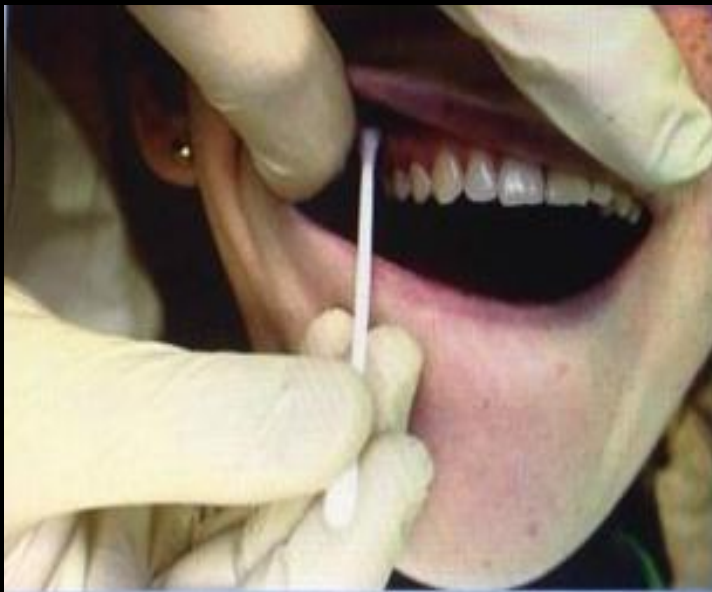

Инфильтрационная анестезия Ультракаин  
1.7 1:100000



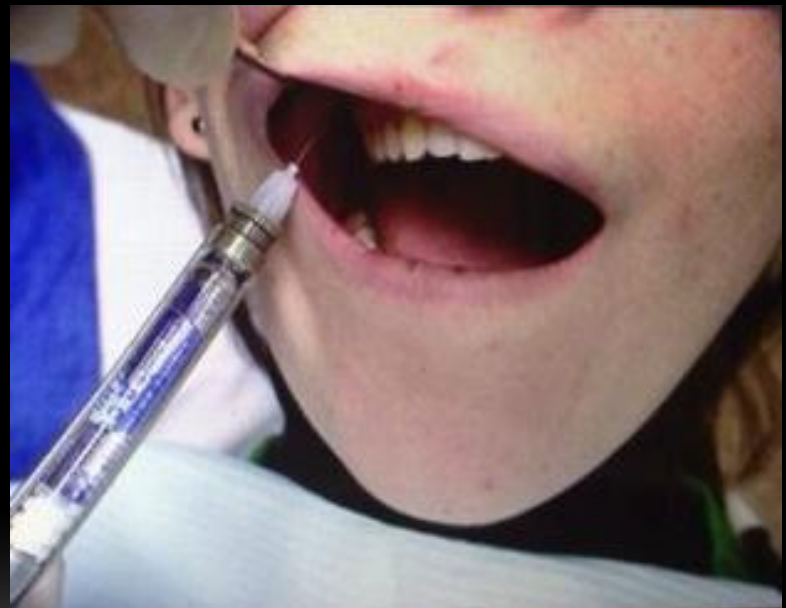

РАСКРЫТИЕ КАРИОЗНОЙ ПОЛОСТИ НЕКРЭКТОМИЯ  
(УДАЛЕНИЕ РАЗМЯГЧЕННОГО И  
ПИГМЕНТИРОВАННОГО ДЕНТИНА): ФОРМИРОВАНИЕ И  
ФИНИРОВАНИЕ ПОЛОСТИ



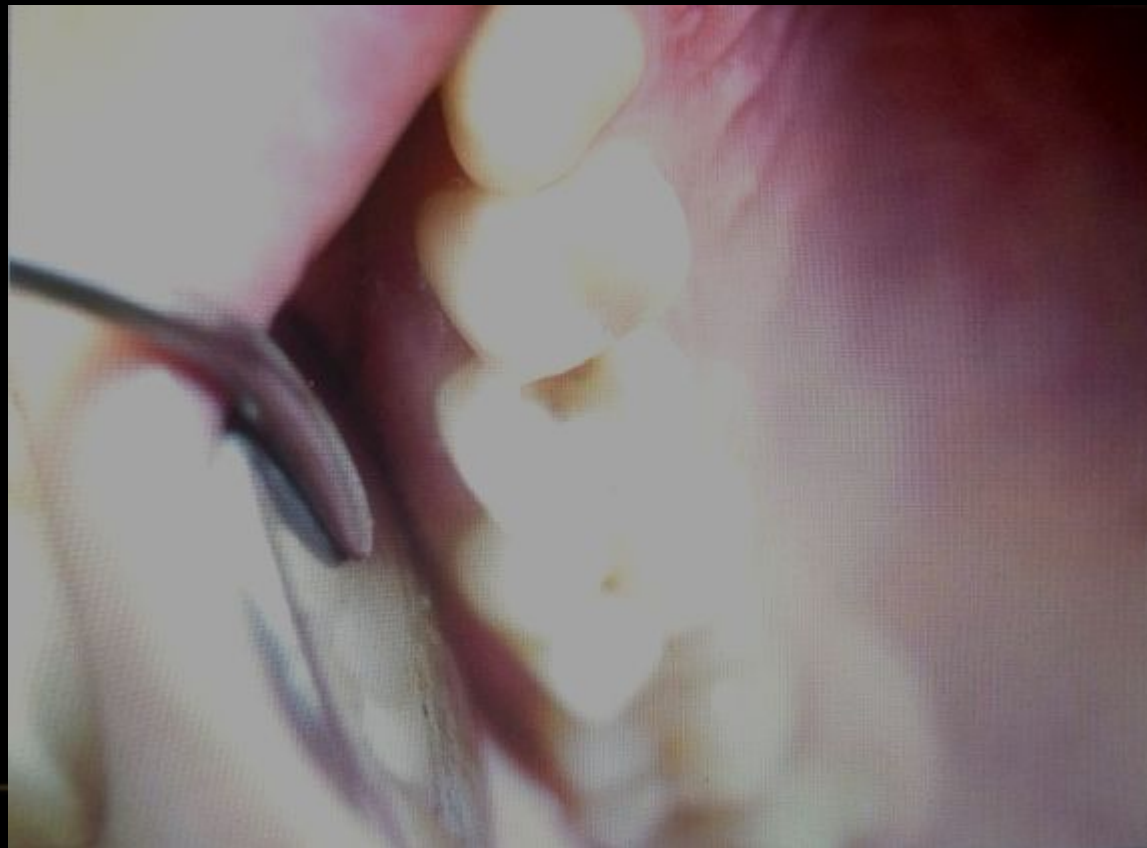

Постановка матрицы

Протравливание эмали, стенок и дна полости:



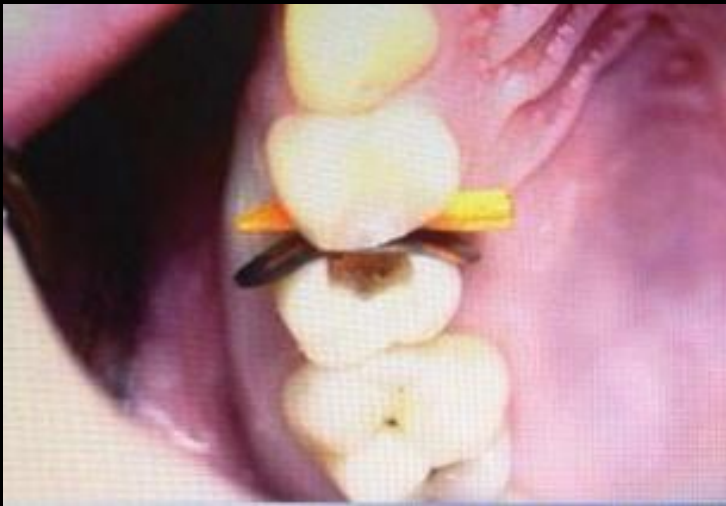

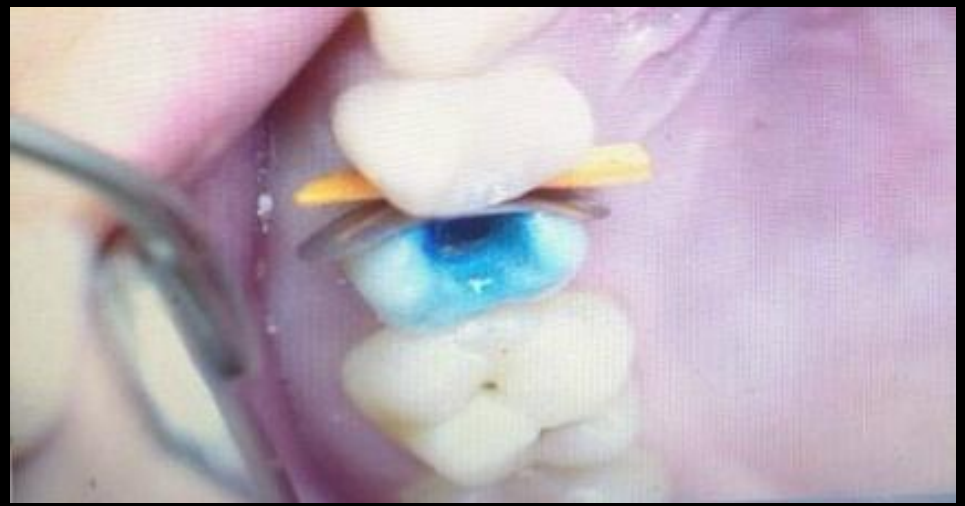

# АДГЕЗИВНАЯ ПОДГОТОВКА С ПОСЛЕДУЮЩЕЙ ПОЛИМЕРИЗАЦИЕЙ



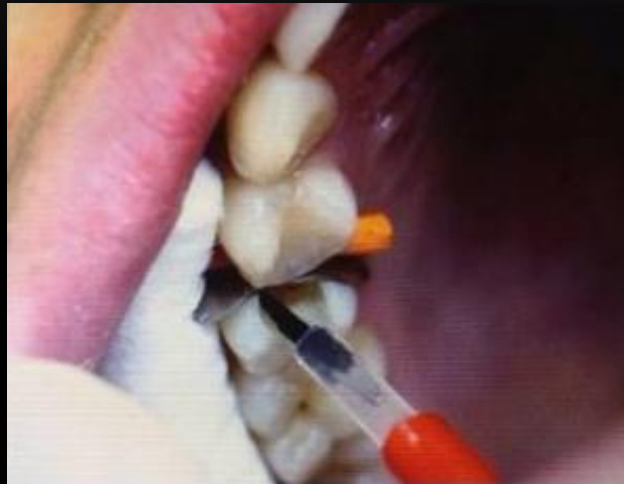

# ВНЕСЕНИЕ КОМПОЗИТНОГО МАТЕРИАЛА





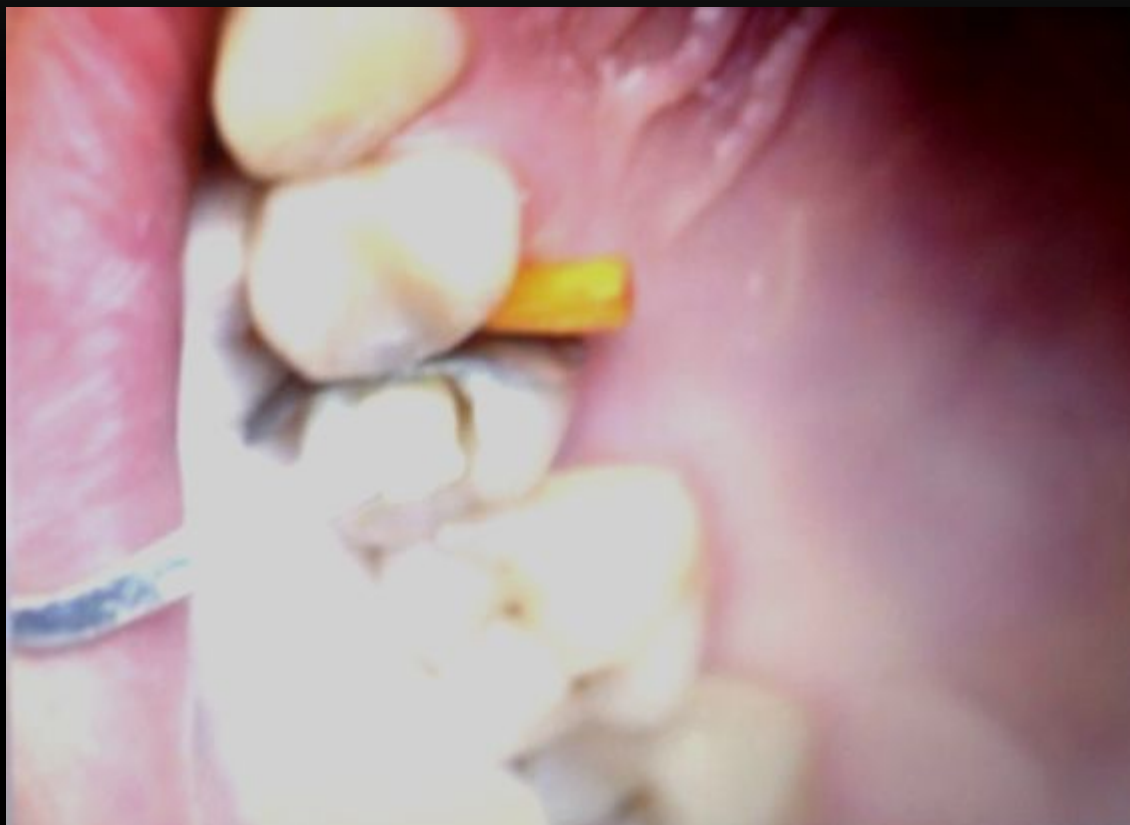

# ПРОВЕРКА ОККЛЮЗИОННЫХ КОНТАКТОВ



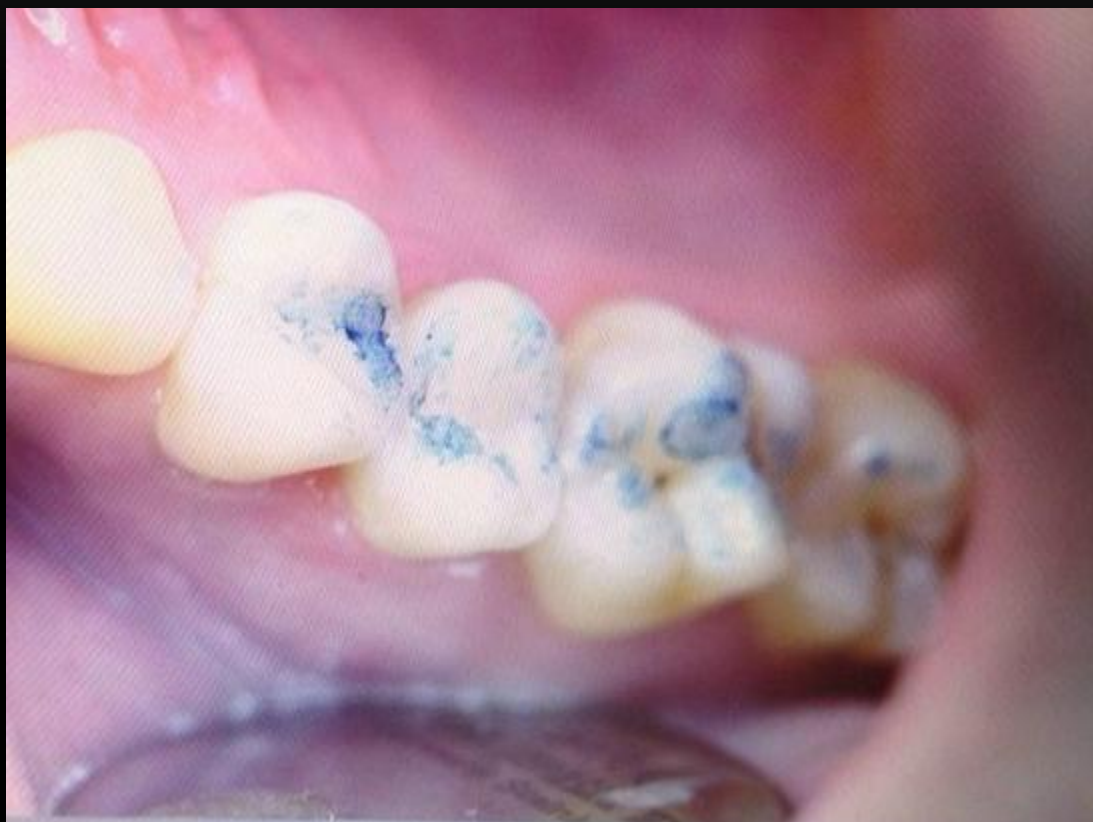

ПОСЛЕ ЛЕЧЕНИЯ

