



Клинический случай

Подготовил студент 5 курса
лечебного факультета
Груздев И.С.



Анамнез

- ◎ Мужчина, 70 лет;
- ◎ Длительно страдает дилатационной кардиомиопатией;
- ◎ Хроническая сердечная недостаточность IV ФК по NYHA;
- ◎ Произошло некоторое событие;
- ◎ Проведена компьютерная томография.

КОМПЬЮТЕРНАЯ ТОМОГРАФИЯ



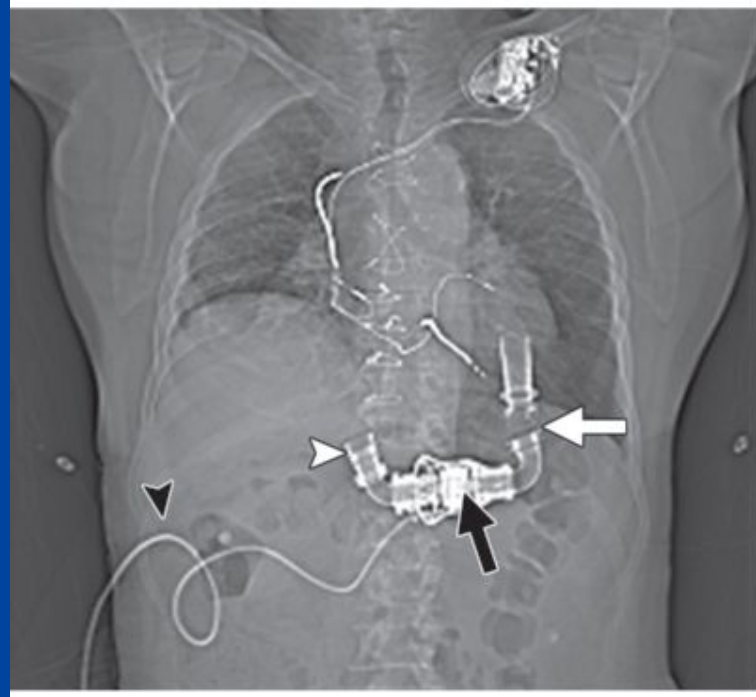

Scout image dual-source CT



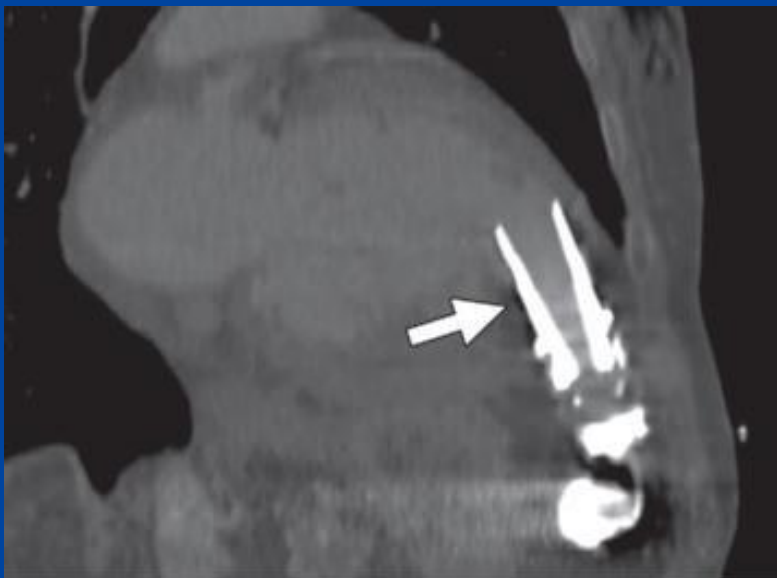

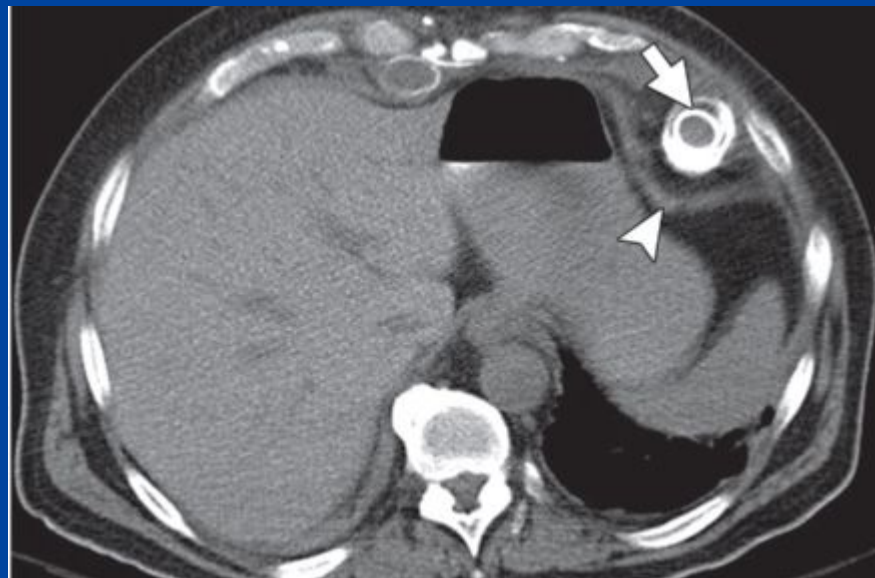

КТ С ДВОЙНЫМ ИСТОЧНИКОМ ИЗЛУЧЕНИЯ (DUAL-SOURCE CT)

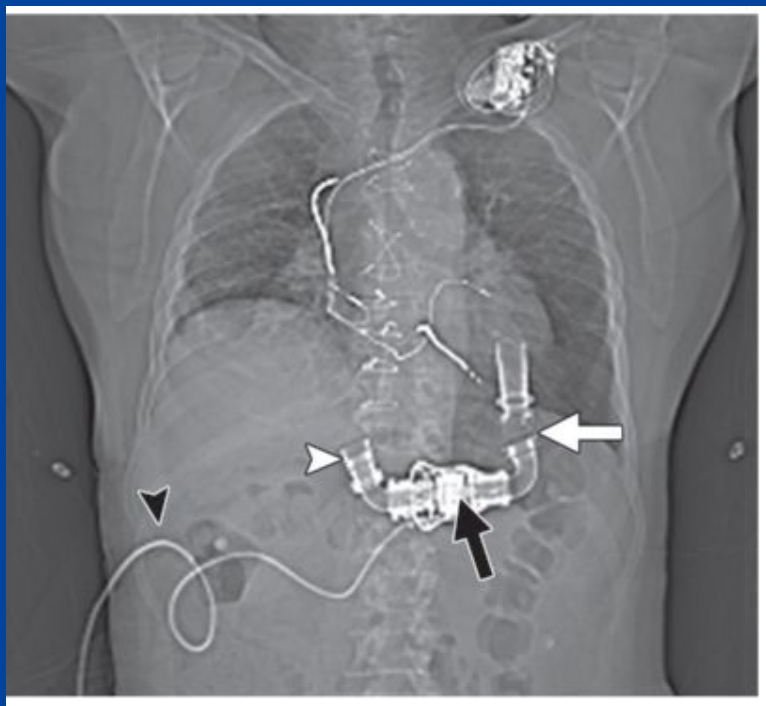

Scout image dual-source CT

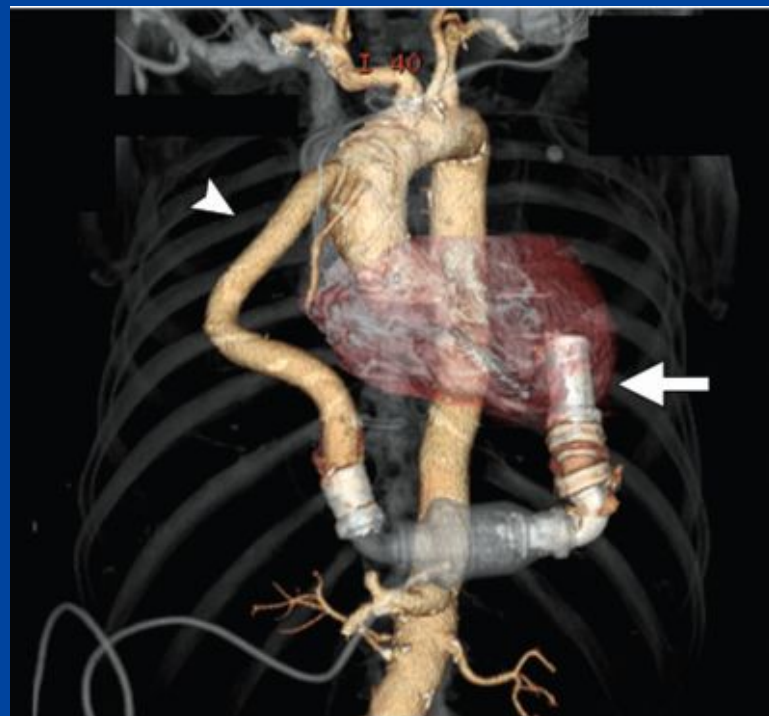

Volume-rendered dual source
CT

HEARTMATE II LVAD



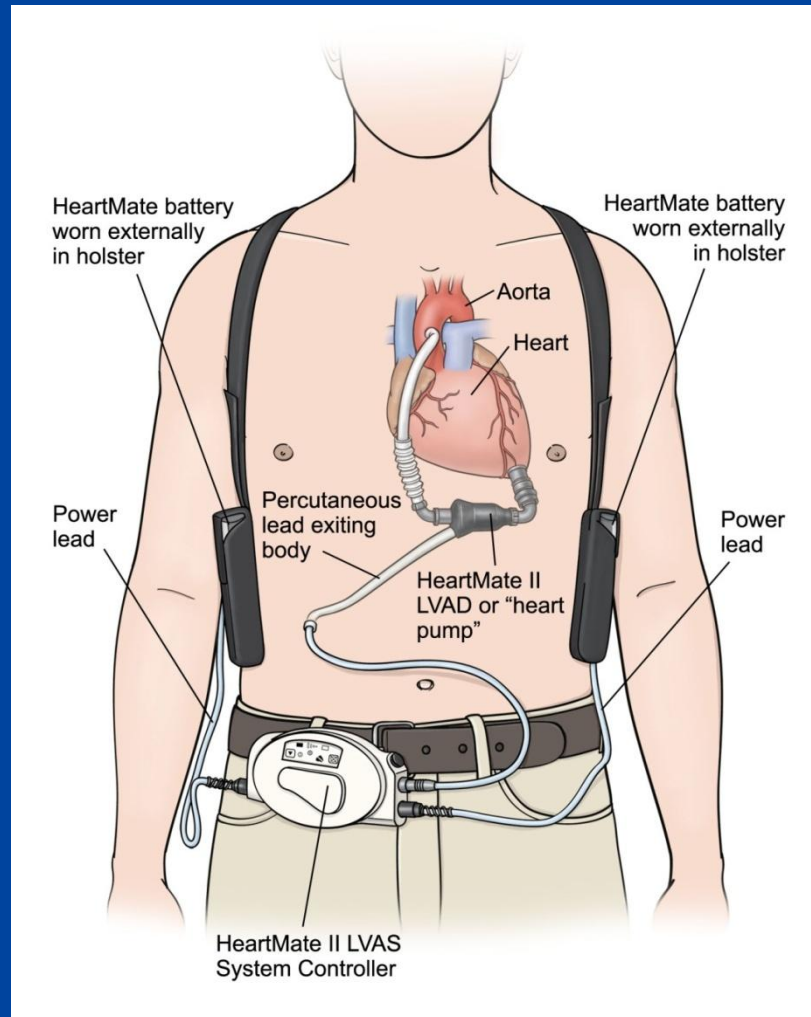

КТ С ДВОЙНЫМ ИСТОЧНИКОМ ИЗЛУЧЕНИЯ (DUAL-SOURCE CT)

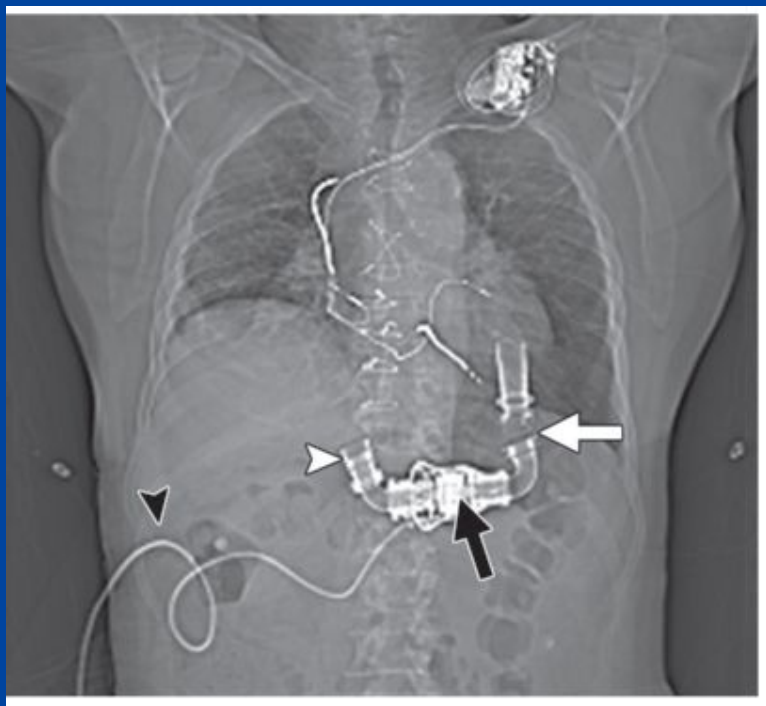

Scout image dual-source CT



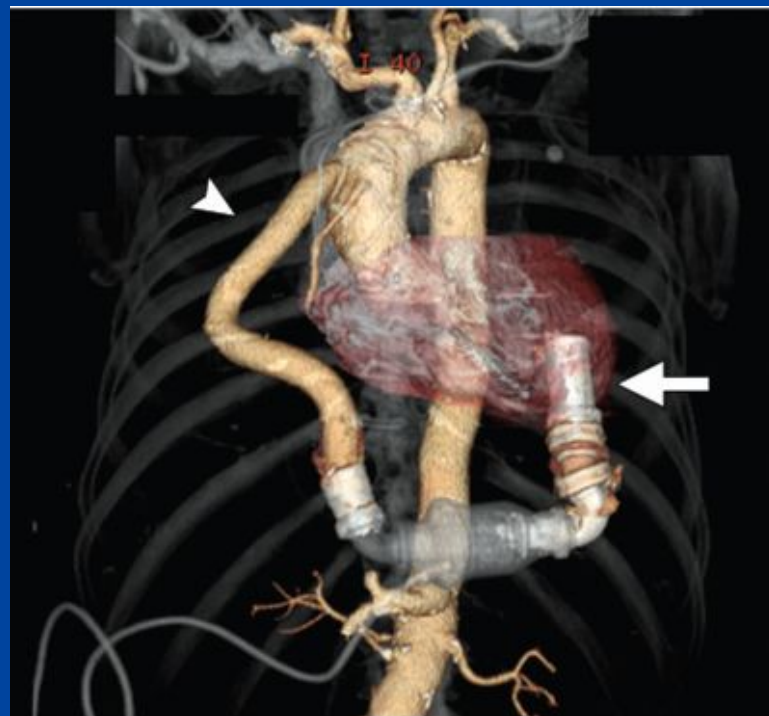

Volume-rendered dual source
CT

КОМПЬЮТЕРНАЯ ТОМОГРАФИЯ



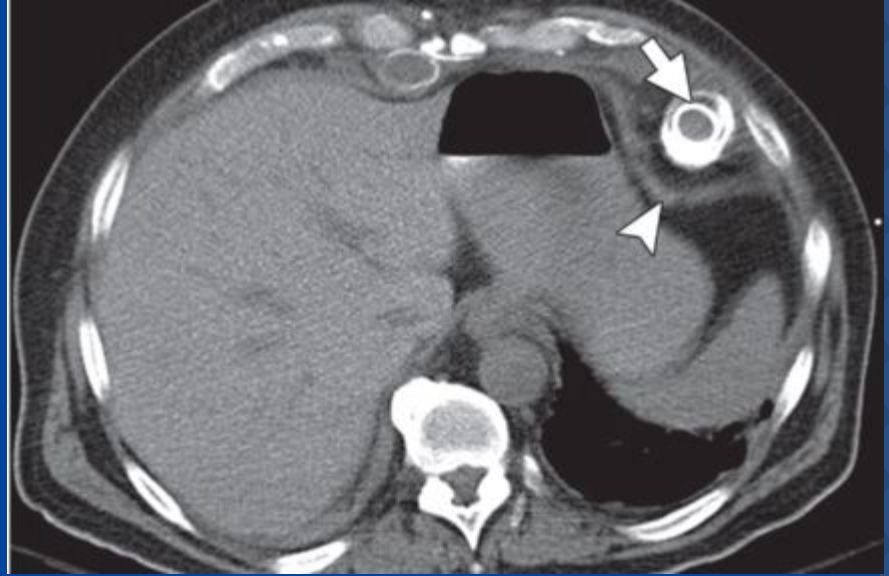

Аксиальный срез чуть ниже уровня
диафрагмы



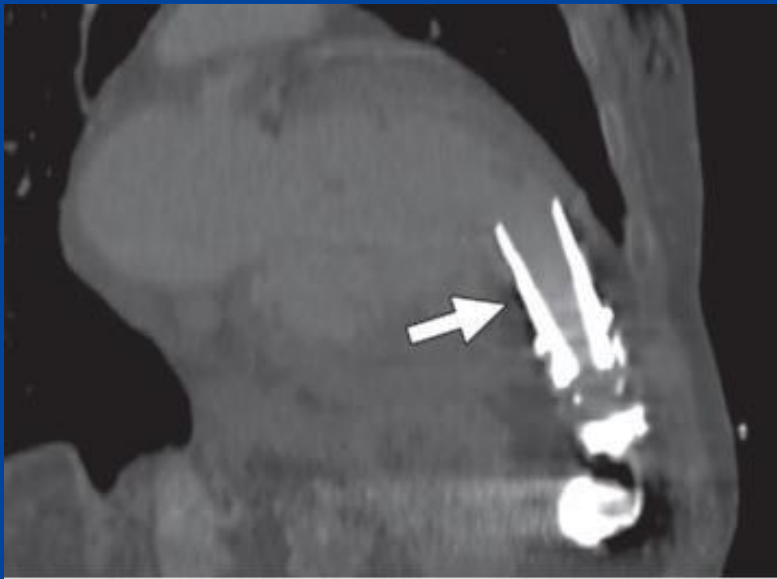

Двухкамерный вид



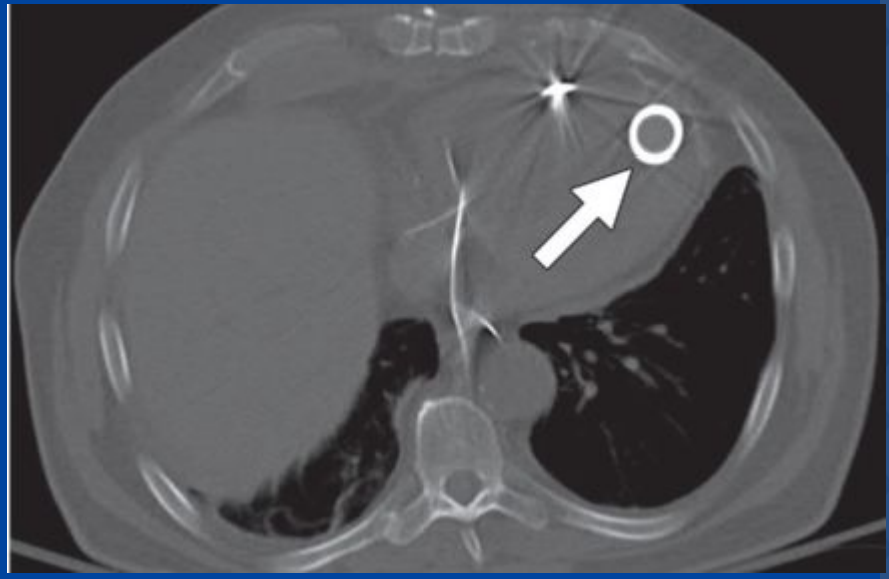

Аксиальный срез на уровне
диафрагмы



@ Новым Годом!

Источник: Carr CM, Jacob J, Park SJ, et al. CT of left ventricular assist devices. Radiographics. 2010;30:429-44.