- 1 Кости основания черепа
 - 2 Скуловая дуга
 - 3 Ветвь нижней челюсти
 - 4 Височная мышца
 - 5 Жевательная мышца
 - 6 Латеральная крыловидная мышца
 - 7 Медиальная крыловидная мышца
 - 8 Мышцы языка
 - 9 Глотка
 - 10 Подчелюстная слюнная железа
- А** Поверхностная фасция височной области
- Б** Височная фасция
- В** Околоушножевательная фасция
- Г** Межкрыловидная фасция
- Д** Окологлоточная фасция

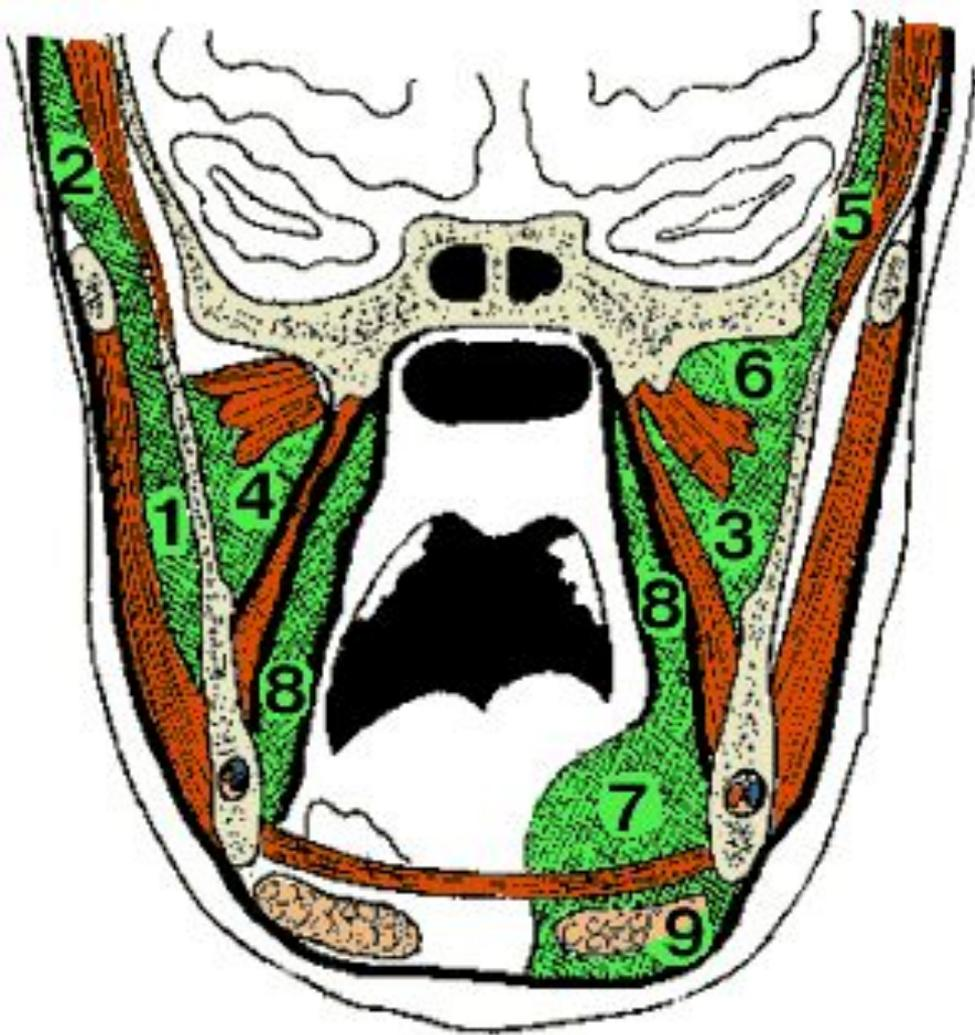

- 1 Флегмоны жевательно-челюстной щели
- 2 Флегмоны подфасциальной щели височного клетчаточного пространства
- 3 Флегмона крыловидно-челюстной щели
- 4 Флегмона межкрыловидной щели
- 5 Флегмона глубокой щели височного клетчаточного пространства
- 6 Флегмона подвисочной ямки
- 7 Флегмона латеральной щели подъязычного клетчаточного пространства
- 8 Окологлоточная флегмона
- 9 Подчелюстная флегмона области шеи.





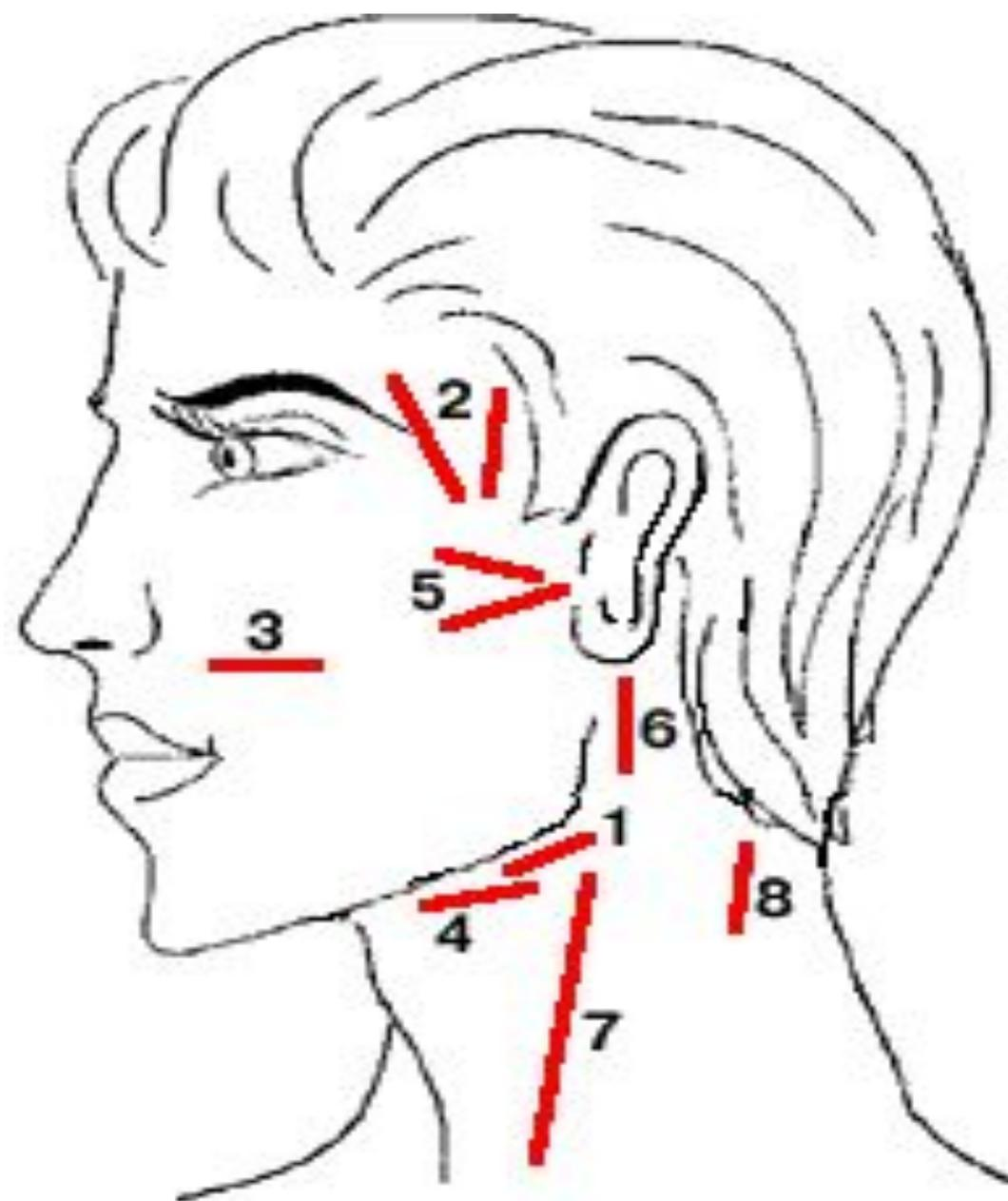

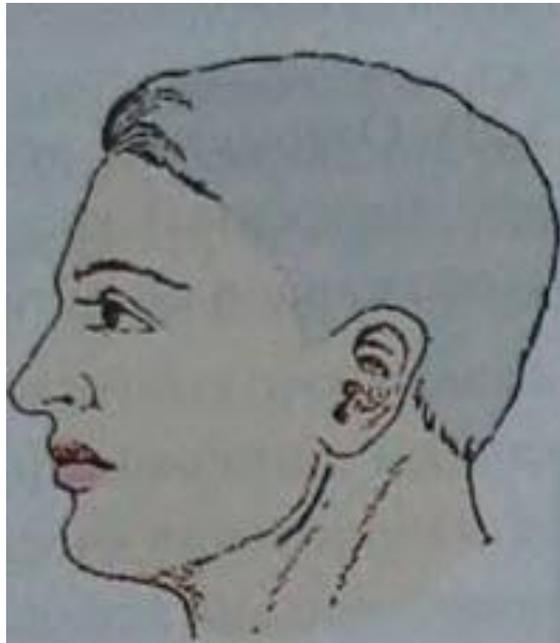

a



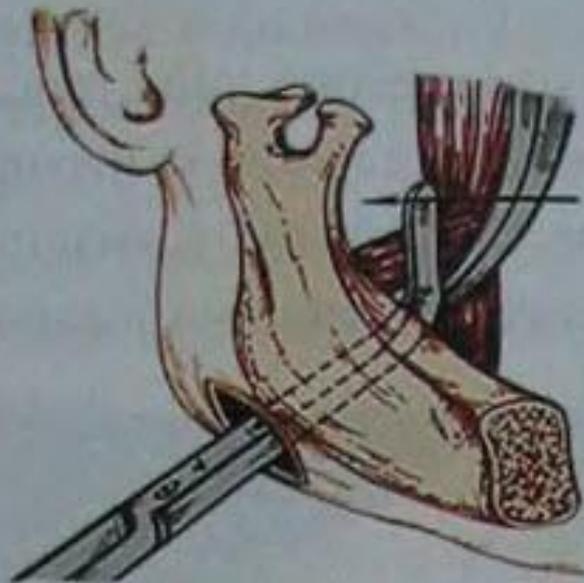

б



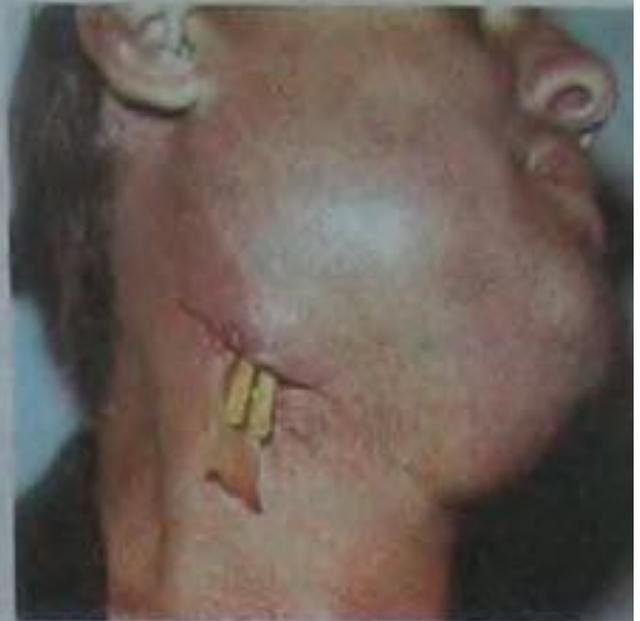

в





