# Костно-связочно-мышечный аппарат таза. Размеры таза.

Размеры, индивидуальные особенности, значение в акушерской практике. Стенки таза, слабые места.

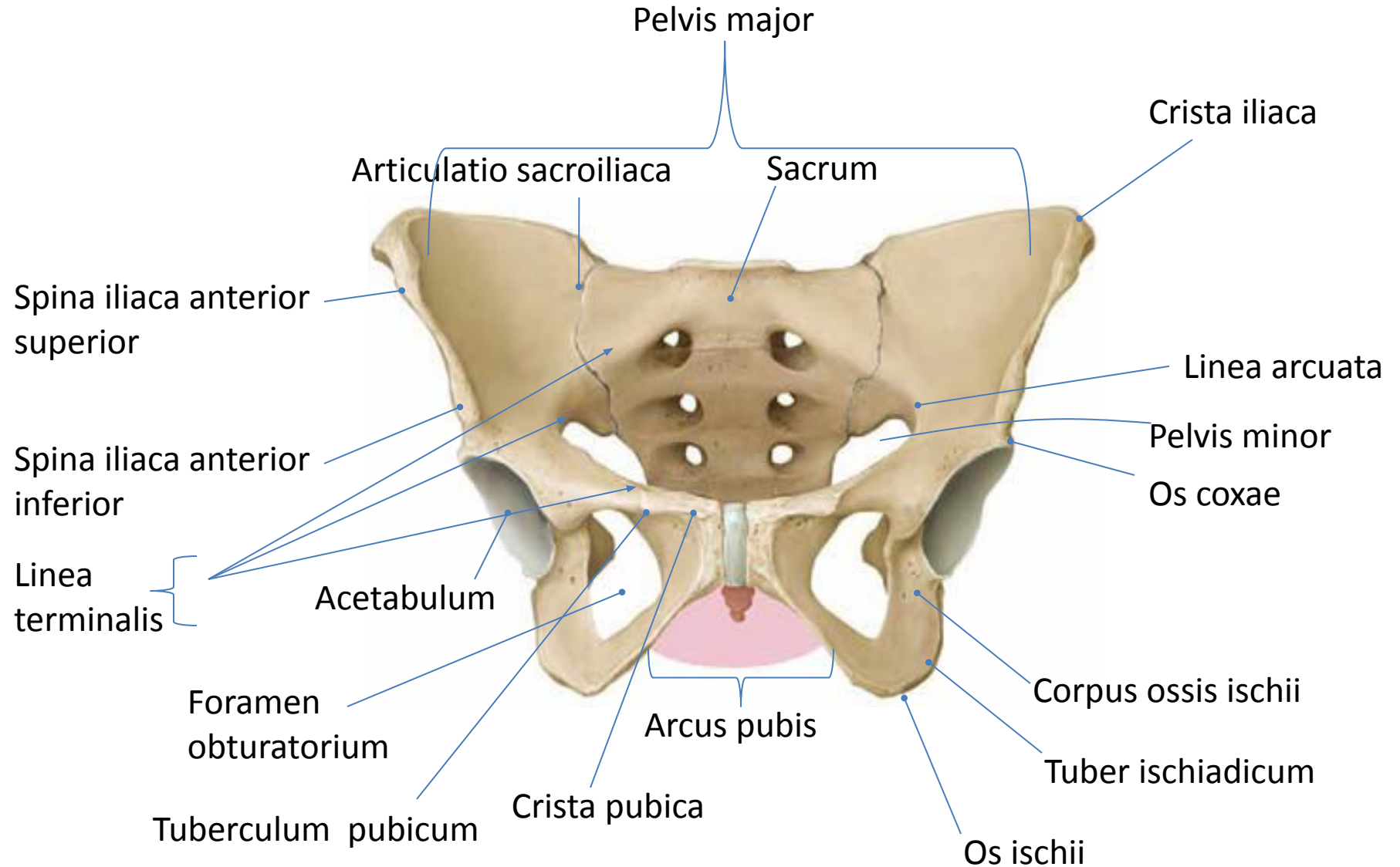

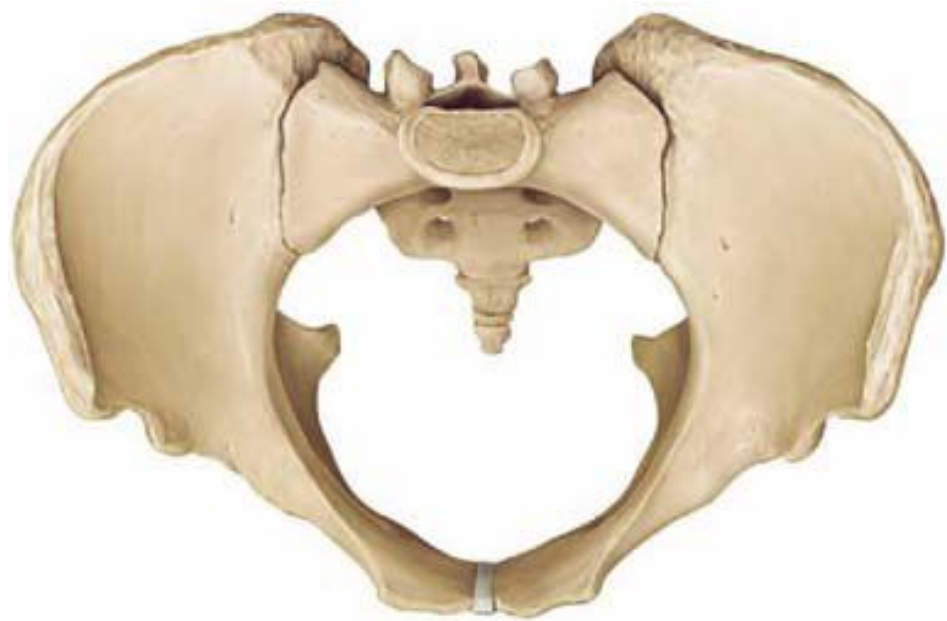

Red:  
female pelvis

Gray:  
male pelvis

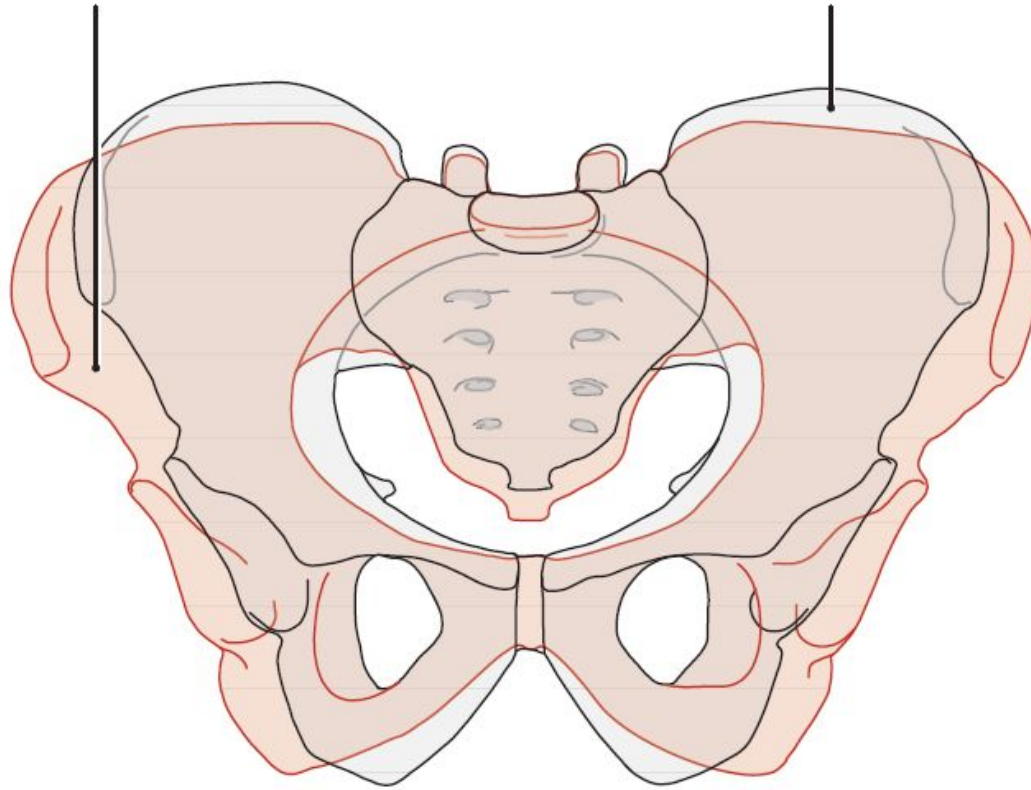

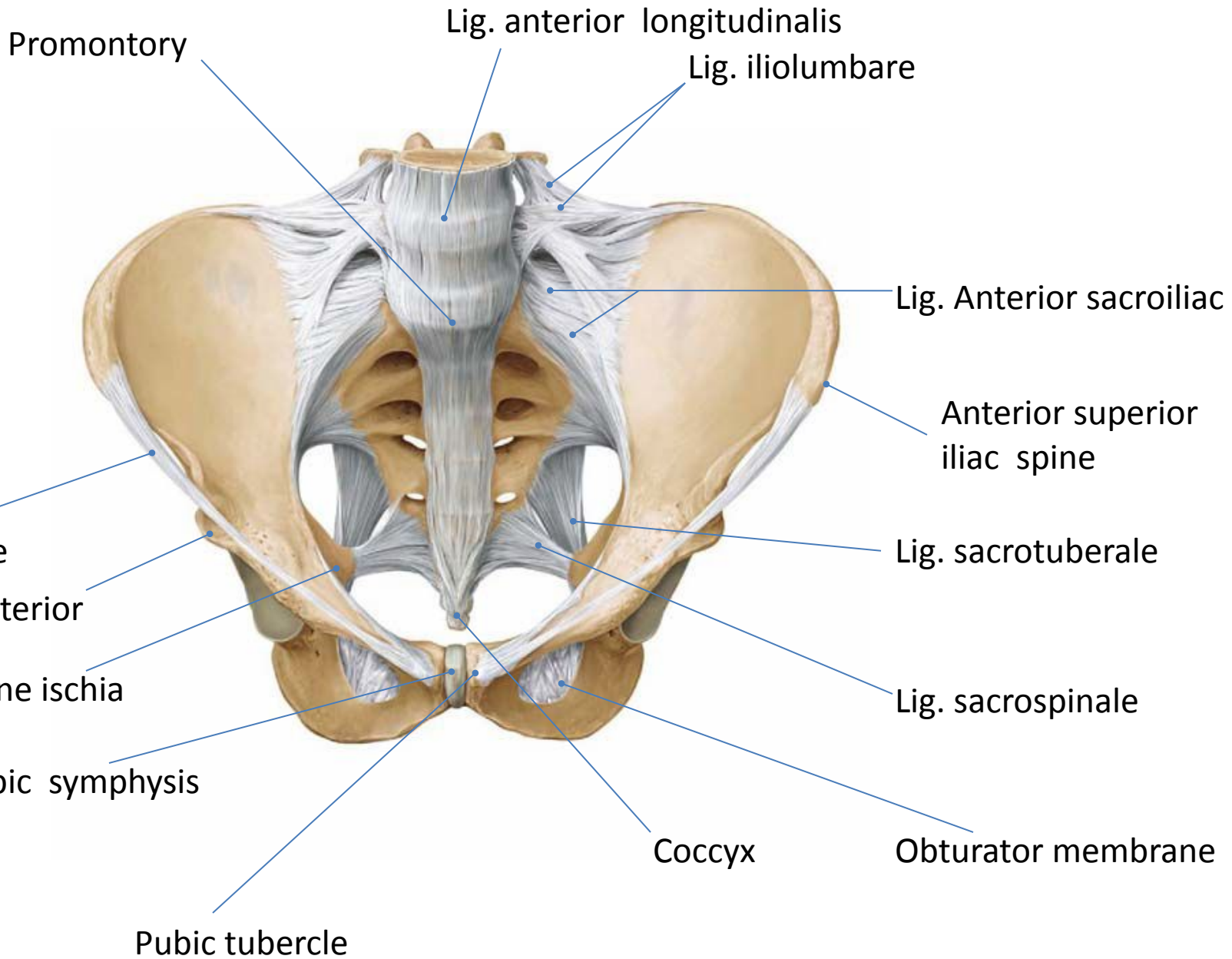

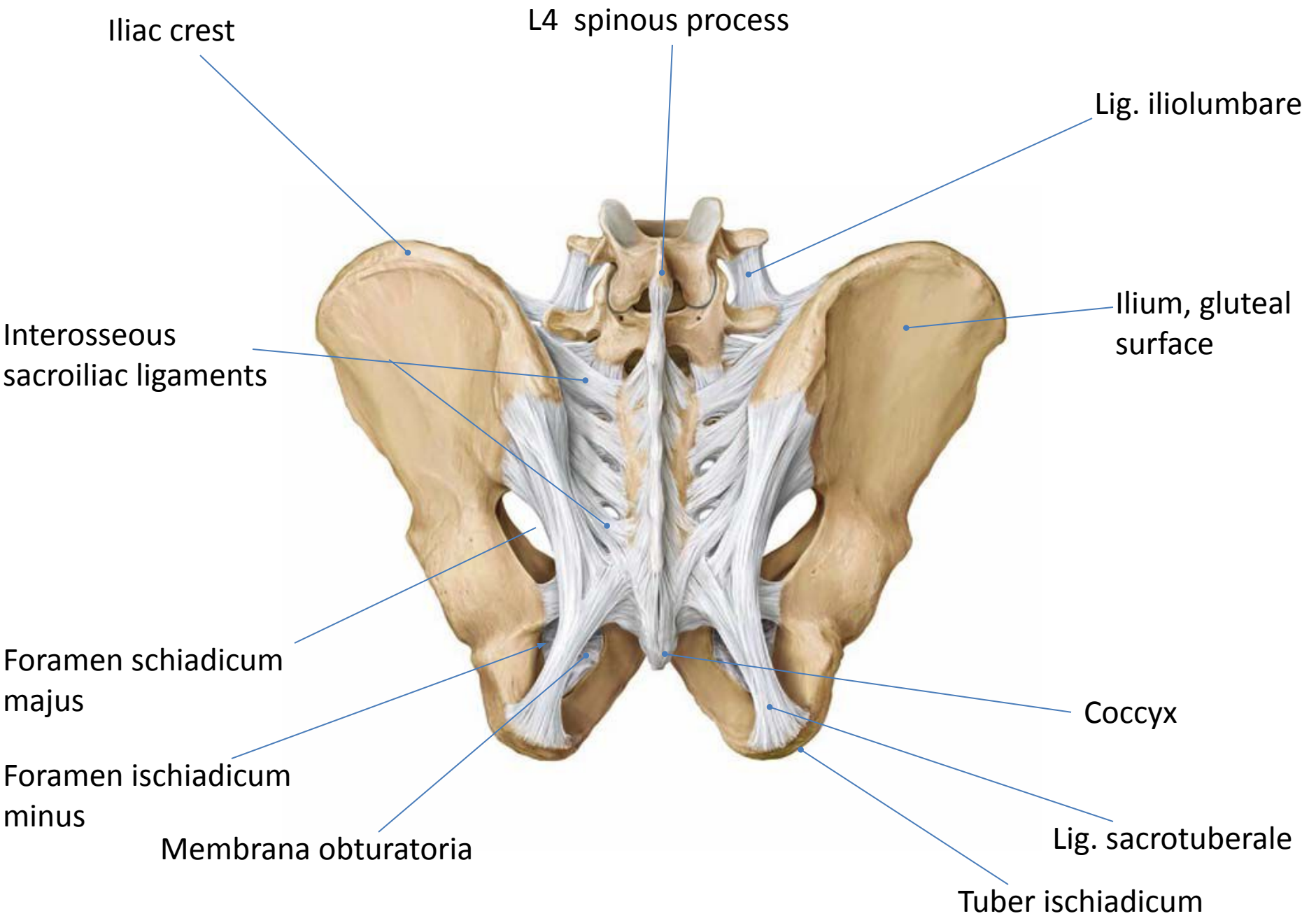

# Правая тазовая кость, вид изнутри

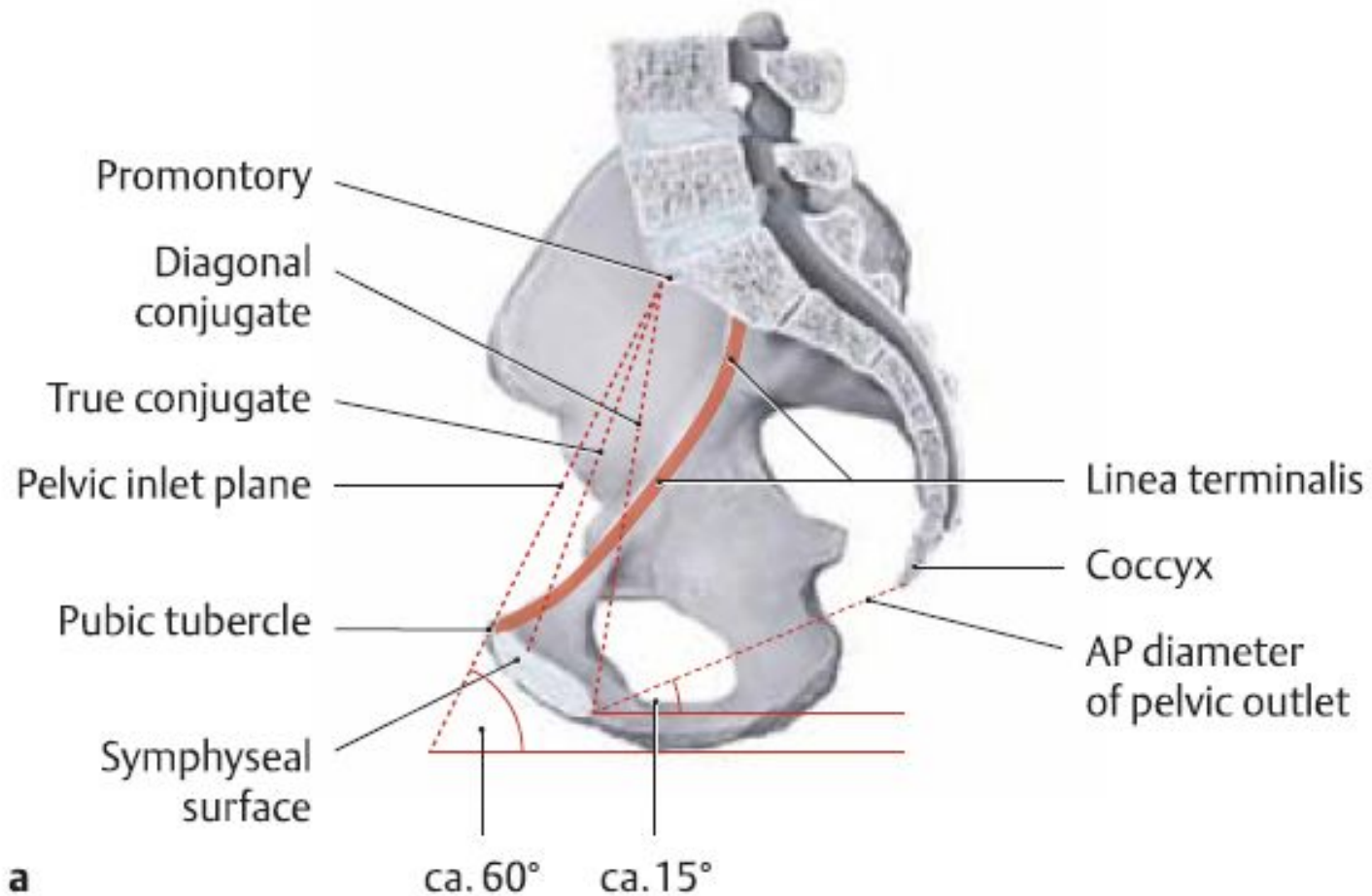

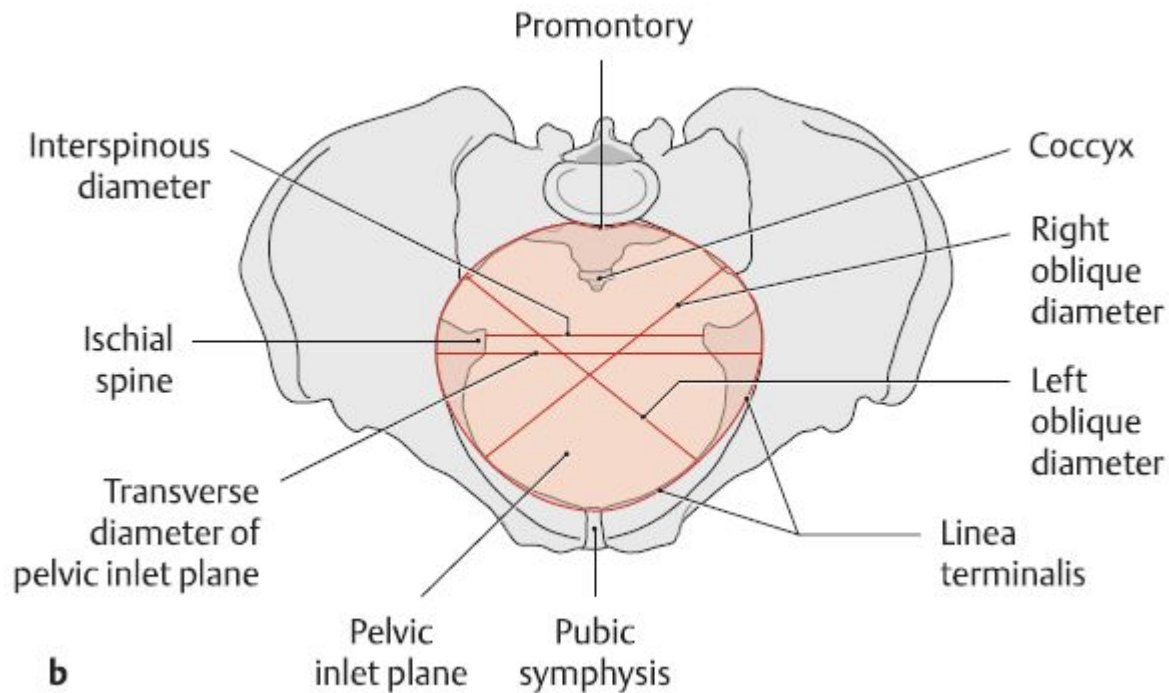

# Женский и мужской таз, вид сверху

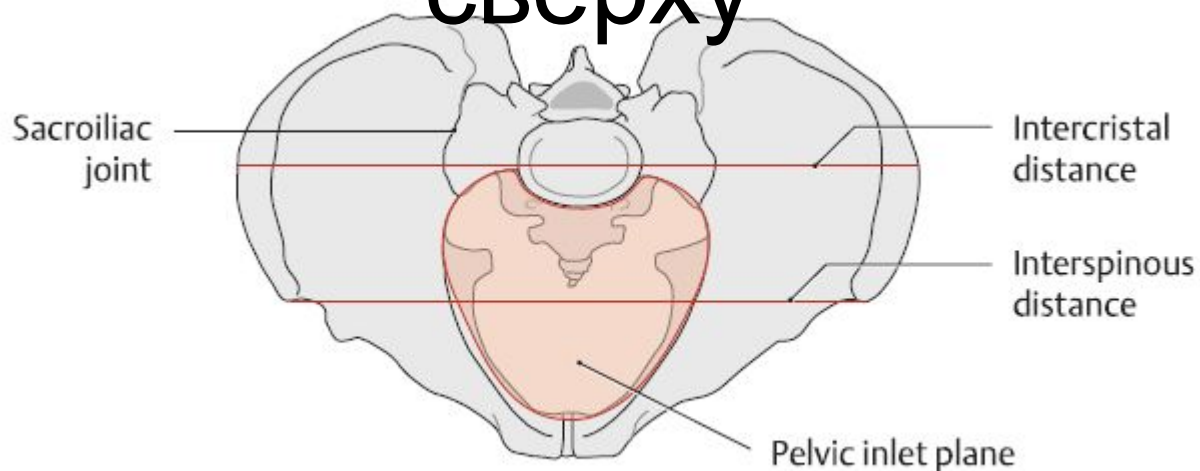

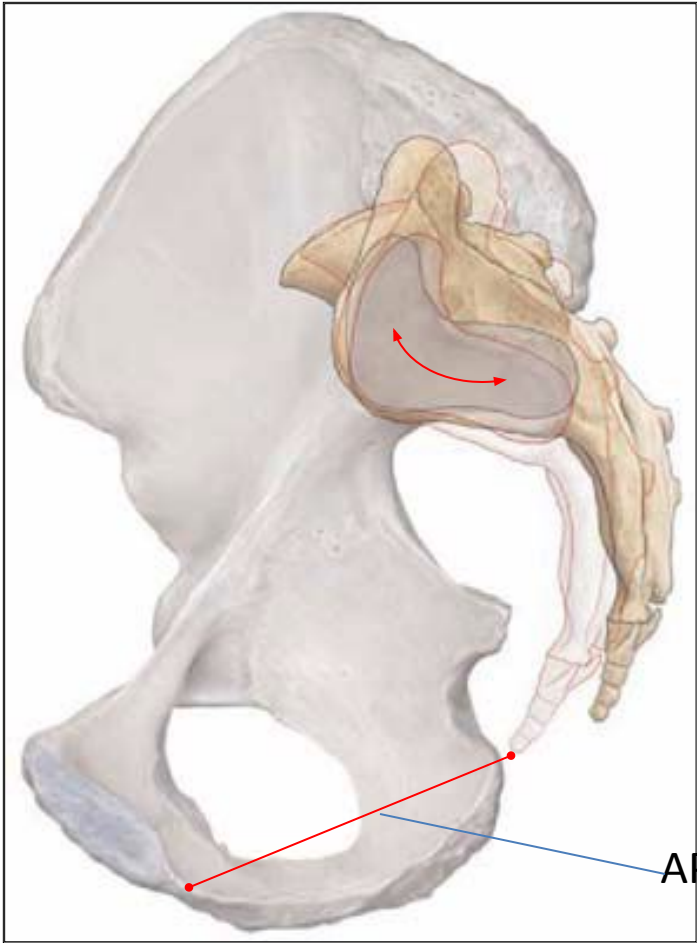

AP diameter of pelvis outlet



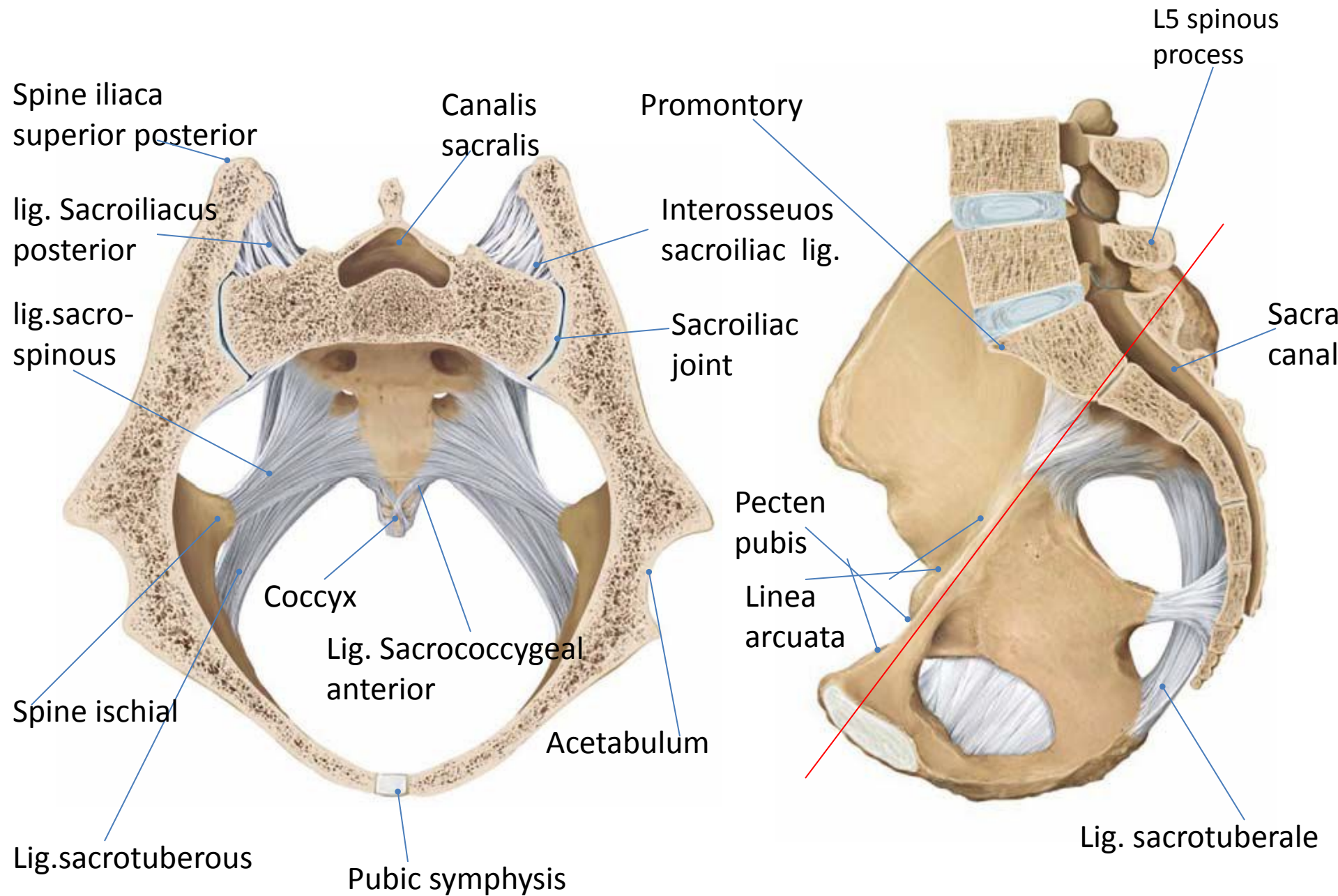

# Слабые места таза



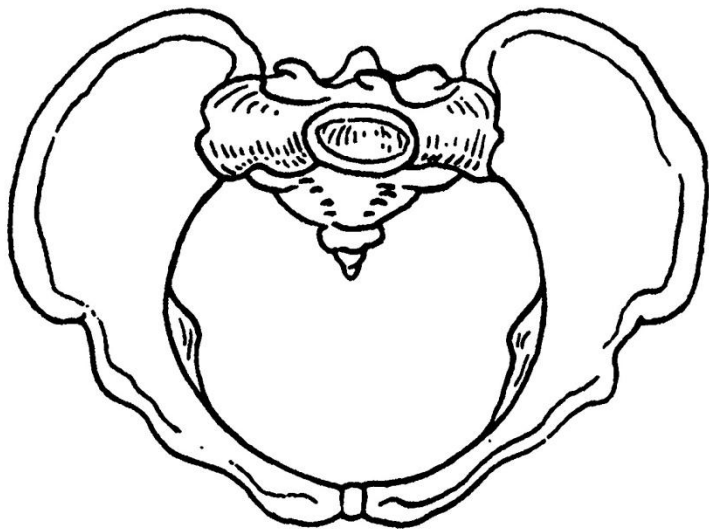

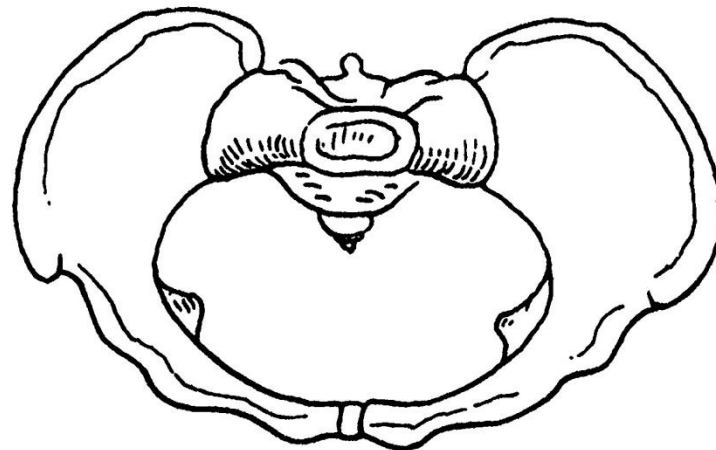

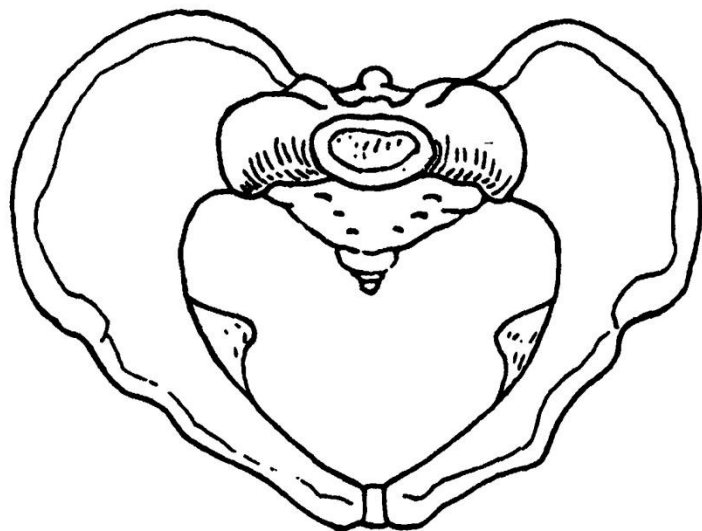

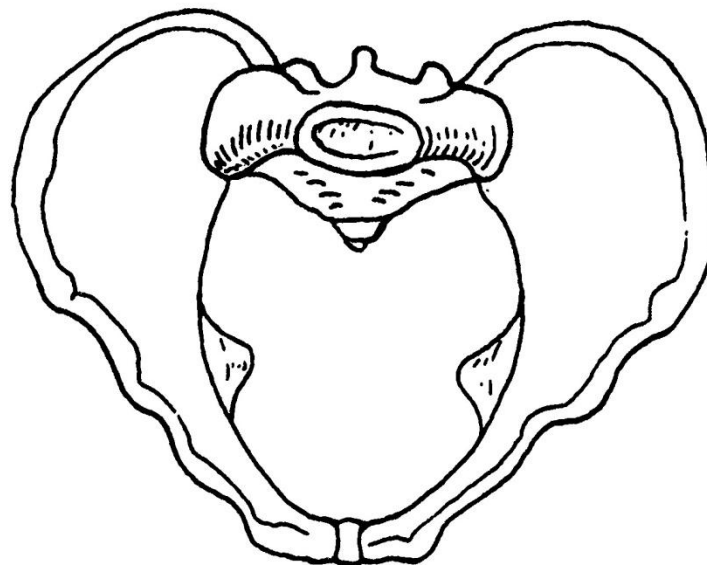

Типы таза (по Caldwell-Moloy).

