

Проф. Х.Ж. Мақажанов атындағы  
травматология және ортопедия  
облыстық орталығы



Областной центр травматологии  
и ортопедии им.  
проф. Х. Ж. Мақажанова

**Күйіктік жарақат  
бөлімшесі  
23.05.2017 ж.  
Жасалған оталар**

**Науқас:** Евсющения И.А.  
1938ж.

**Д/З:** Сол қол басы терісі  
және жұмсақ  
тіндерінің ақауымен  
тістеліп-  
скальпирленген  
жарасы.

**Жасалынды:**  
некрэктомия,  
аутодермопластика.



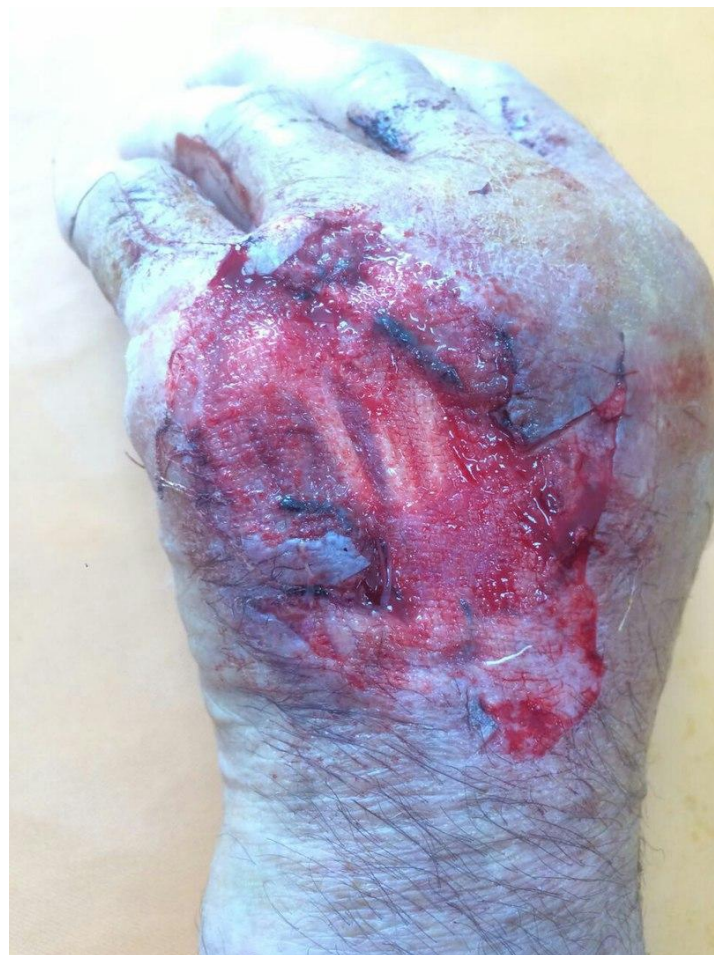

# Жоспарланған оталар

**Науқас:** Плющ В.С. 1952ж.

**Д/З:** Бастың, мойынның, екі қолдың, кеуде клеткасының, арқаның, оң жақ санның термиялық күйігі. 30%.

Термоингаляцилды жарақат.

Күйіктік шок жеңіл дәрежелі.

Алкогольді мастану.

**Жоспарлануда:** Тангенциальді некрэктомия

# Жоспарланған оталар

**Науқас:** . Сальников С.1978ж.

**Д/З:** Сол жақ балтырдың терісі  
мен жұмсақ тіндерінің  
ақауымен ұзақ уақытты  
жазылмайтын баяу  
грануляцияланған жарасы.

**Жоспарлануда:** ХОГР,  
аутодермопластика.