Патологические формы лейкоцитов

Гиперсегментированный гигантский нейтрофил



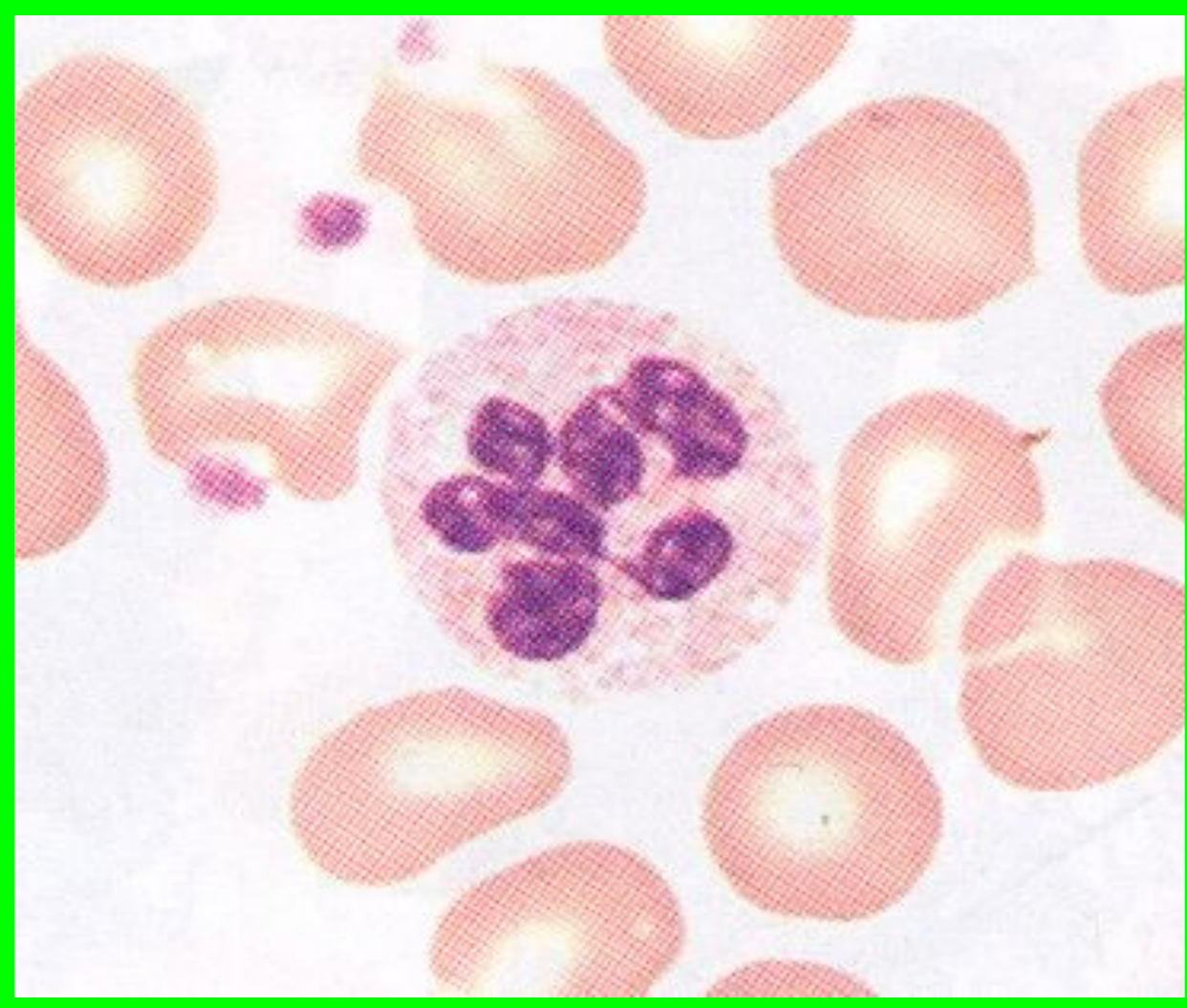

Пикноз и фрагментация ядер лимфоцитов



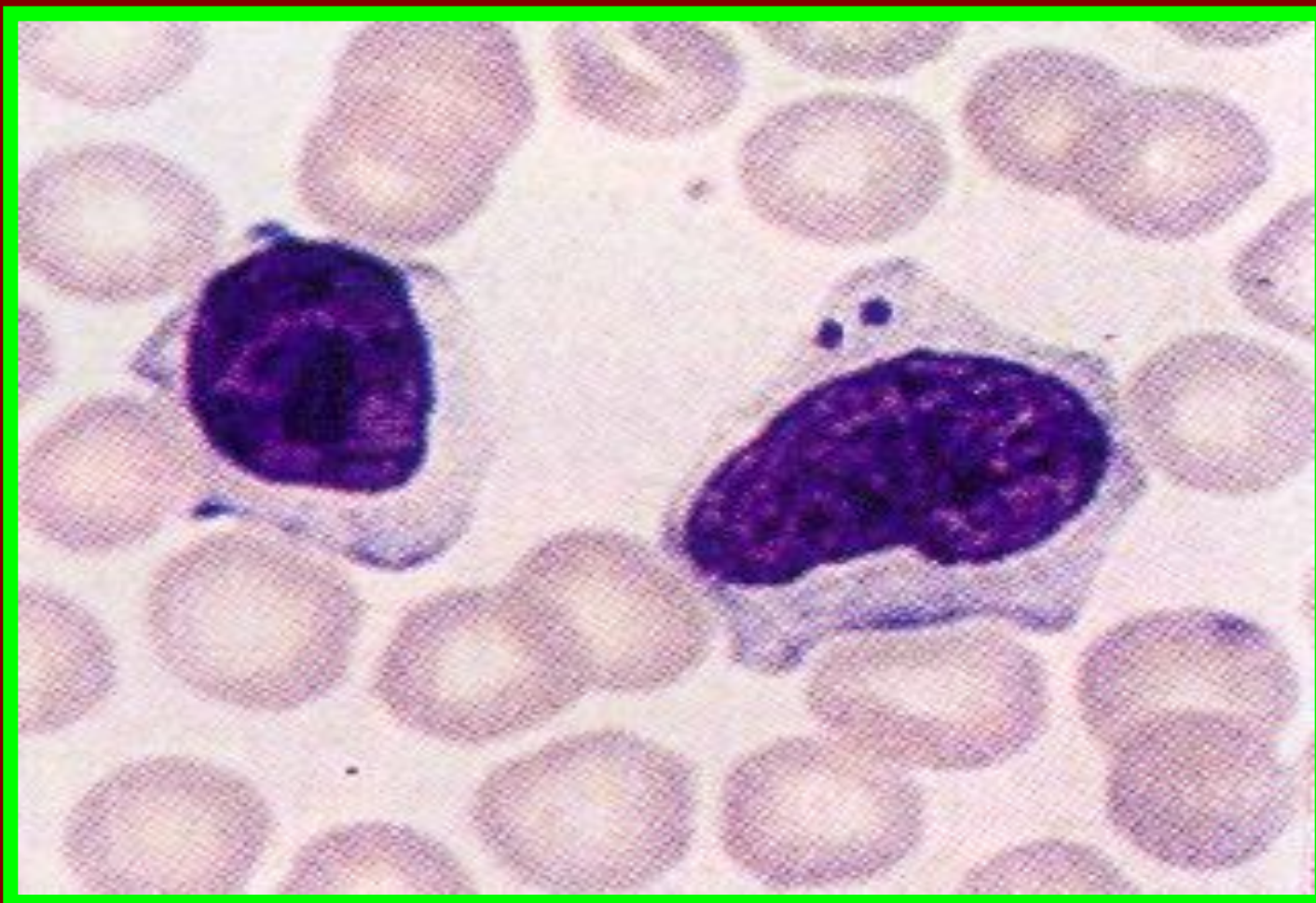

Кариорексис



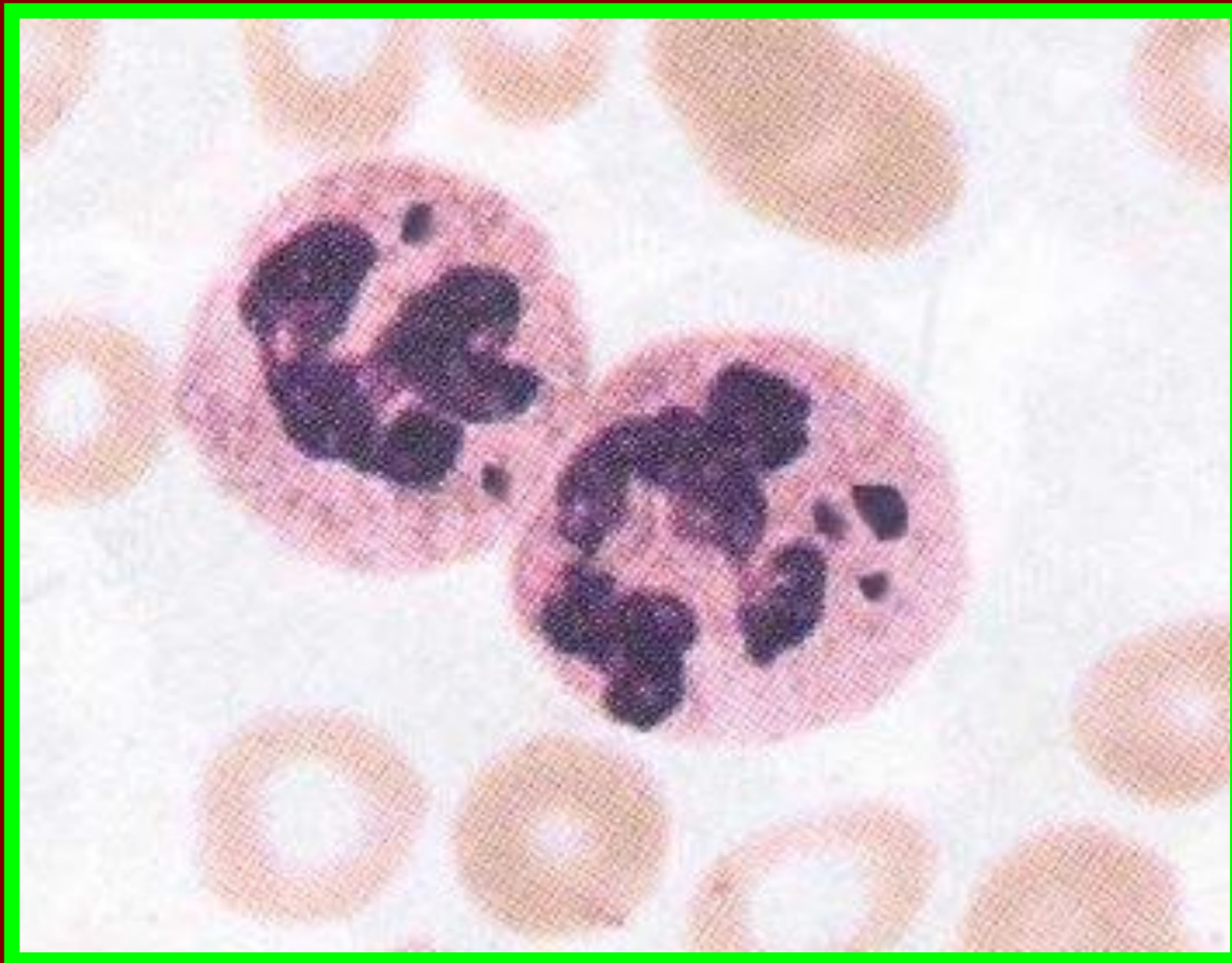

Кариолизис



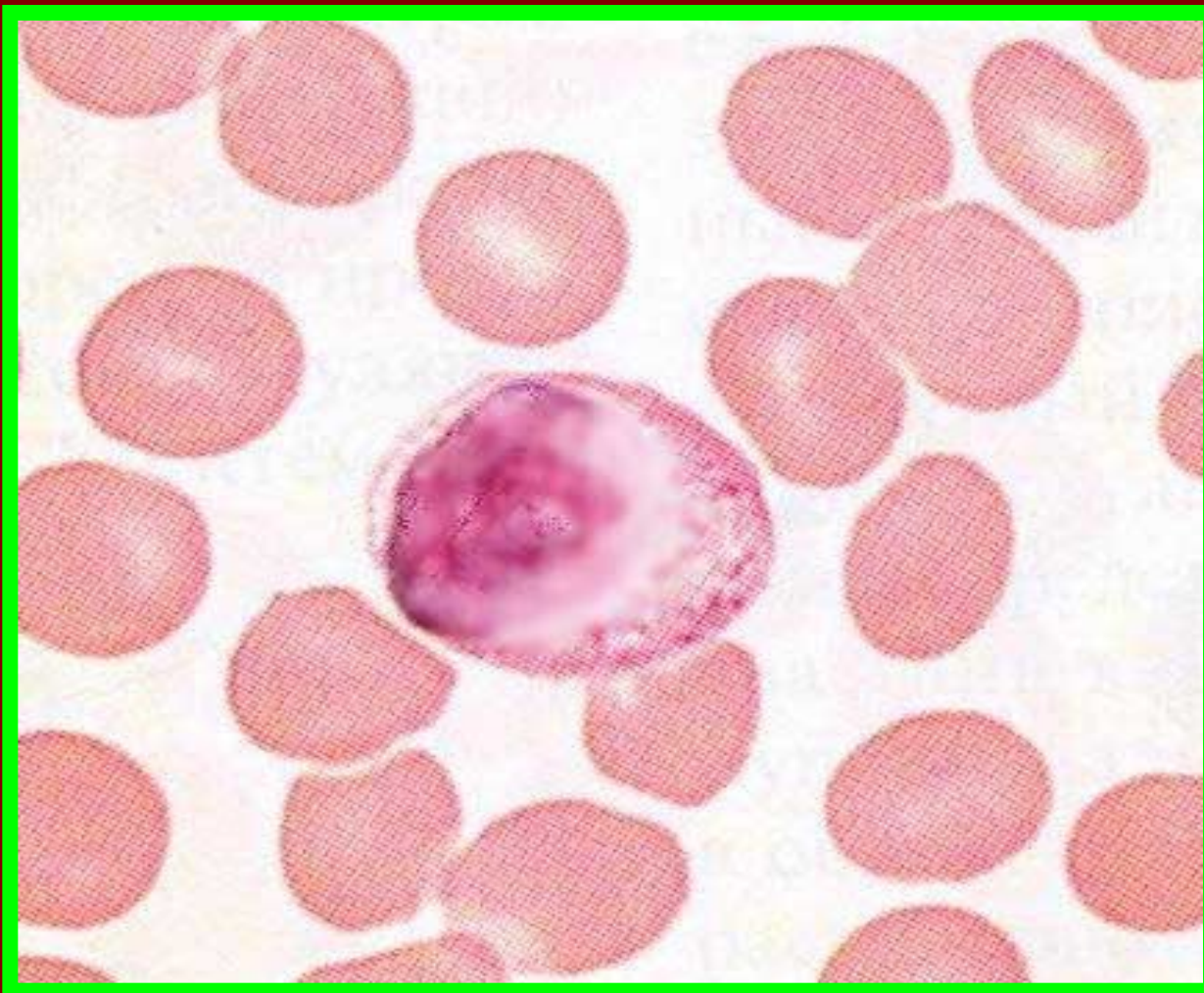

Хроматинолиз



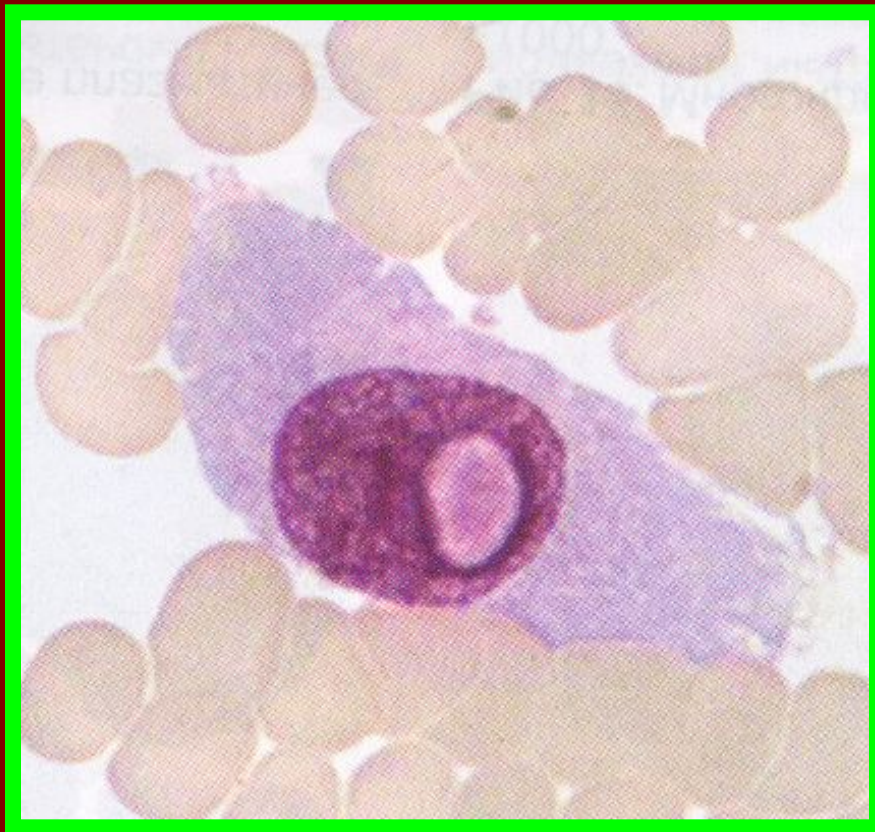

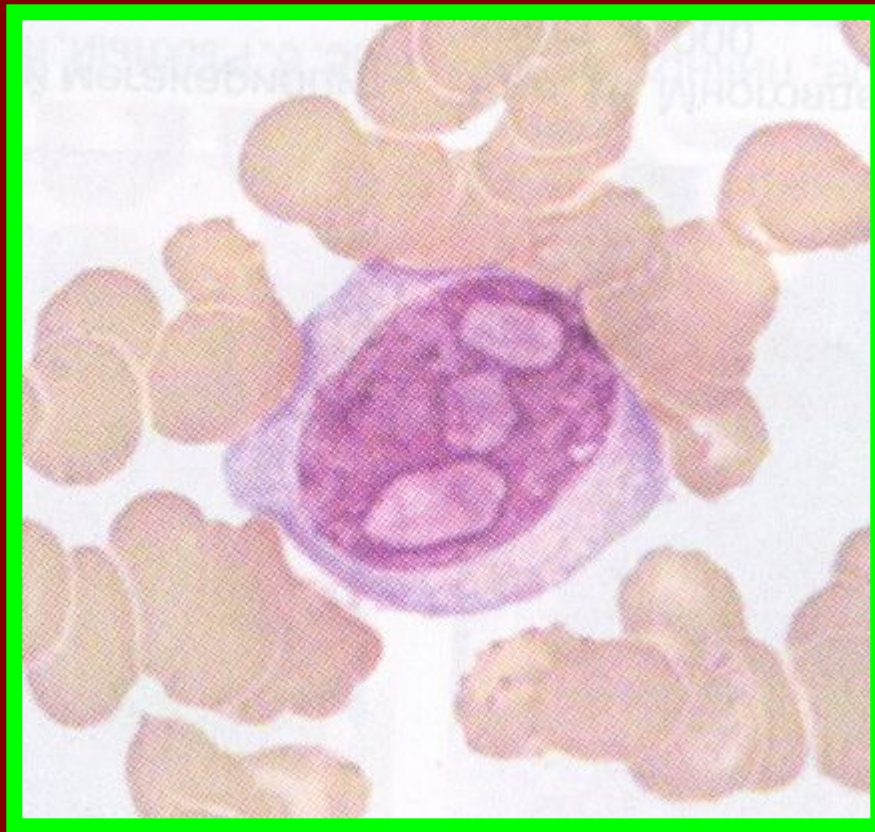

Голое ядро лимфоцита



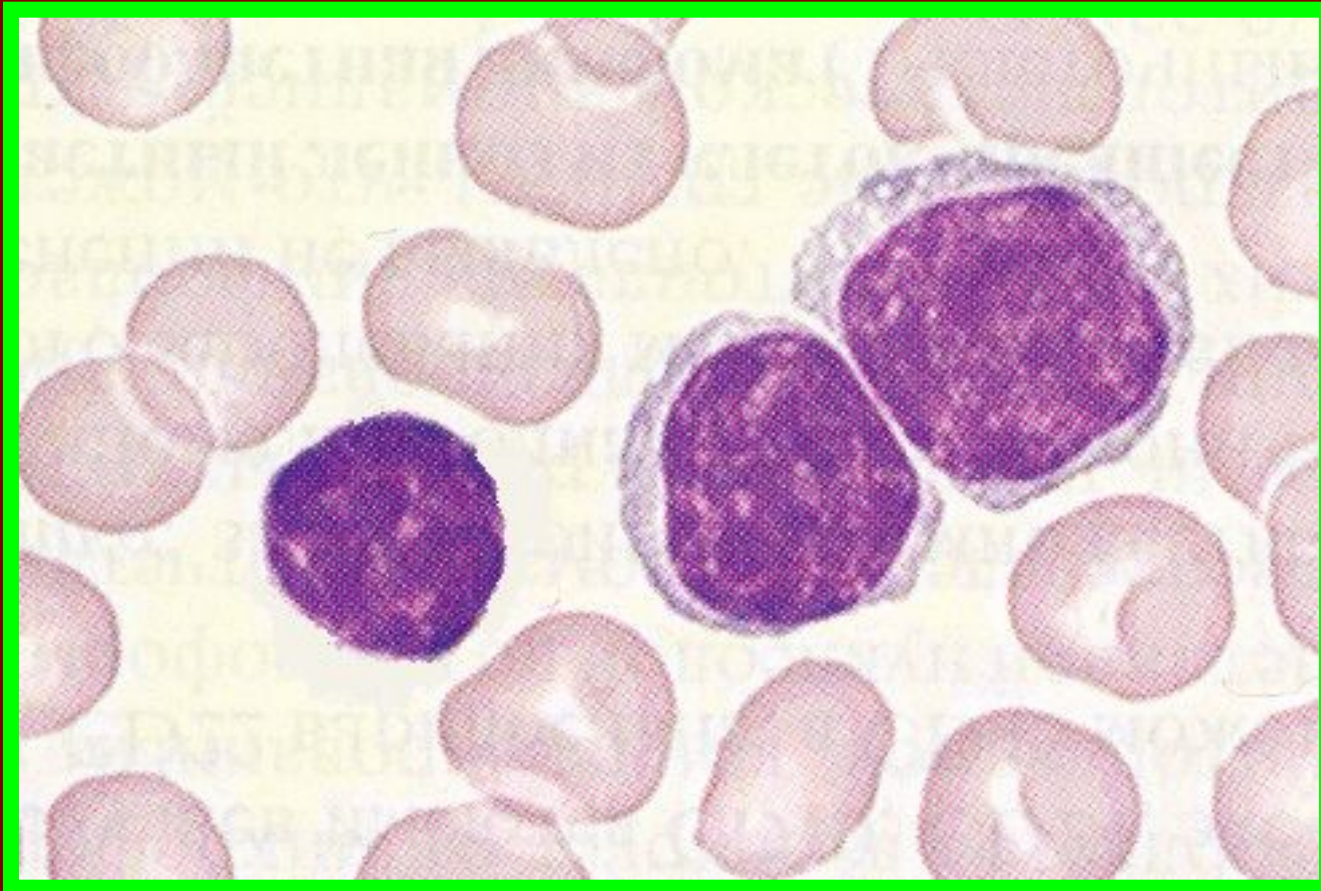

Двухъядерный лимфоцит



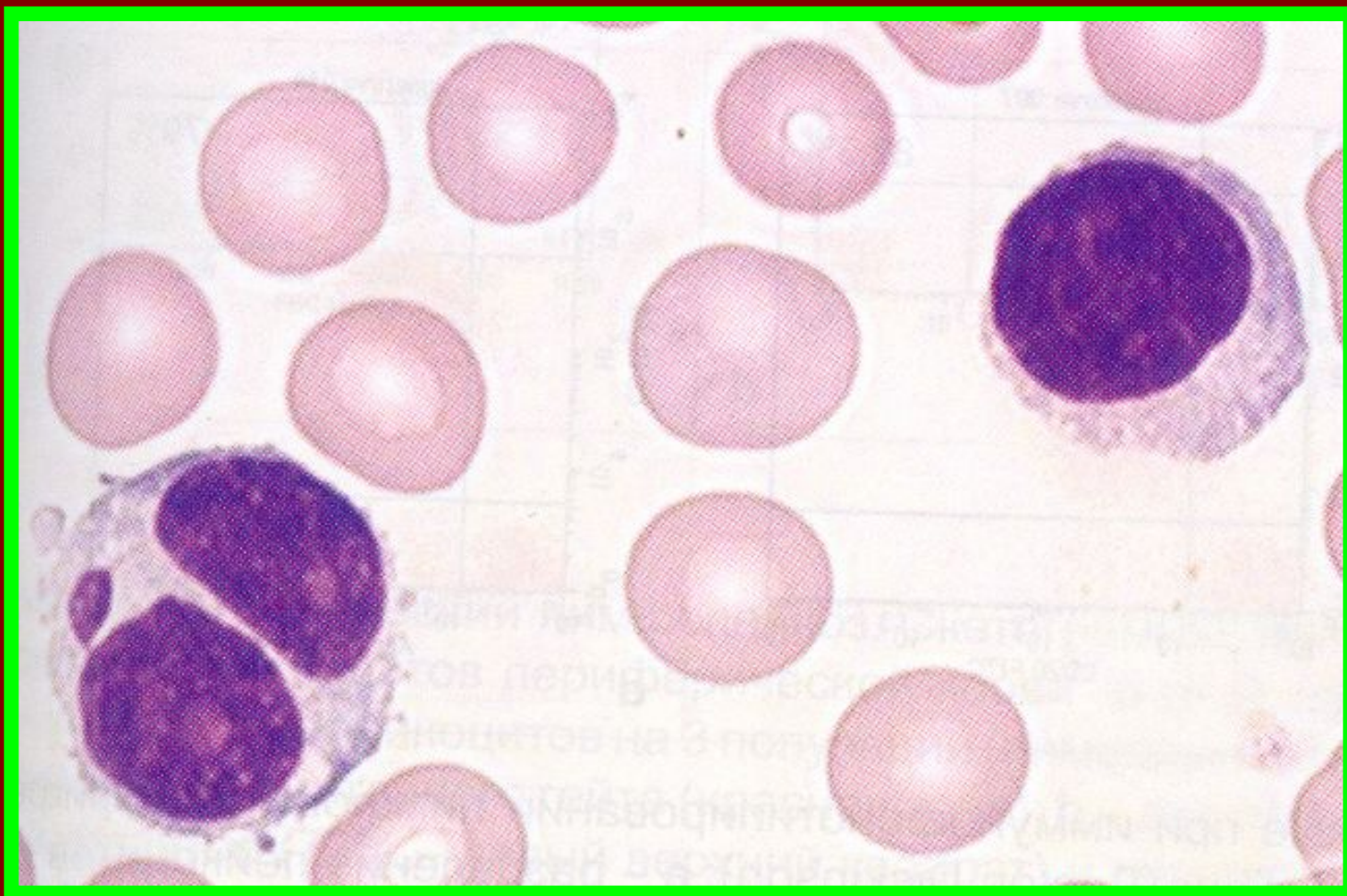

Тени Боткина-Гумпрехта



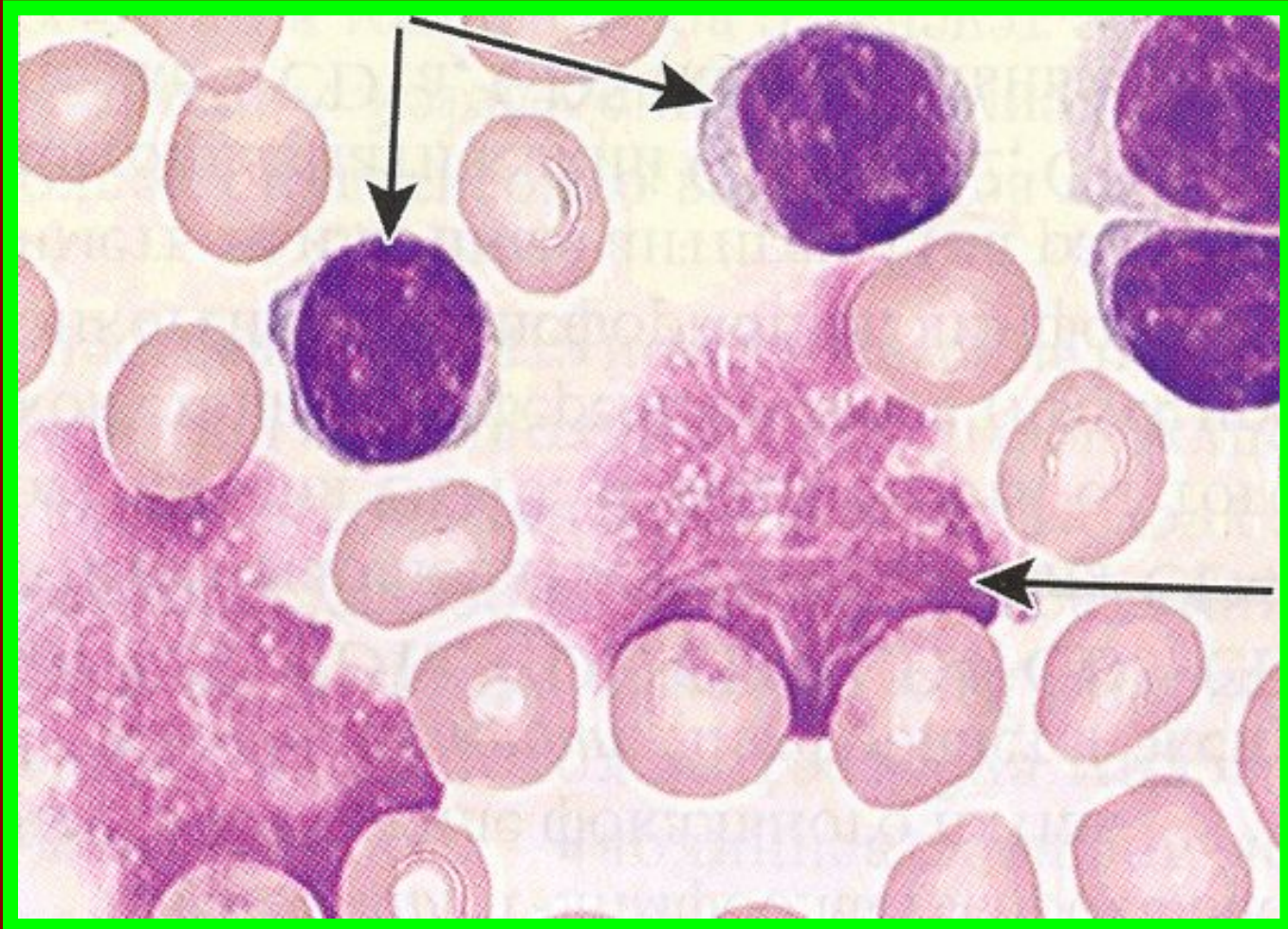

Вакуолизация ядра и цитоплазмы



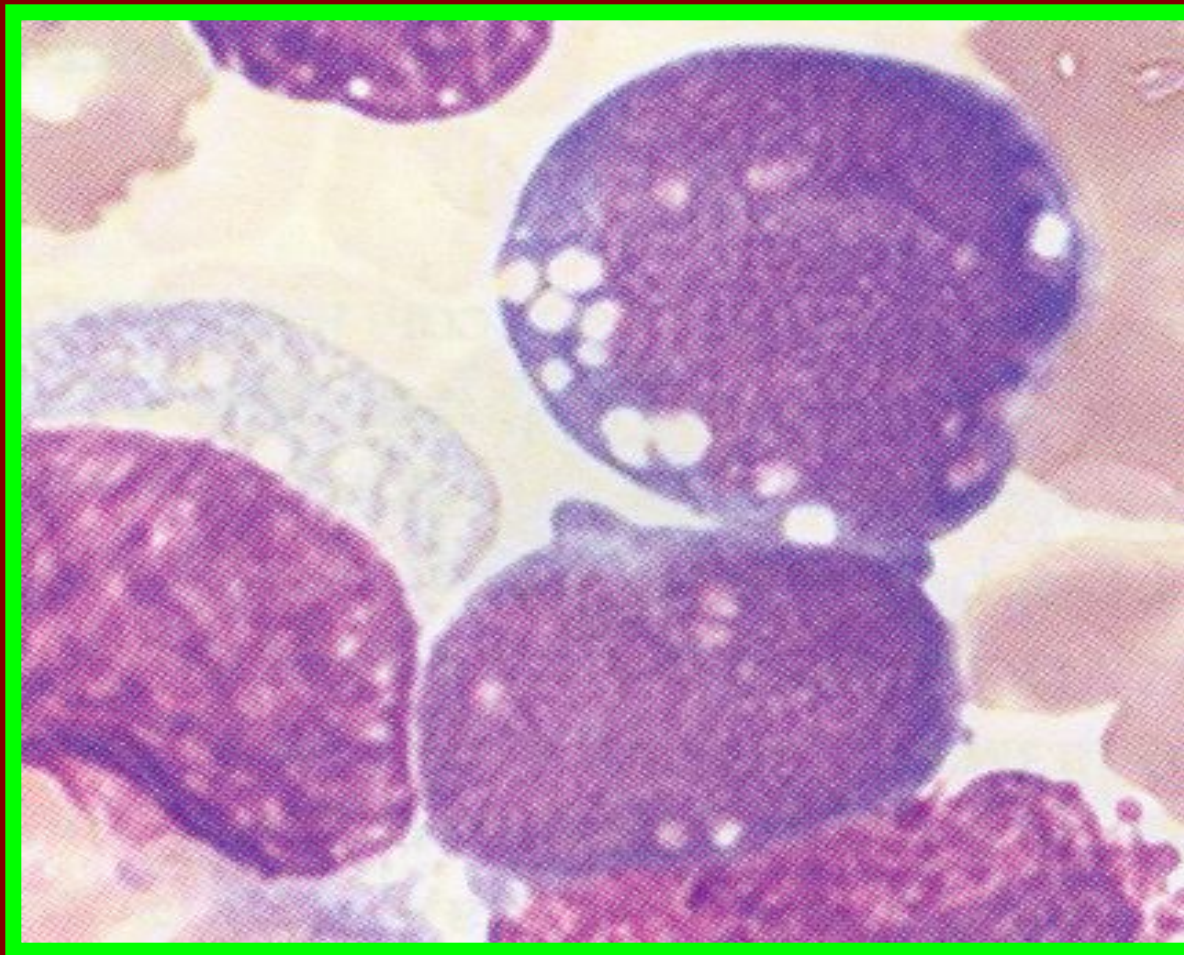

Токсогенная зернистость в цитоплазме нейтрофилов



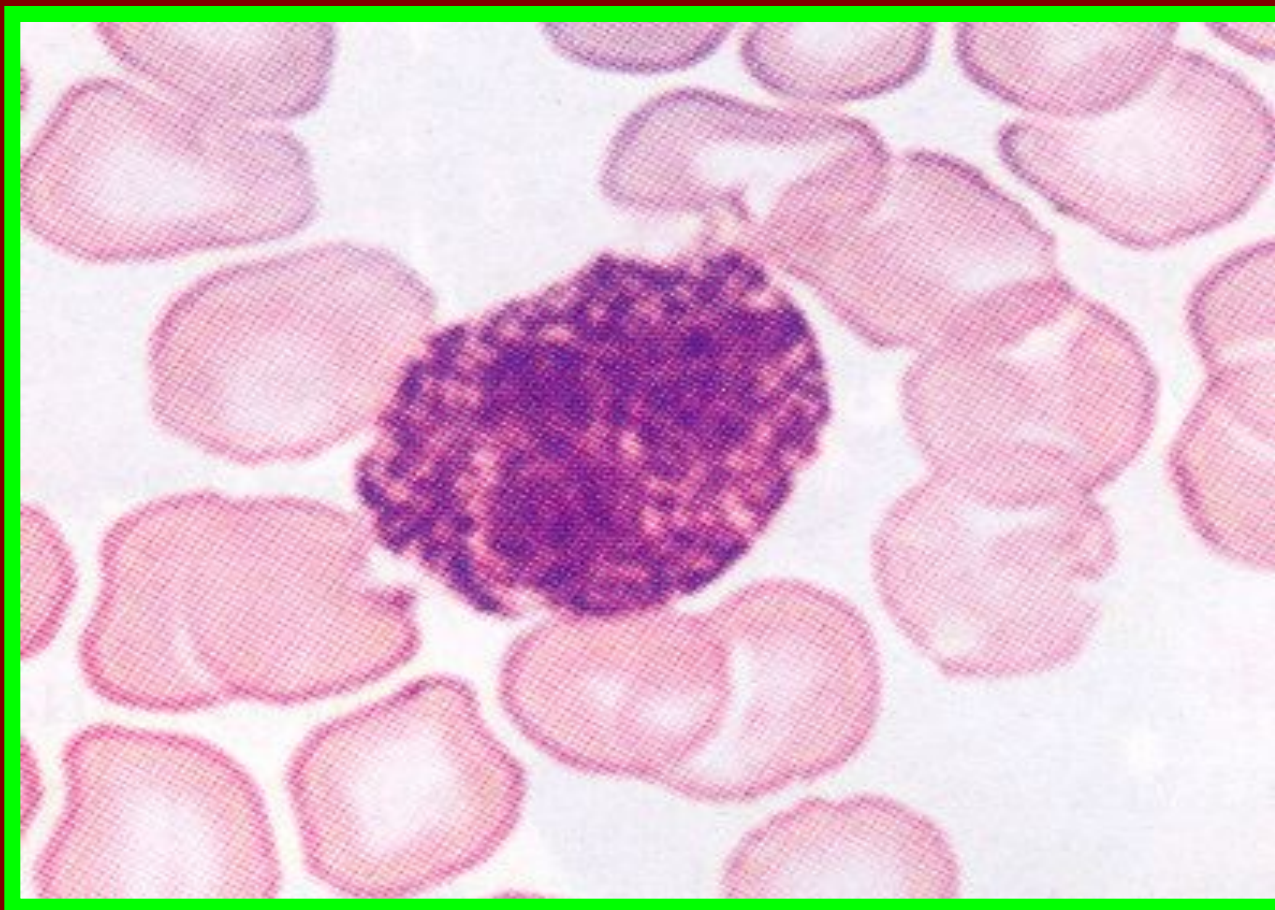

Аномальные гранулы в цитоплазме нейтрофилов при синдроме Чедиака-Хигаси



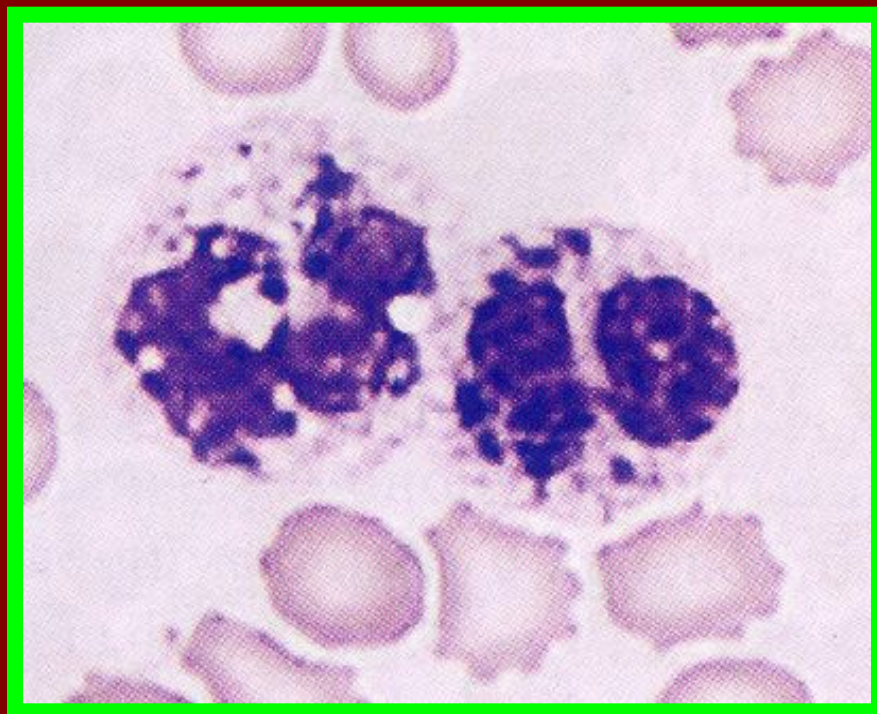

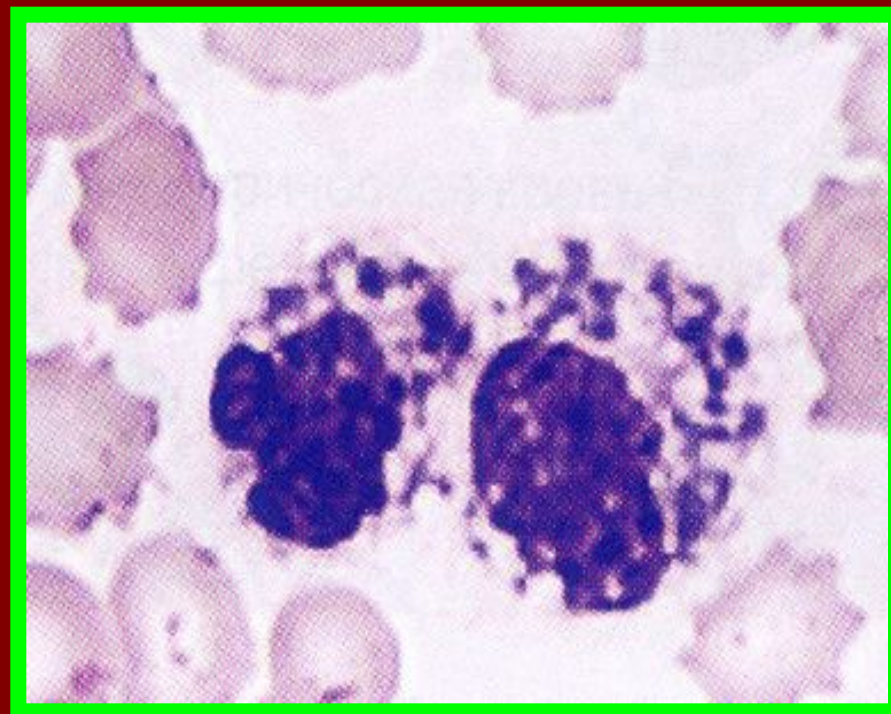

Псевдопельгеризация нейтрофилов



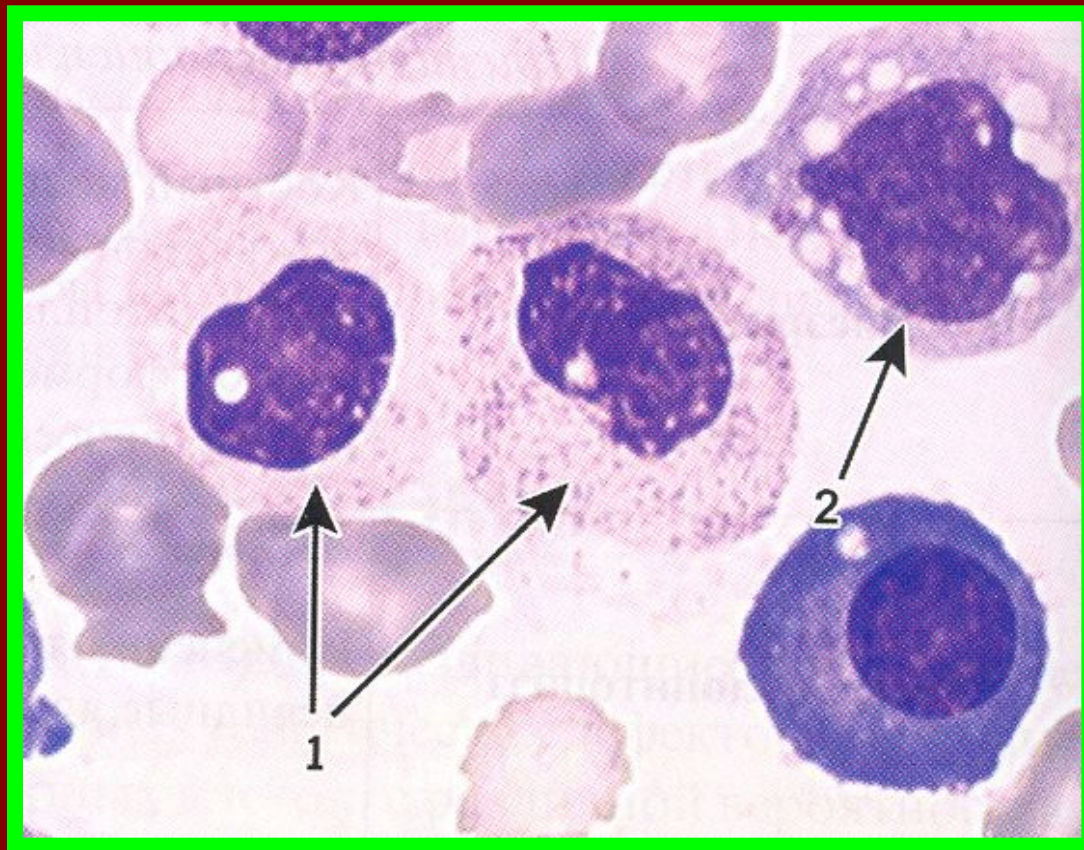

Тельца Князькова-Деле в цитоплазме нейтрофила



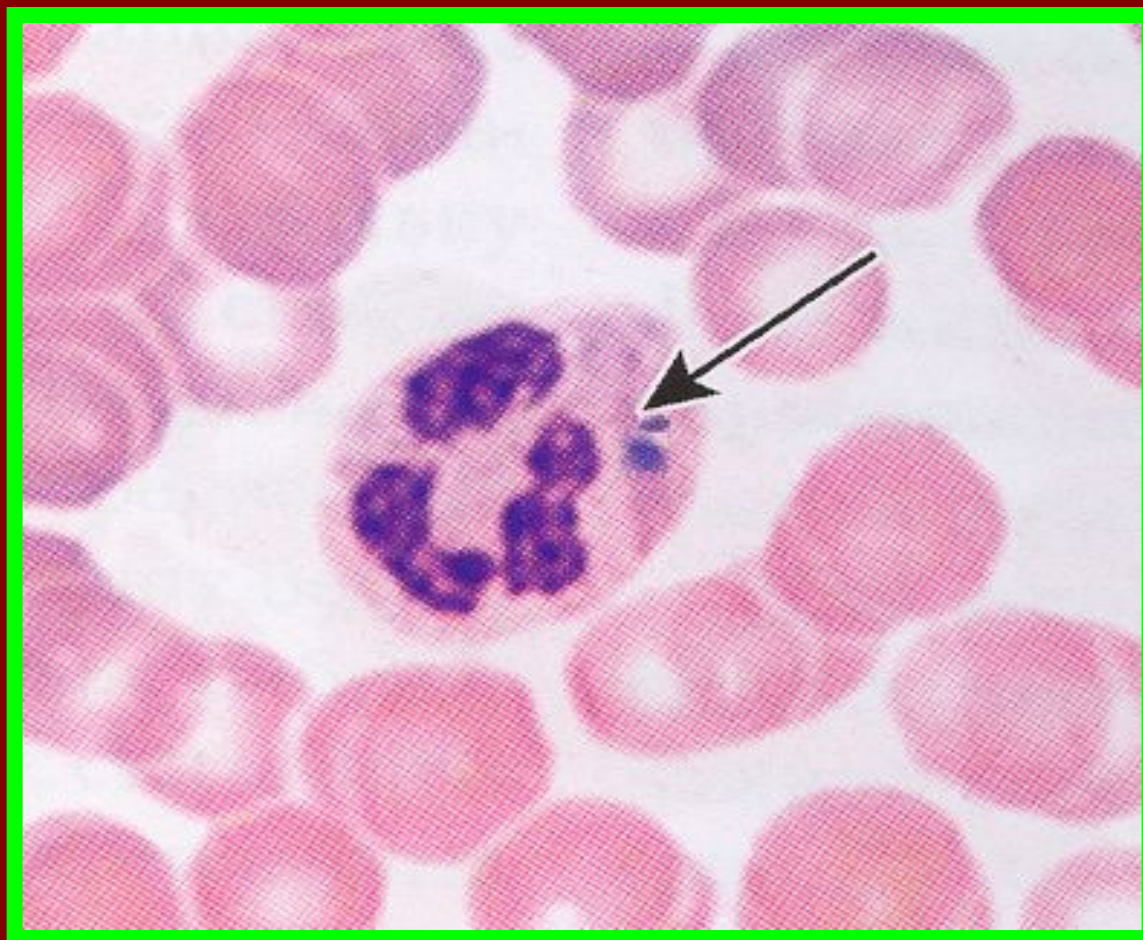

Палочка Ауэра в цитоплазме миелобласта



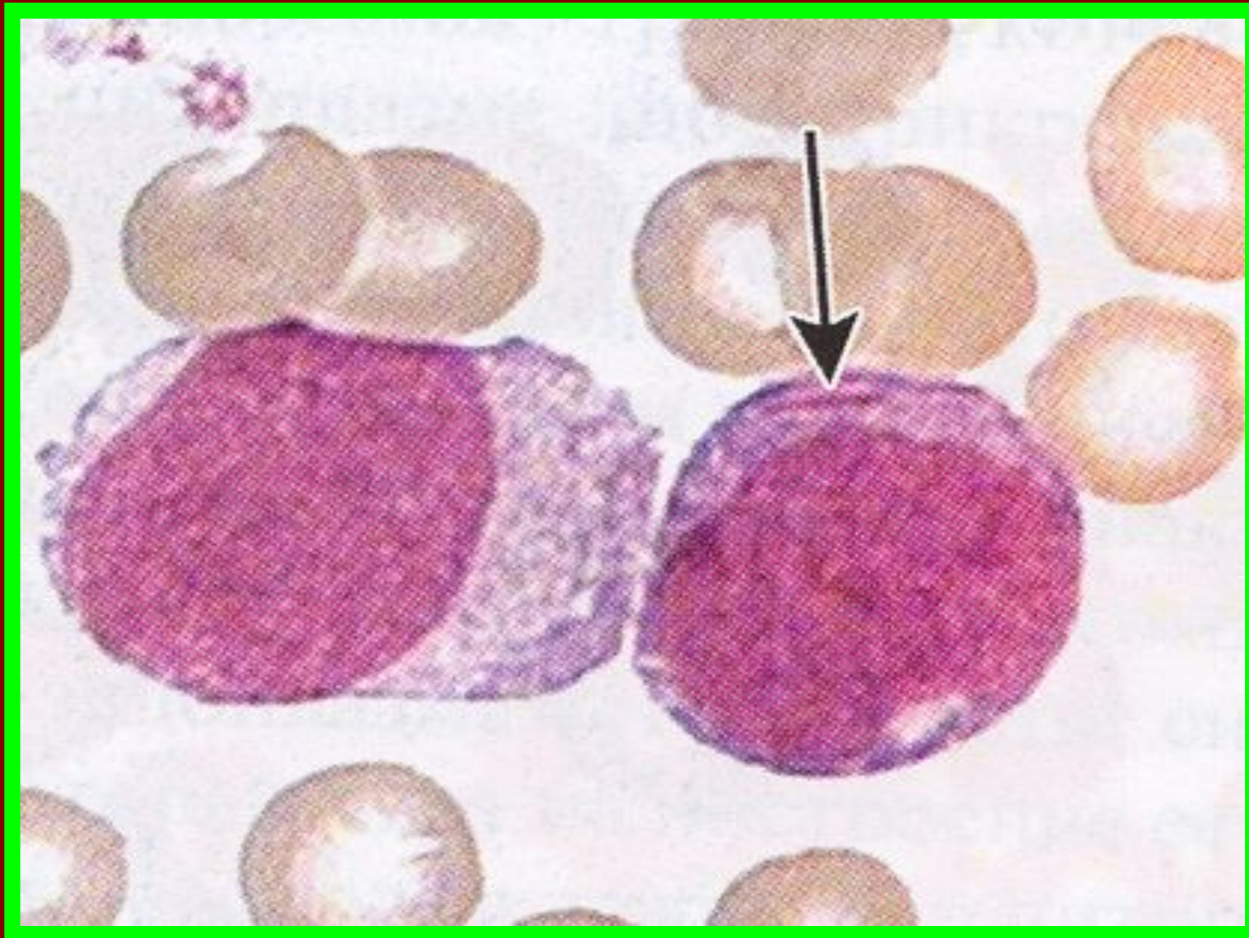

Тельца Рассела в ядрах и цитоплазме плазмоцитов



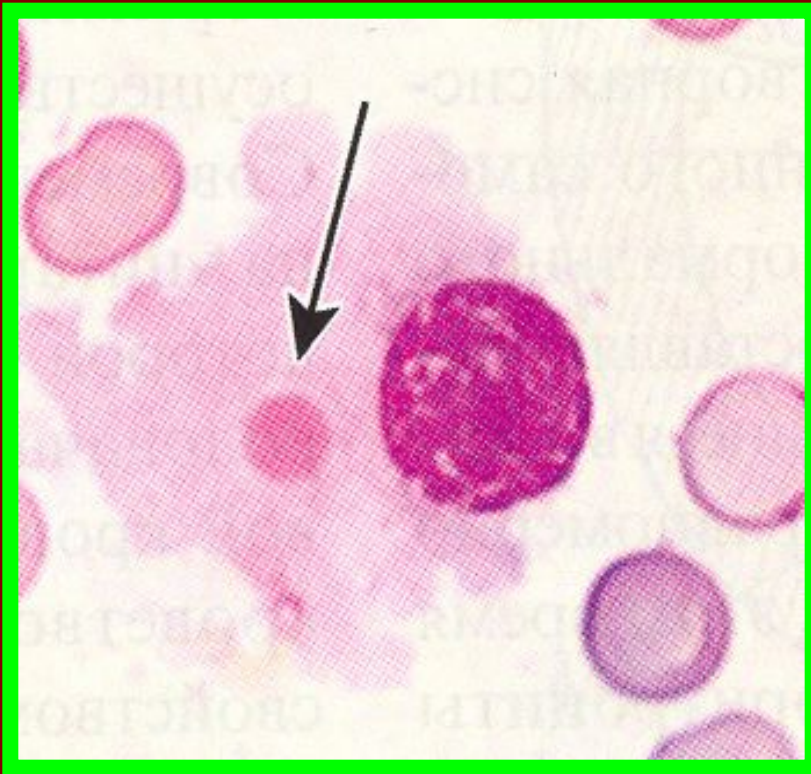

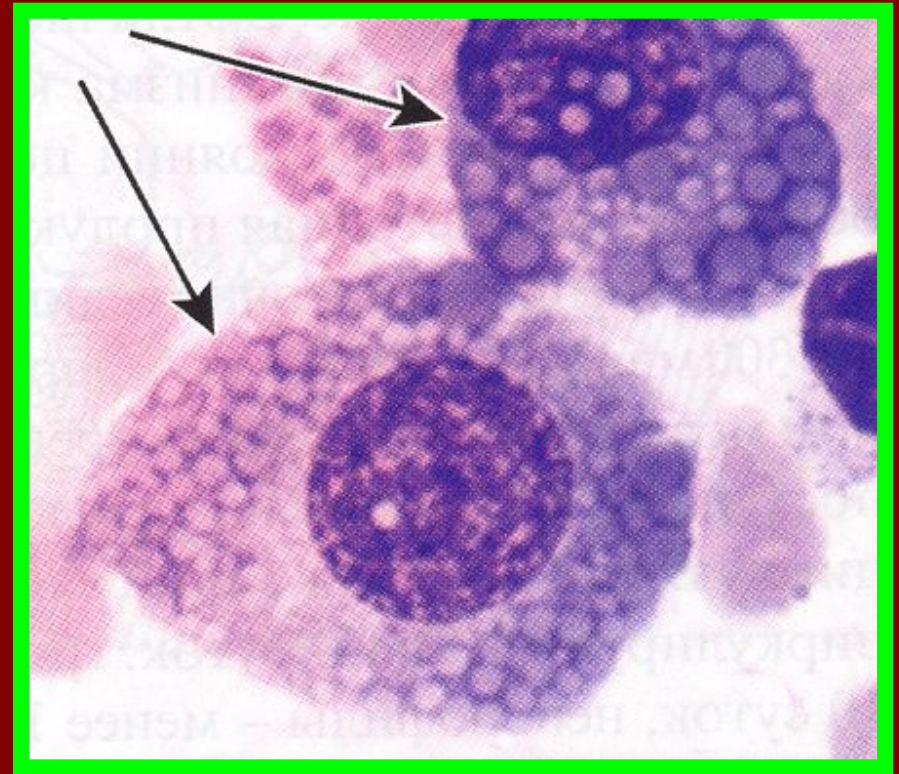

Кристаллизация иммуноглобулинов в цитоплазме плазмоцита

