# Переломы костей таза

# Краткий обзор анатомии таза



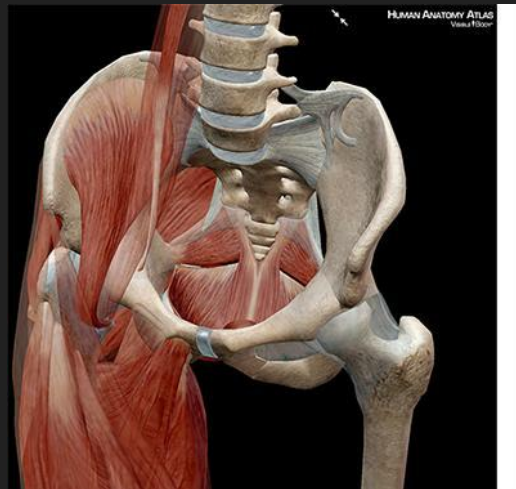

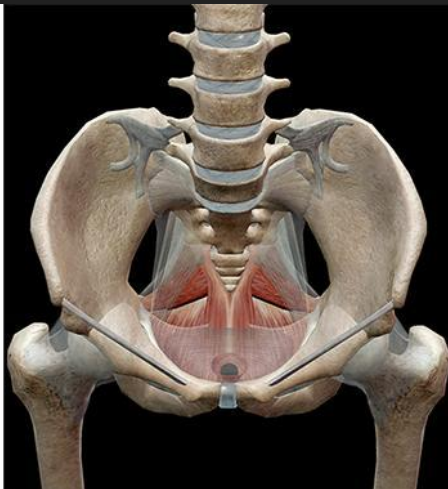

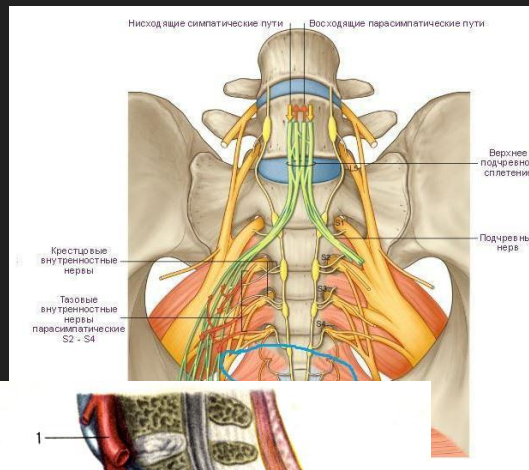

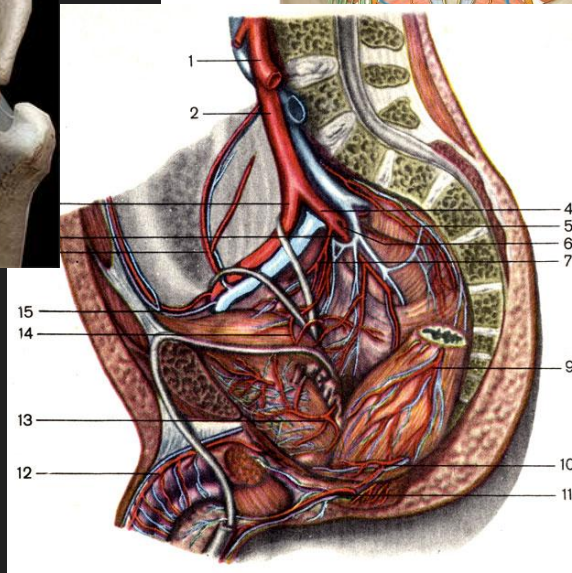

# Биомеханика тазового кольца

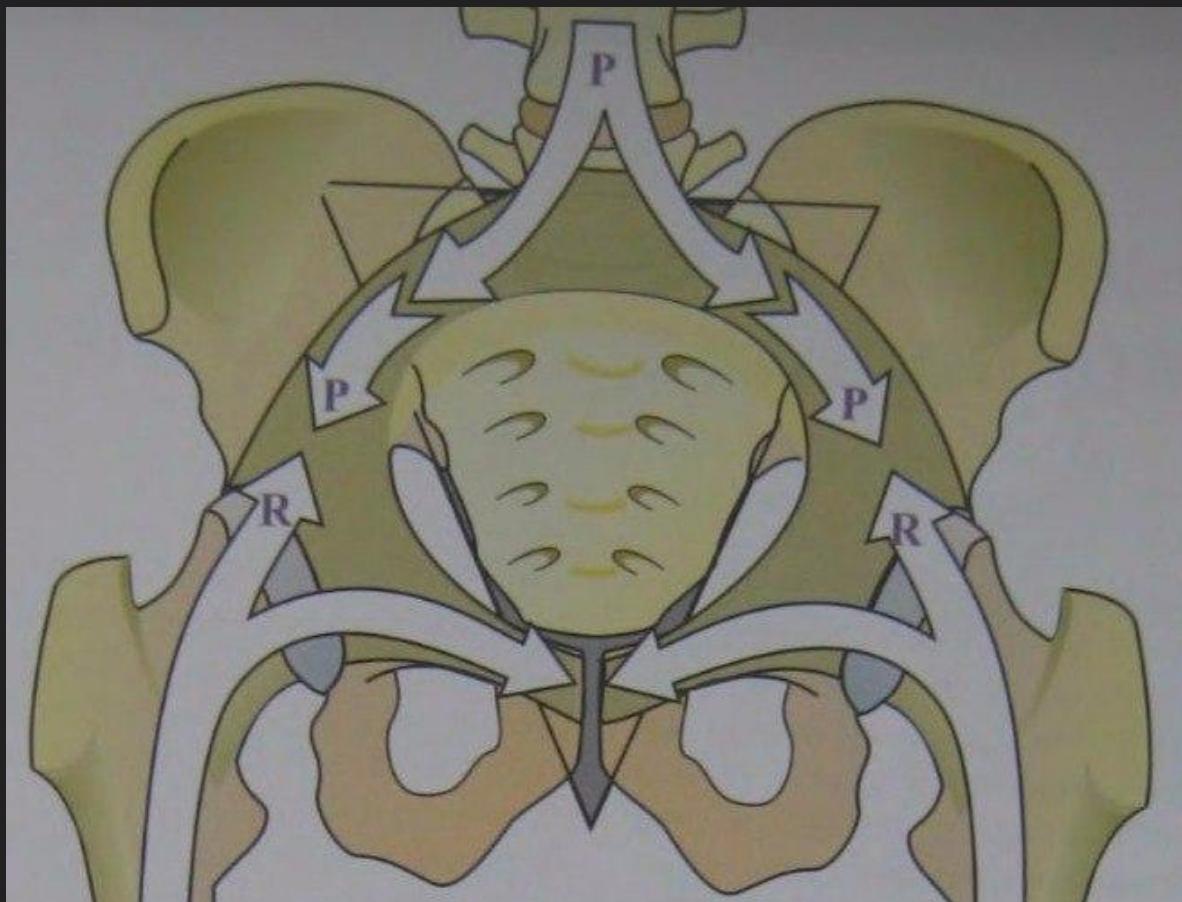

# Механическая модель гемипельвиса

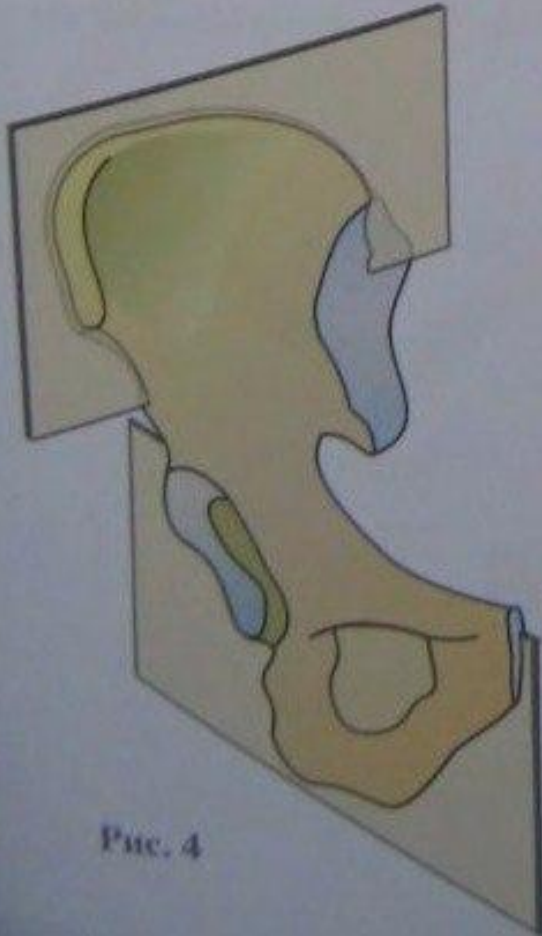

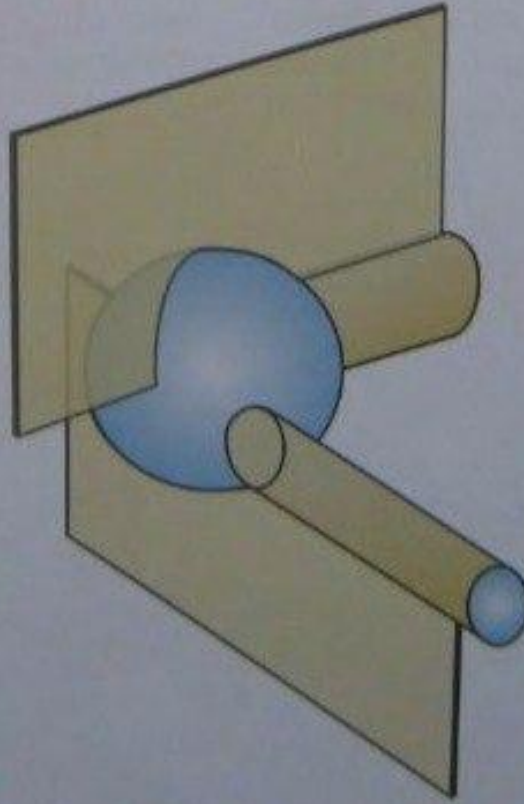

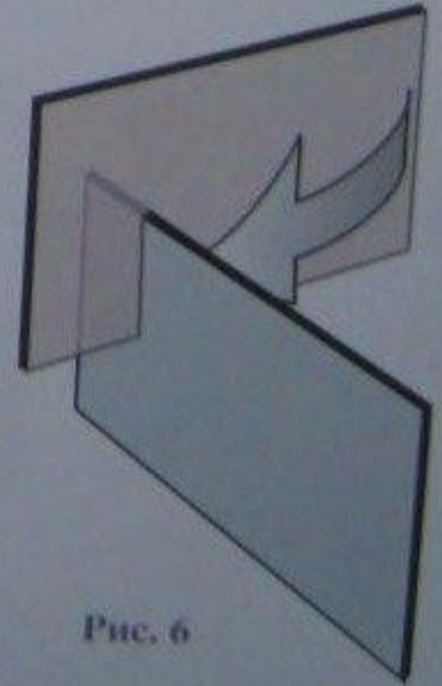

# Объем движений и распределение сил в КПС



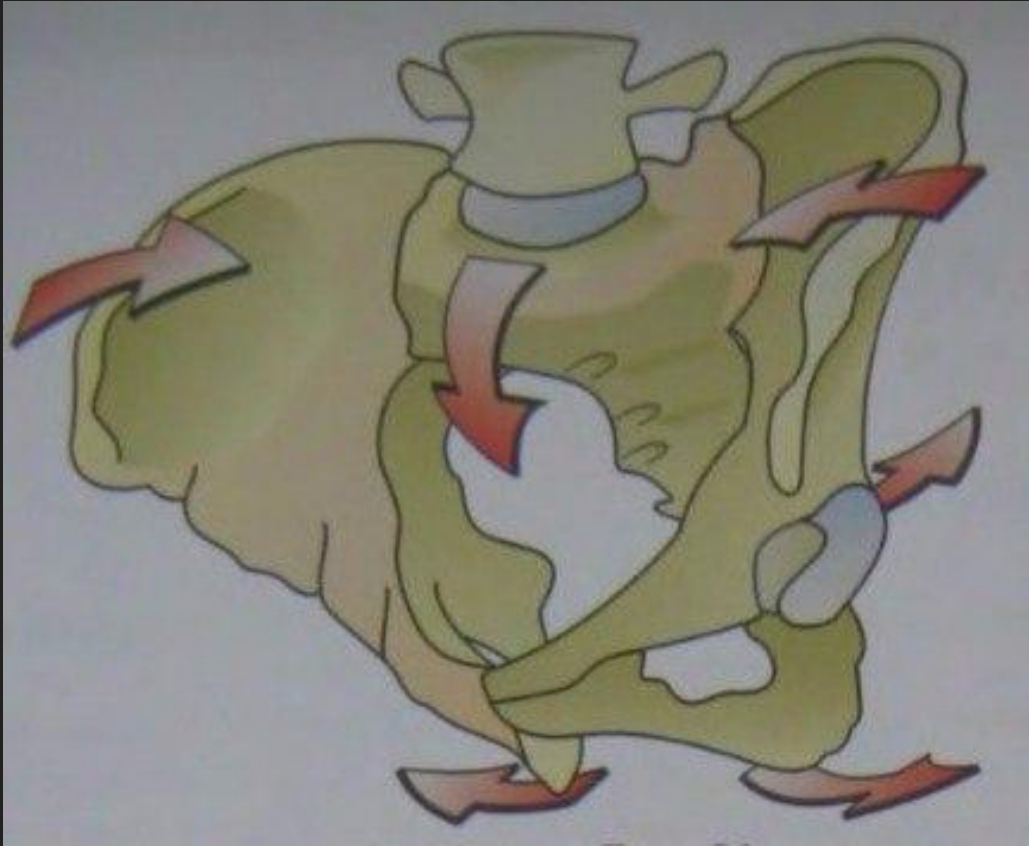

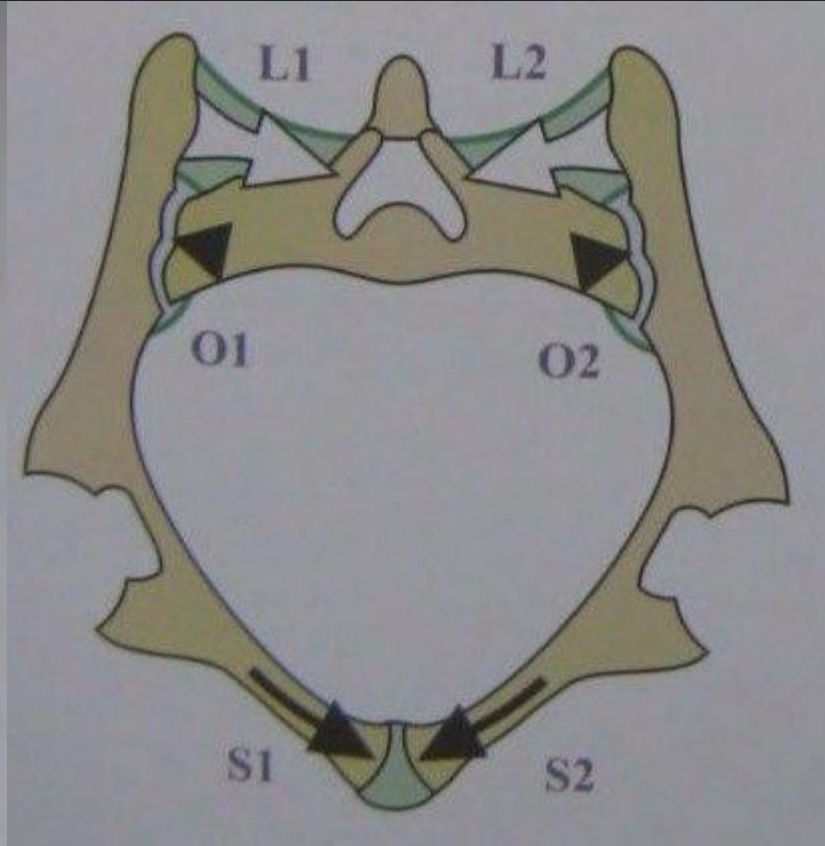

# Механогенез повреждений таза



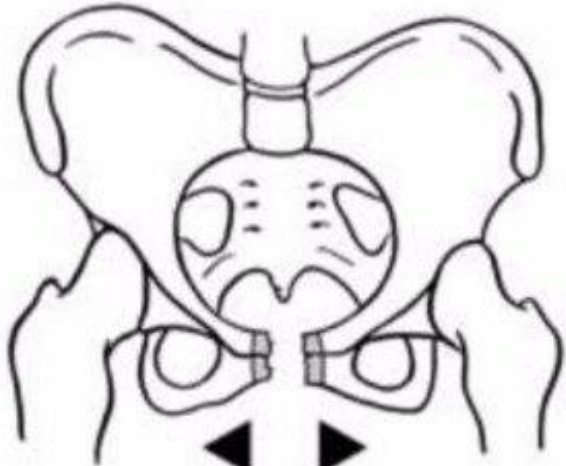

$< 2,5 \text{ cm}$



a.p. compression



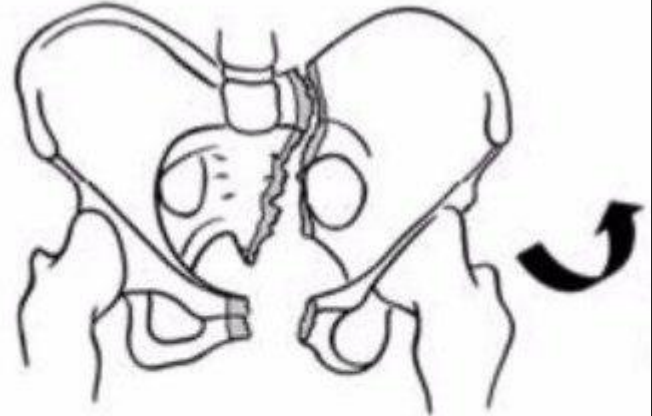

$\geq 2,5 \text{ cm}$



a.p. compression



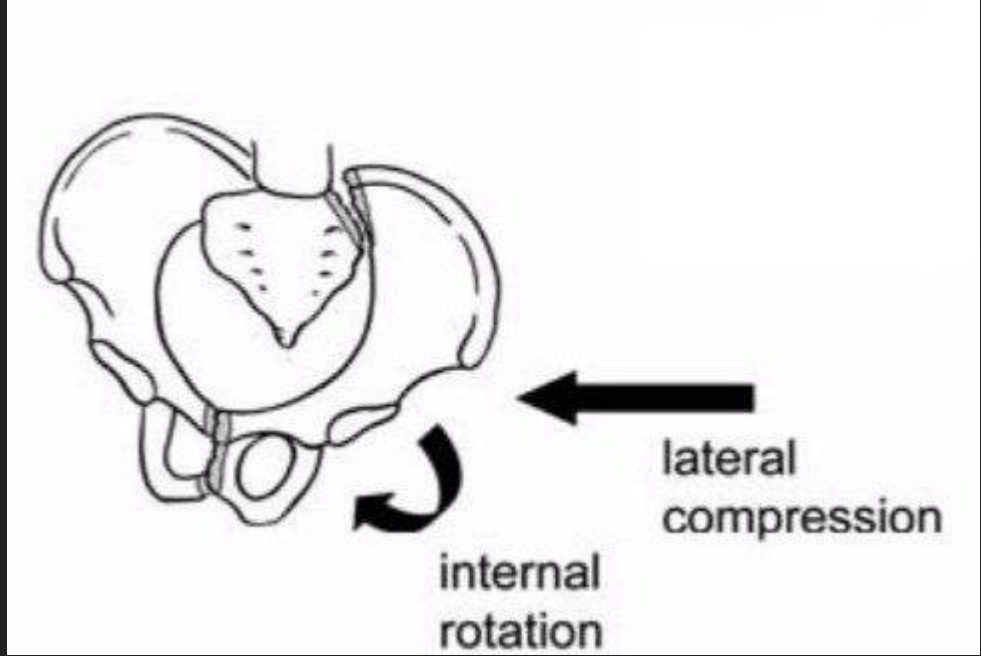

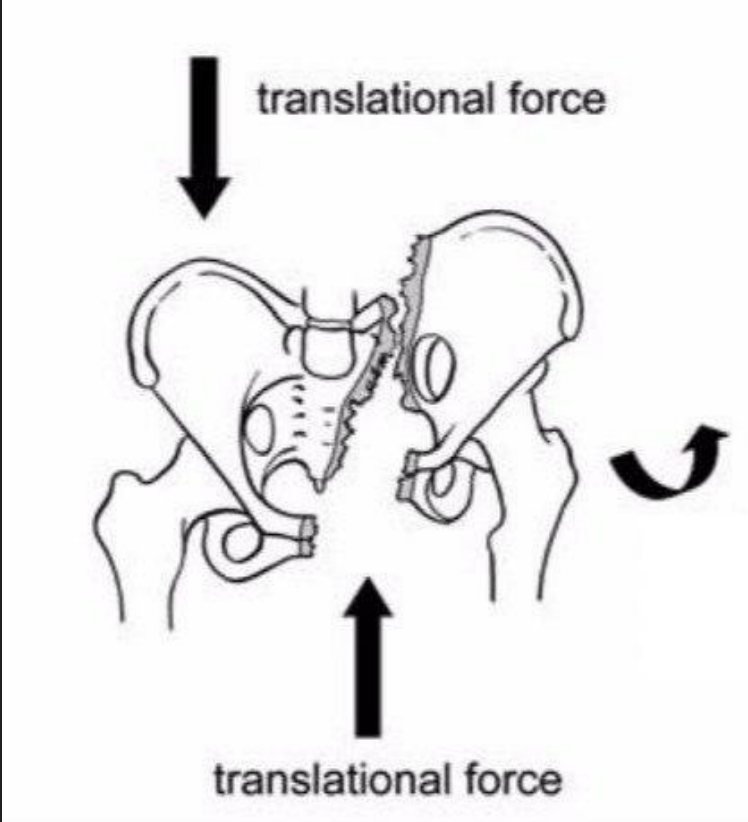

# Классификация переломов



61-A1



61-A2



61-A3



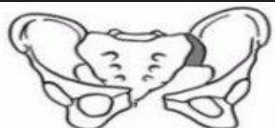

61-B1



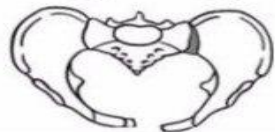

61-B2



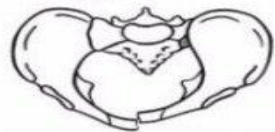

61-B3



61-C1



61-C2



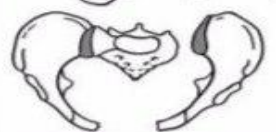

61-C3



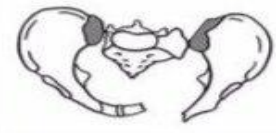

# Осмотр больного с подозрением на переломы костей таза



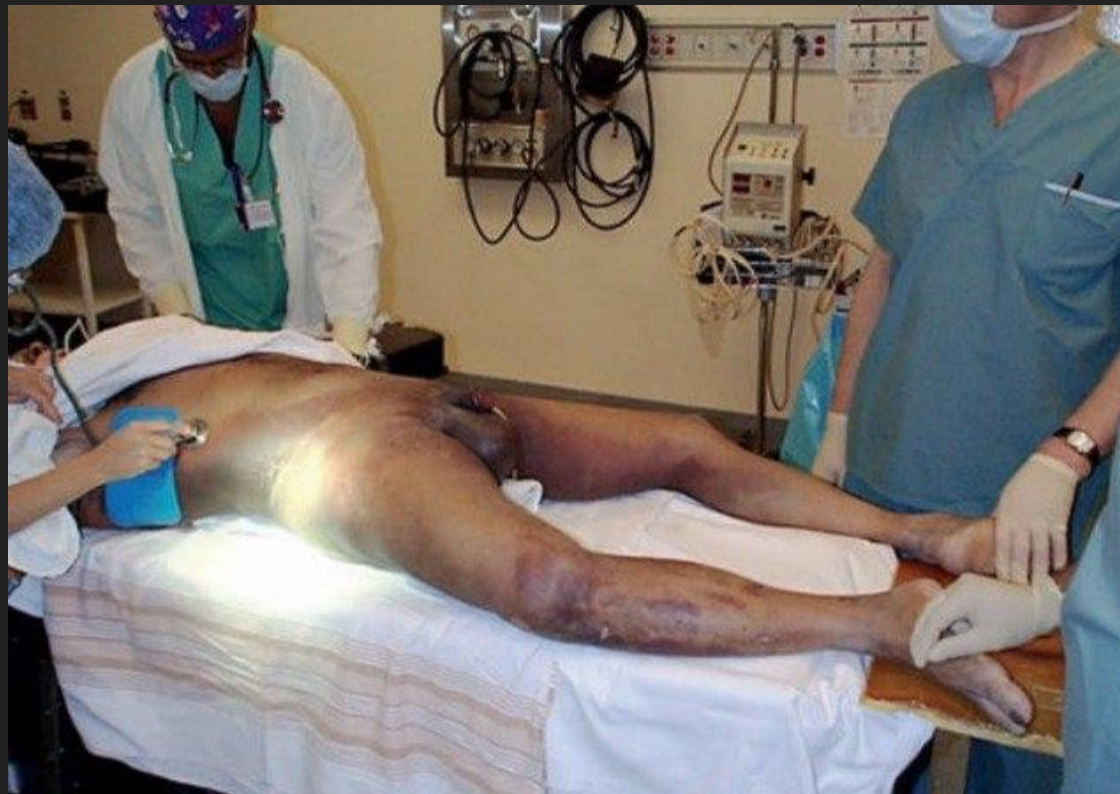

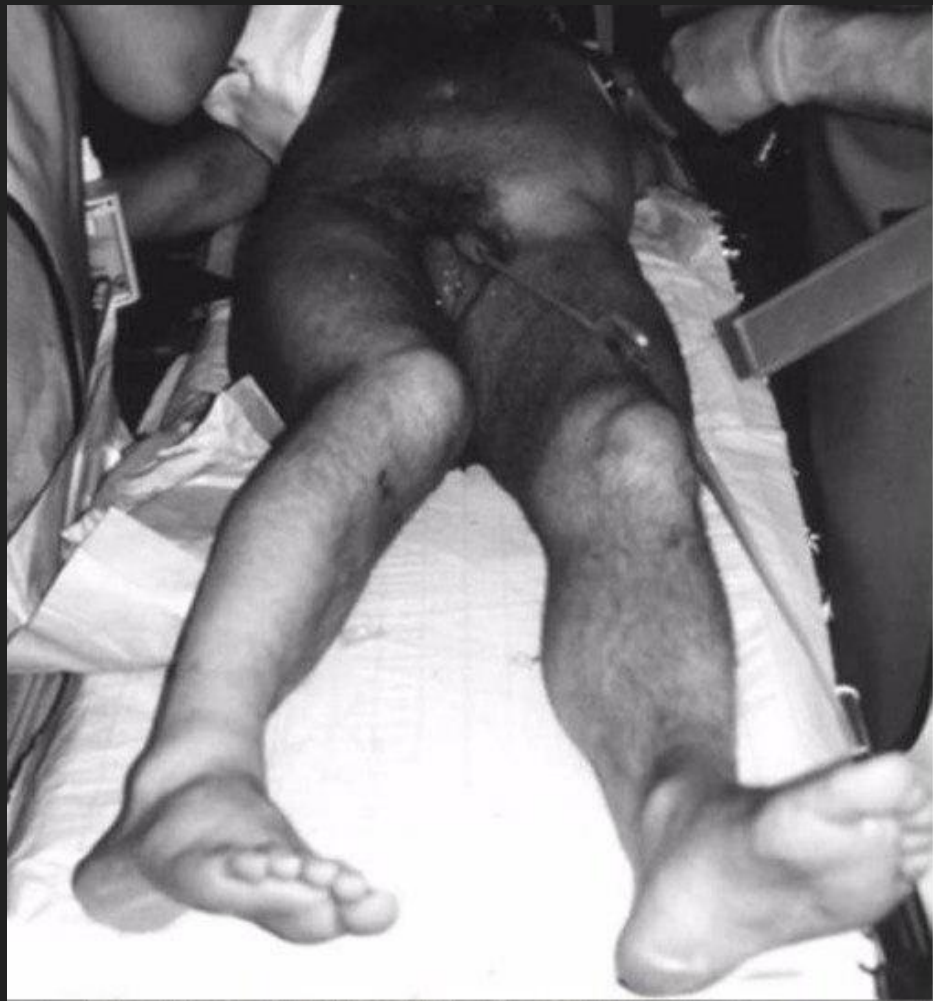

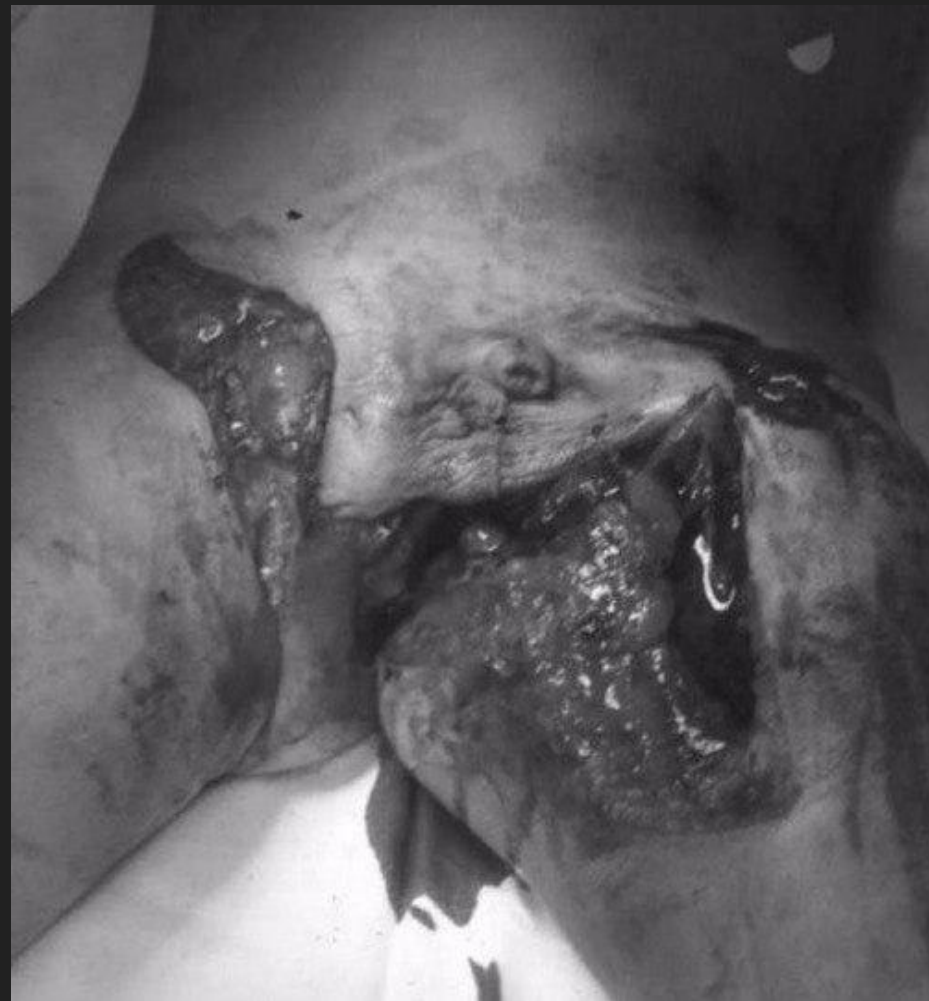

# Рентген-диагностика







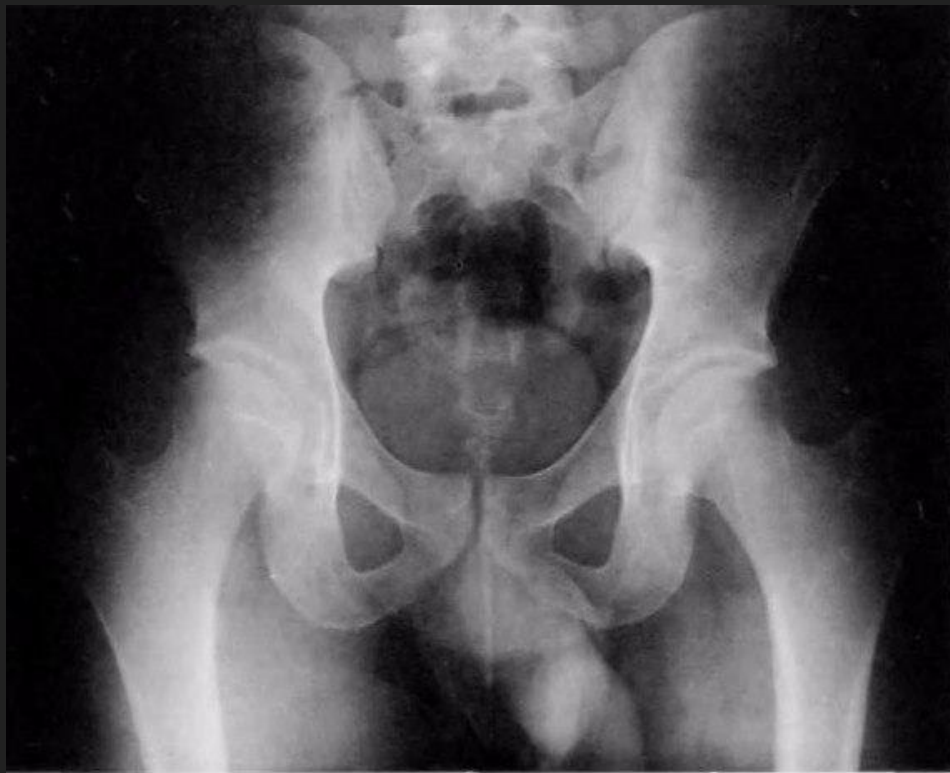

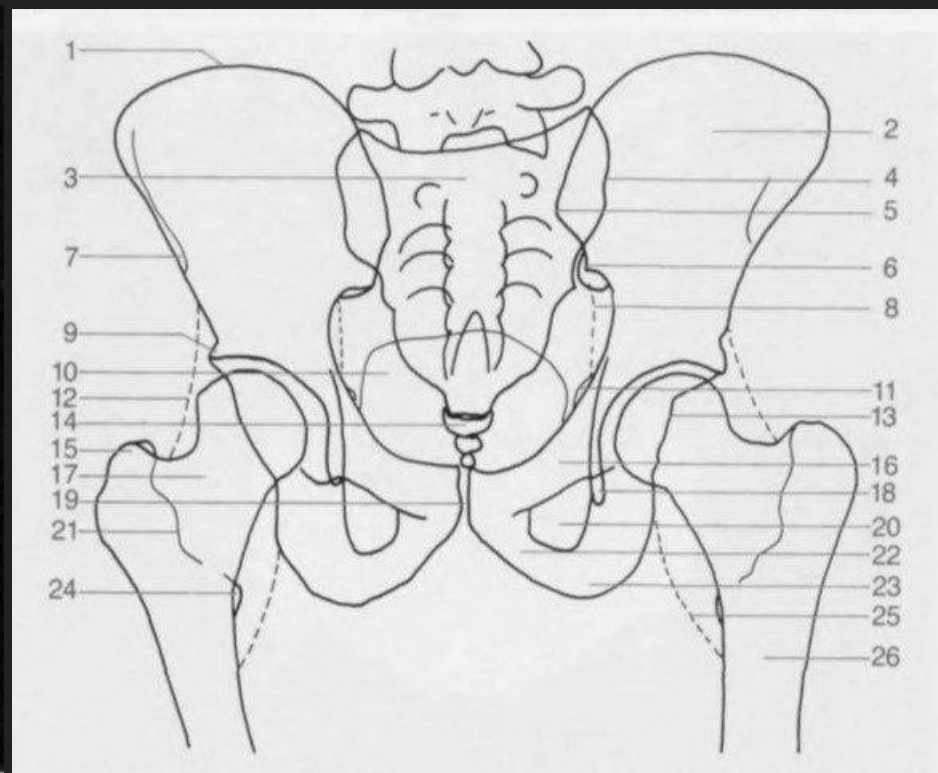

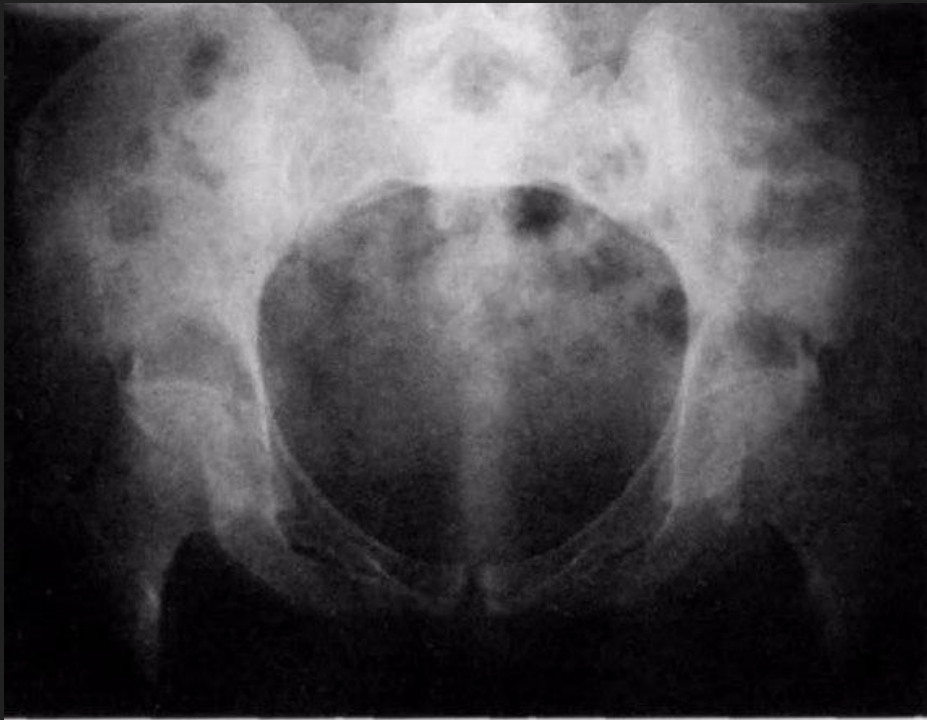

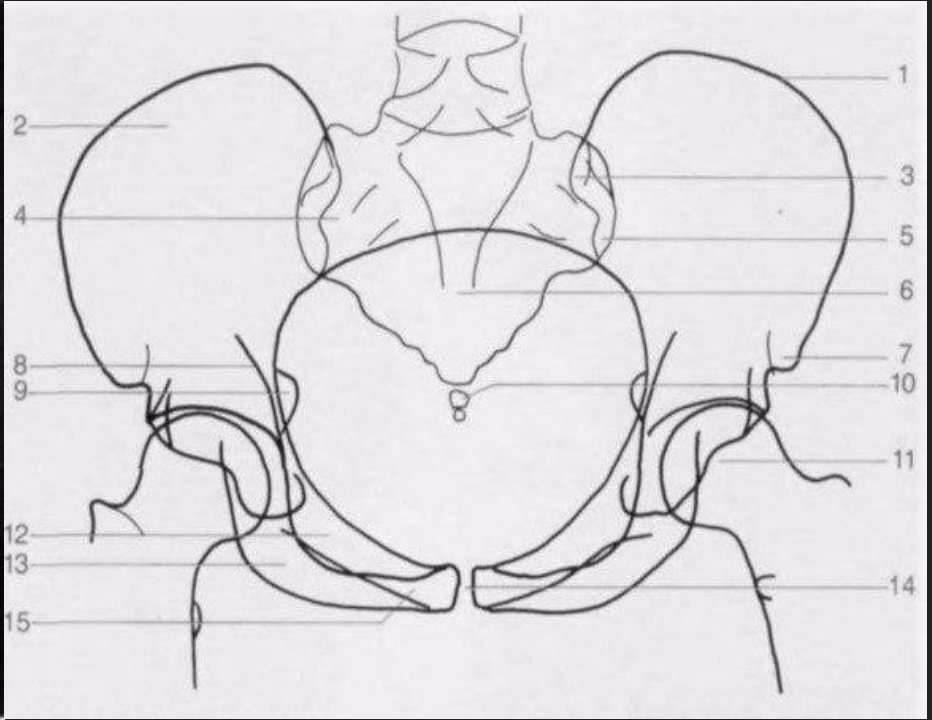

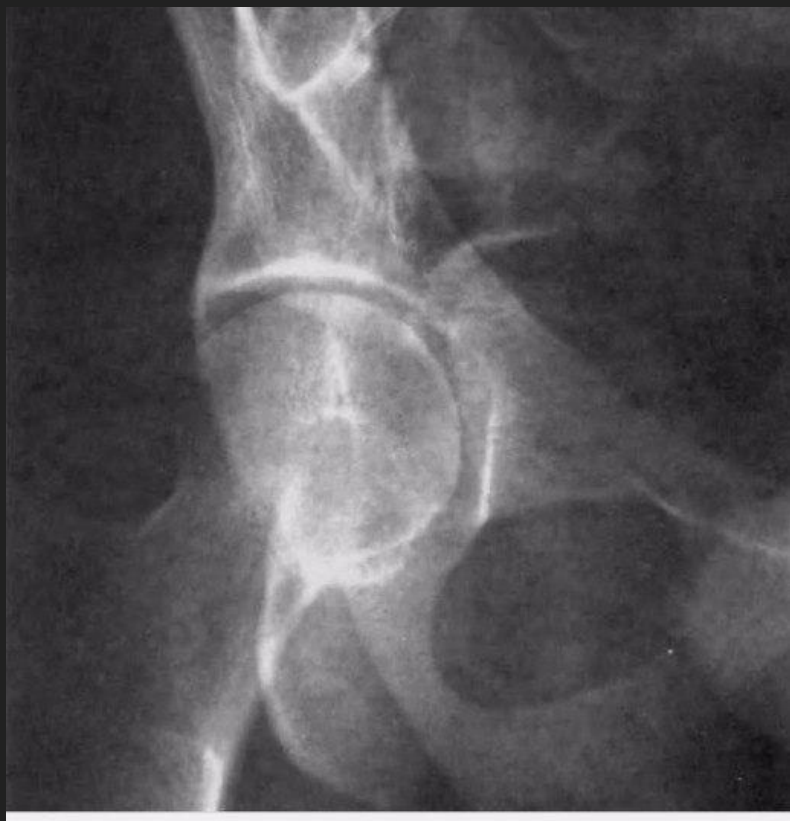

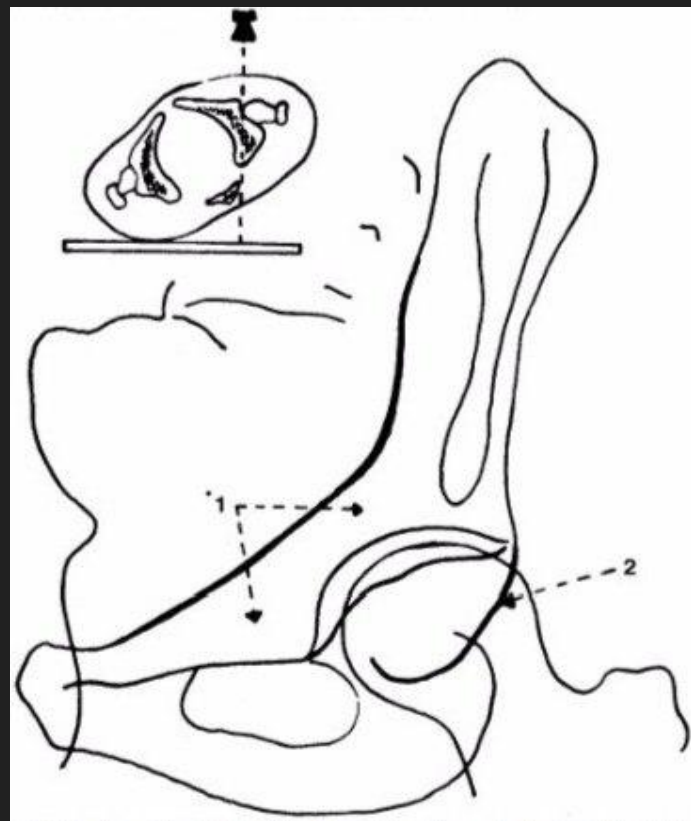

# Компьютерная томография

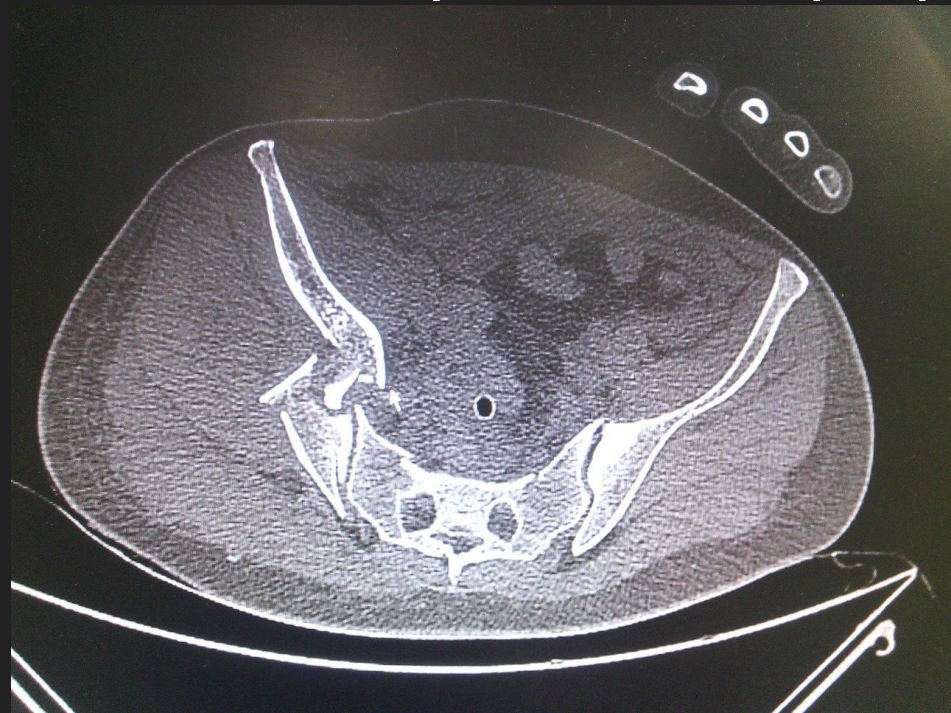

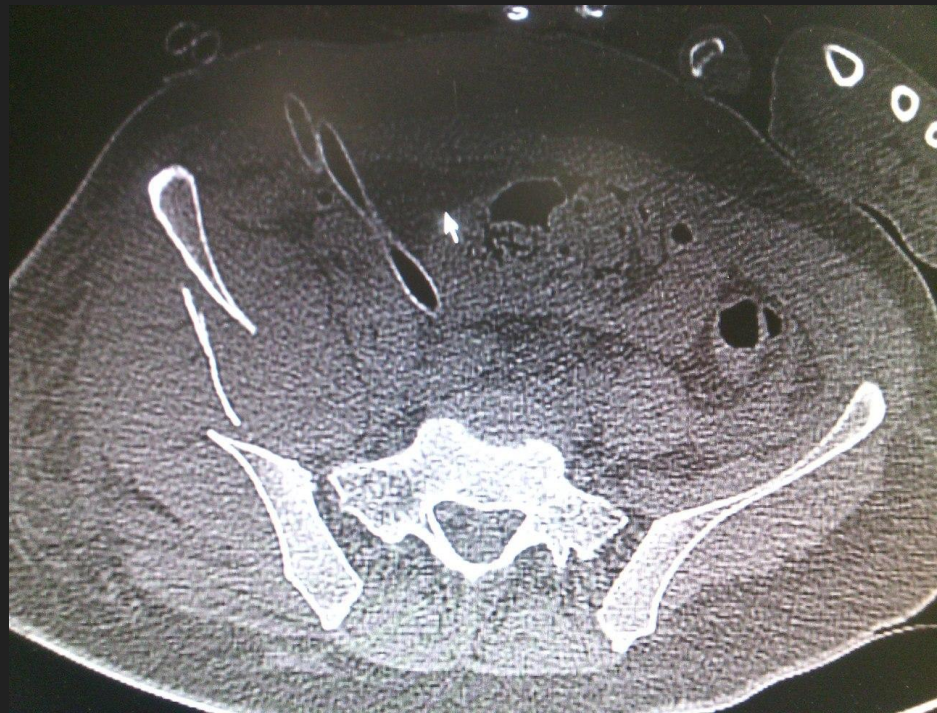

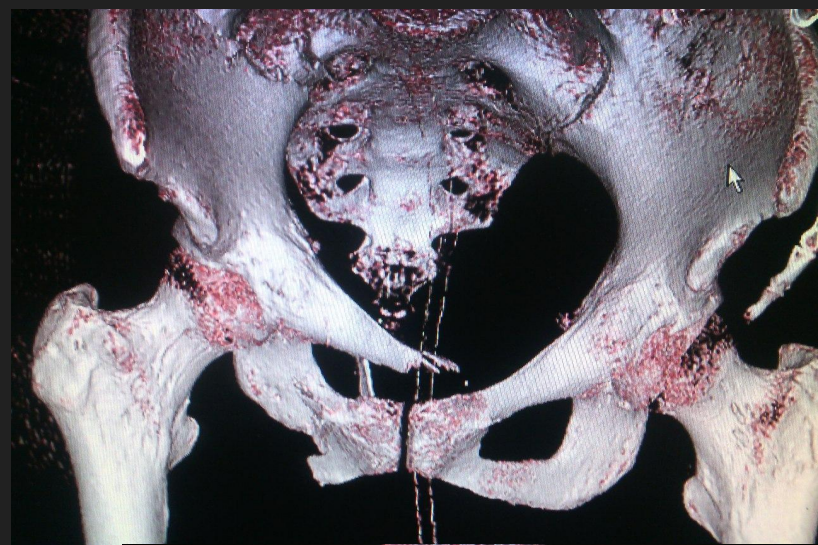

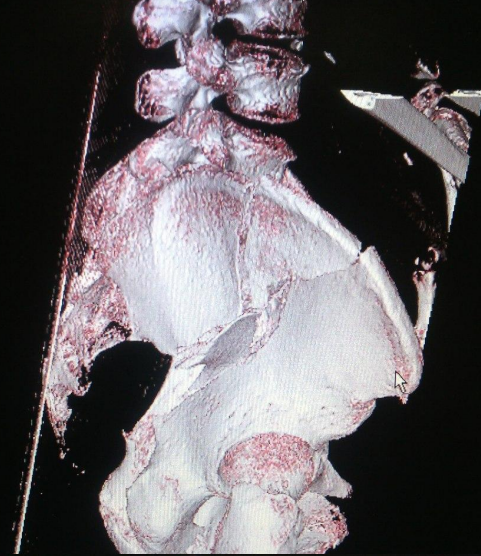

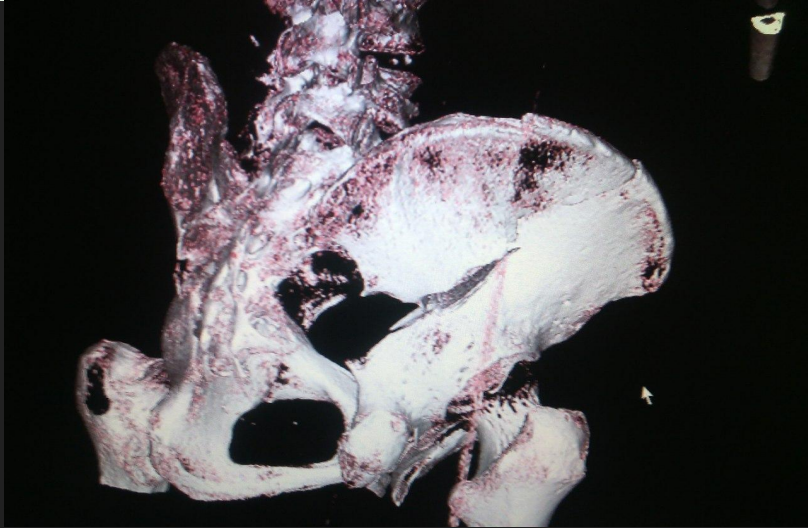

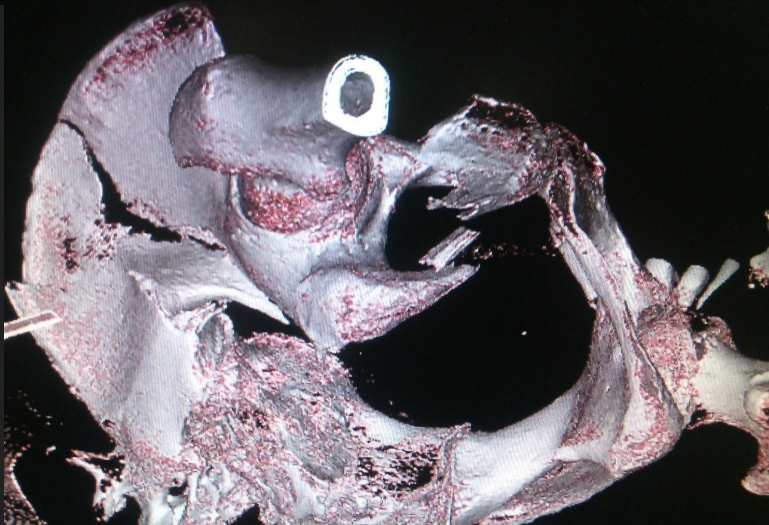

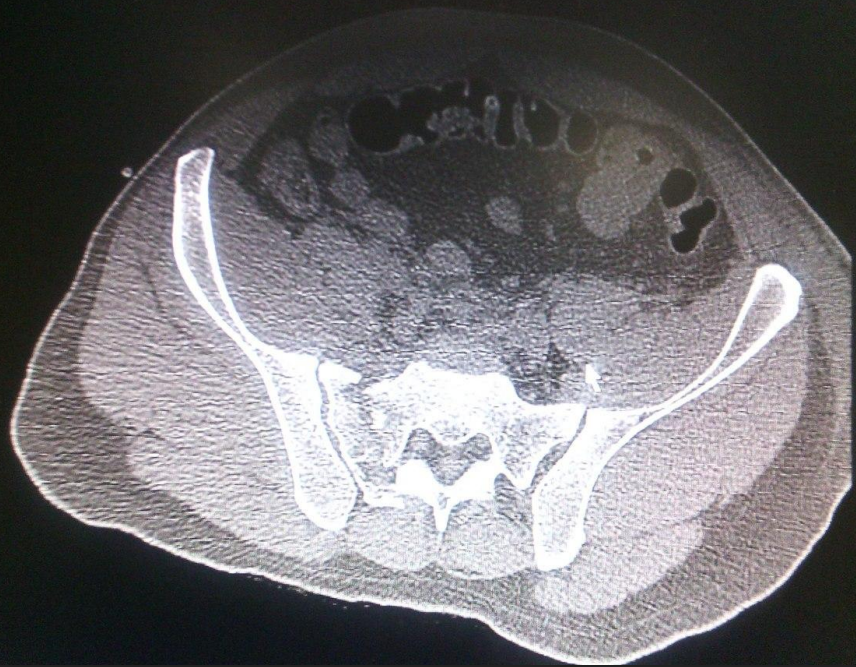

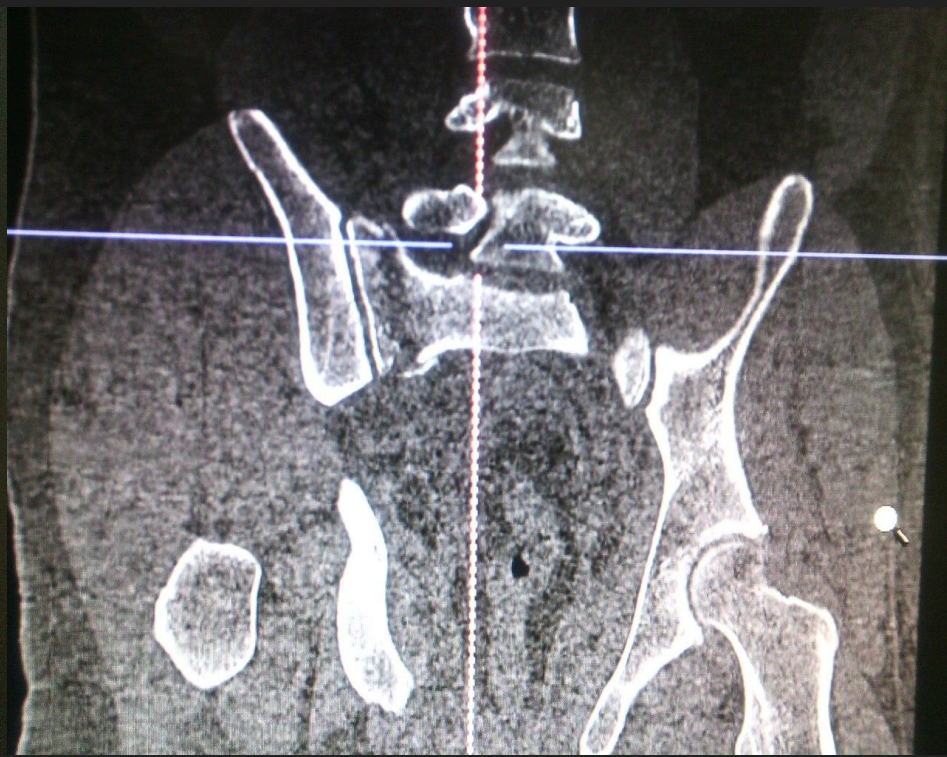

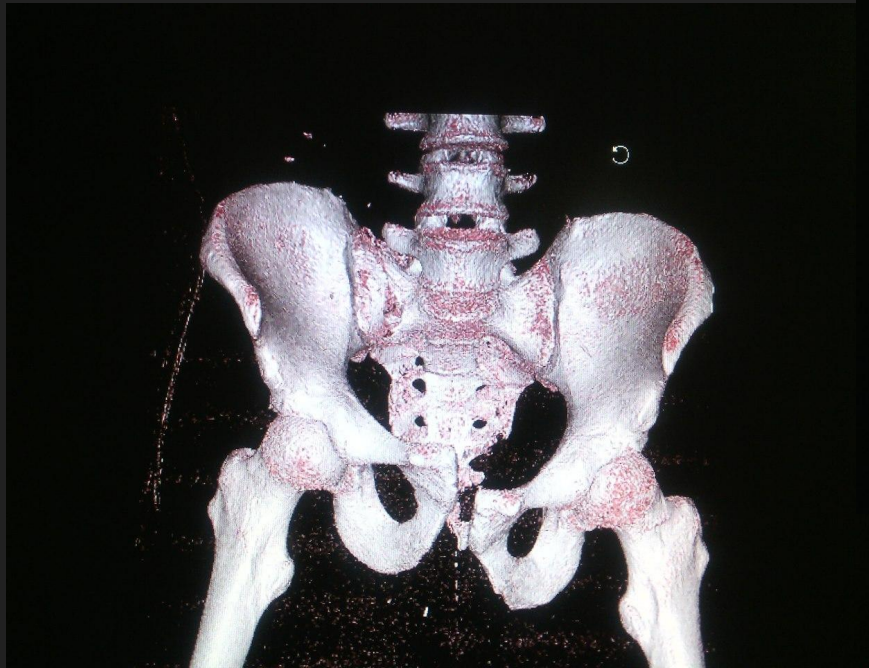

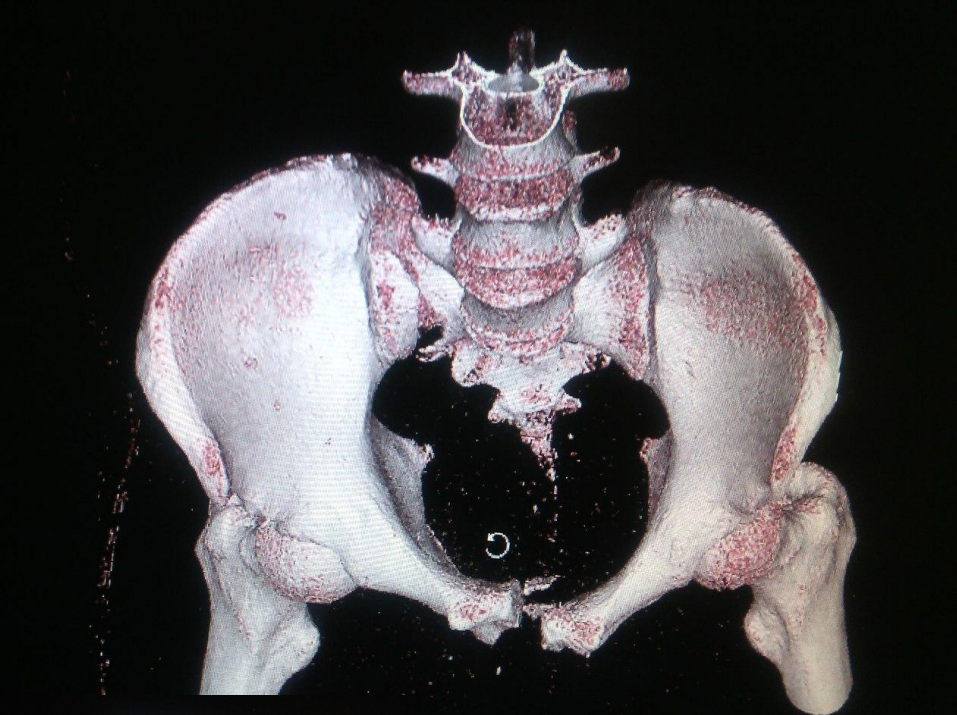

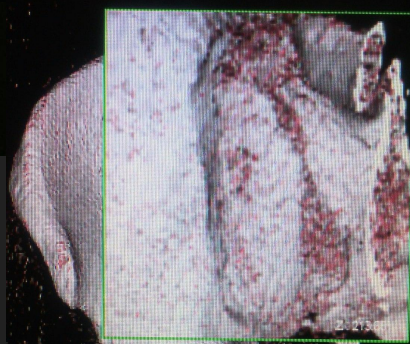

# Оказание помощи на догоспитальном этапе оказания помощи





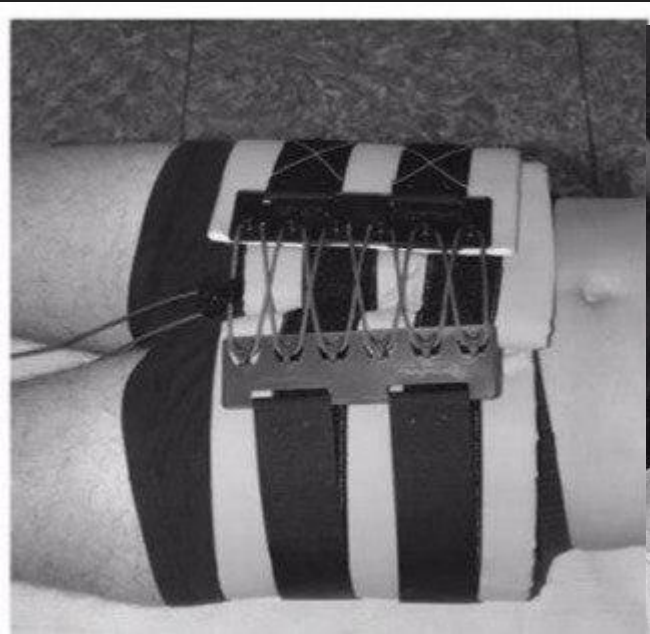

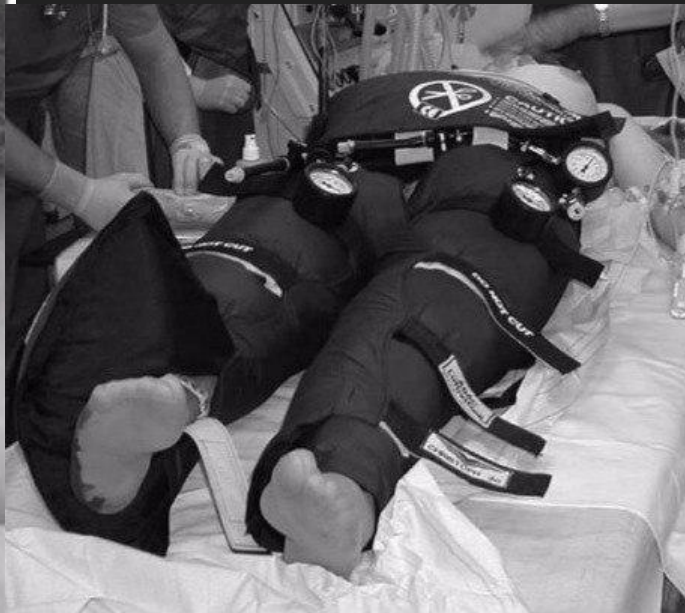

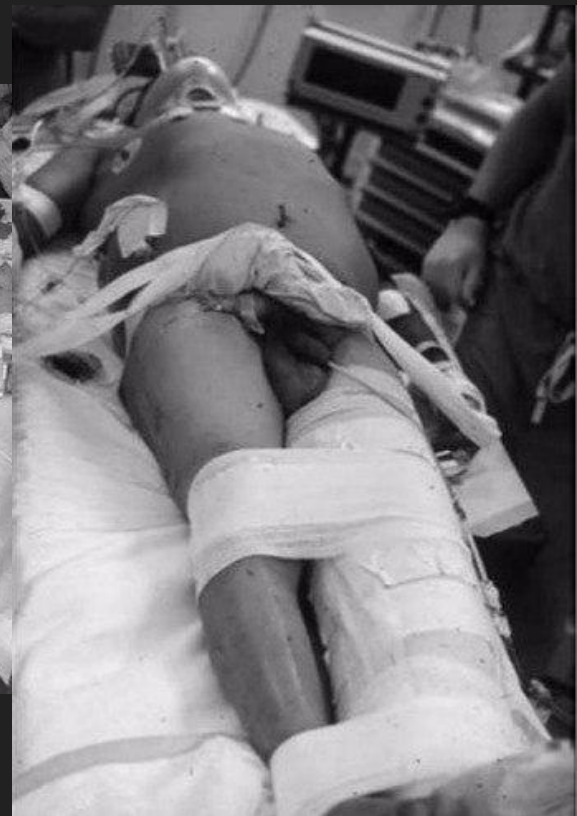

# Госпитальный этап оказания помощи

