Препарат № 31. Язва-рак
желудка. Окраска
гематоксилин-эозином.
Увеличение 200 раз.

1. Опухолевая ткань представлена железами, 2. комплексами опухолевых клеток и отдельными клетками, 3. прорастающими в подслизистый и мышечный слои.

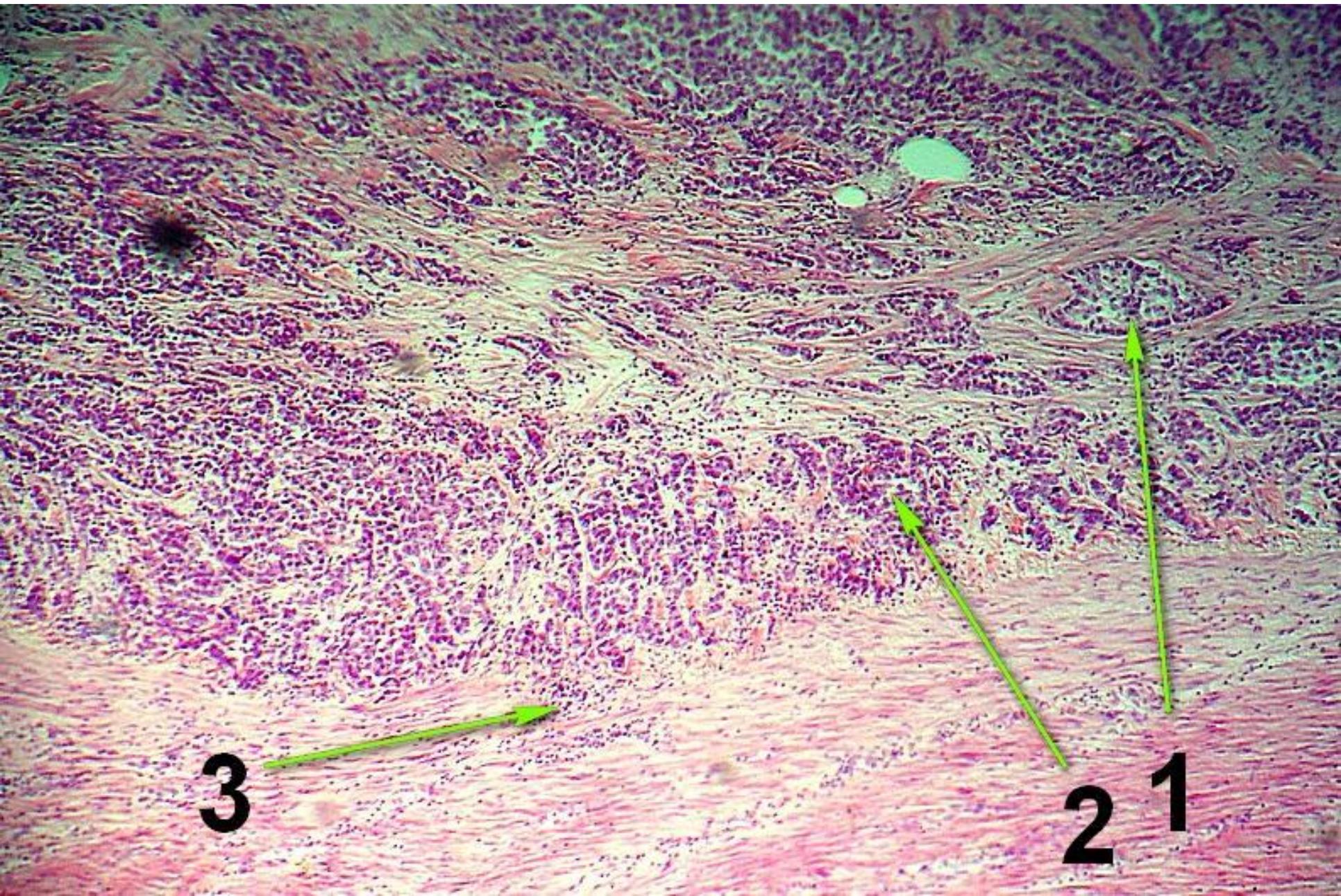

Препарат № 32.

Плоскоклеточный рак легкого.

Окраска гематоксилин-
эозином. Увеличение 200 раз.

1. Пласт полиморфных гиперхромных опухолевых клеток, 2. образующих отдельные ячейки, 3. в центре некоторых ячеек определяются слоистые массы рогового вещества-раковые жемчужины. 4. Строма опухоли инфильтрирована лимфоцитами.

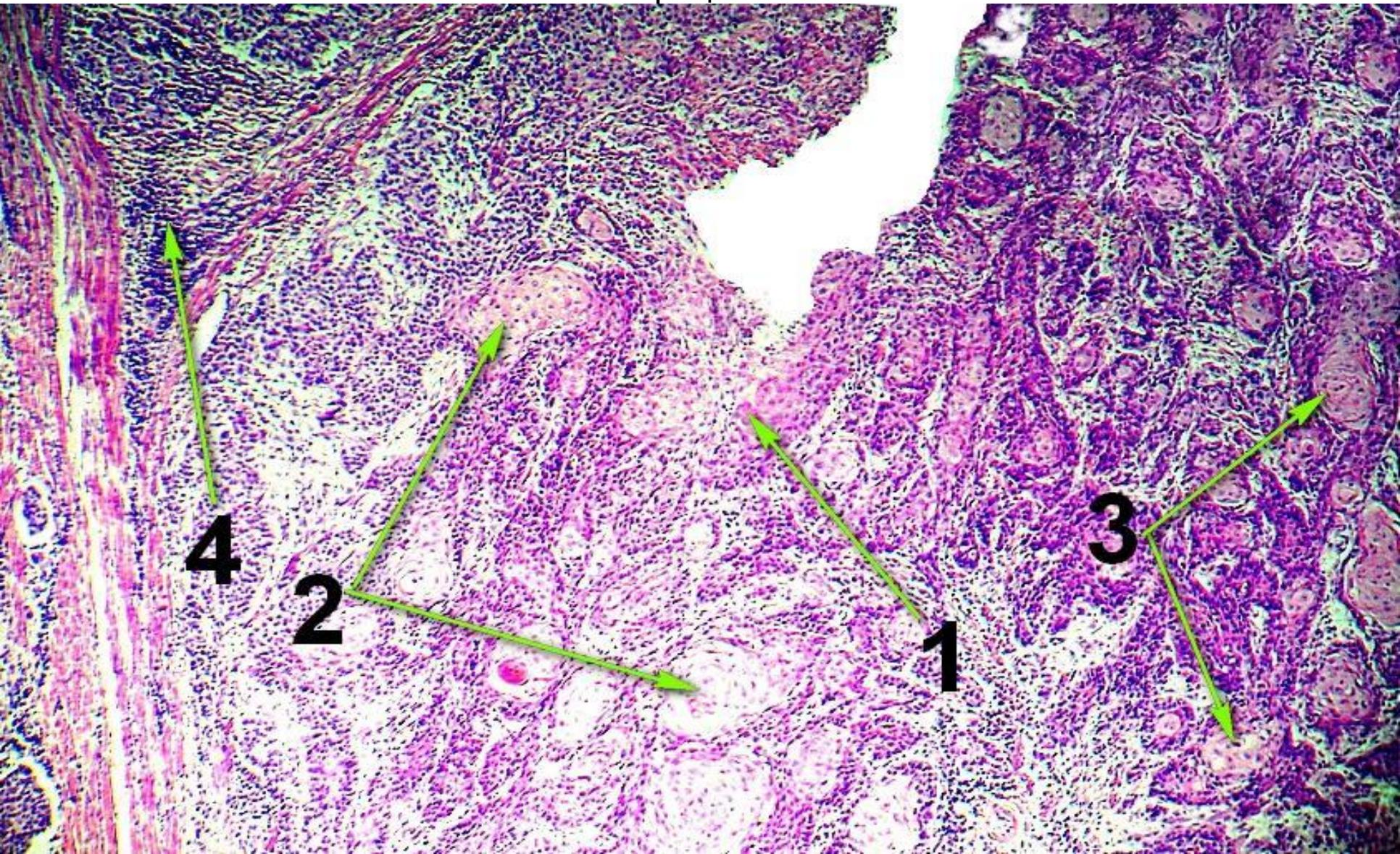

Препарат № 32.

Плоскоклеточный рак легкого.

Окраска гематоксилин-
эозином. Увеличение 400 раз.

1. В центре отдельных ячеек определяются слоистые массы рогового вещества- раковые жемчужины



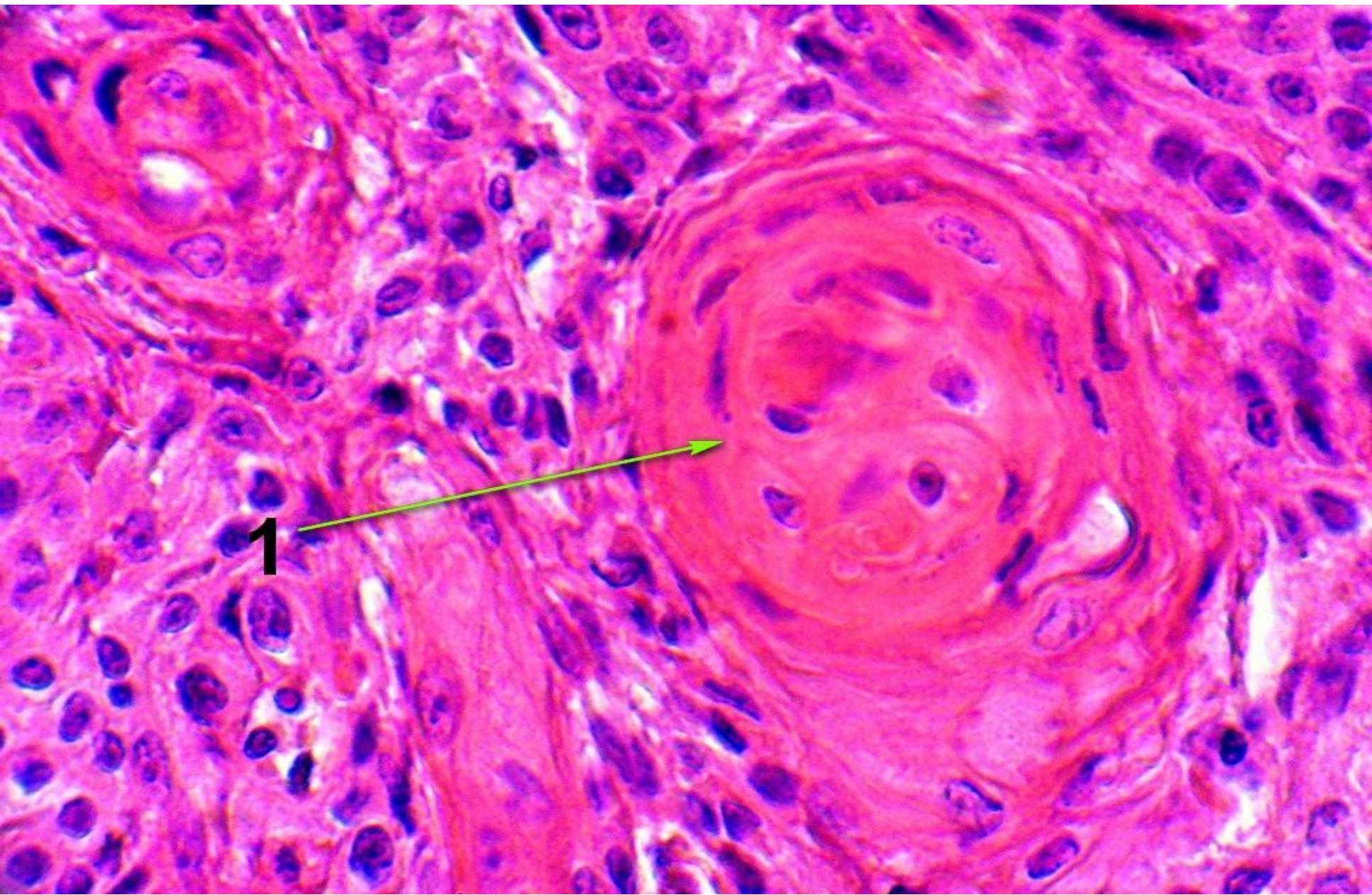

Препарат № 33.
Фиброаденома молочной
железы. Окраска
гематоксилин-эозином.
Увеличение 200 раз.

1. Железистые структуры опухоли частично расширены,
2. частично сжаты
3. волокнами соединительной ткани.

