

# **ЗАНЯТИЕ №4**

## ***СУБСТАНТИВАЦИЯ ПРИЛАГАТЕЛЬНЫХ***

# СУБСТАНТИВАЦИЯ – ПЕРЕХОД СУЩЕСТВИТЕЛЬНЫХ В РАЗРЯД ПРИЛАГАТЕЛЬНЫХ

- 1. Названия оболочек:
- *tunica, ae f* - оболочка
- *tunica mucosa = mucosa, ae f* (слизистая оболочка)
- *conjunctiva, ae f* (соединительная оболочка глаза)
- *cornea, ae f* (роговица, роговая оболочка глаза)
- *decidua, ae f* (отпадающая оболочка)
- *retina, ae f* (сетчатка)
- *arqchnoidea, ae f* (паутинная оболочка)

## 2. Наименования кишок:

- *intestinum, i n* – кишка
- **NB!** *intestinum tenue* - тонкая кишка
- *G.s. i is*
- *caecum, i n* (слепая кишка)
- *colon, i n* (ободочная кишка)
- *crassum, i n = intestinum crassum* (толстая кишка)
- *duodenum, i n* (двенадцатиперстная кишка)
- *ileum, i n* (подвздошная кишка)
- *jejunum, i n* (тощая кишка)
- *rectum, i n* (прямая кишка)

# СЛОЖНЫЕ ПРИЛАГАТЕЛЬНЫЕ

- **ОСНОВА + O + ОСНОВА**
- *brachioradialis, e    nasolacrimalis, e*
- *Nervus musculocutaneus*
- *Sutura sphenoparietalis*
- *Sutura zygomaticomaxillaris*
- *Sulcus parietooccipitalis*
- *Arteria gastroduodenalis*

Прочтите, переведите, объясните состав прилагательных:

- *ductus nasolacrimalis*
- *nervus nasociliaris*
- *nervus oculomotorius*
- *sinus sphenoparietalis*
- *musculus brachioradialis*
- *musculus sternothyreoides*
- *canalis humeromuscularis*



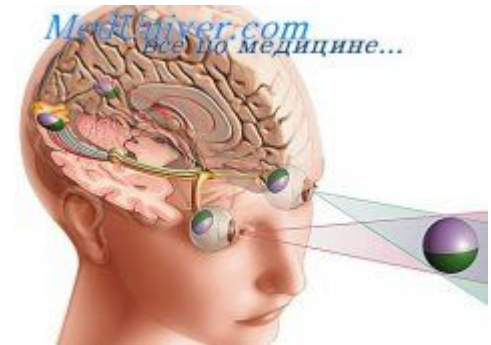

# ПРИСТАВКИ

*inter-* меж, между      *para-* около

*infra-* под      *peri-* вокруг

*sub-* под

(гр.) *hypo-* под

*intra-* внутрі

(гр.) *epi-* над      *supra-* сверху, над

*pre-*, *pra-* перед

*post-* после

*retro-* позади, за

Прочтите, переведите:

- *Intercostalis, e intermuscularis, e*
- *Infraclavicularis, e = subclavicularis, e*
- *hyroglossus, a, um – подъязычный*
- *epigastricus, a, um – надчревный*
- *supraorbitalis, e – надглазничный*
- *Precaecalis, e prevertebralis, e*
- *Postganglionaris, e postnatalis, e*
- *Retromandibularis, e*
- *Parasternalis, e*
- *Pericardialis, e*