

Жировая паренхиматозная дистрофия печени. (Гусиная печень)
parenchymal fatty dystrophy of a liver (goose liver)



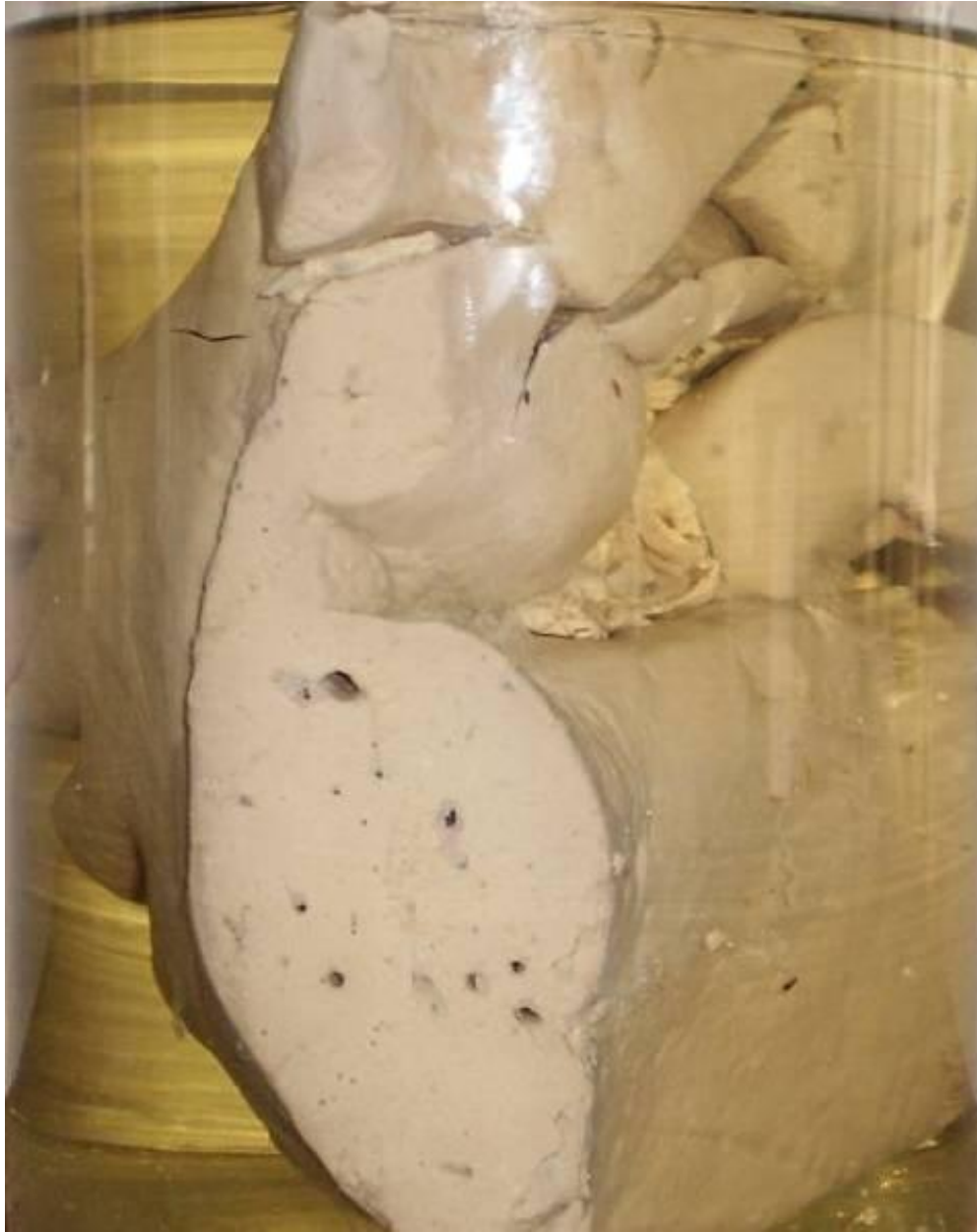

Эмболический гнойный нефрит
embolic septic nephritis



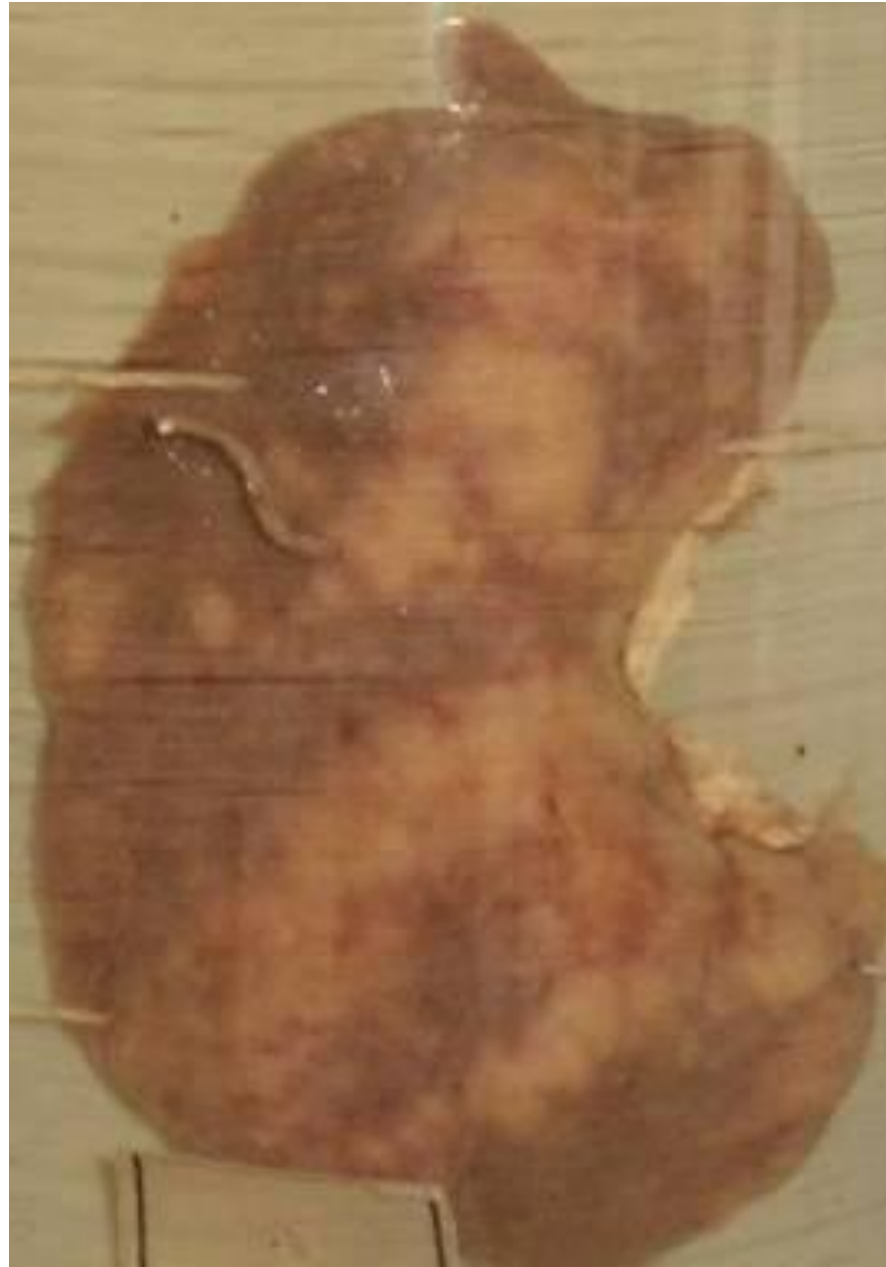

Гемосидероз поджелудочной железы
haemosiderosis of a pancreas



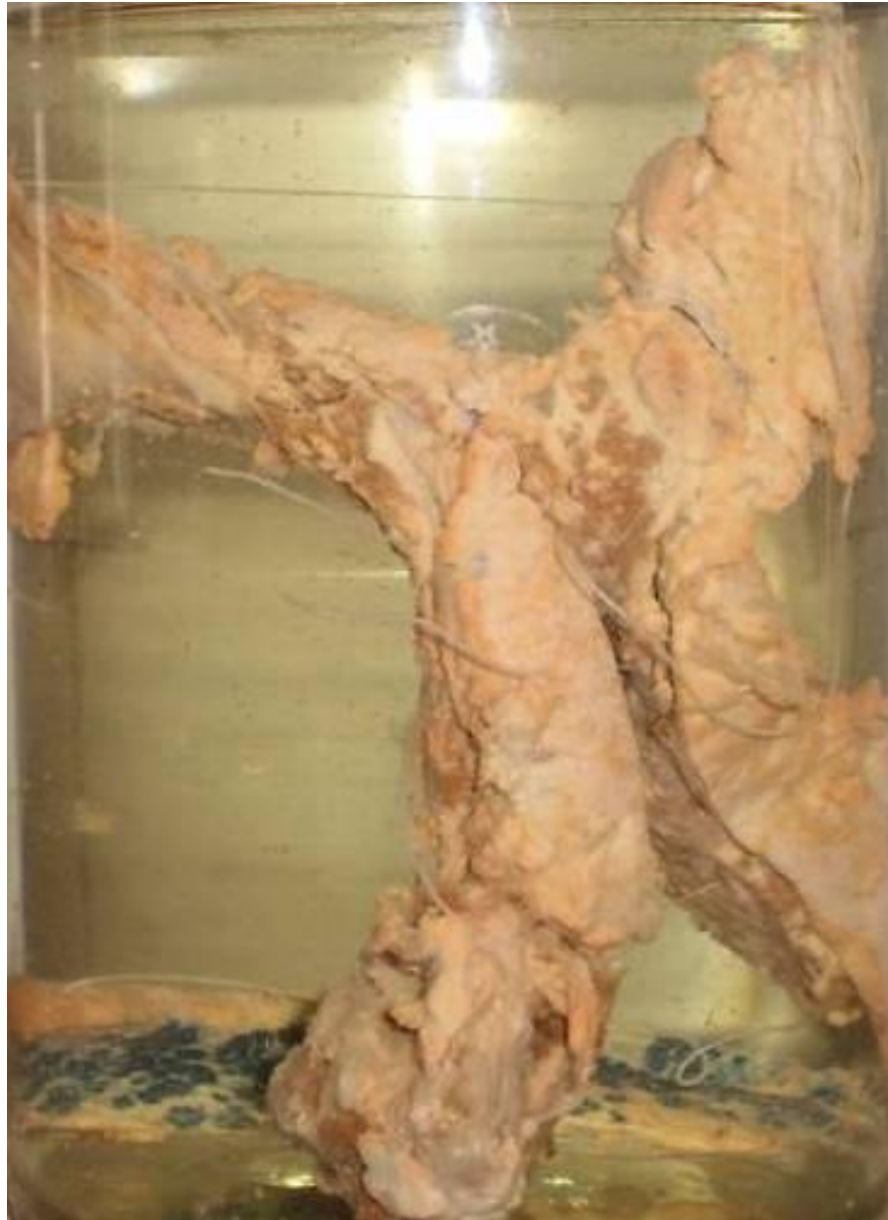

Бурая индурация легкого
brown induration of a lung



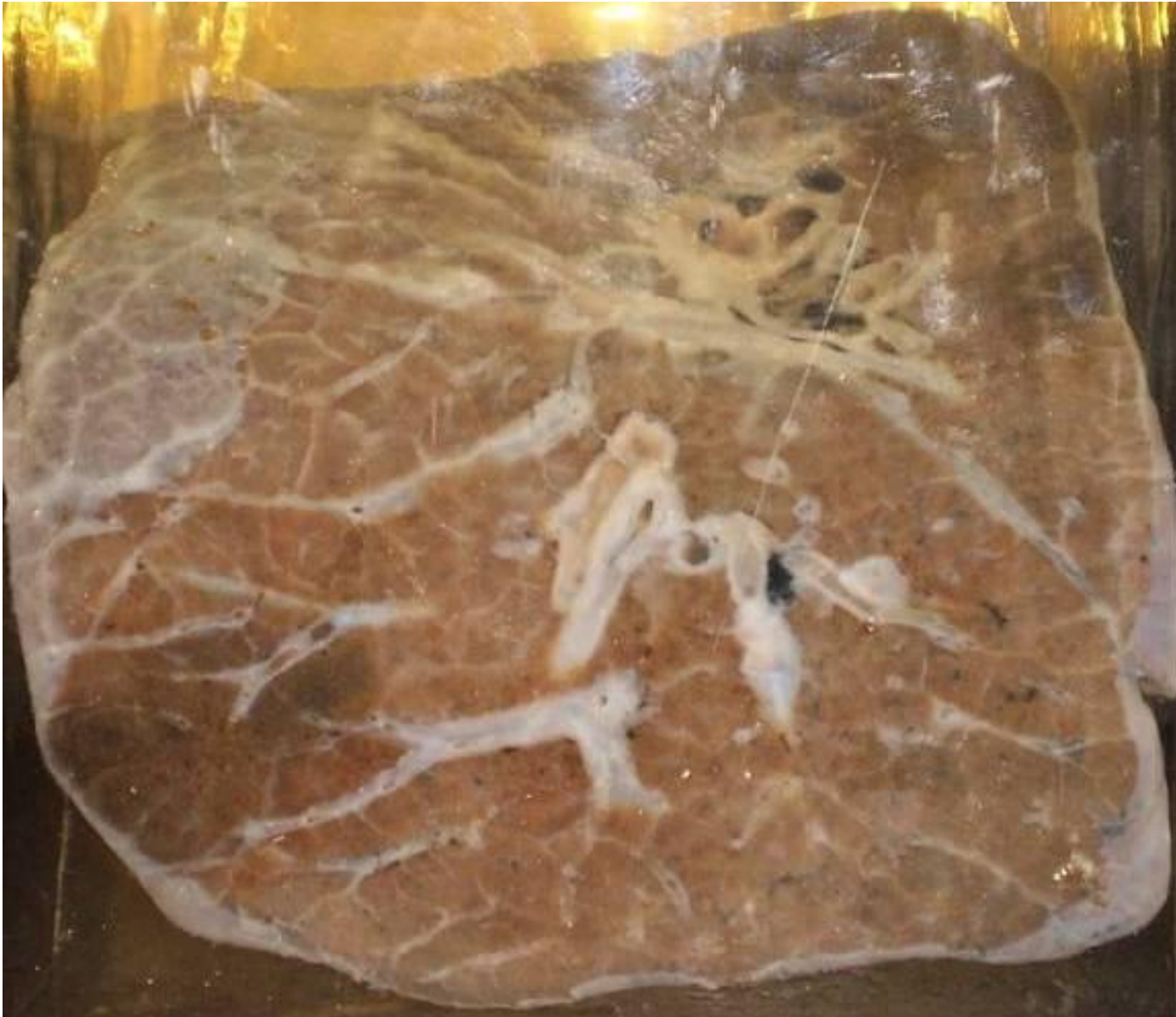

Амилоидоз почки
amyloidosis of a kidney



Простое ожирение сердца
obesity of a myocardium



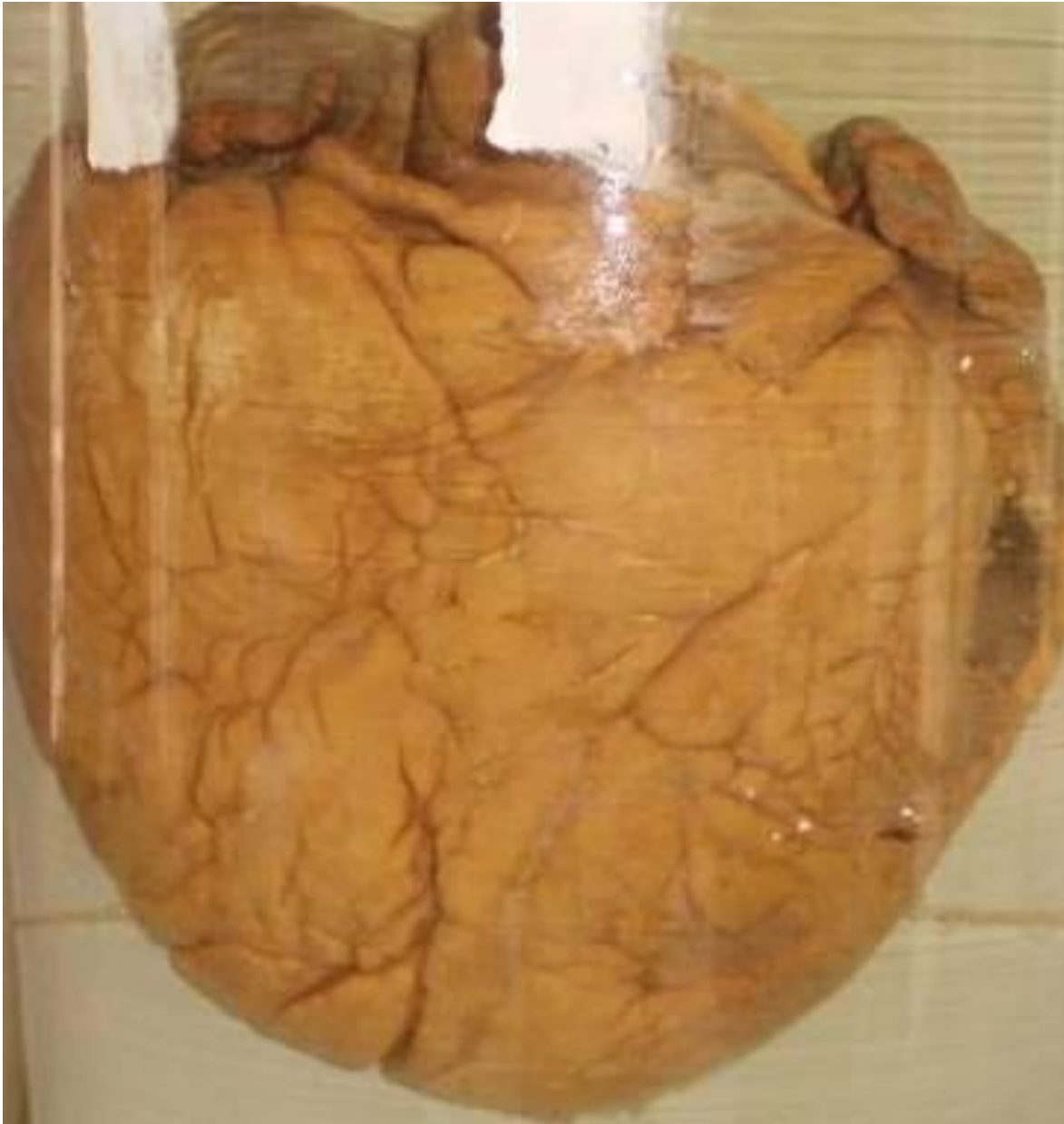

Инфаркт селезенки
infarct of a spleen



Абсцесс головного мозга с прорывом в боковой желудочек
brain abscess with penetration in to ventriculus



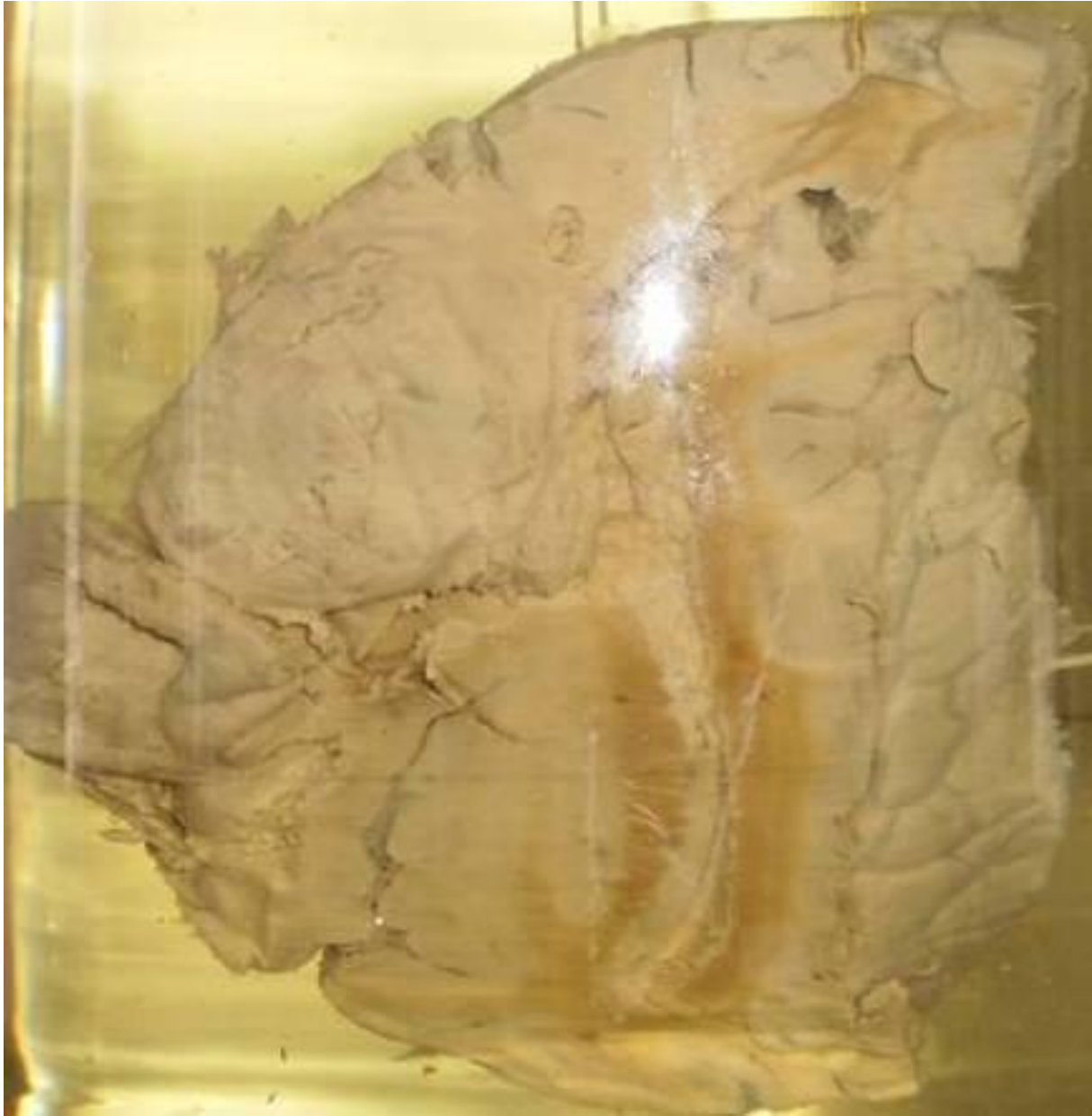

Фибринозный перикардит. (Волосатое сердце)
fibrinous pericarditis (“hairy” heart)



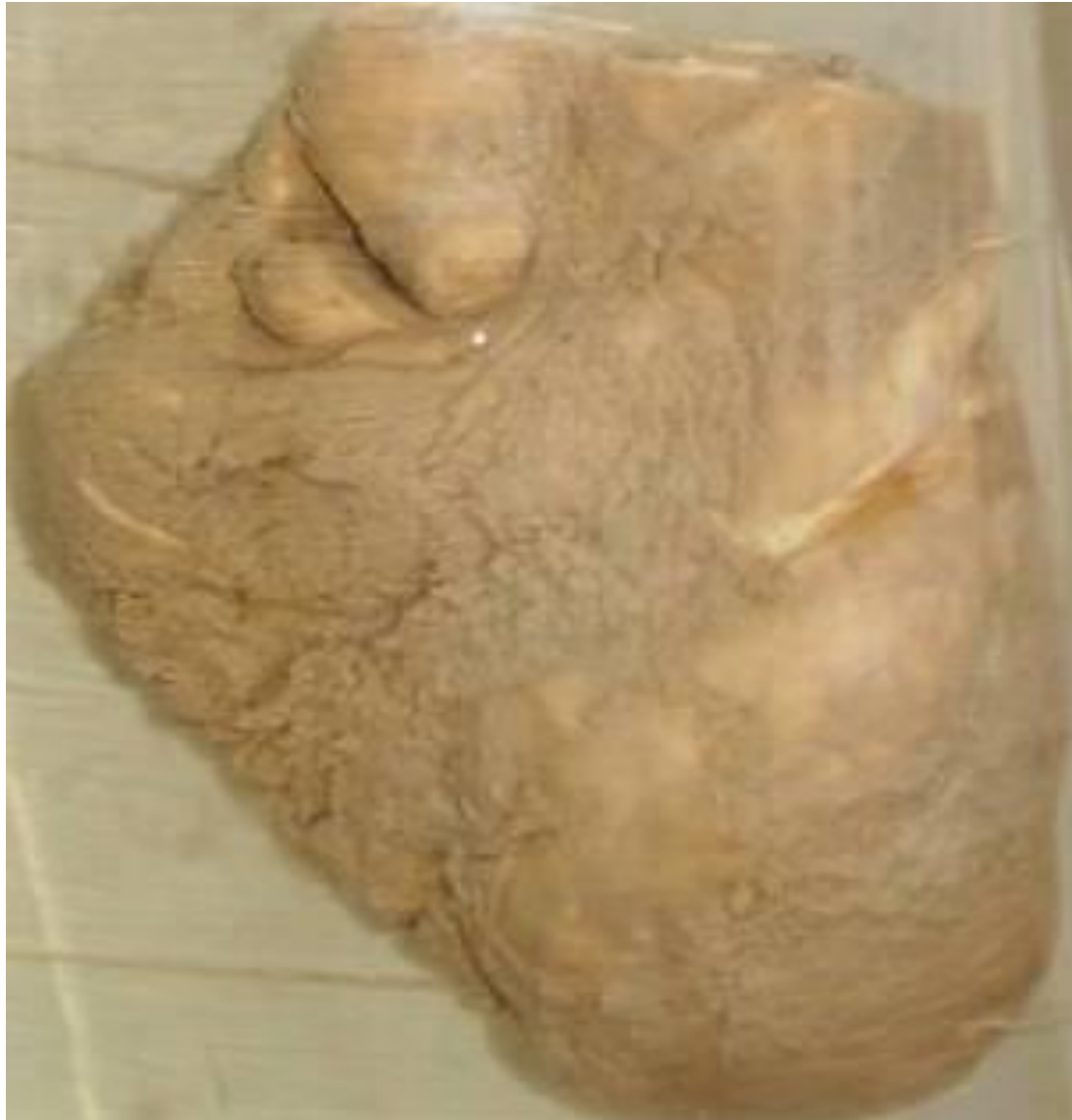

Пигментный невус
nevus pigmentosus



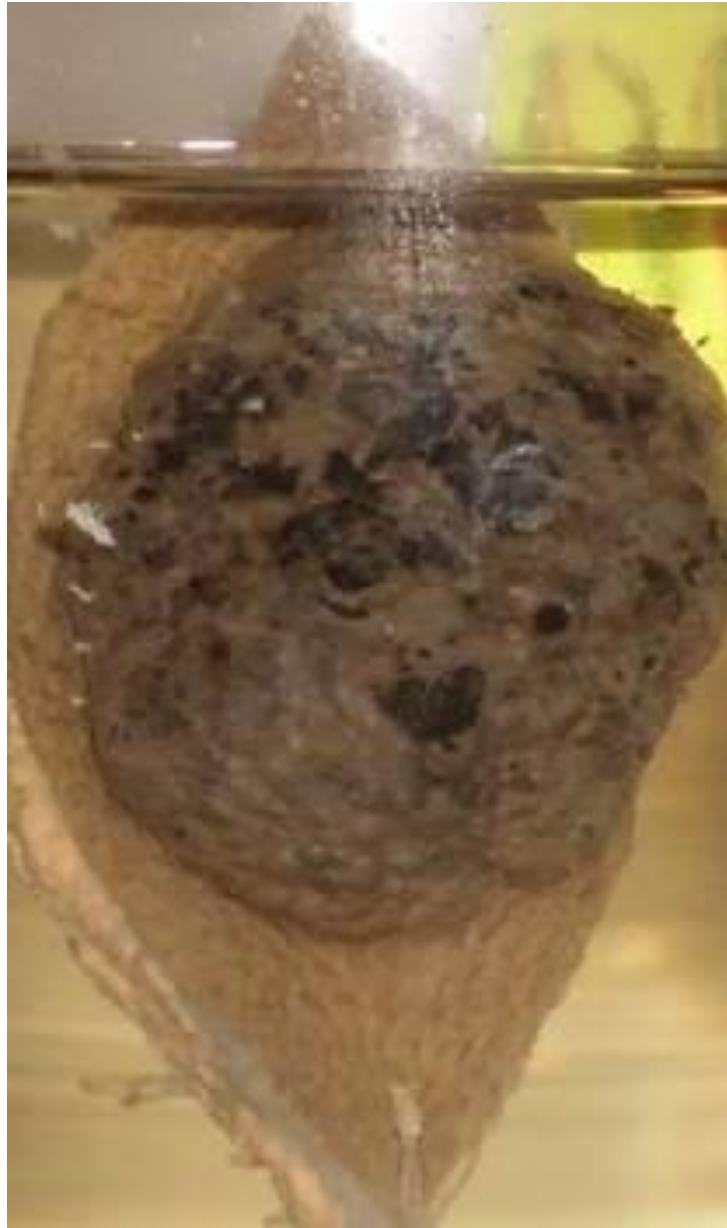

Спленомегалия
splenomegaly



Глиобластома
glioblastoma



Папиллома papilloma



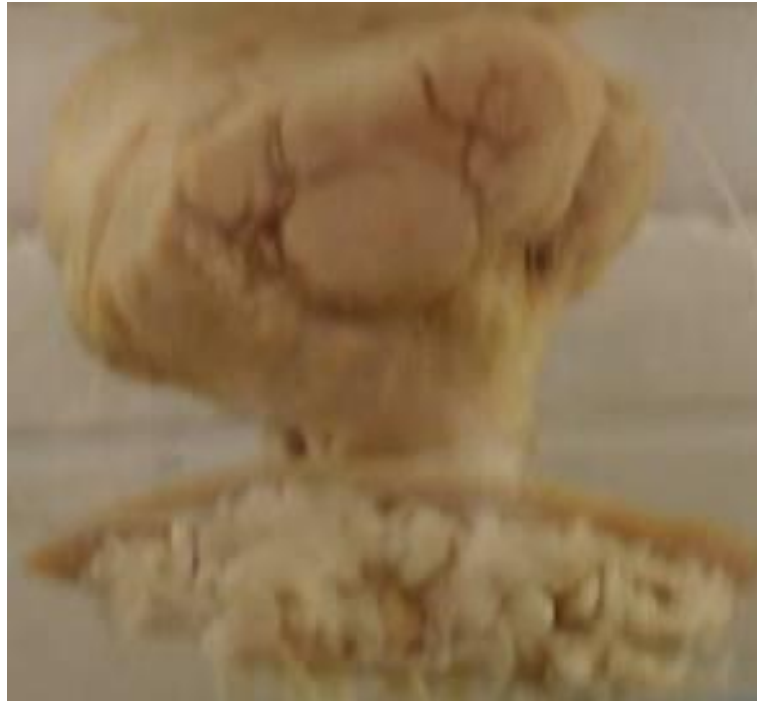

Прикорневой рак легкого
cancer of bronchus



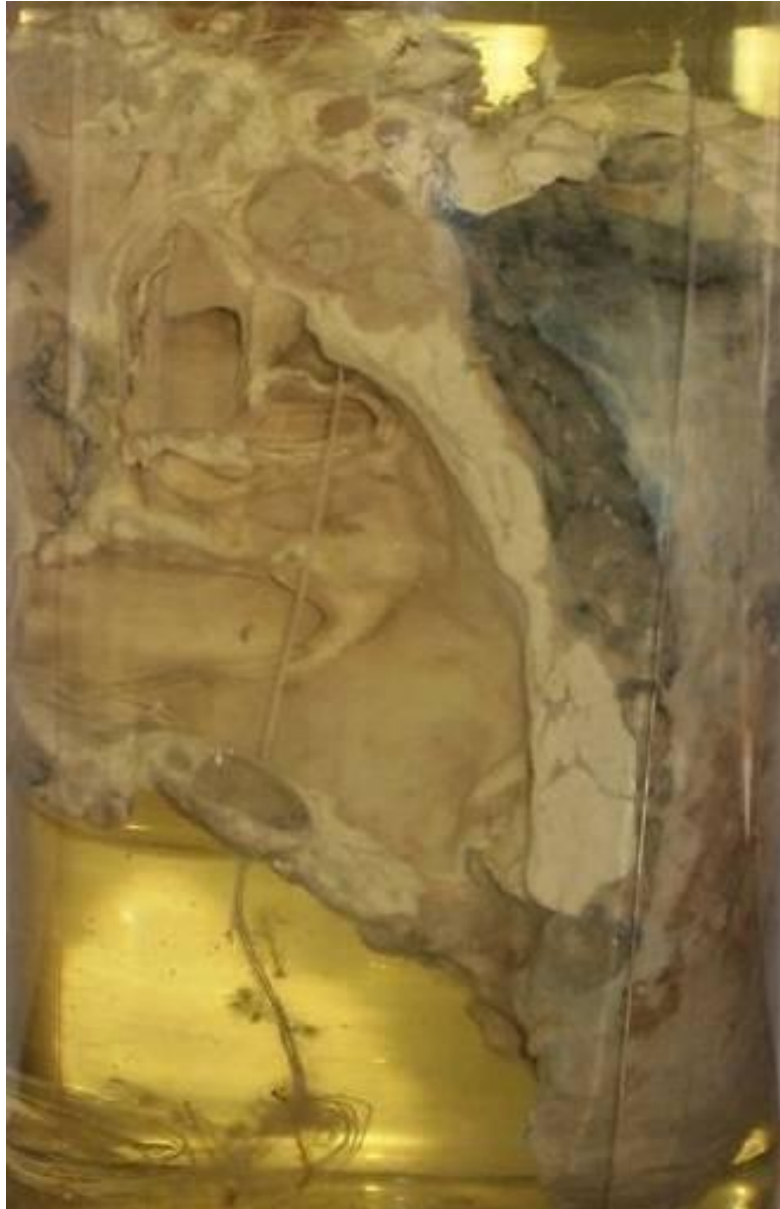

Пузырный занос
hydrotidiform mole



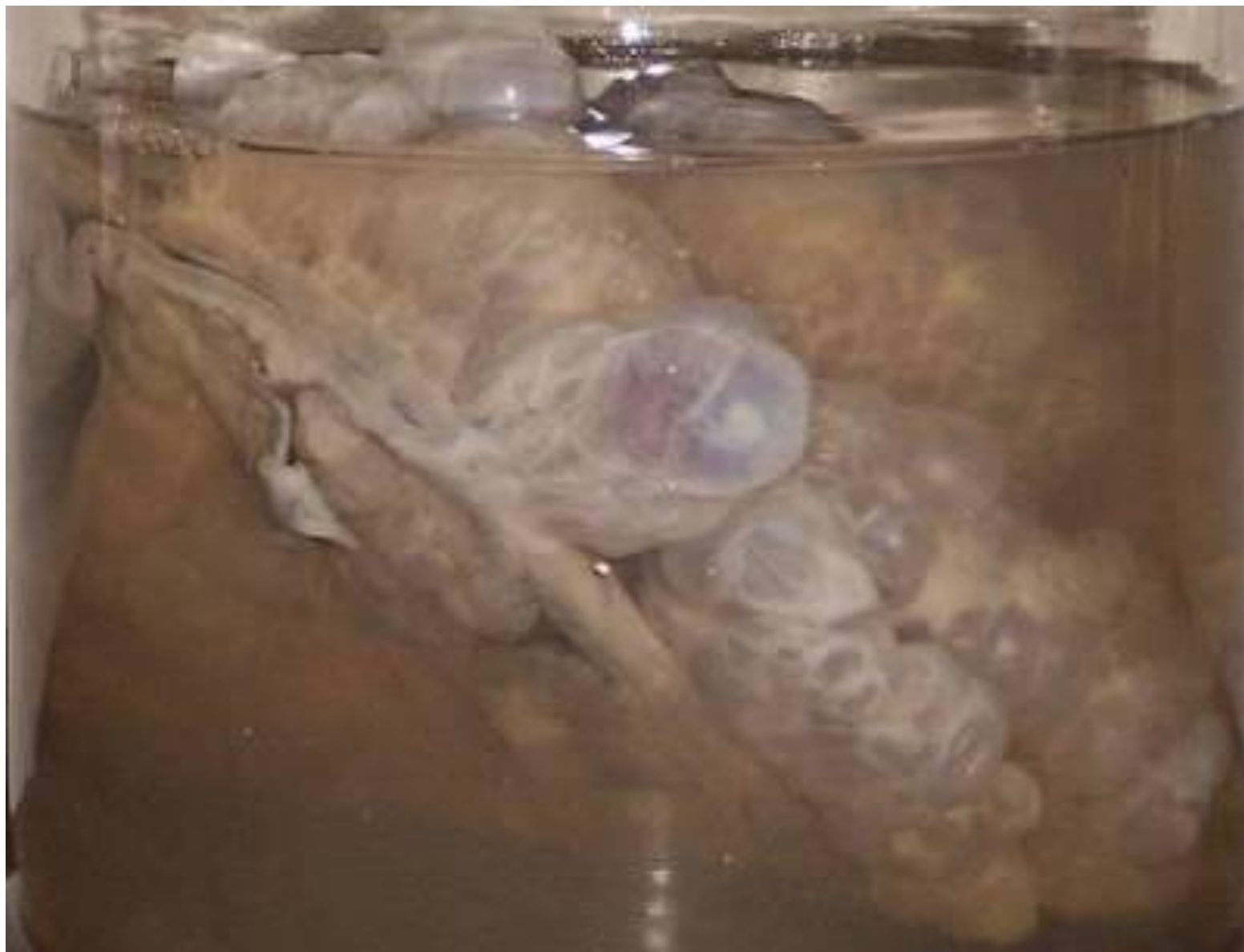

фибромиома матки
fibromyoma of uterus



Саркома мягких тканей бедра
sarcoma of soft tissues of a hip



Хроническое венозное полнокровие печени. (мускатная печень)
chronic venous hyperemia of a liver (“nutmeg” liver)



Гипертрофия предстательной железы
hypertrophy of a prostate gland



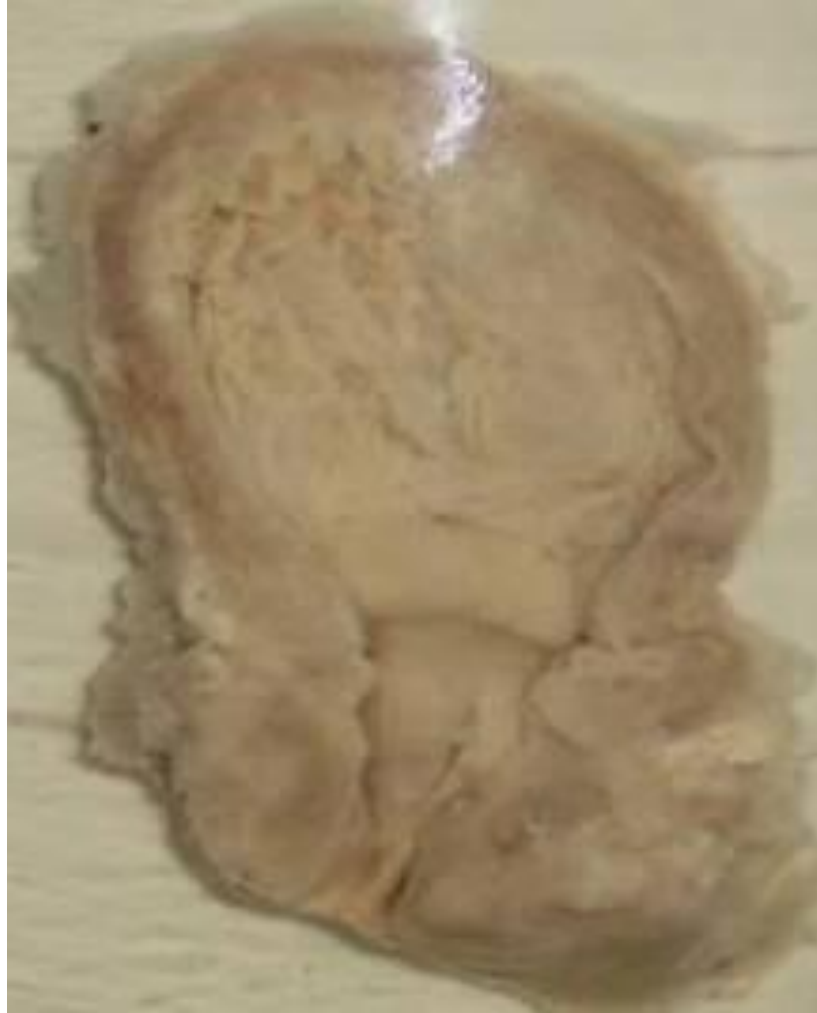

Зоб Хошимото
hashimoto thyroiditis



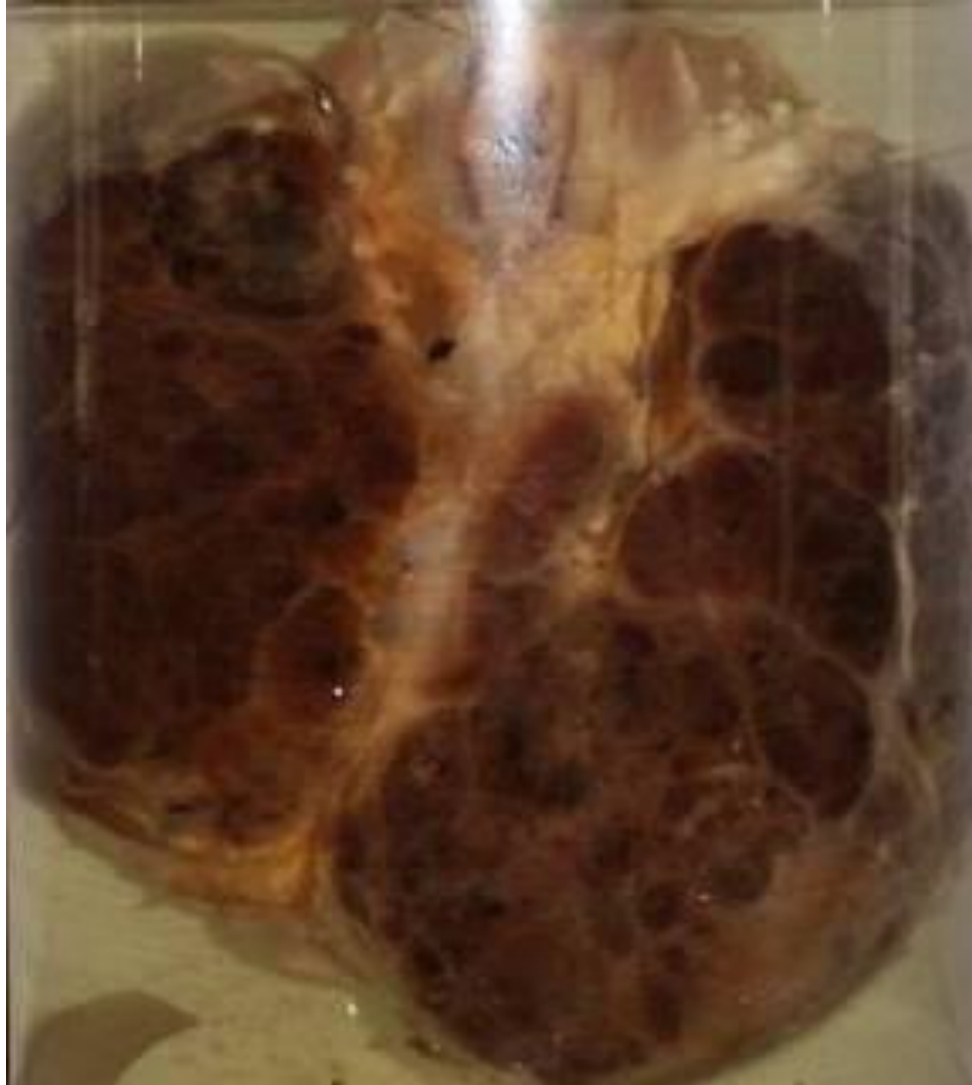

Гидроцефалия
hydrocephaly



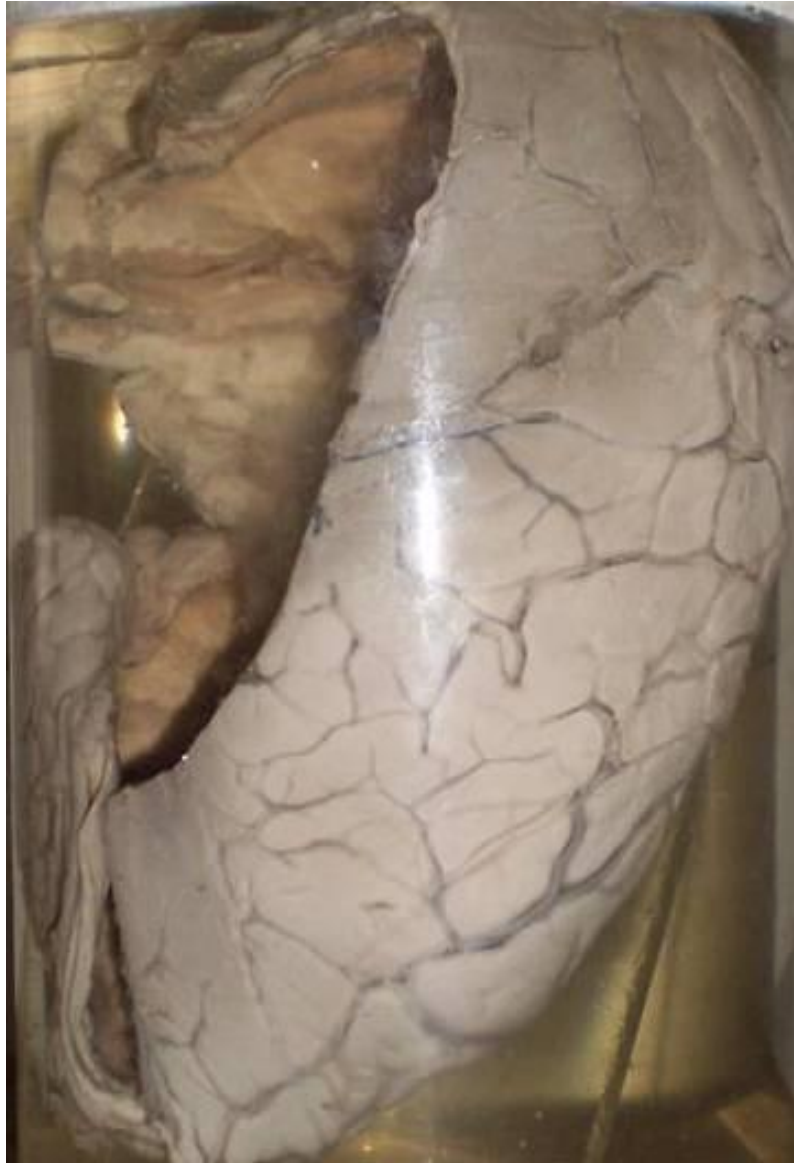

Сифилитический мезаортит
syphylitic mesaortitis



казеозная пневмония при туберкулезе
Caseous pneumonia at tuberculosis



Сифилитический мезаортит
Syphilitic mesoarteritis



Миллирный туберкулез легкого
miliary pulmonary tuberculosis



Смешанный тромб в аорте (хвостовая часть, красный тромб)
mixed thrombus



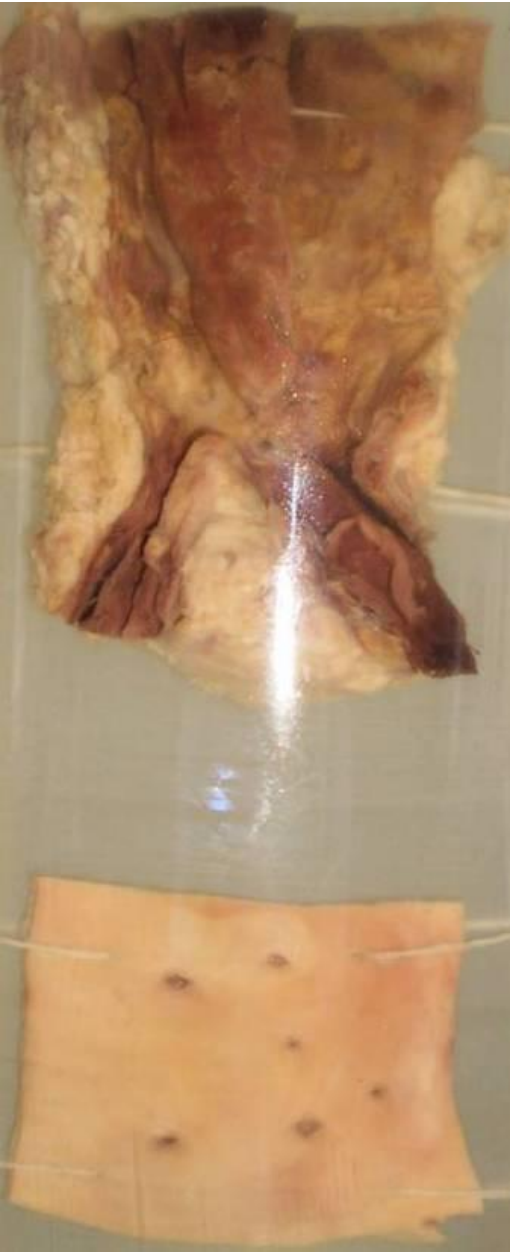

Влажная гангрена стопы с переходом в сухую
wet gangrene of a foot changing in to dry gangrene



Гиалиноз селезенки (Глазурная селезенка)
hyalinosis of a spleen (glased spleen)

