Опора и защита тела. Скелет. Состав и свойства костей.



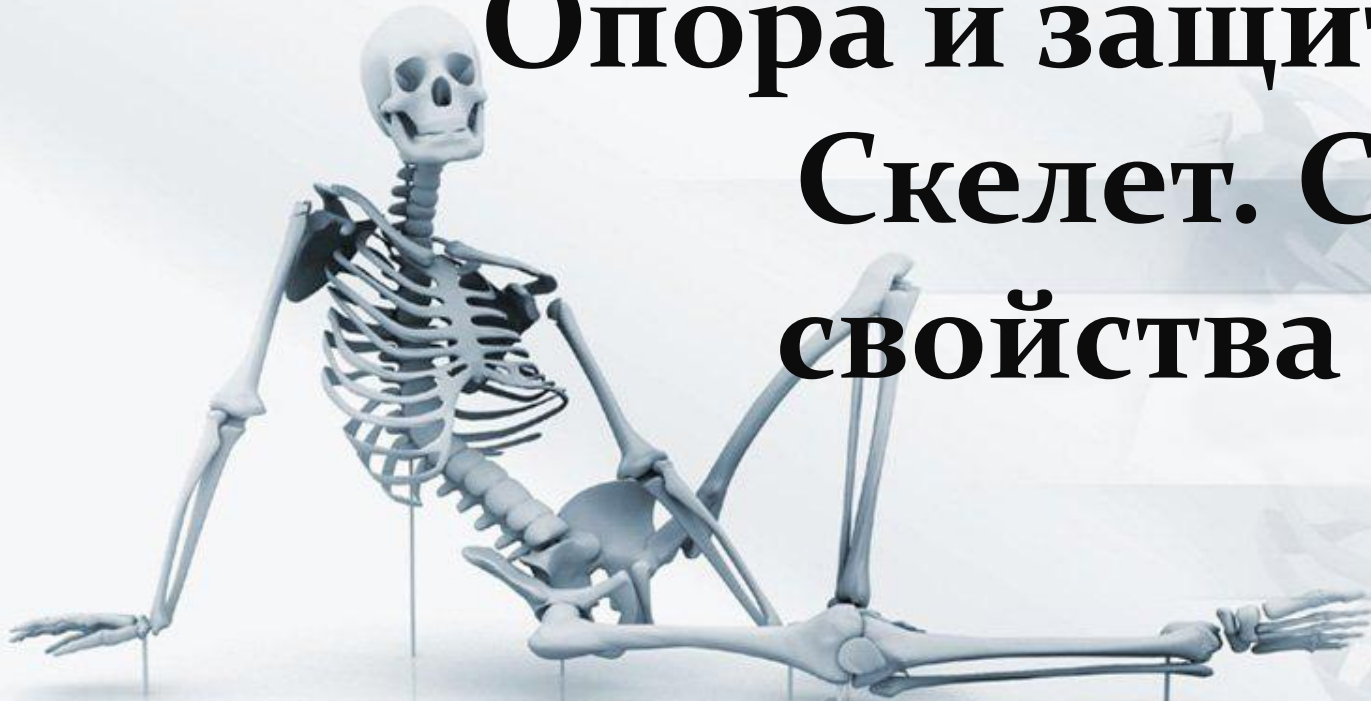

4 класс.

(По учебнику «Окружающий мир»
Н. Я. Дмитриевой, А. Н. Казаковой)

Значение скелета



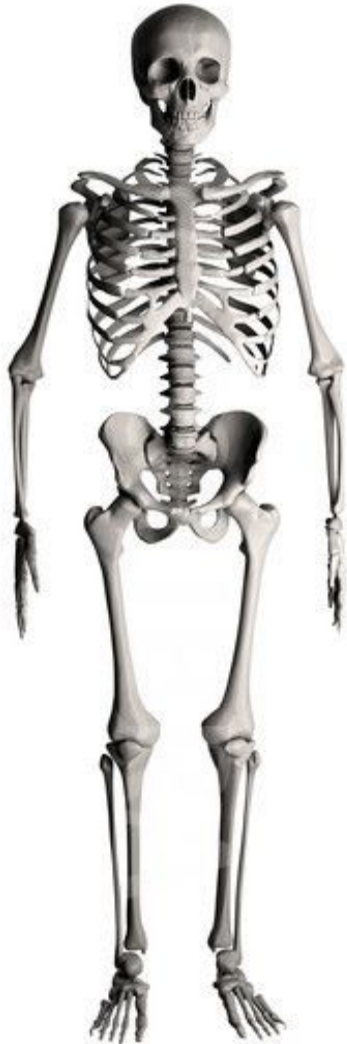

- Скелет придаёт телу размеры и форму
- Скелет защищает и поддерживает внутренние органы
- Скелет служит опорой для мышц

Соединение костей

ТИПЫ СОЕДИНЕНИЯ КОСТЕЙ



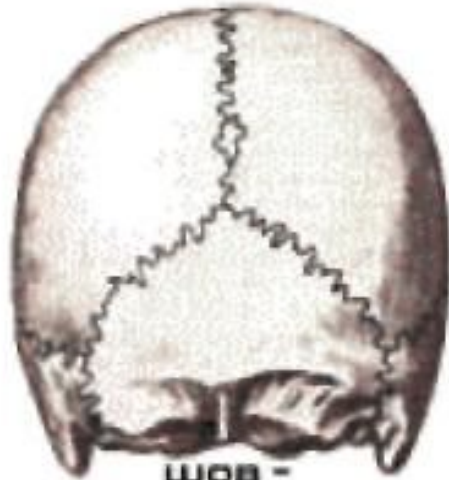

швы -

неподвижное соединение



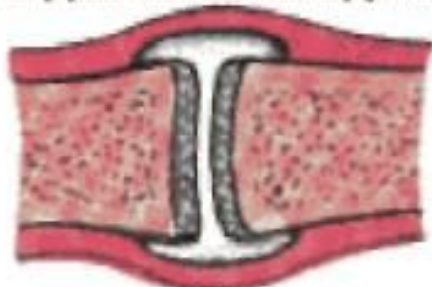

сустав -

подвижное соединение



полуподвижное

соединение

Соединение костей
в скелете
подразделяется на
три типа:

- неподвижное
- полуподвижное
- подвижное

Неподвижное соединение костей

Неподвижное
соединение
представлено
костями черепа.



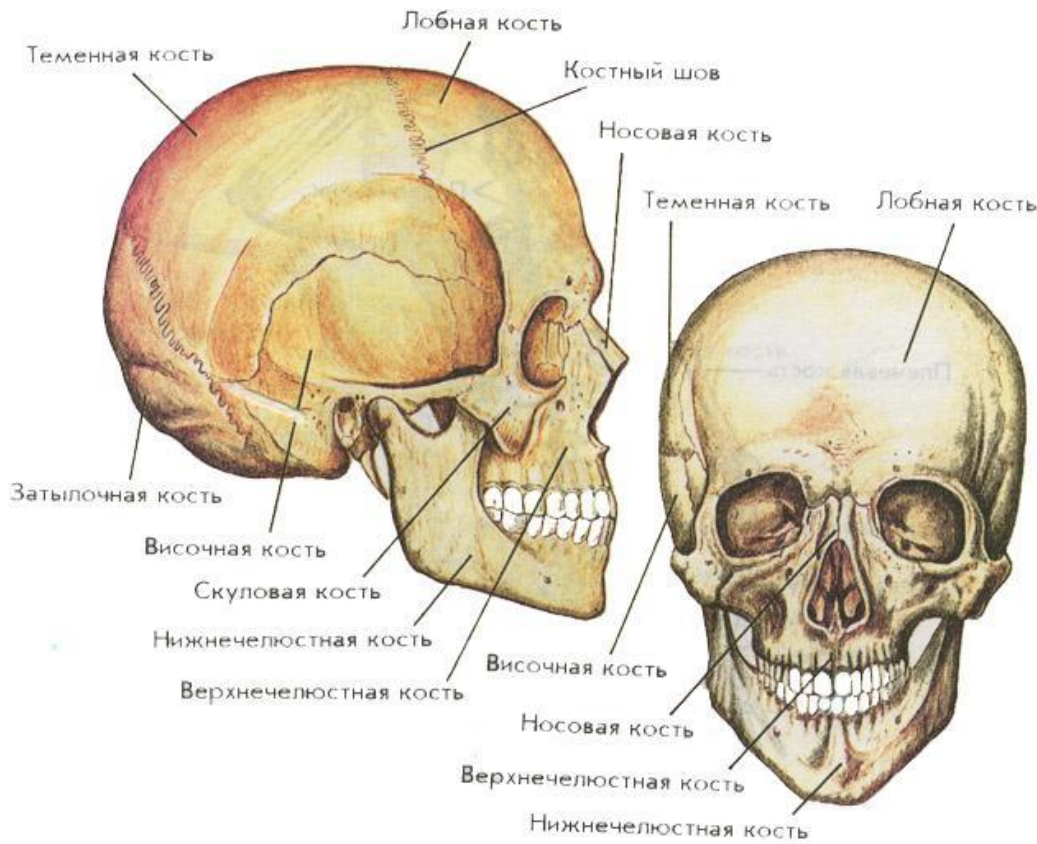

Полуподвижное соединение костей



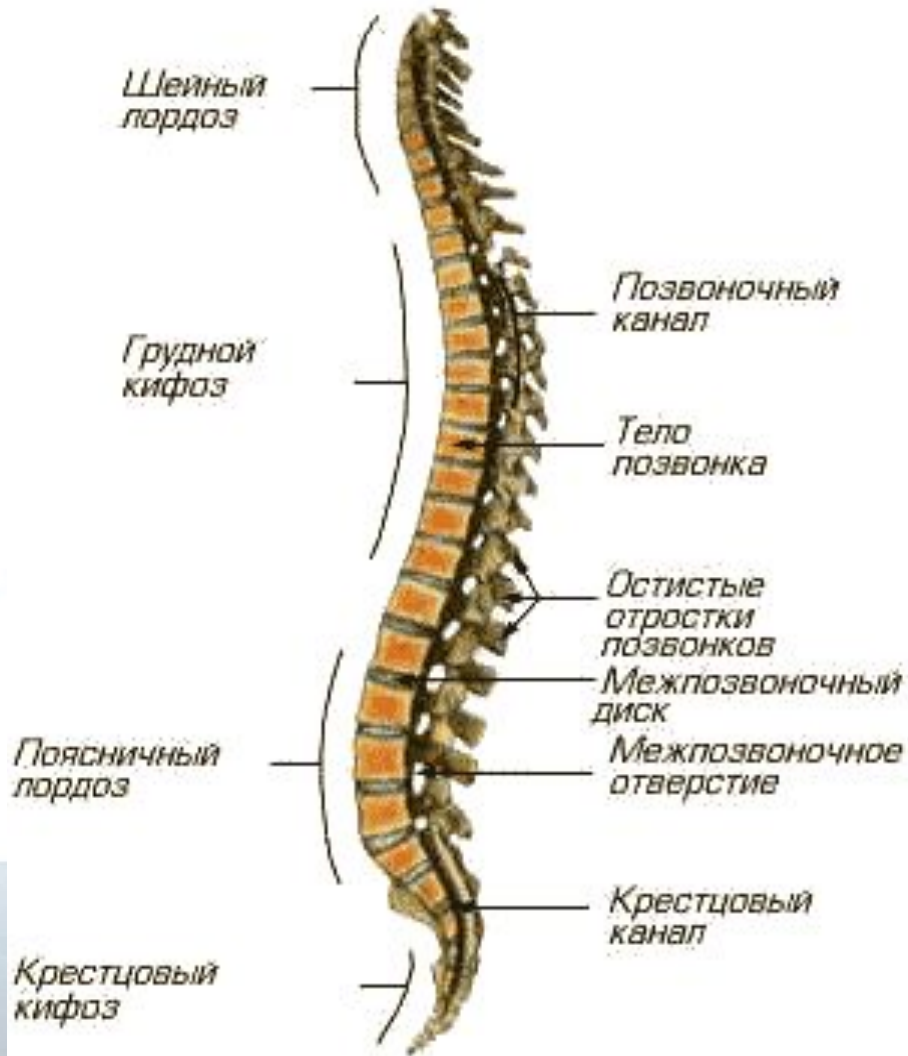

Полуподвижное соединение представлено соединением позвонков или рёбер с грудиной. Оно происходит с помощью хрящей и связок.

Подвижное соединение костей

Подвижно соединяются кости рук и ног.

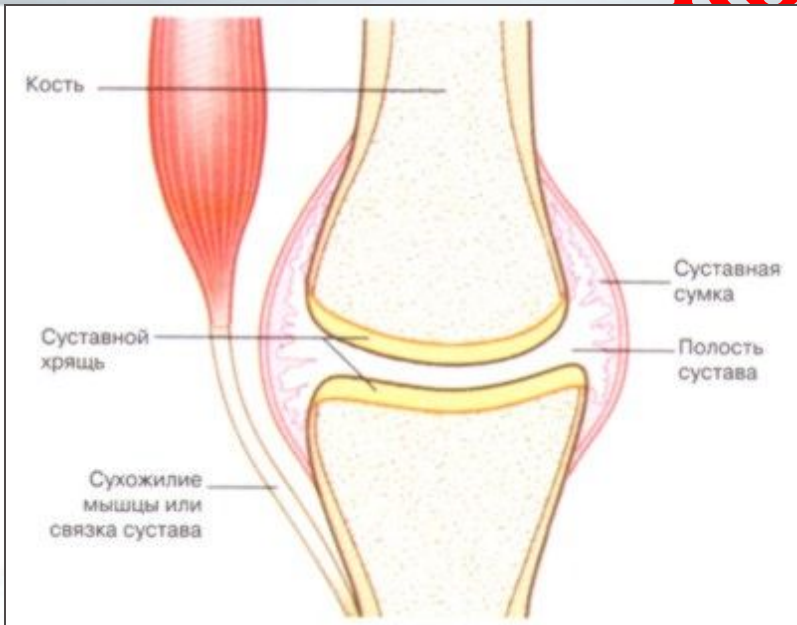

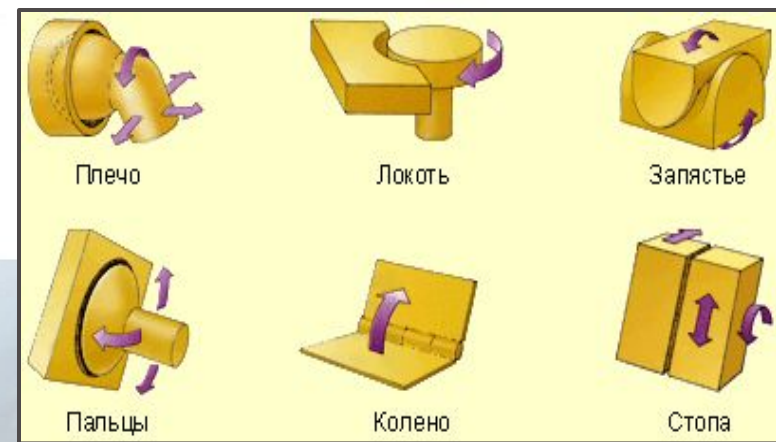

Типы суставов

Отделы скелета человека

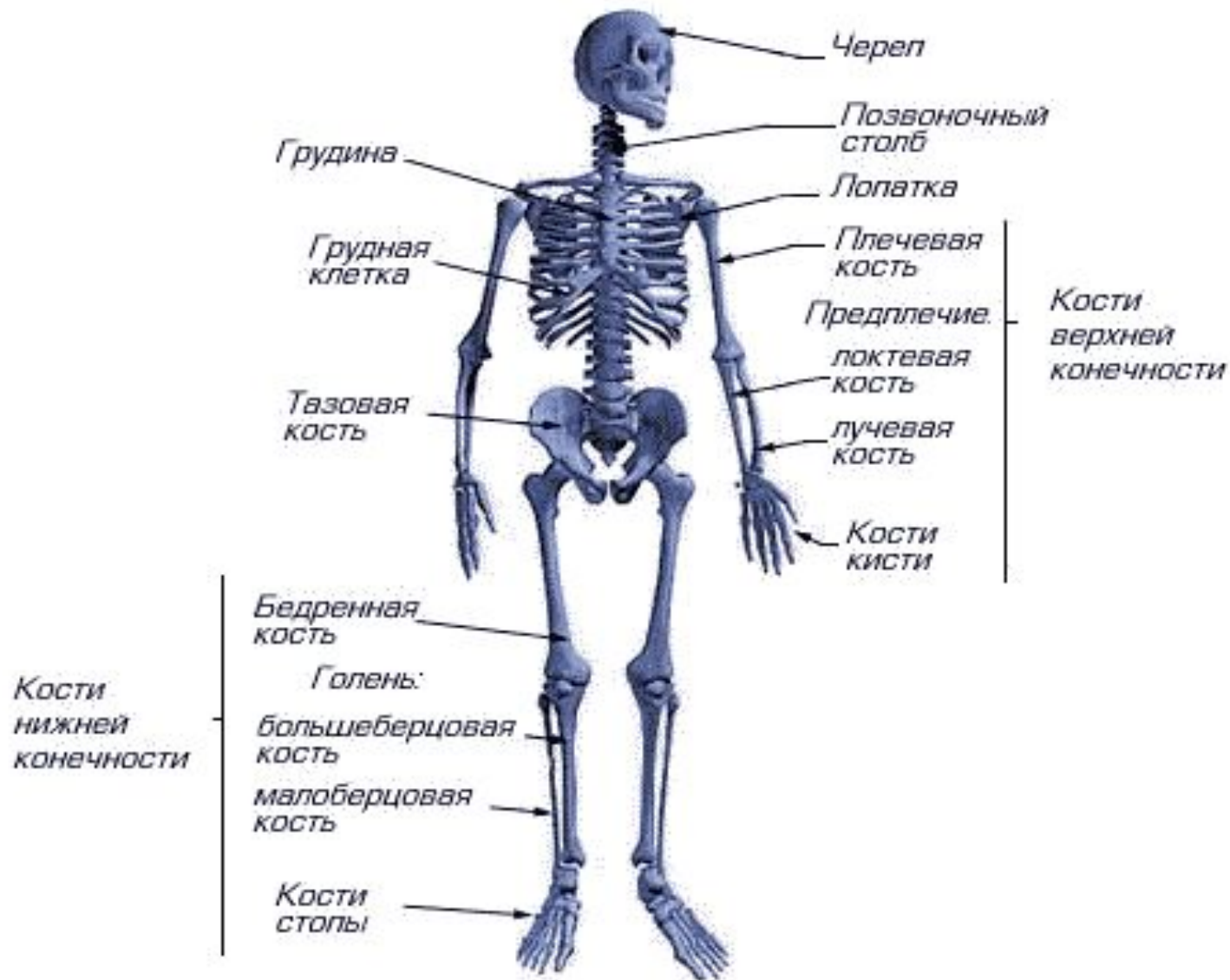

Скелет головы (череп)



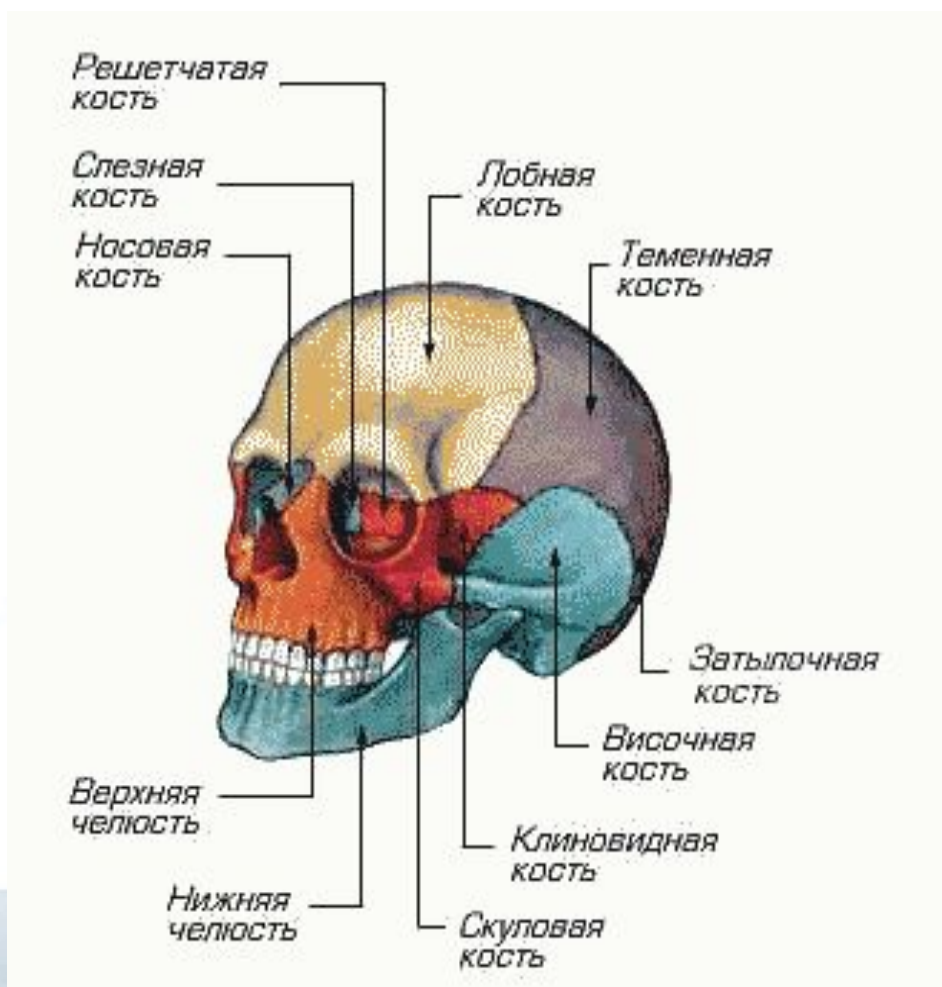

- Скелет головы (череп) имеет полость, в которой располагается головной мозг.
- Кроме того имеются полости рта, носа и вместилища для органов зрения и слуха.
- Обычно выделяют мозговой и лицевой отделы черепа. У человека преобладает мозговой отдел.
- Все кости черепа, за исключением нижней челюсти, соединены швами.

Строение костей черепа



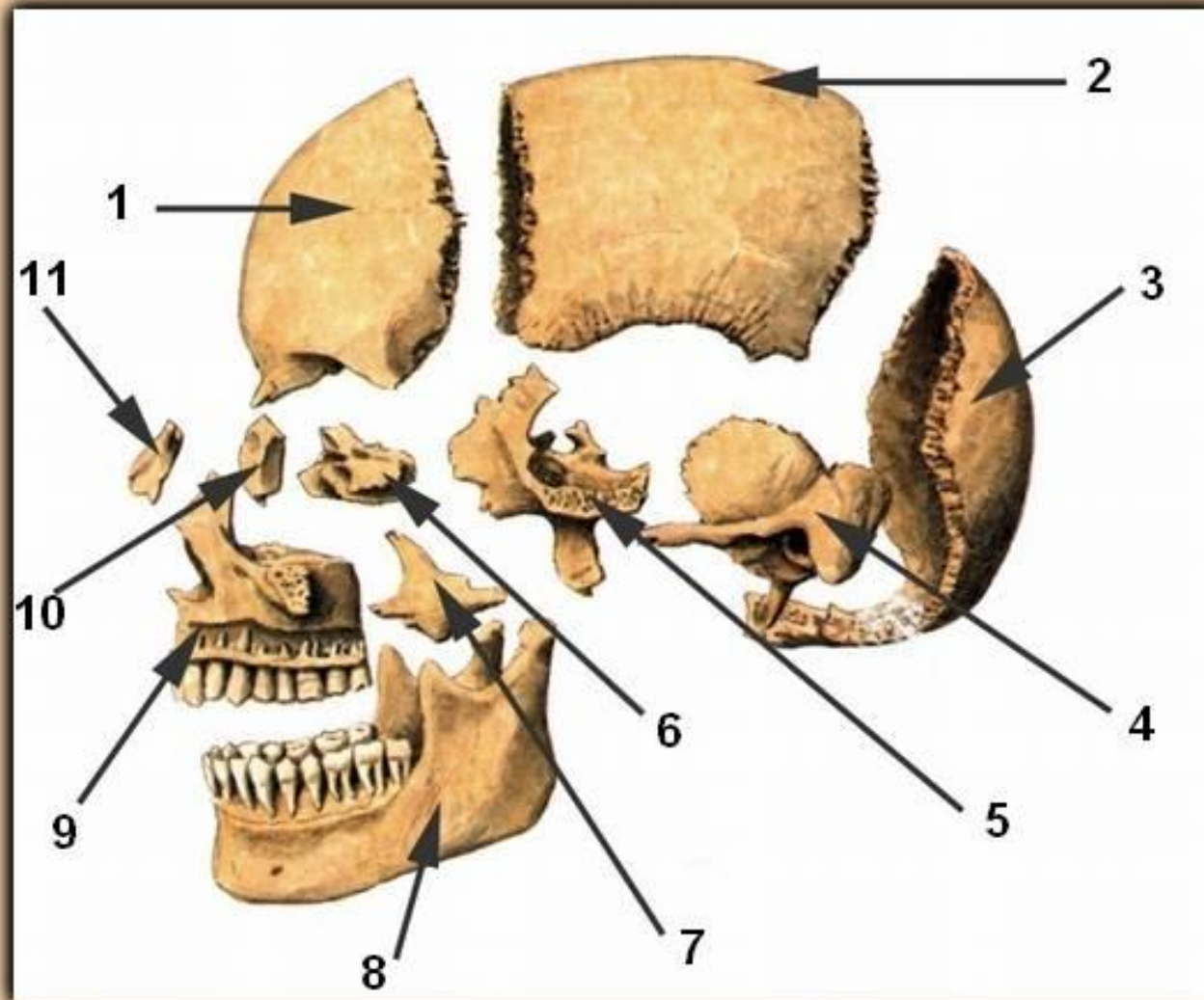

1- лобная кость; 2 - теменная кость; 3 - затылочная кость;
4 - височная кость; 5 - клиновидная кость;
6 - решетчатая кость; 7 - скуловая кость;
8 - нижняя челюсть; 9 - верхняя челюсть;
10 - слезная кость; 11 - носовая кость

Скелет туловища

- **Состоит из позвоночника и грудной клетки**



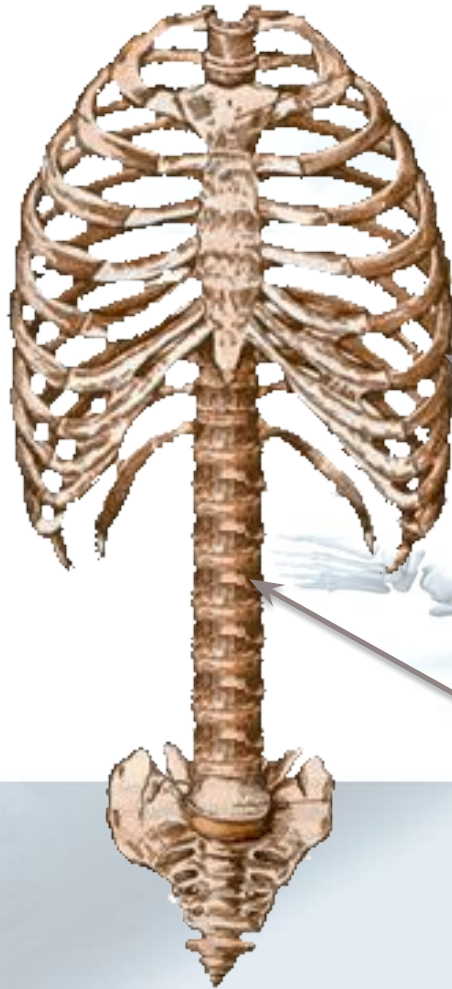

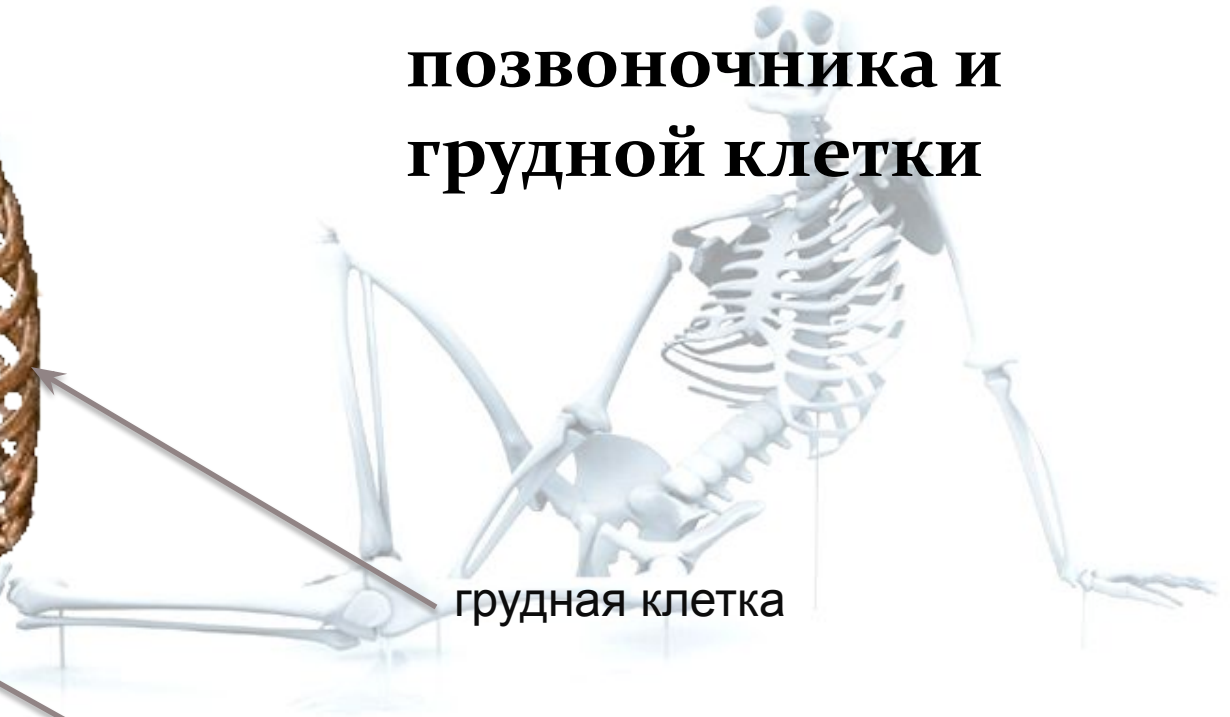

грудная клетка

ПОЗВОНОЧНИК

Позвоночник



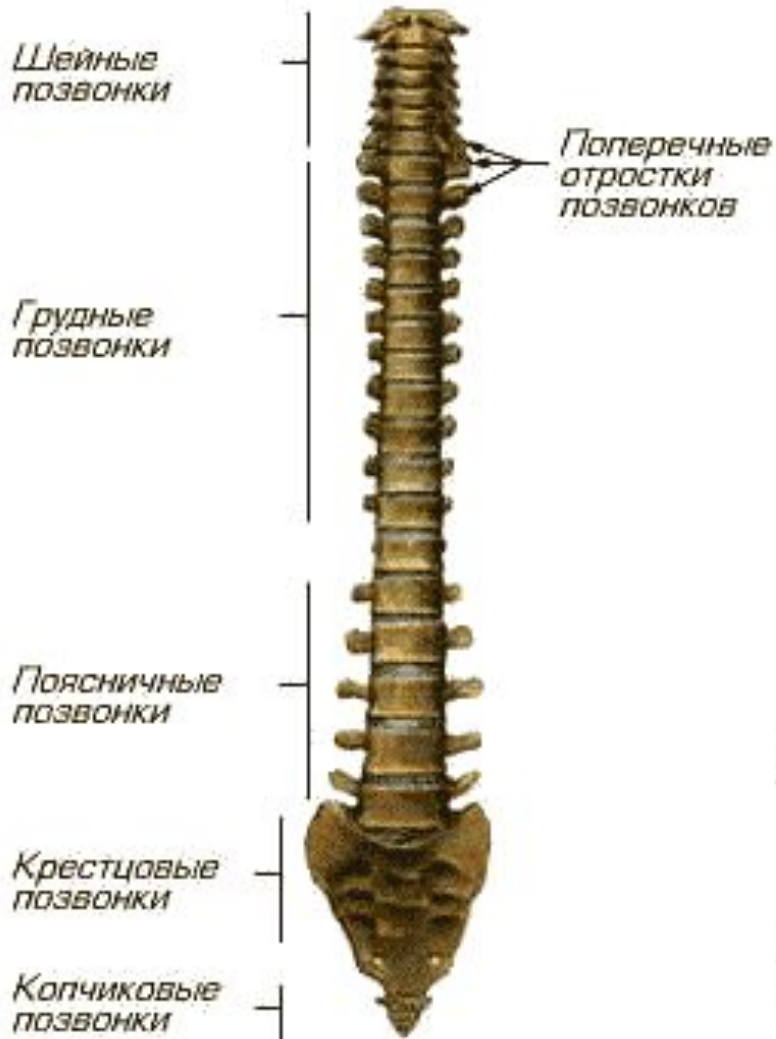

- Позвоночник состоит из 33-34 позвонков и пяти отделов:

- ✓ шейного - 7 п.
- ✓ грудного - 12п.
- ✓ поясничного - 5п.
- ✓ крестцового - 5п.
- ✓ копчикового - 4-5п.



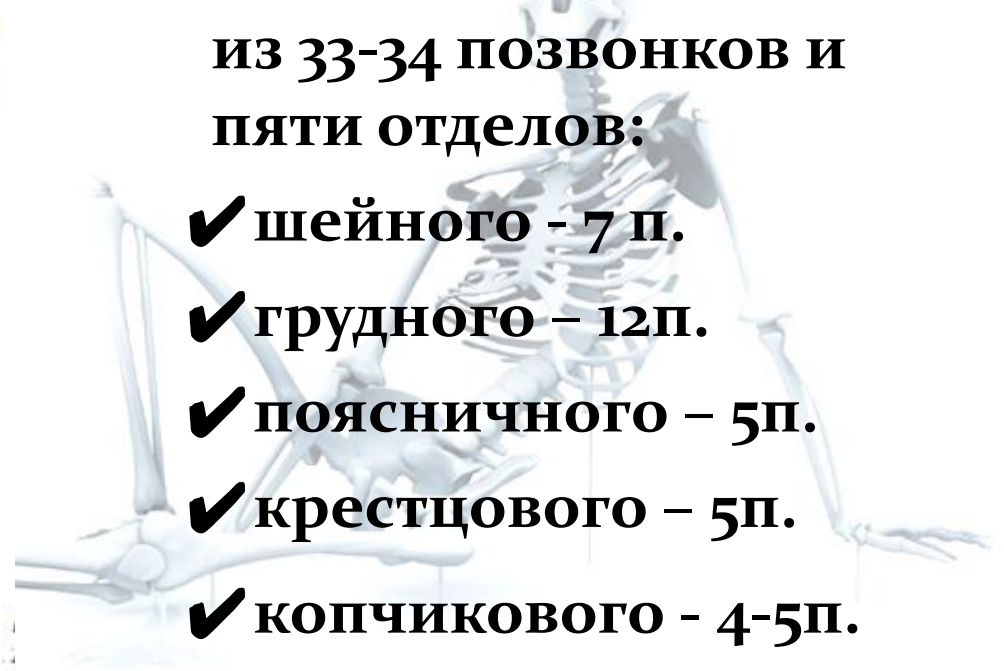

Изгибы позвоночника

Отделы позвоночника



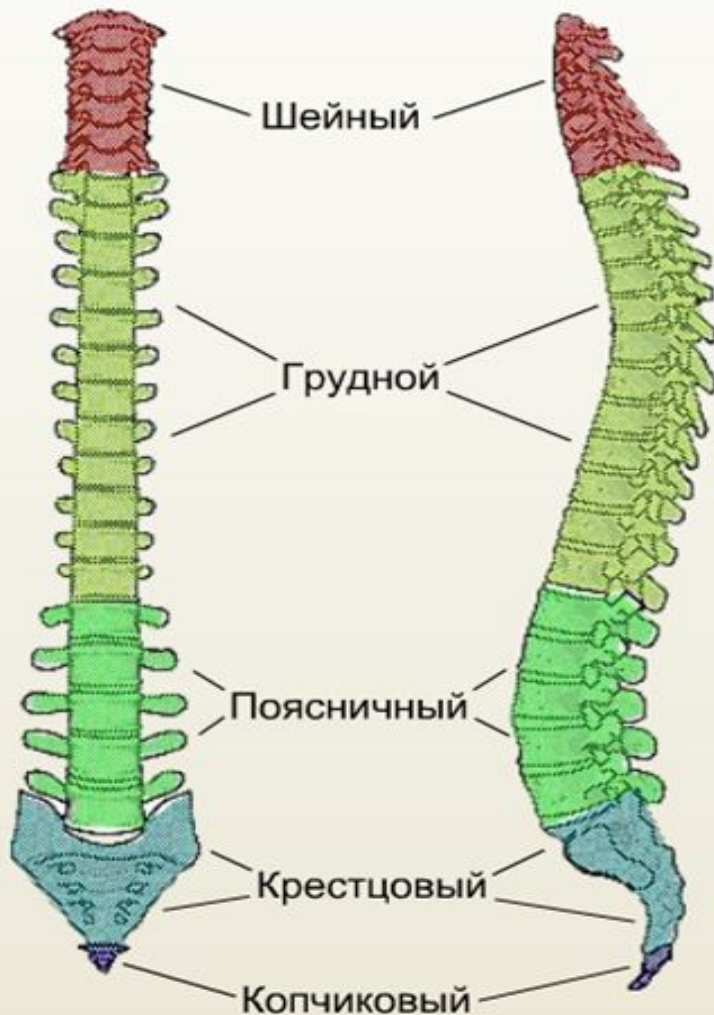

- Основное назначение изгибов - ослабление сотрясения головы и туловища при ходьбе, беге, прыжках.



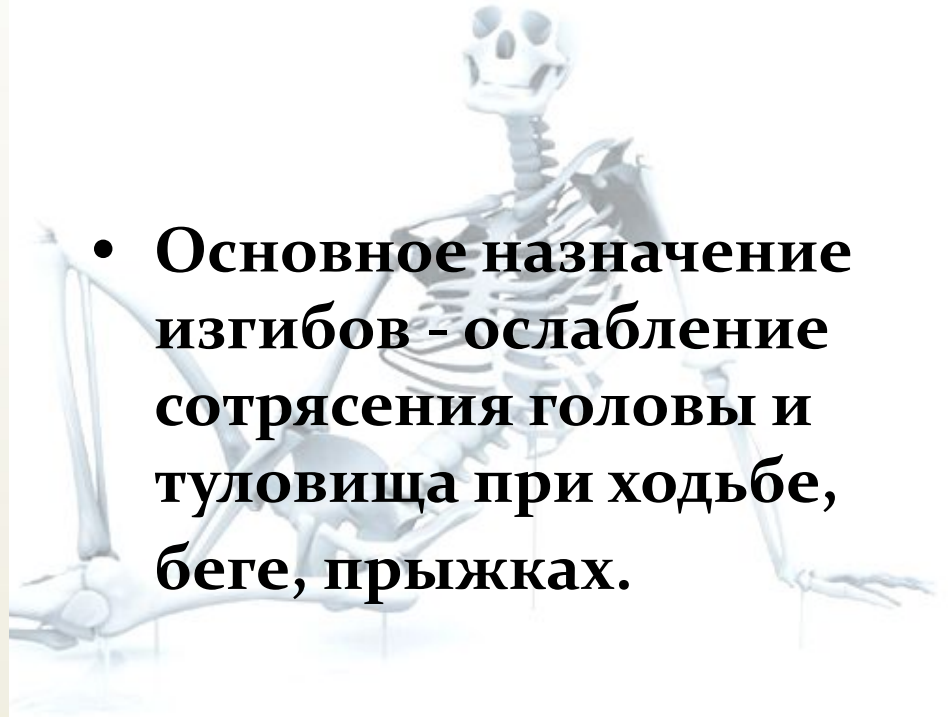

Встречается искривление позвоночника в сторону - сколиоз. Часто сколиоз является следствием болезненных изменений в позвоночнике.

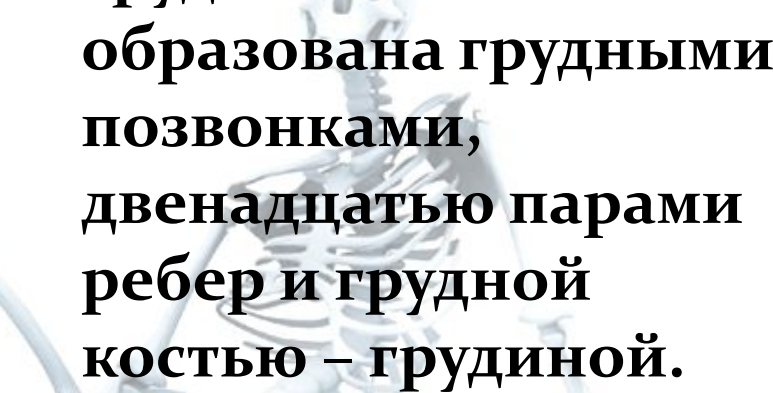




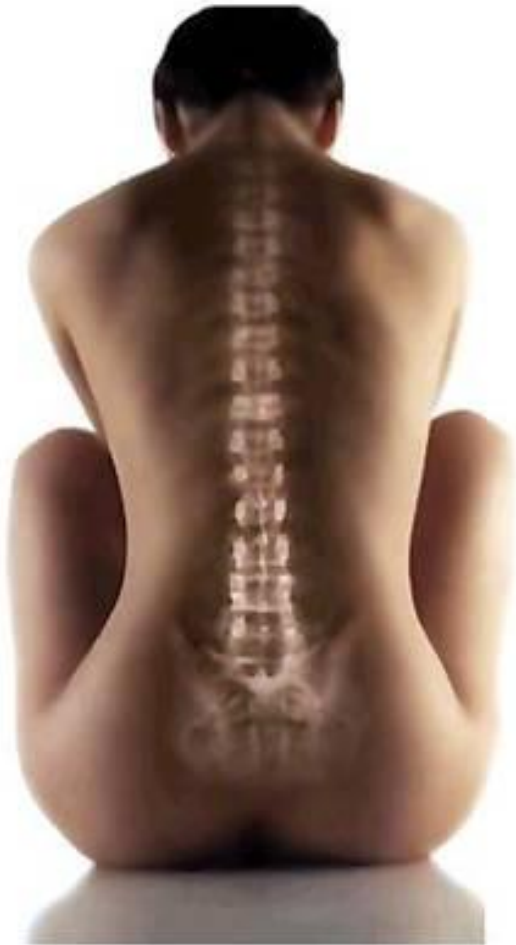

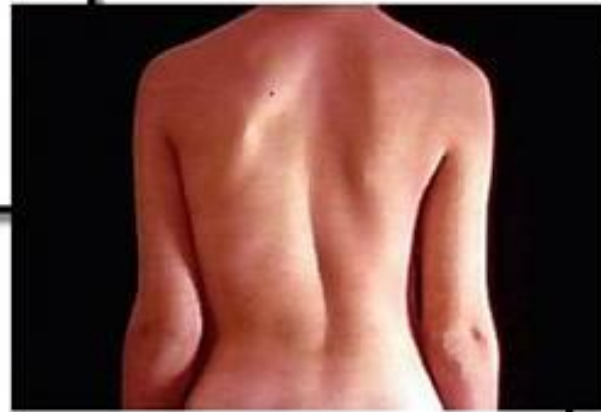

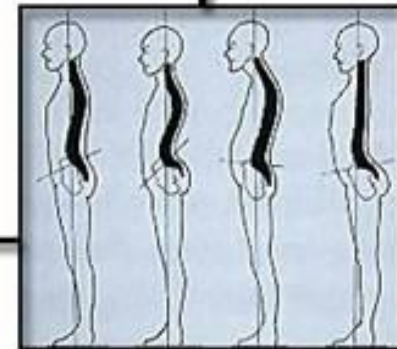

Позвонки соединены между собой посредством хрящей, суставов и связок. Позвоночник способен сгибаться и разгибаться, наклоняться в сторону и скручиваться. Наиболее подвижны поясничный и шейный отделы позвоночника.

Грудная клетка



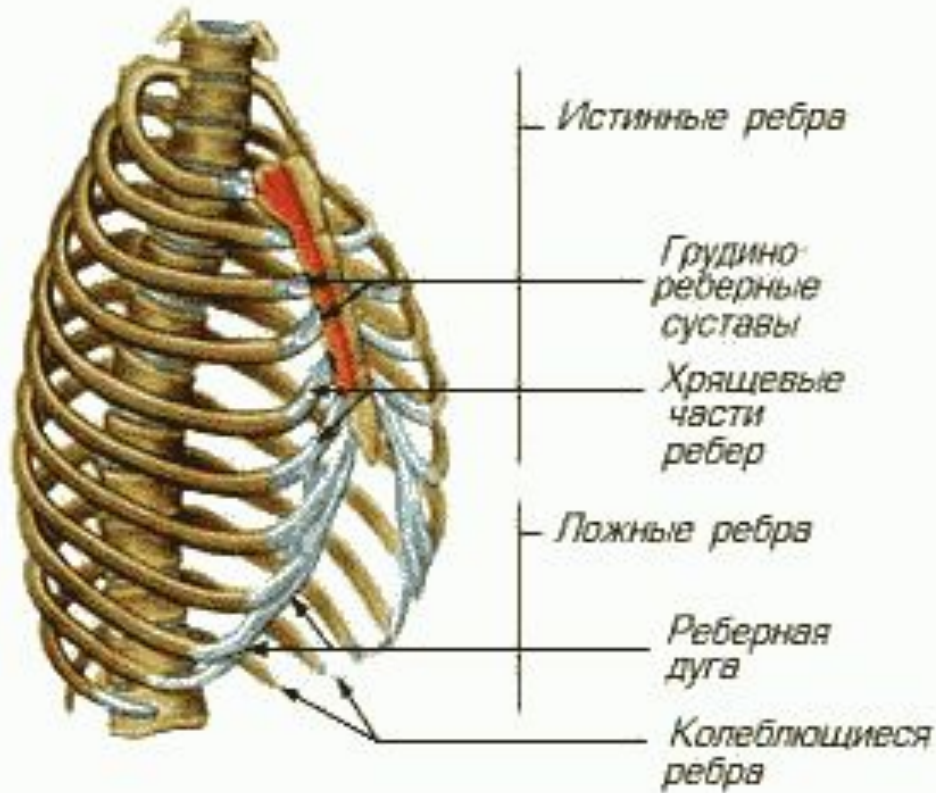

- Грудная клетка образована грудными позвонками, двенадцатью парами ребер и грудной костью – грудиной.
- 

Скелет верхних конечностей



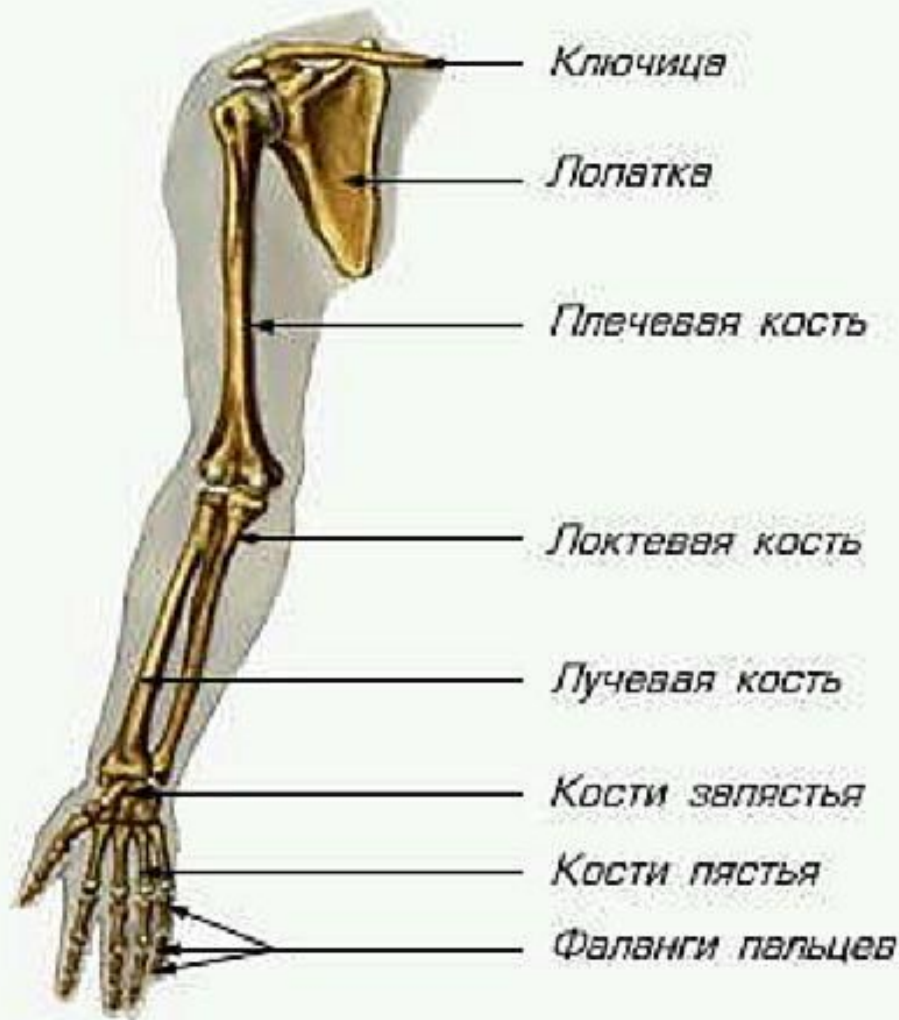

- Скелет верхних конечностей состоит из плечевого пояса и скелета свободных верхних конечностей.



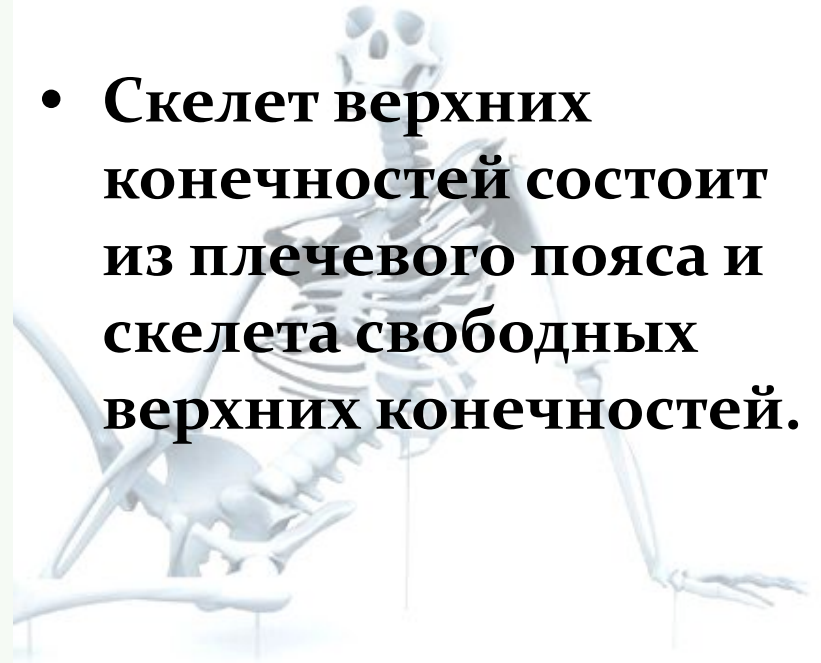

Верхние конечности



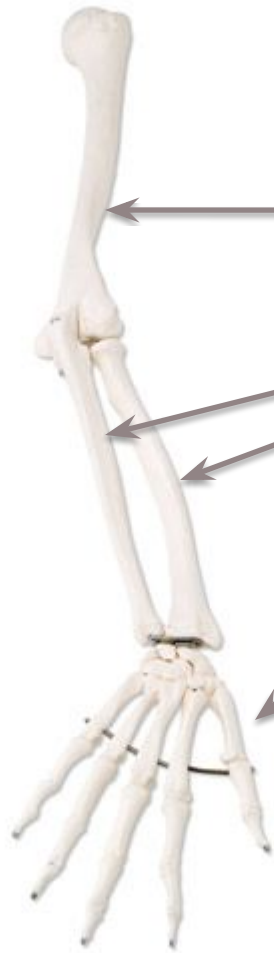

- Верхняя конечность (руки) состоит из плечевой кости, костей предплечья и костей кисти (кости запястья, пястья и фаланги пальцев).



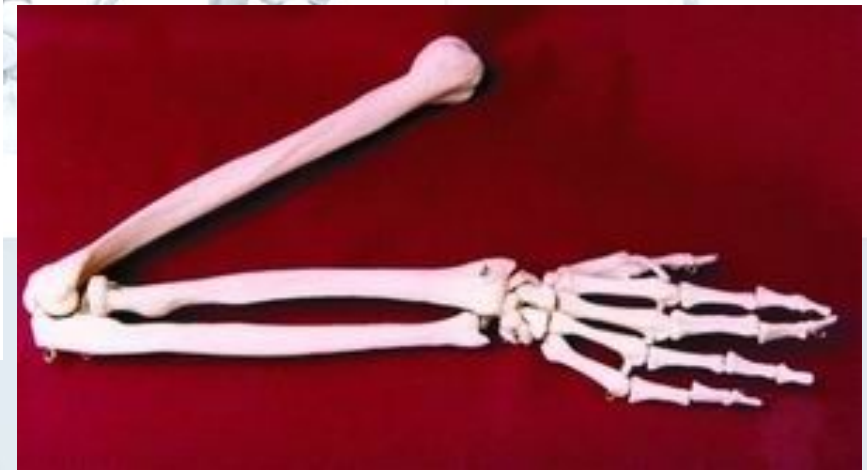

Скелет нижних конечностей



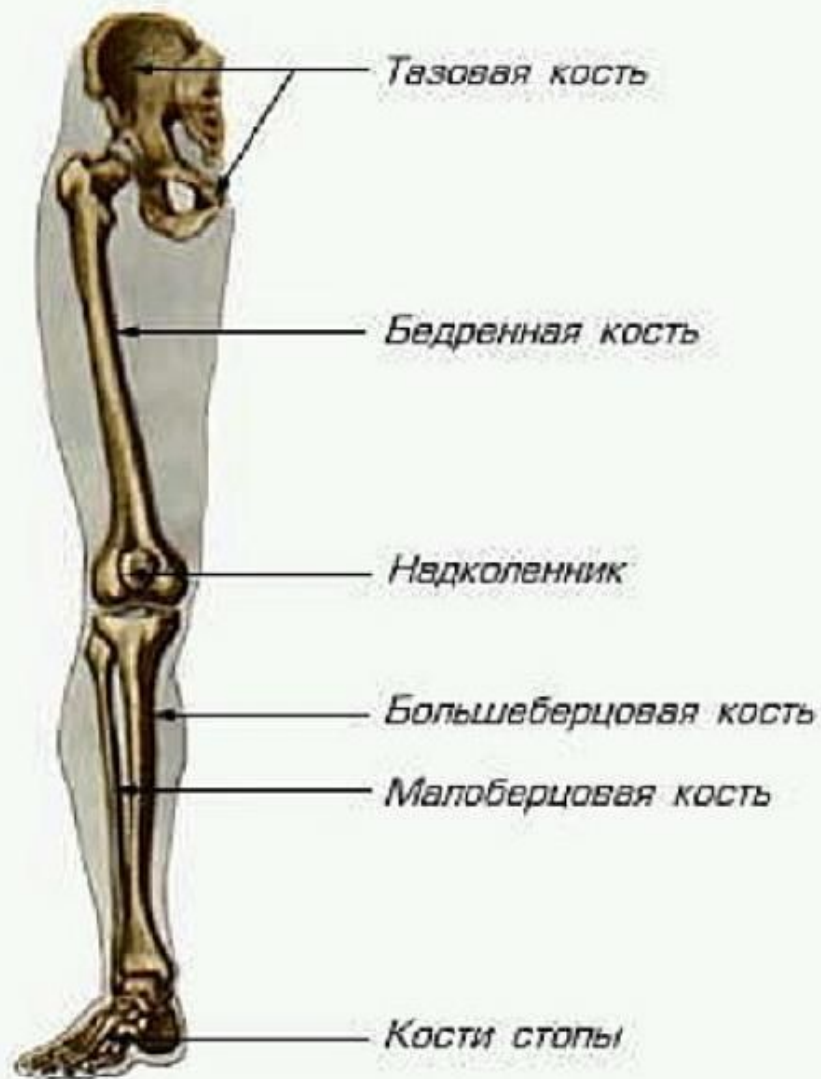

- **Состоит из тазового пояса и скелета самой конечности**



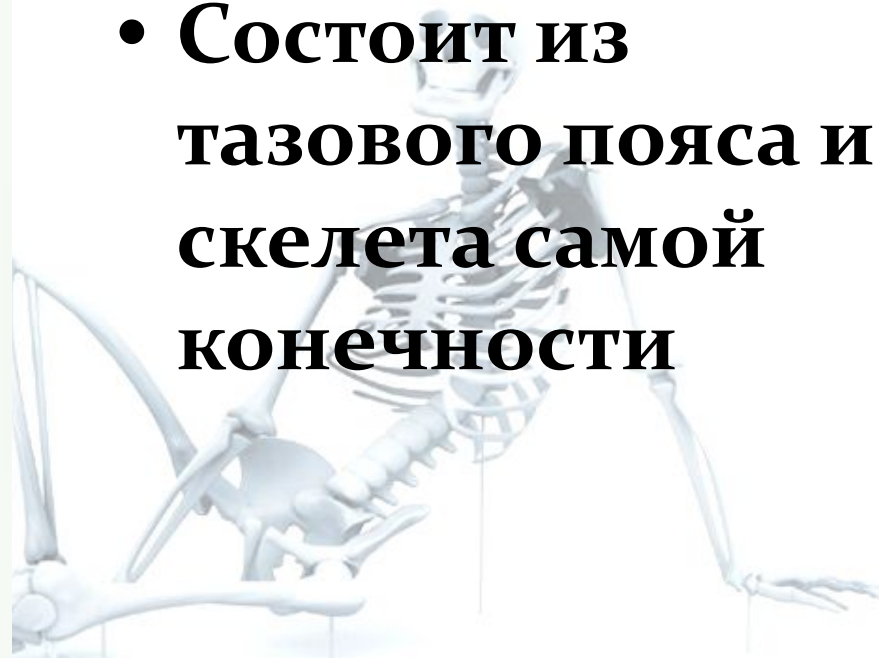

Нижние конечности



- Нижние конечности состоят из **бедренной** кости, костей **голени** (большеберцовая и малоберцовая), костей **стопы**. Большеберцовая кость располагается на голени с внутренней стороны и значительно толще малоберцовой.