











Печень

Сердце

Правое легкое

Желудок

Желчный пузырь

Толстая кишка

Мочевой пузырь

Правая бедренная кость

I-VIII грудные позвонки и ребра

Шейный отдел позвоночника

IX-XII грудные позвонки и ребра

Почки

Поясничный отдел позвоночника

Правая тазовая кость

Лицо

Затылок

ладонь

тыл кисти



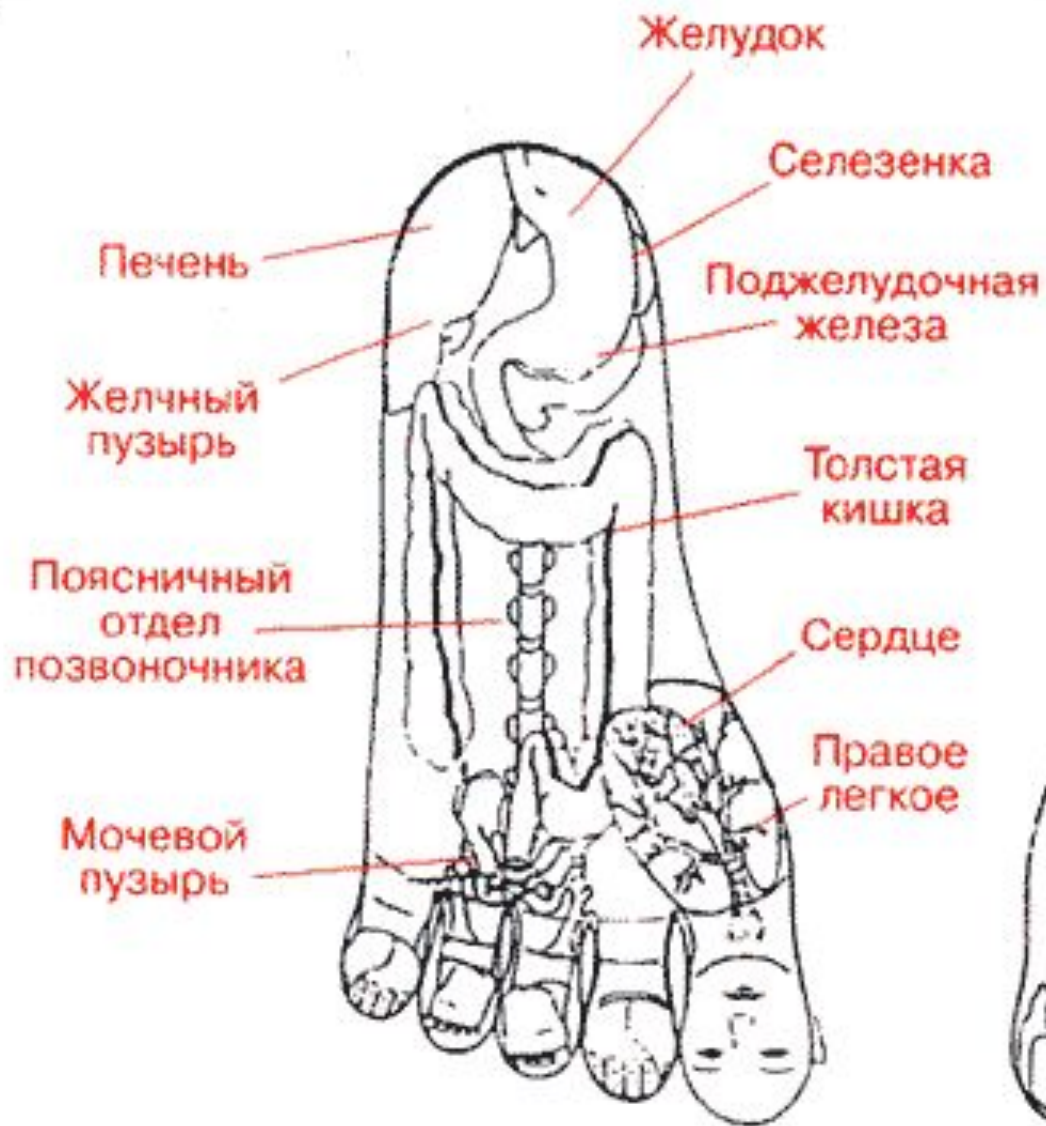

ПОДОШВА



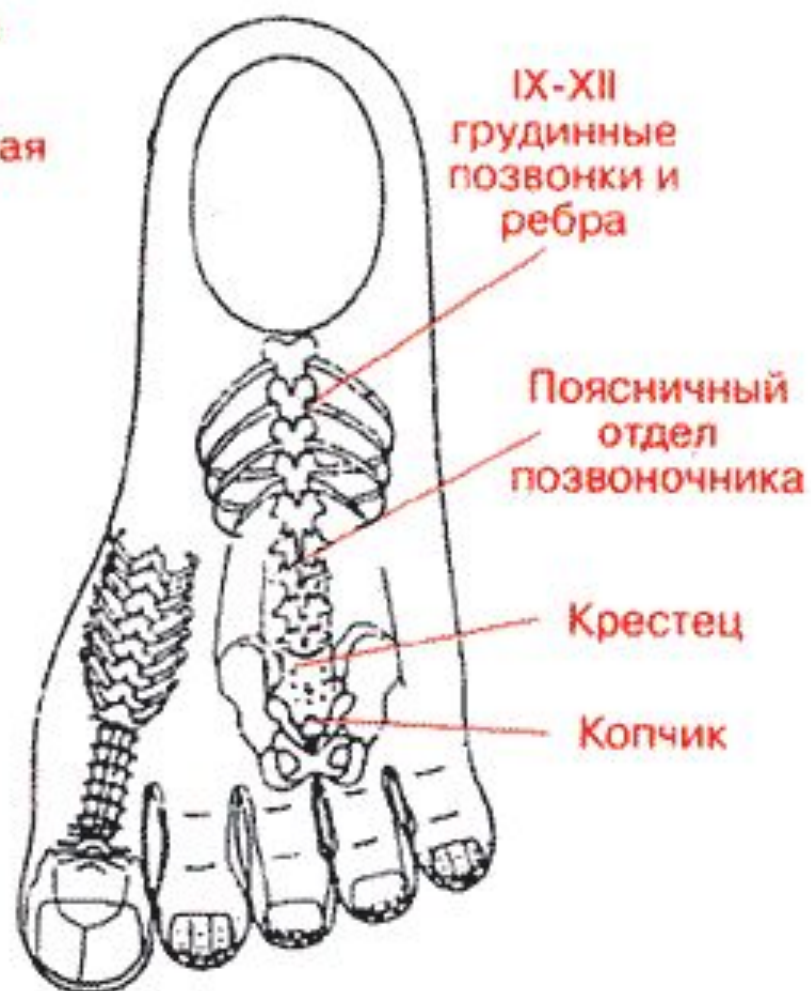

ТЫЛ СТОПЫ