~ Кости верхней и нижней ~
~ конечности ~

Выполнила студентка группы
2 «И» Фетисова Вероника

Скелет верхней конечности (вид спереди)



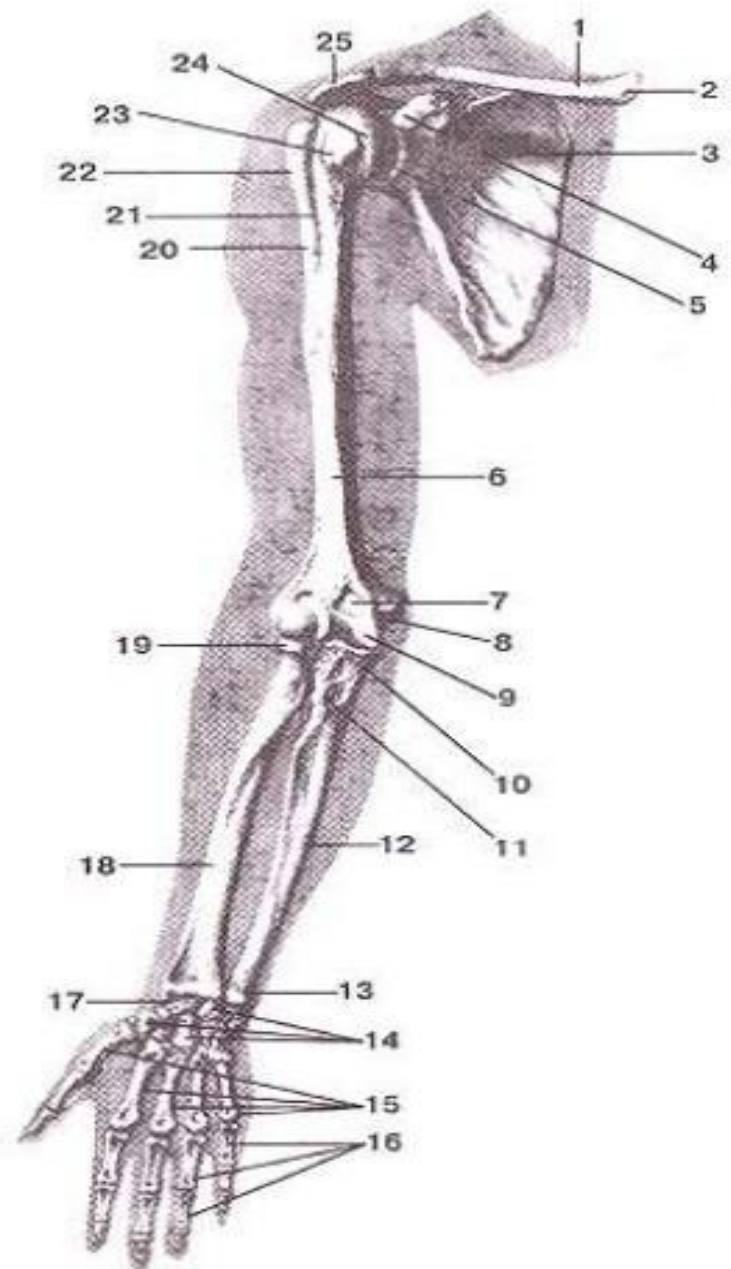

Ключица (*clavicula*)

А

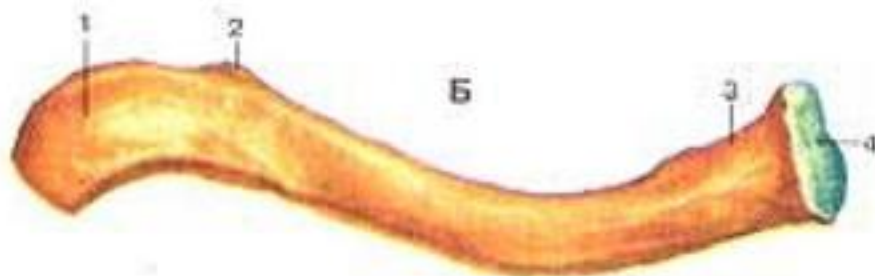

Б

Лопатка (*scapula*)



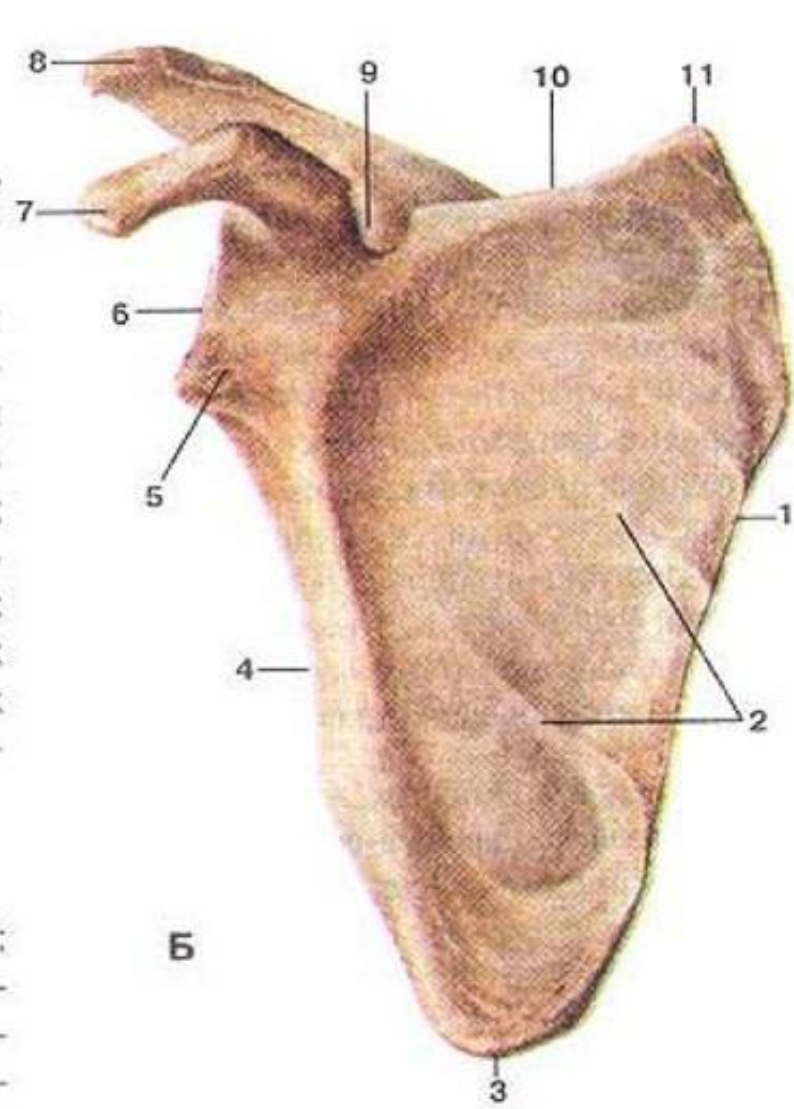

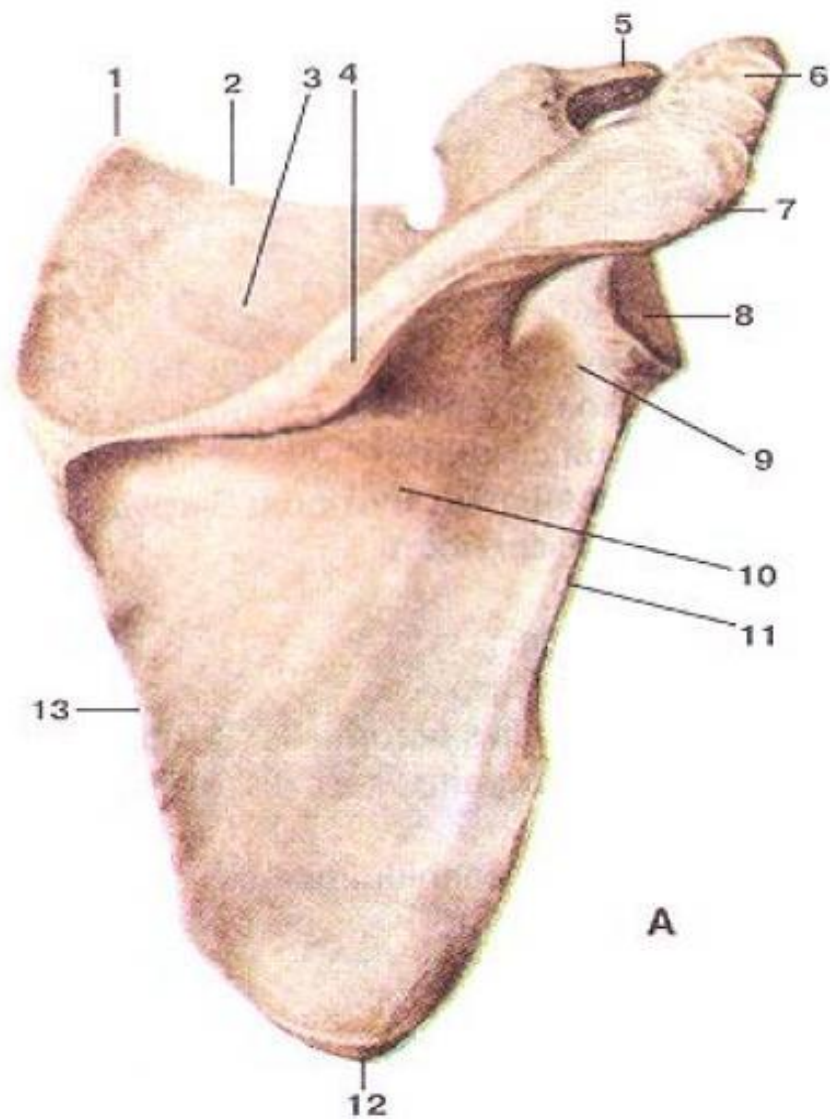

Плечевая КОСТЬ (*humerus*)



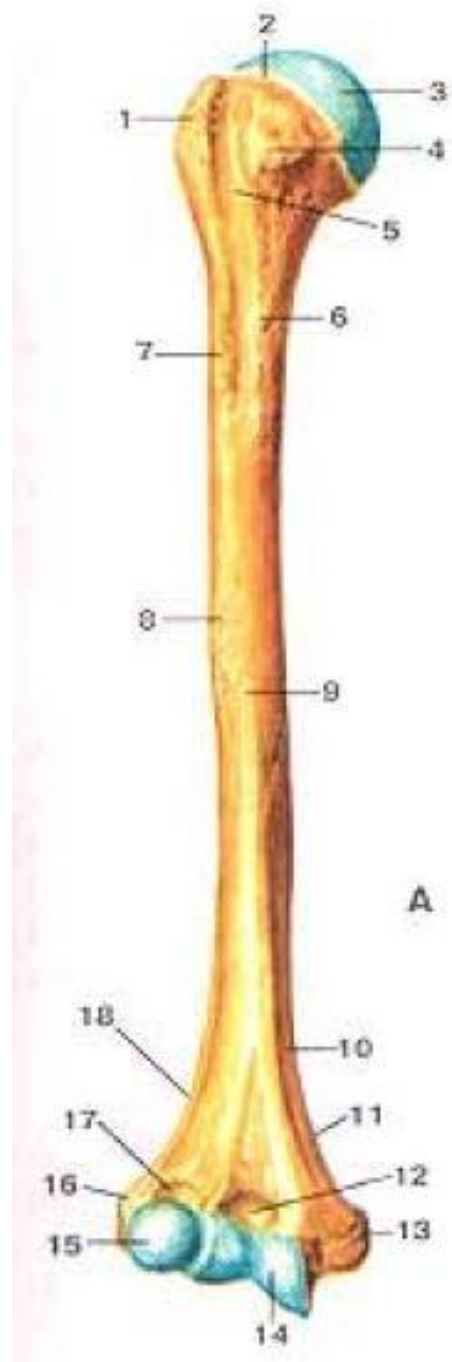

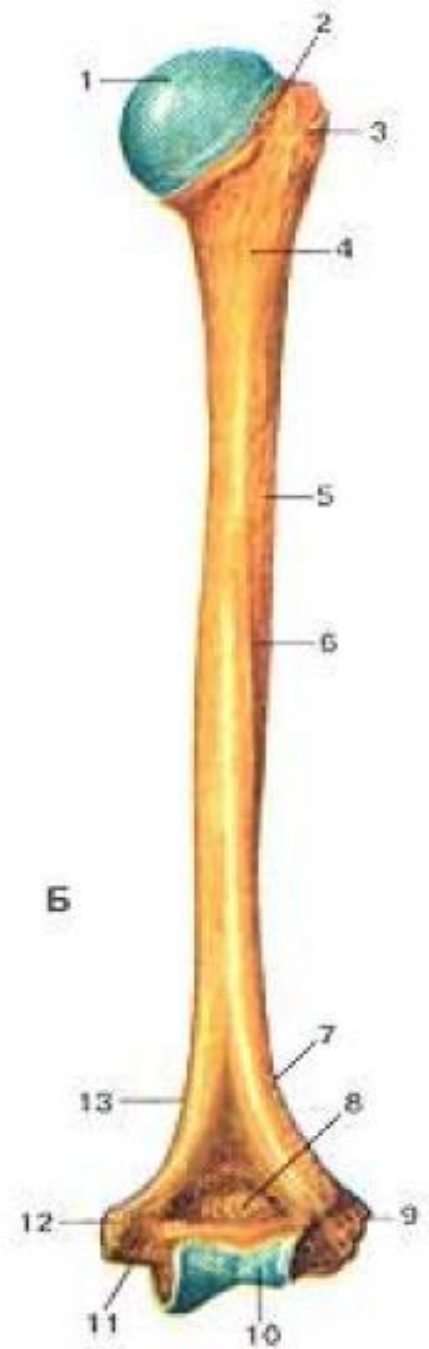

Локтевая кость (*ulna*)



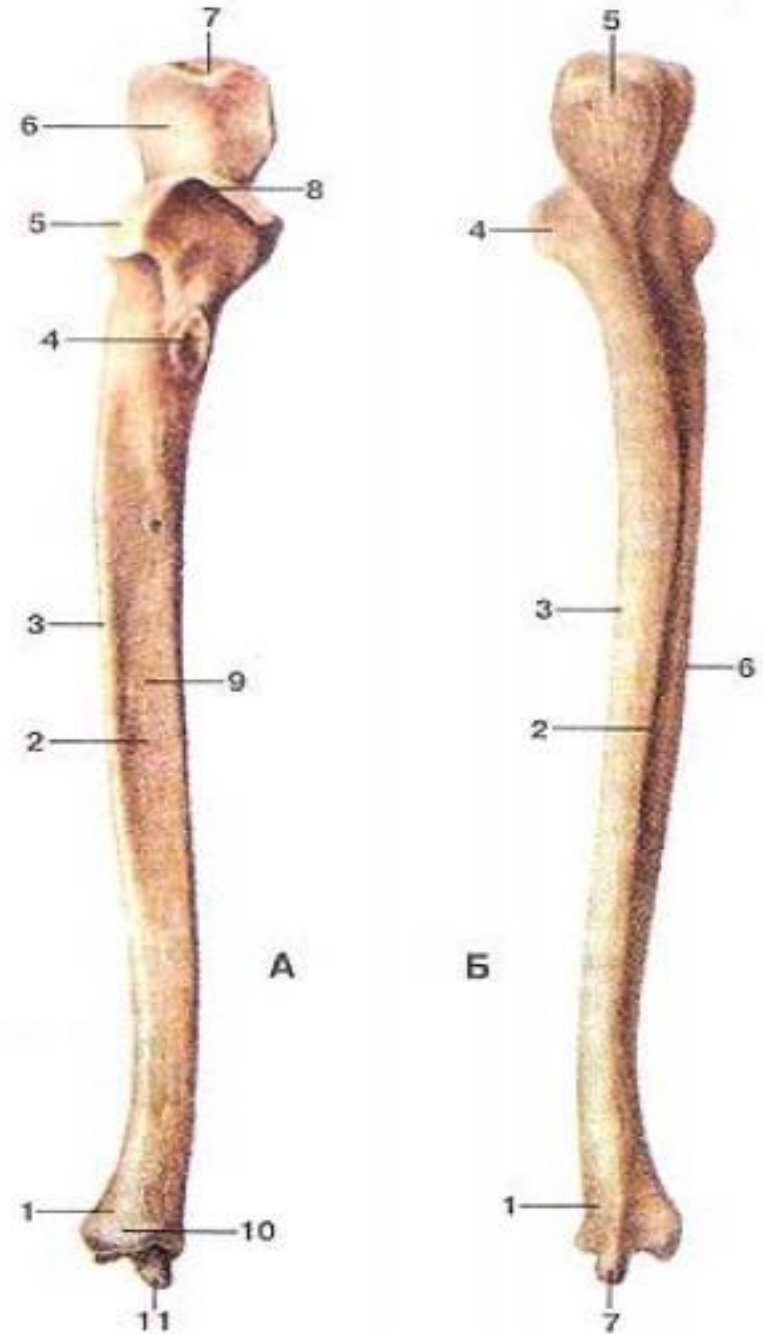

Лучевая кость (*radius*)



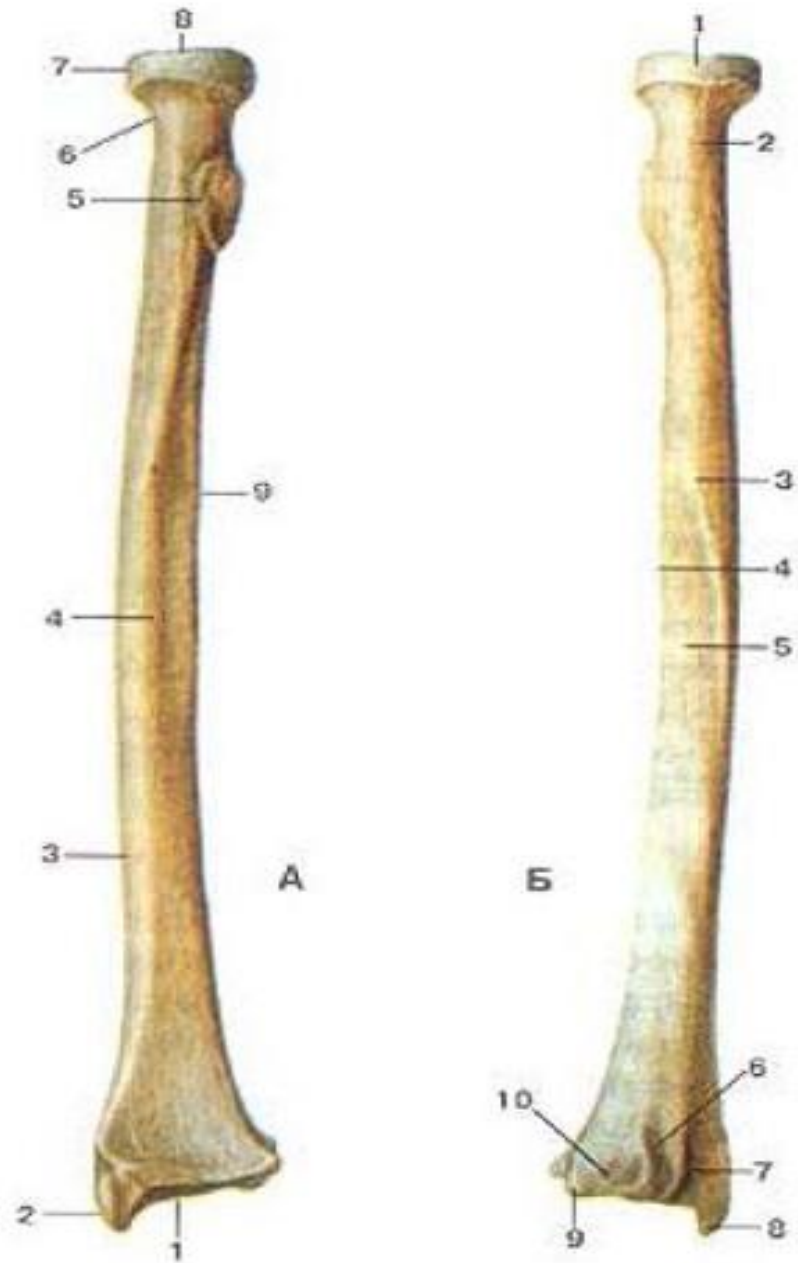

Кости кисти (*ossa manus*)



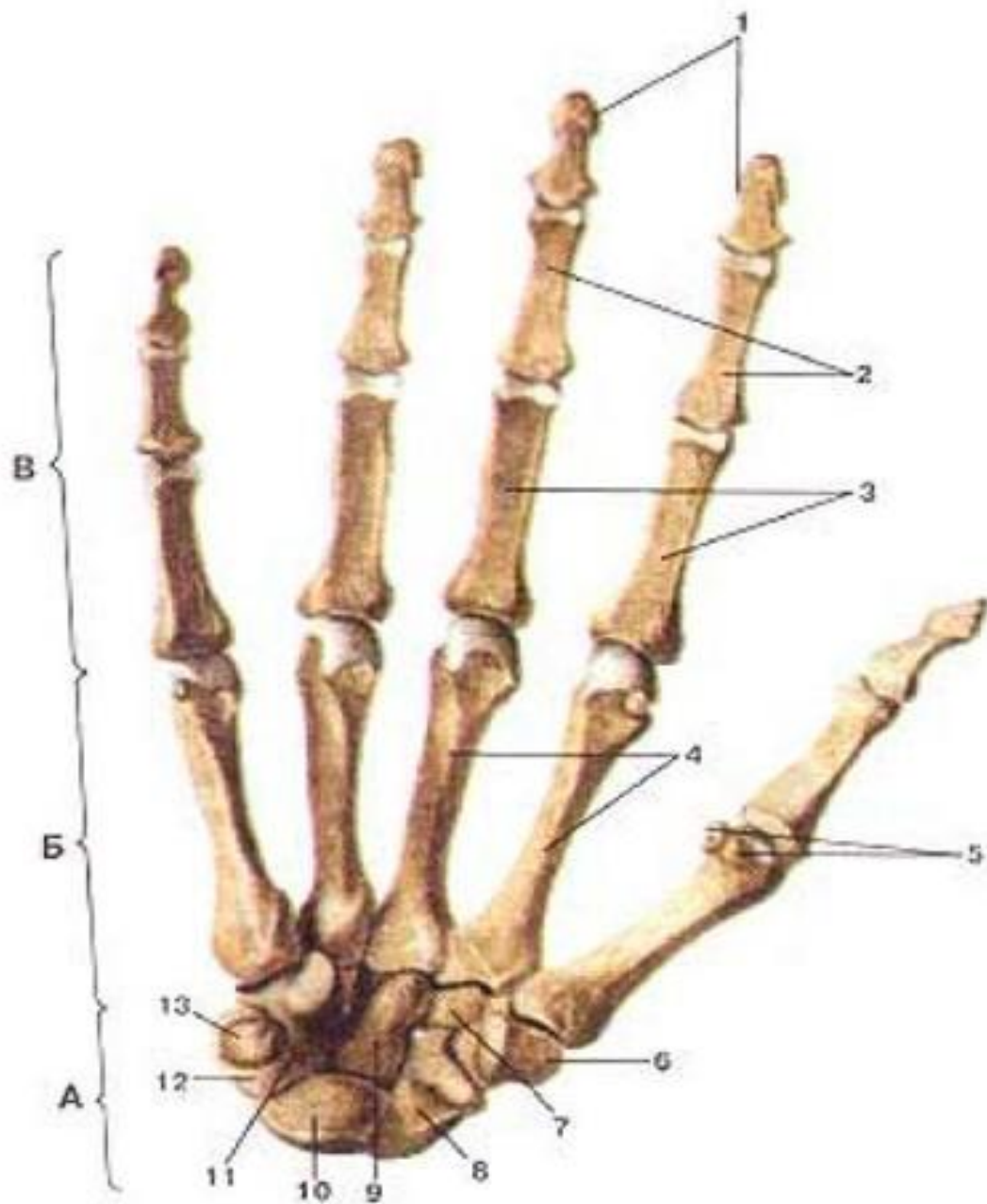

Скелет нижней
конечности
(вид спереди)



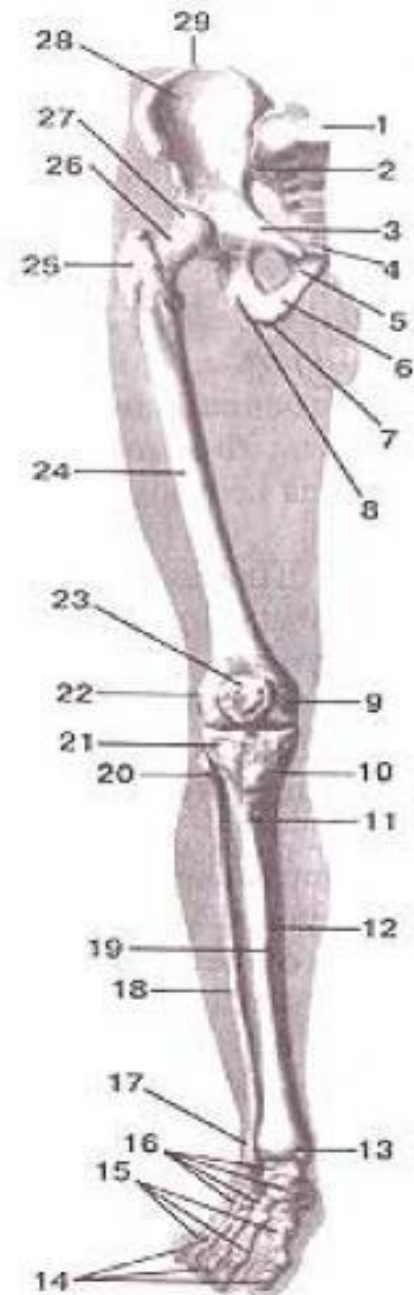

Тазовая кость (*os coxae*)



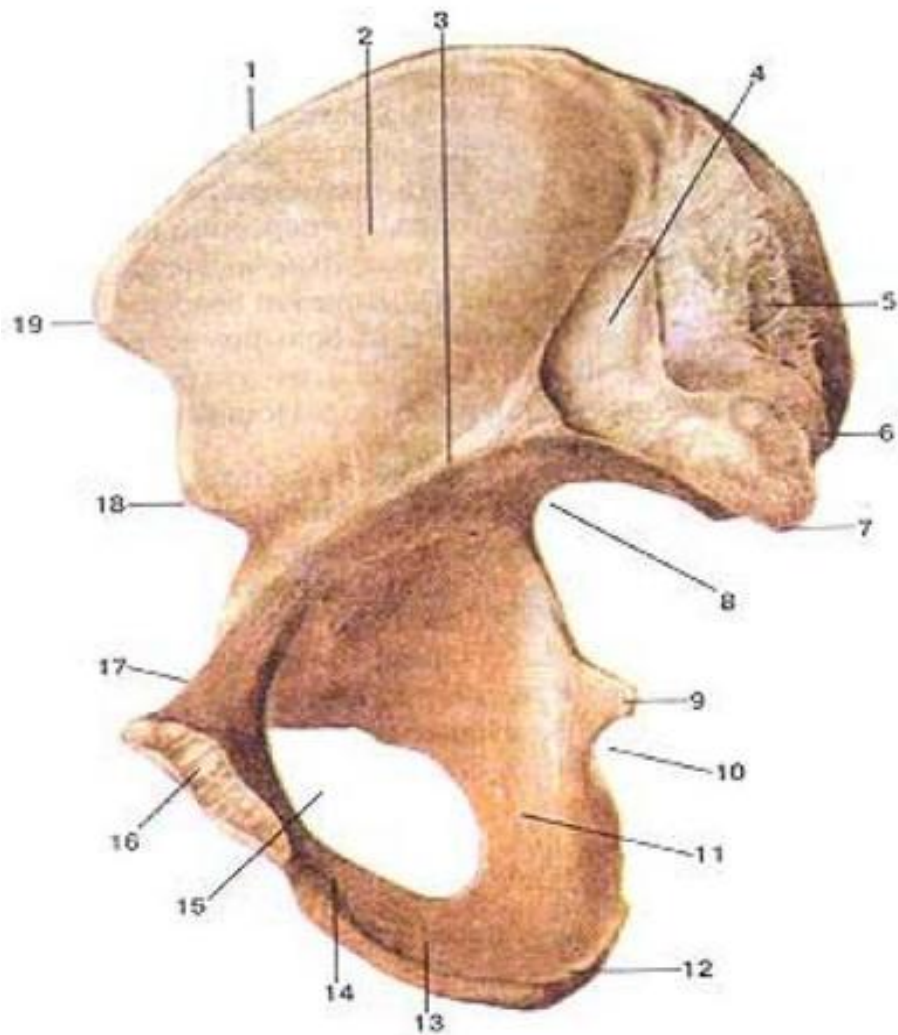

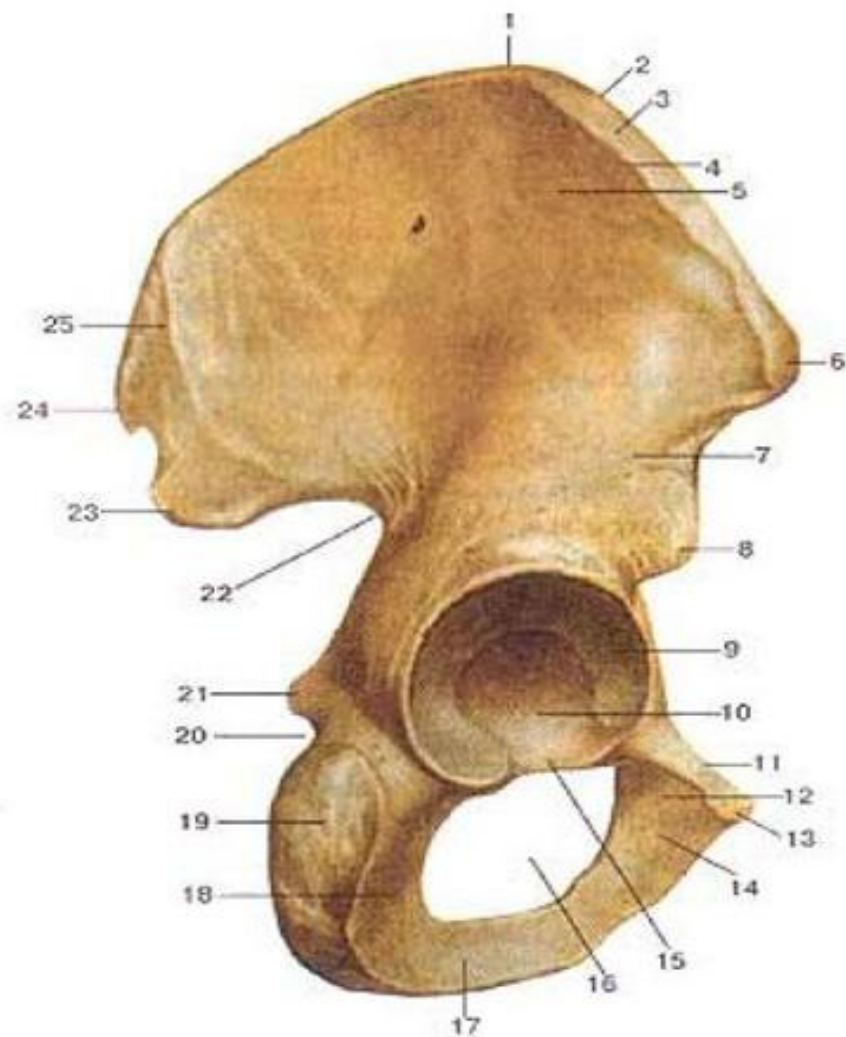

Скелет мужского таза



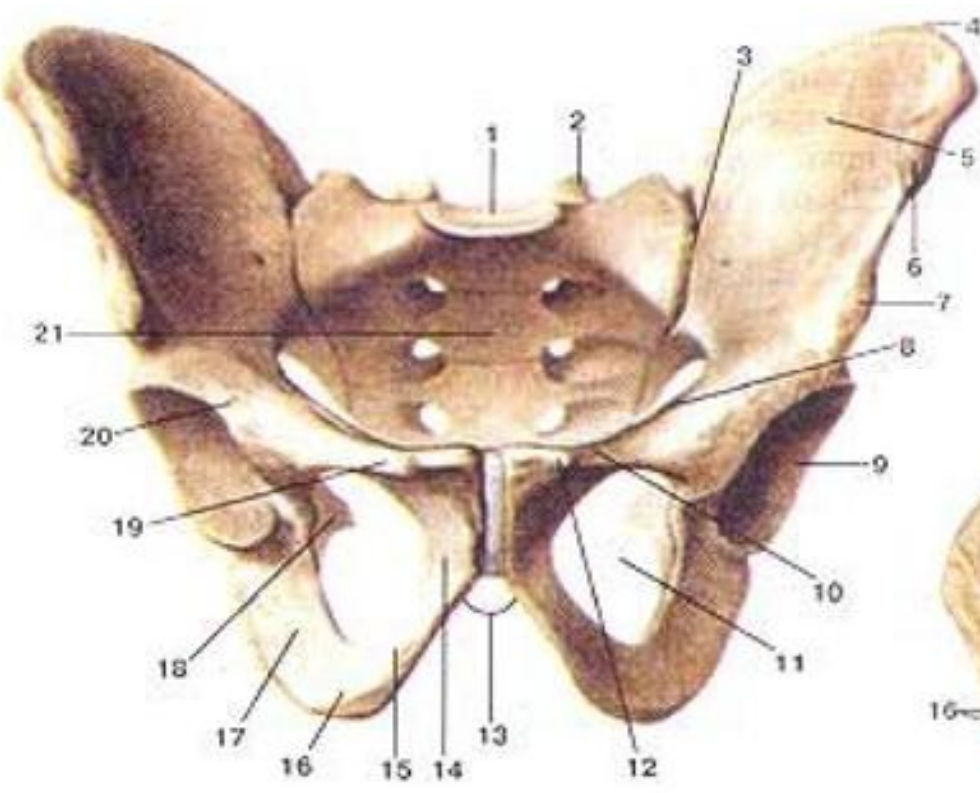

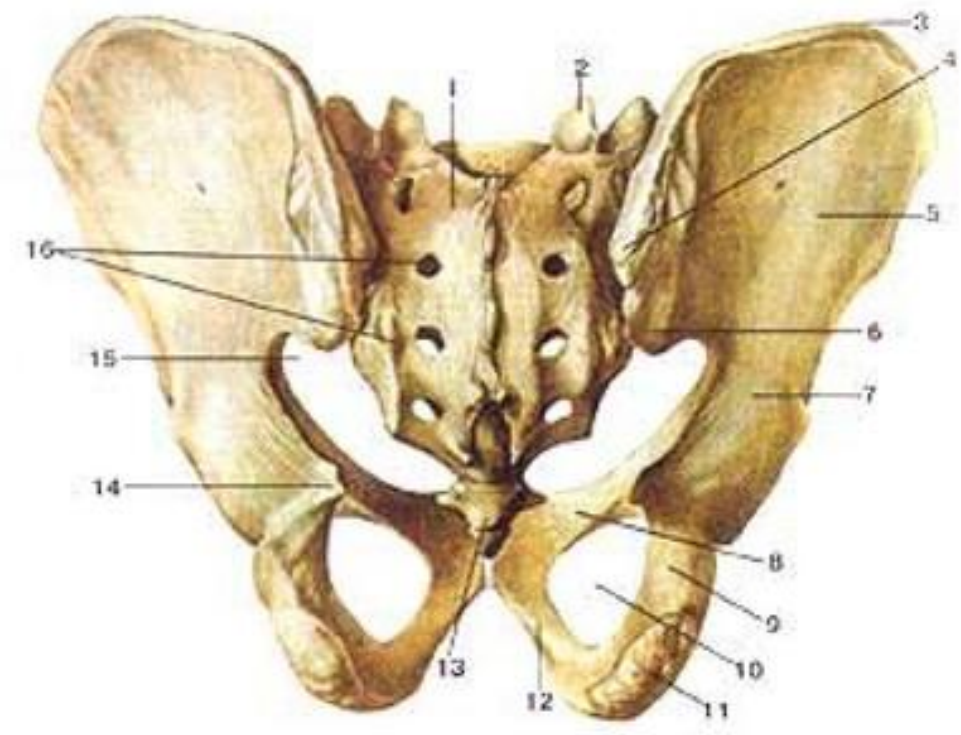

Бедренная
КОСТЬ
(*femur*)



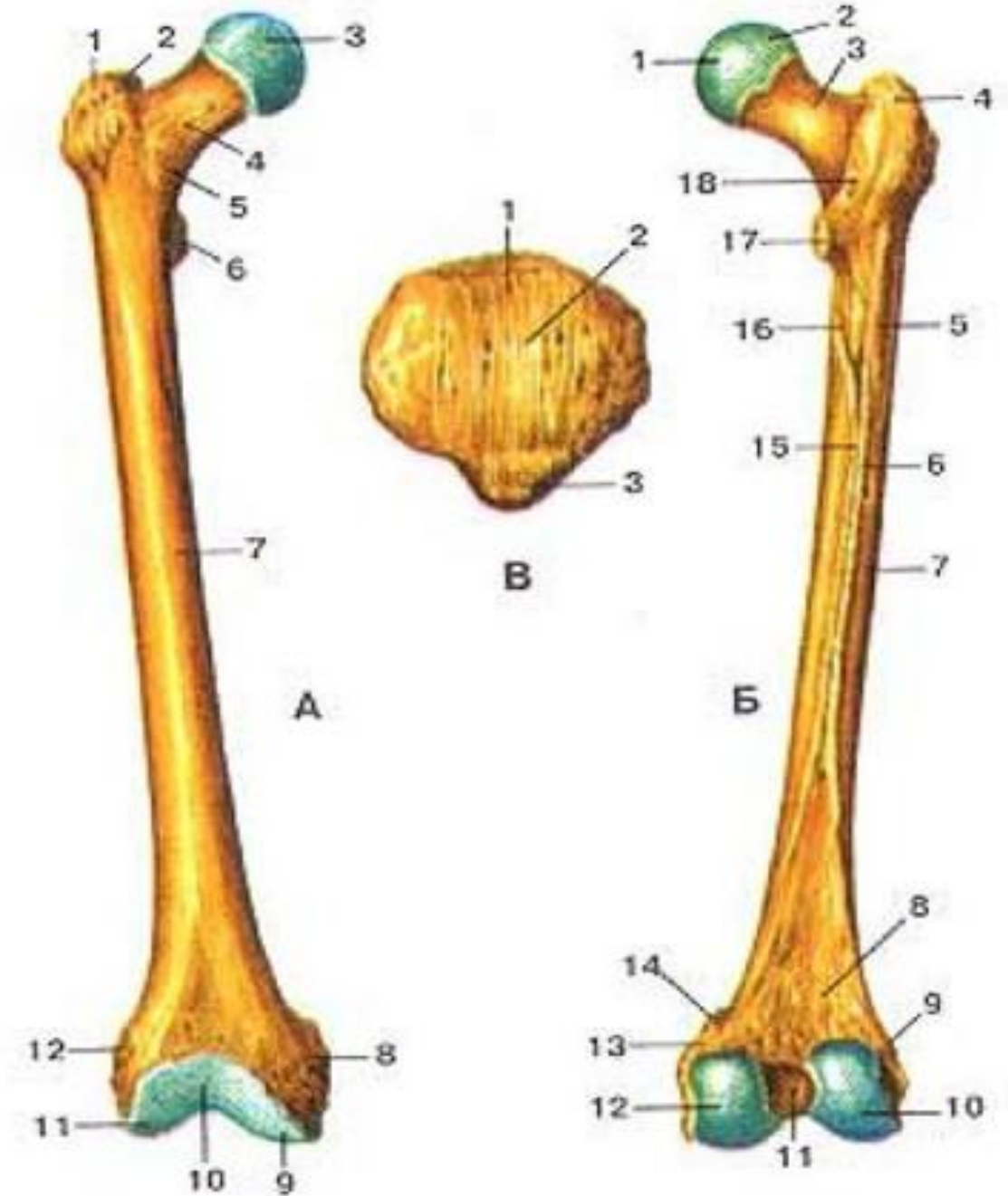

Большеберцовая
и малоберцовая
кости
(tibia et fibula)



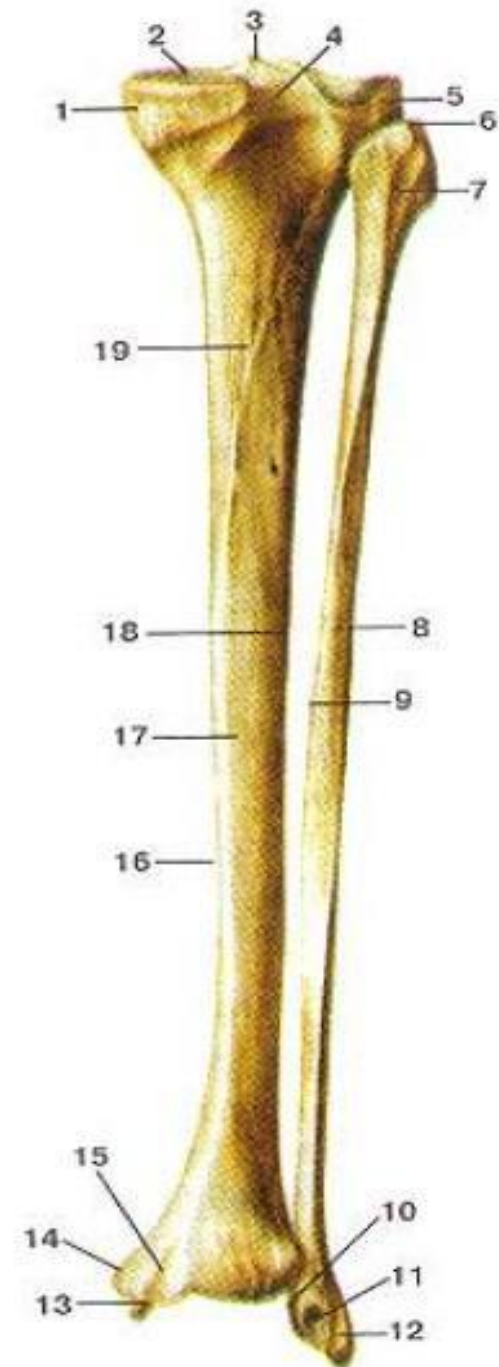

Кости стопы (*ossa pedis*)

