Анатомия центральной нервной системы



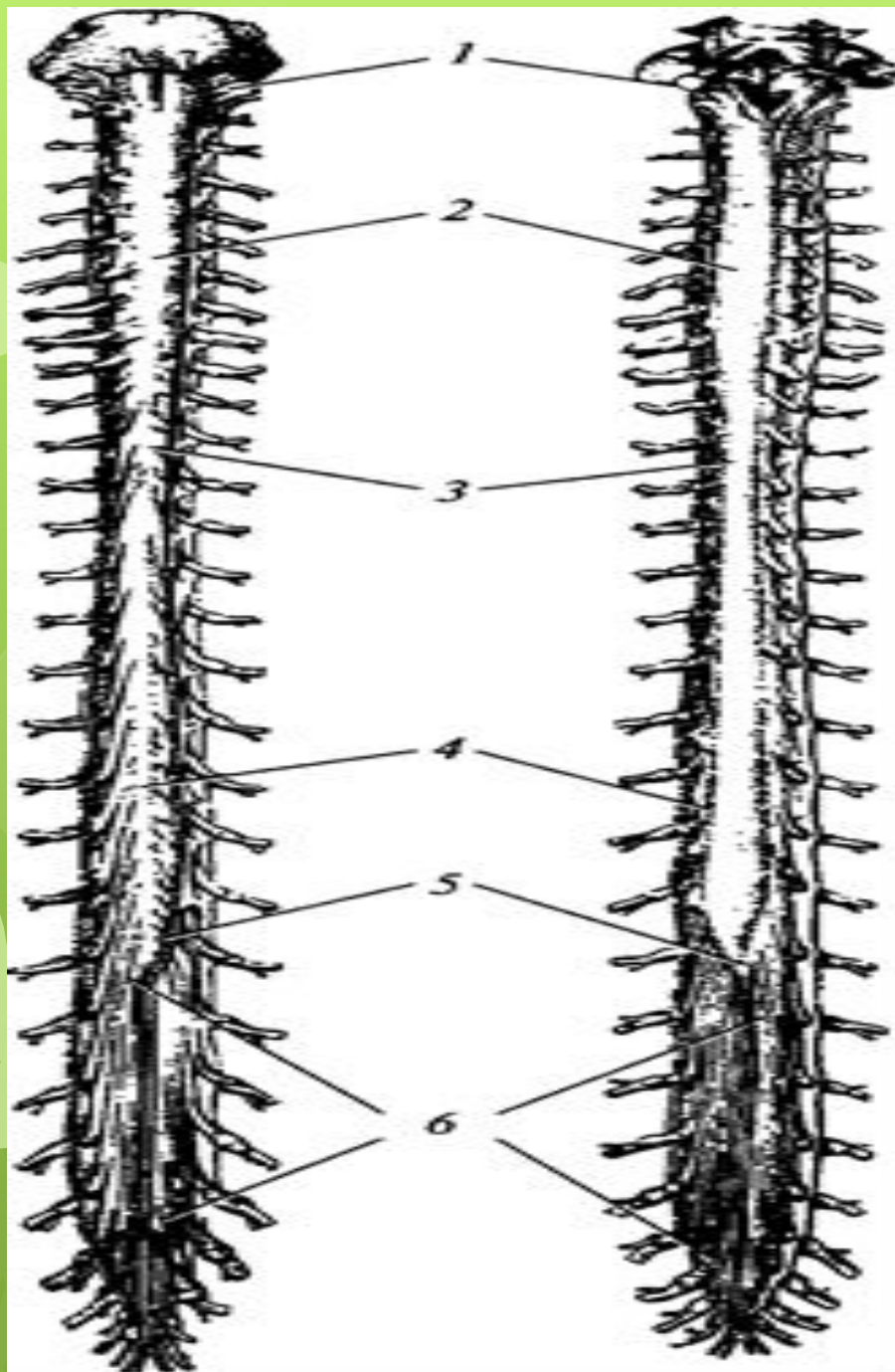

Строение спинного мозга

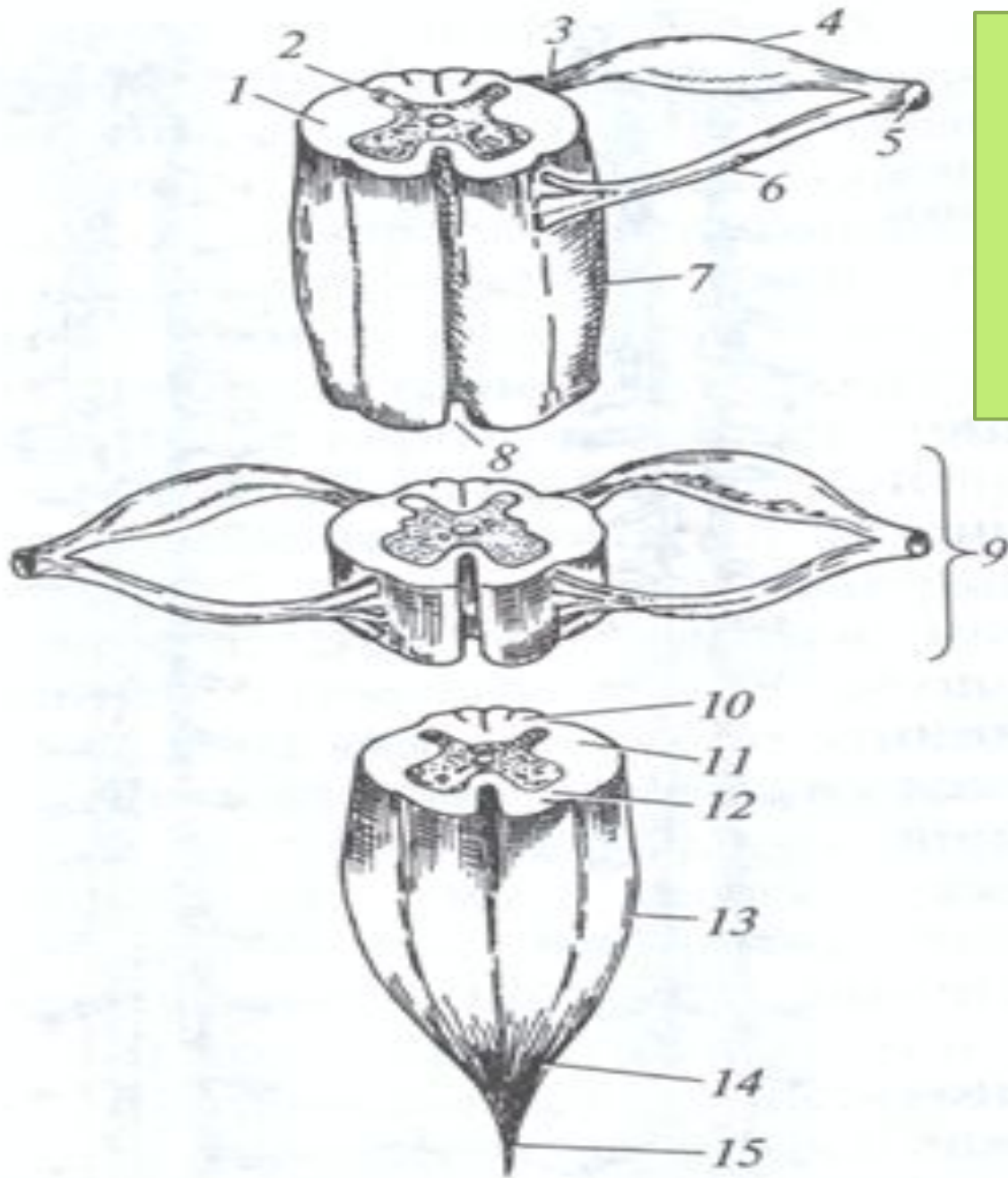

Сагитальный разрез головного мозга

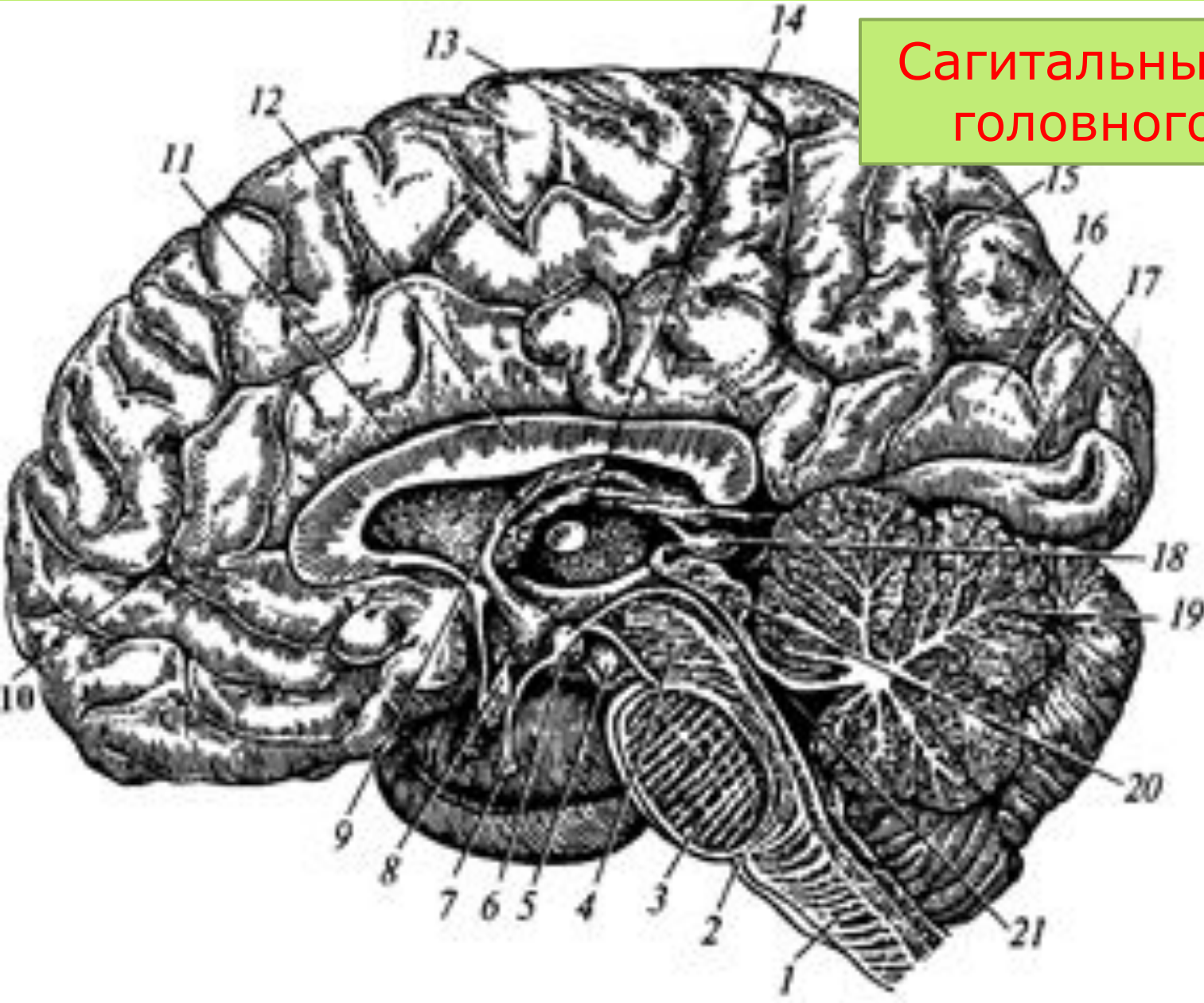

Вентральная поверхность ствола головного мозга



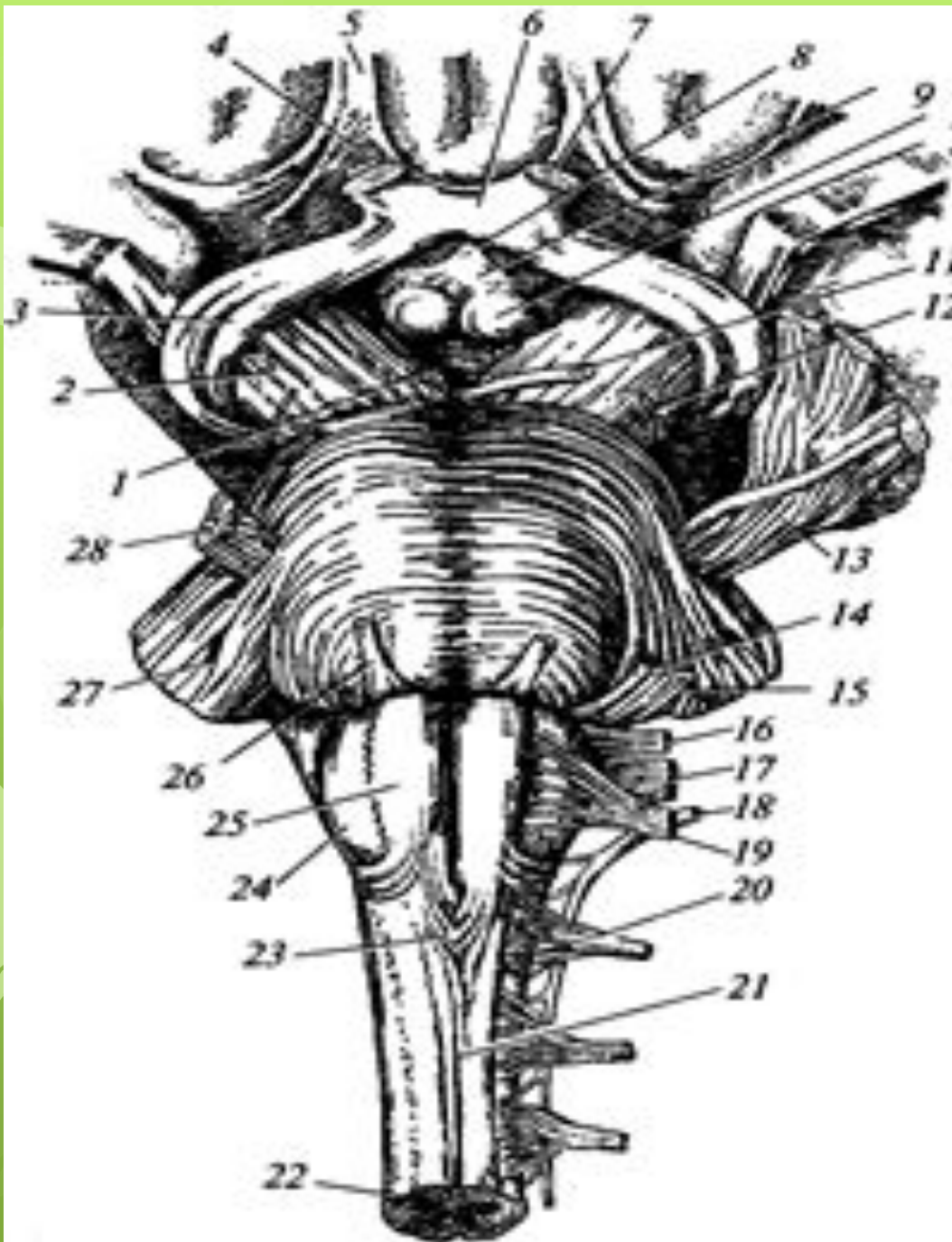

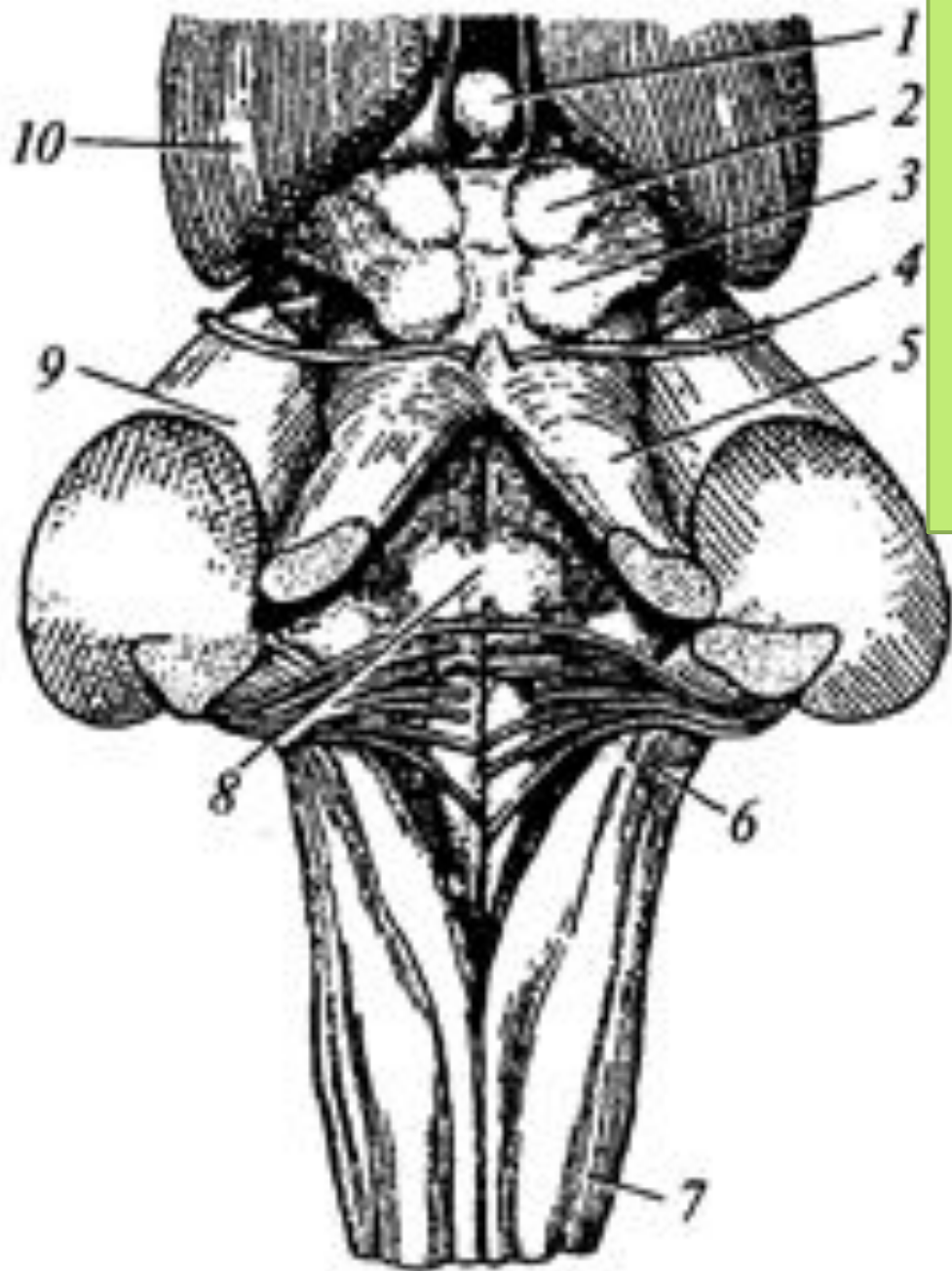

Дорсальная
поверхность
ствола
головного мозга

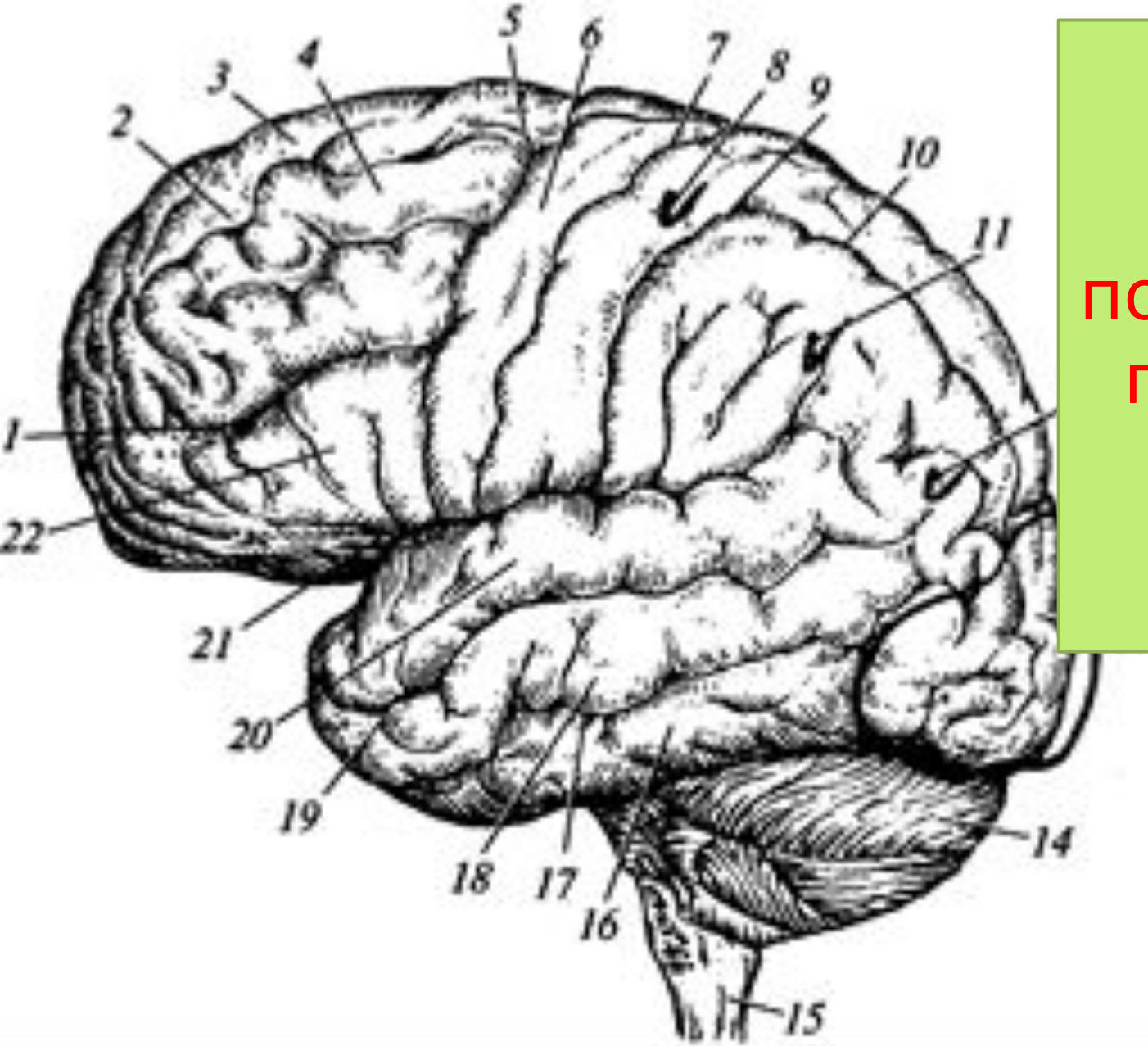

Боковая
поверхность
головного
мозга





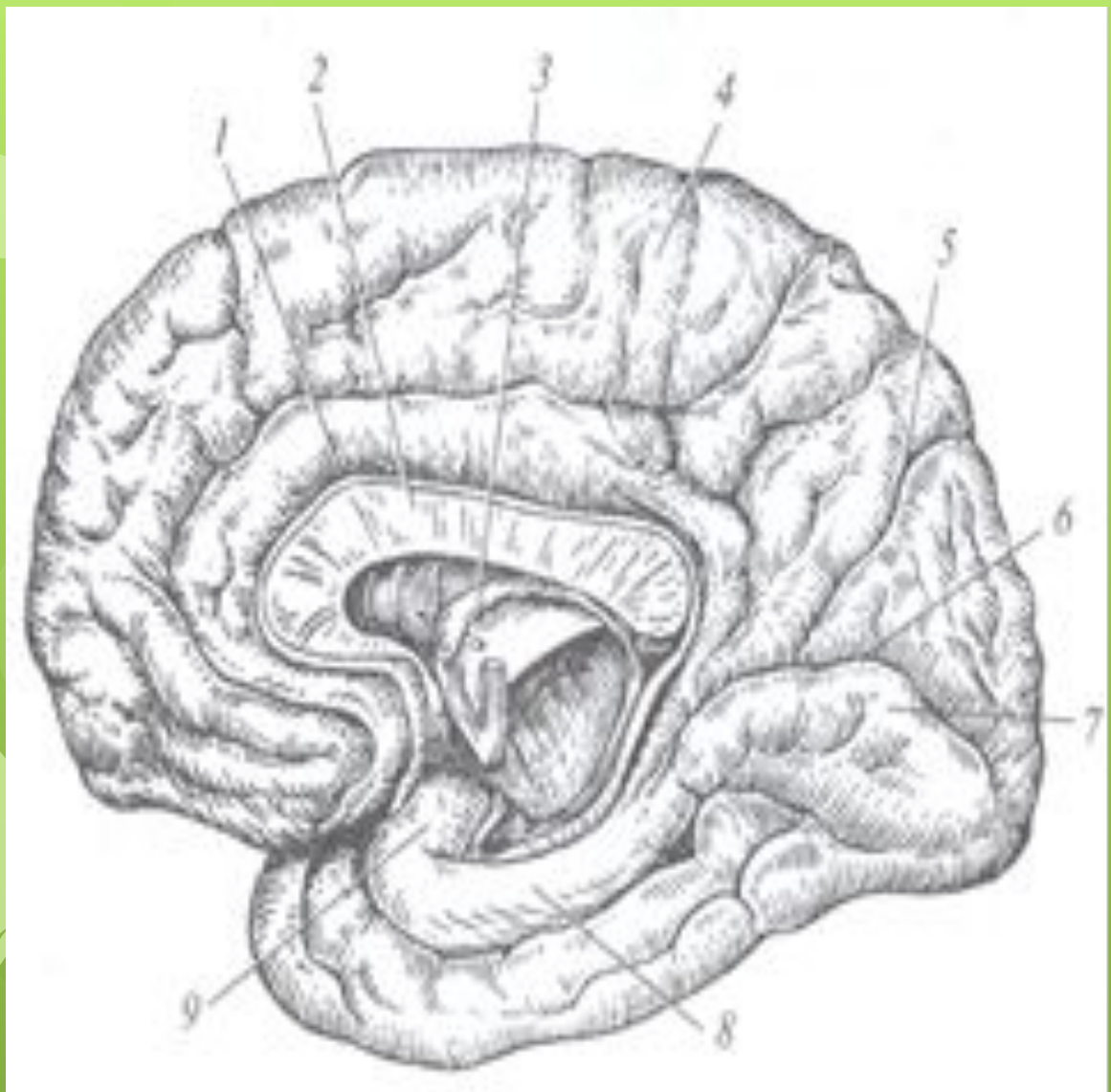

Медиальная
поверхность
правого
полушария
головного
мозга



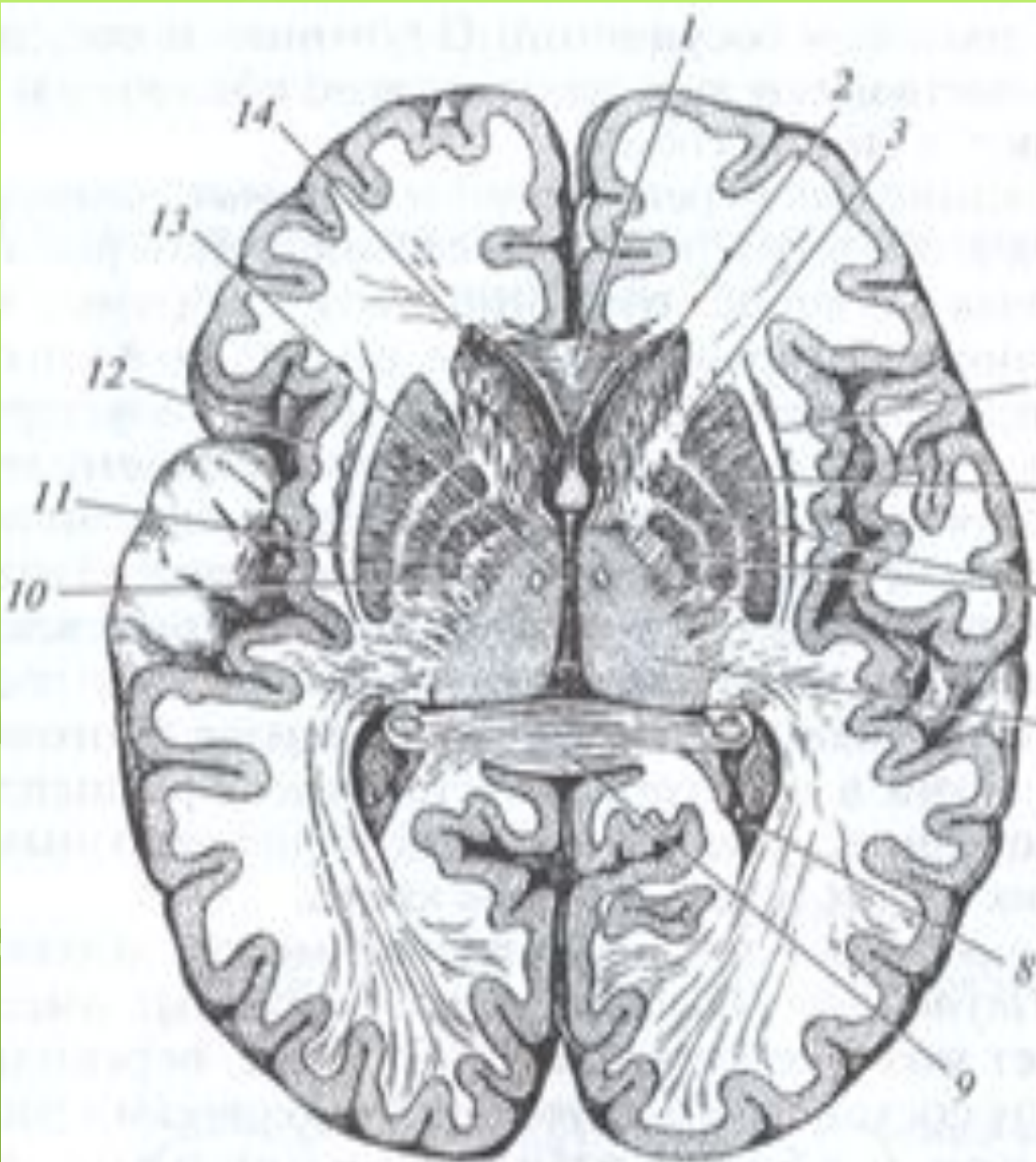

Горизонтальный
разрез
головного
мозга