

Инструментальная диагностика

КТ



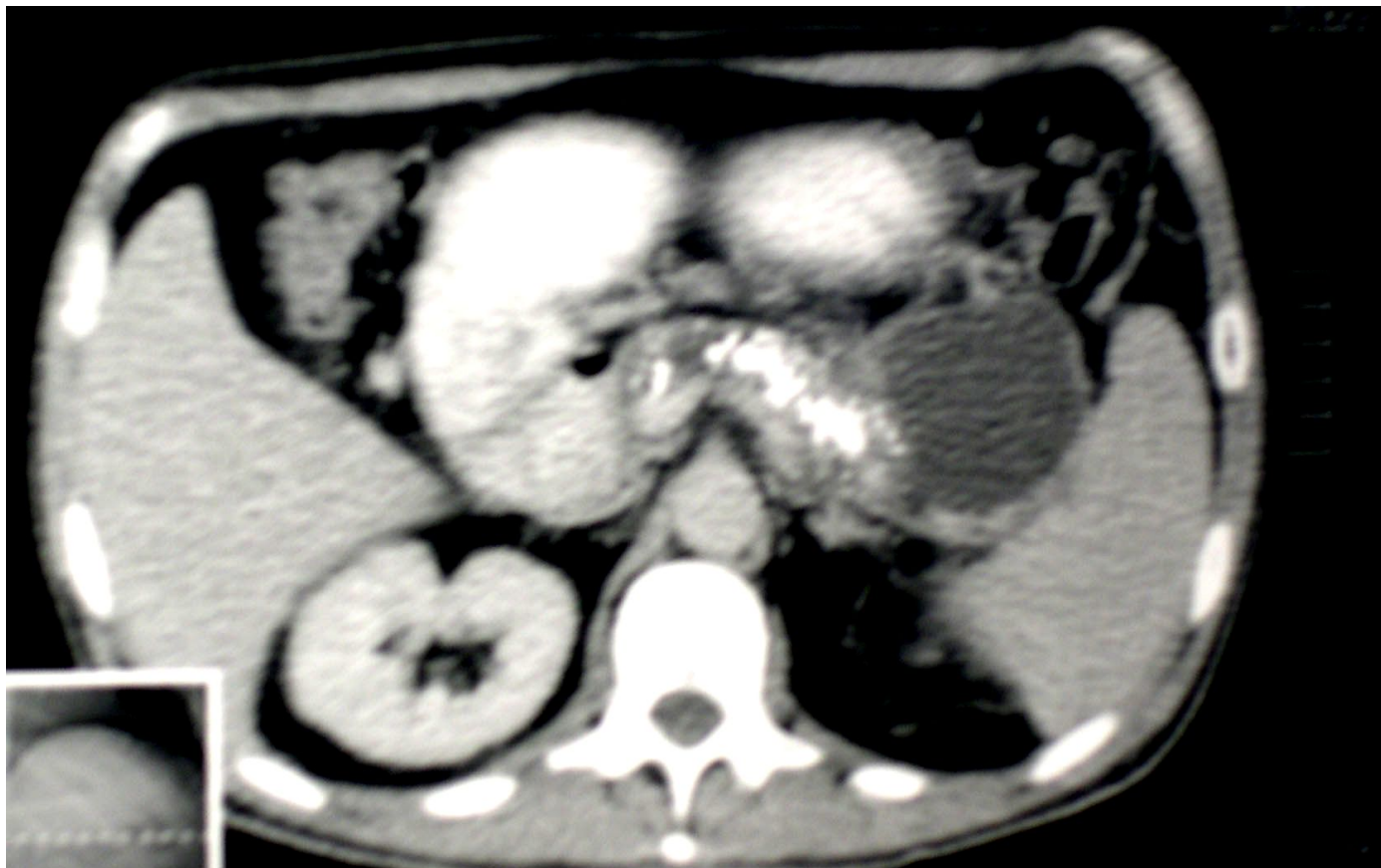

Головка ПЖ увеличена, структура зернистая, видны кальцификаты

Инструментальная диагностика

КТ



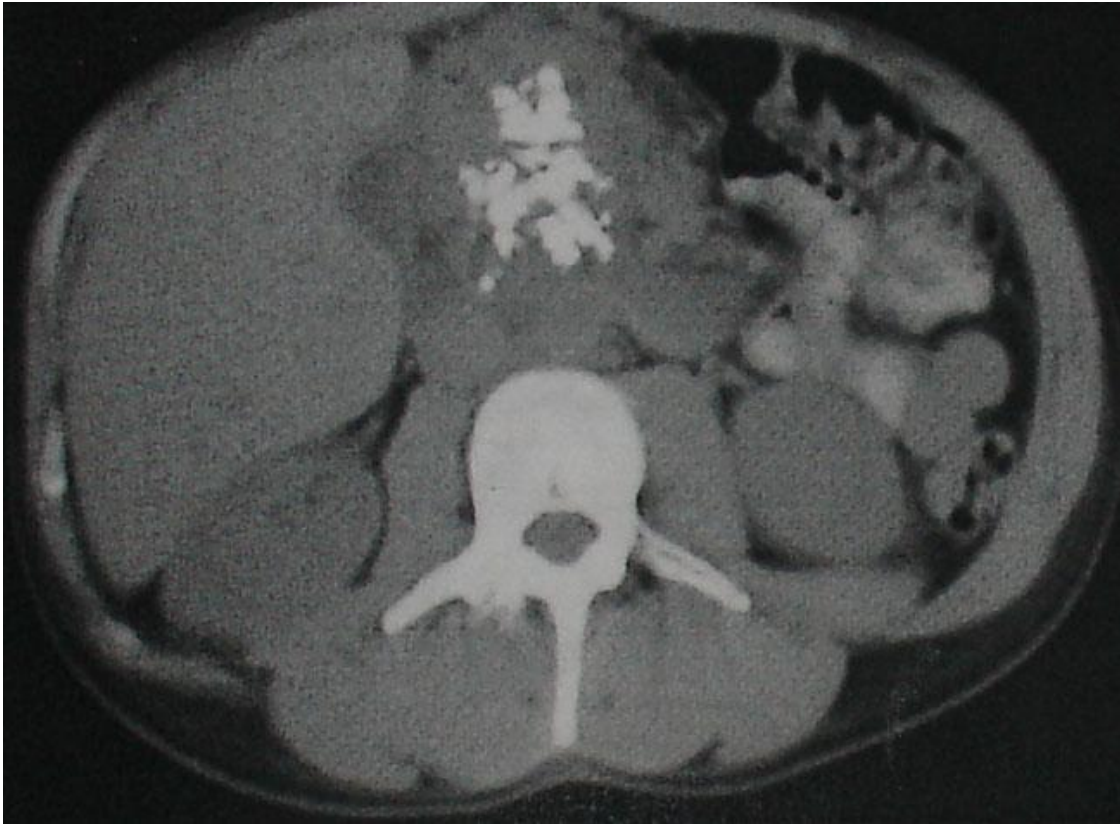

Головка ПЖ резко увеличена, постнекротические кисты головки, множественные петрификаты

КТ



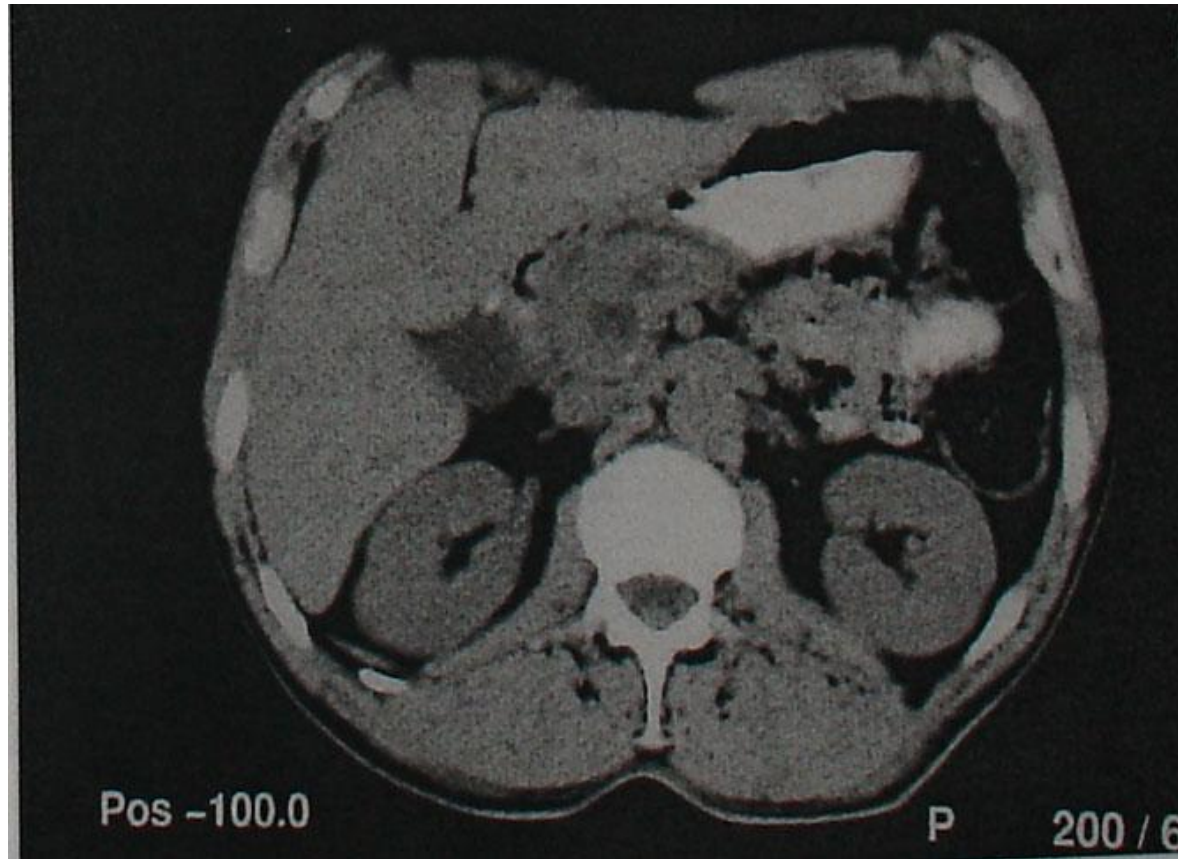

Головка ПЖ незначительно увеличена, определяются кистозные образования в толще ее ткани, контур ПЖ легко отделим от окружающих тканей

Инструментальная диагностика ЭРХПГ



ГПП резко расширен, контуры его неровные, проксимальный отдел не виден.

Инструментальная диагностика ЭРХПГ



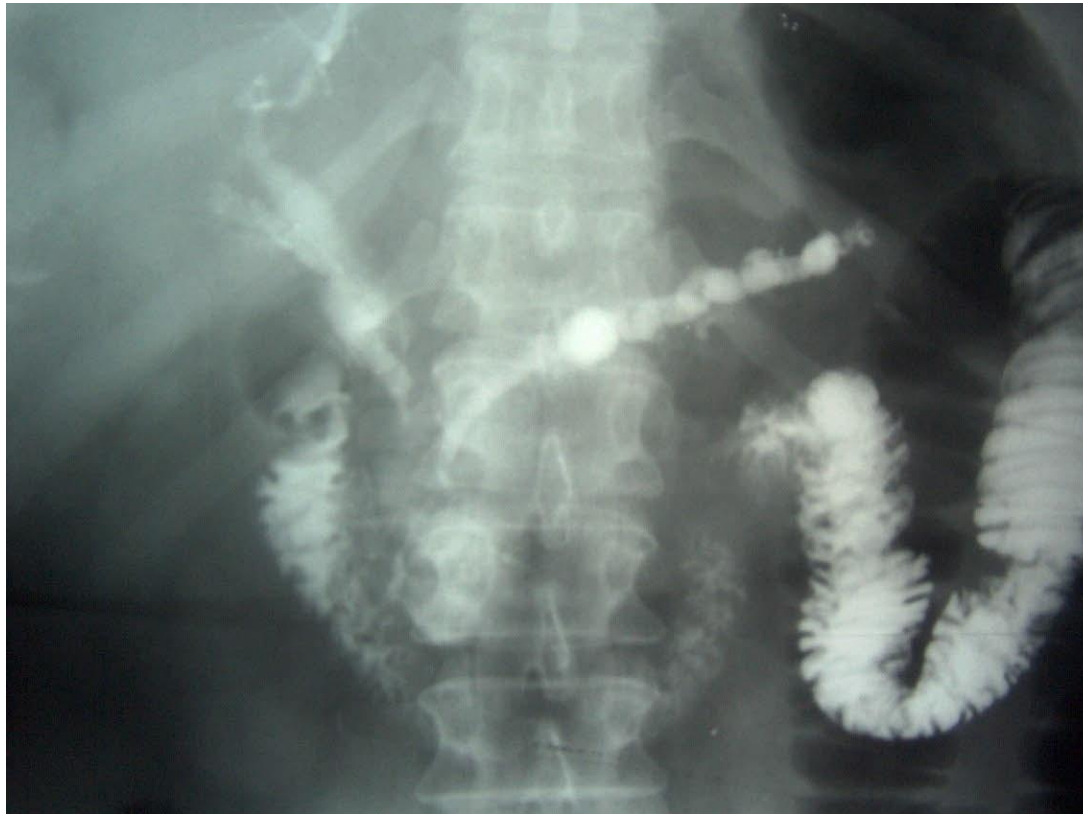

ГПП не расширен, «цепь озер»

Инструментальная диагностика

МРТ и МР панкреатохолангиография



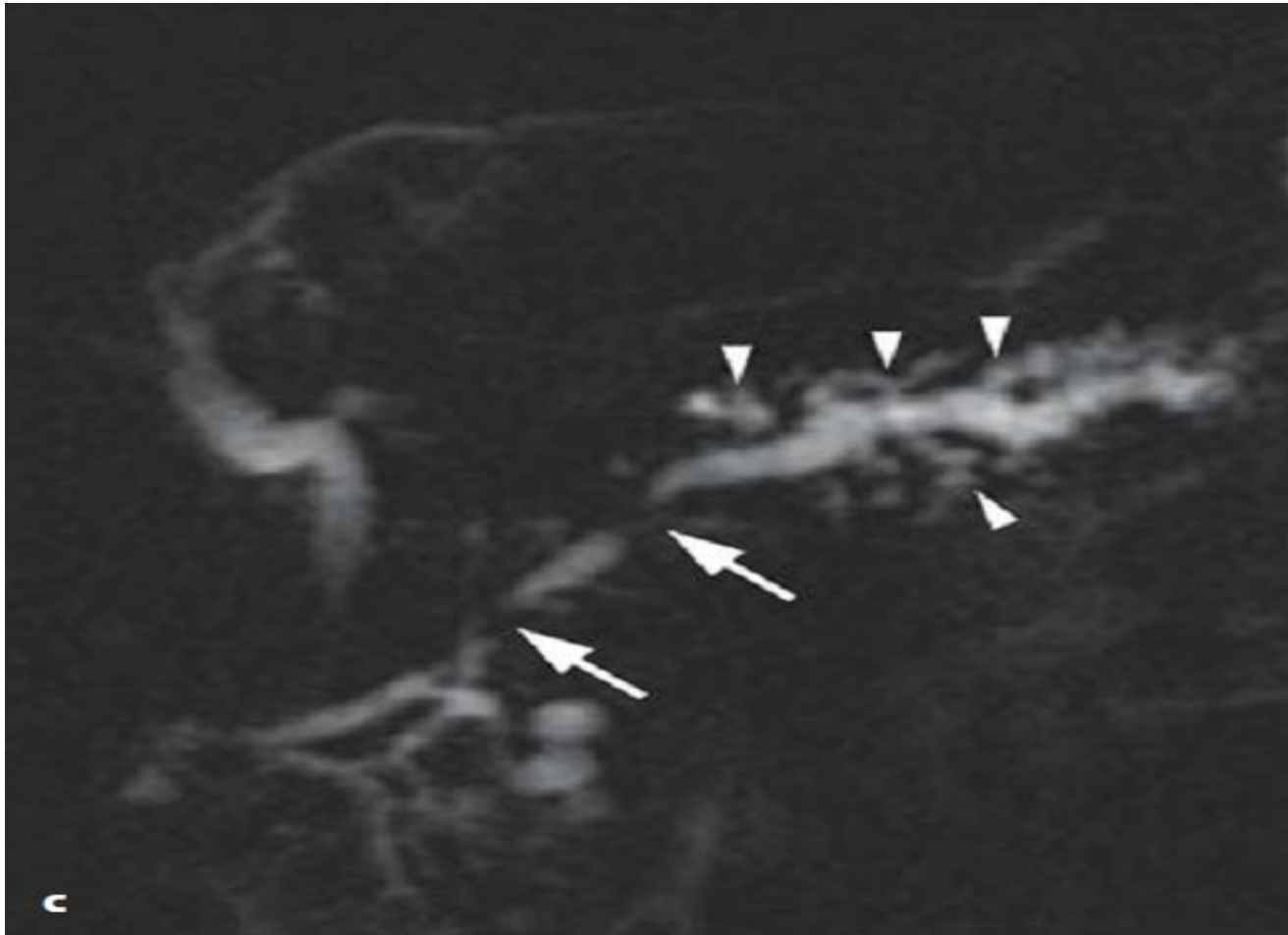

Инструментальная диагностика ЭРХПГ



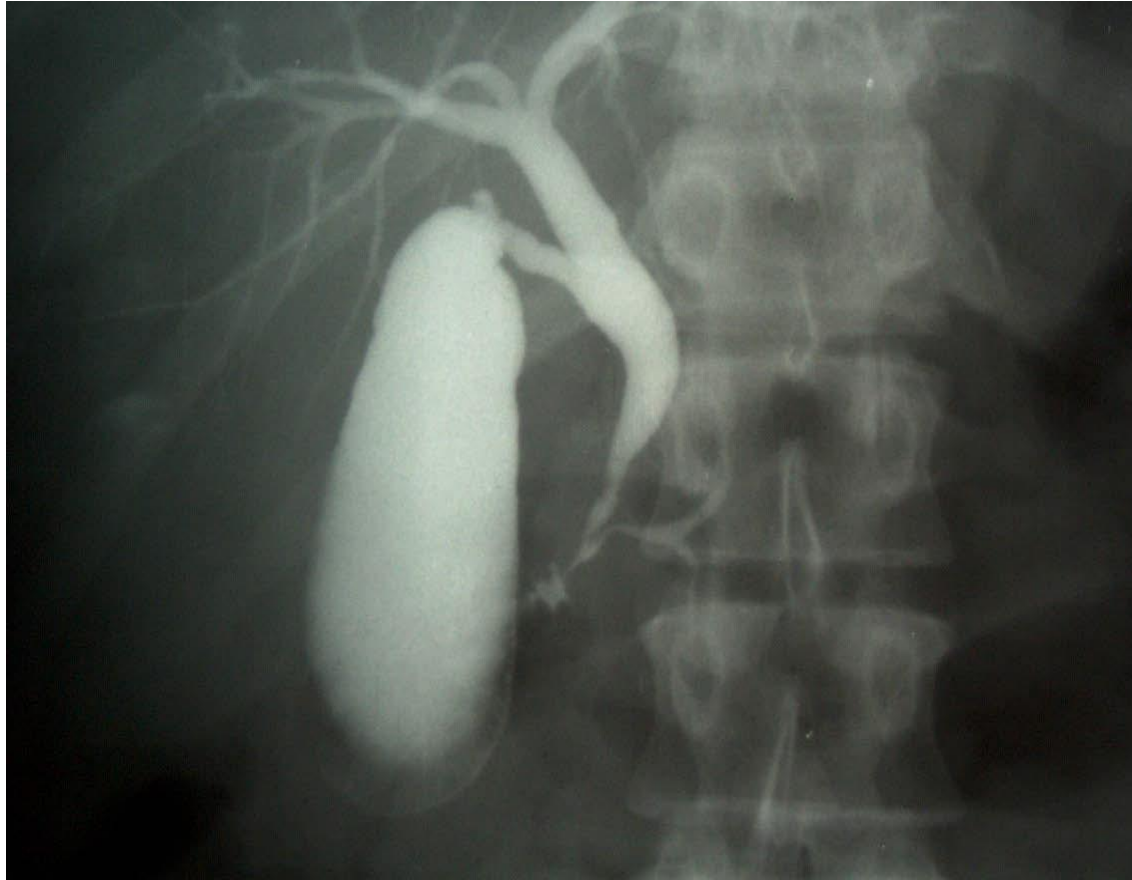

Продолженная стриктура интрапанкреатической части и расширение супрапанкреатического отдела ОЖП. Расширение внутрипеченочных протоков

Инструментальная диагностика

Рентгенография желудка и двенадцатиперстной кишки



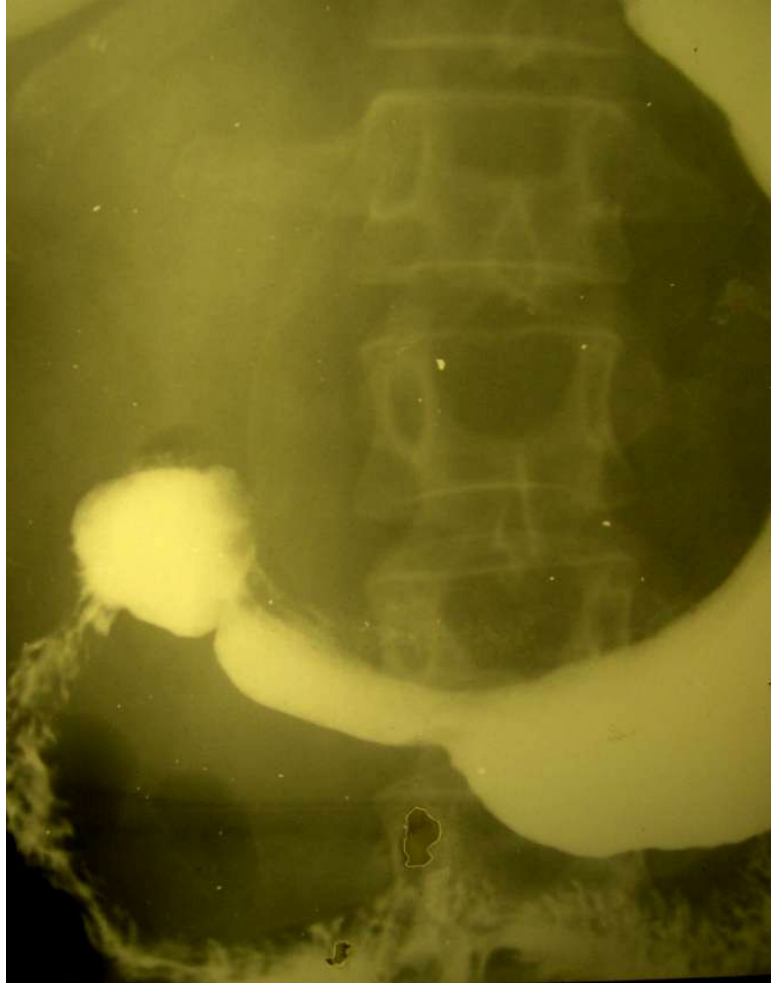

Стеноз нисходящей части двенадцатиперстной кишки