Мышечная ткань

Микропрепараты

Поперечнополосатая скелетная мускулатура



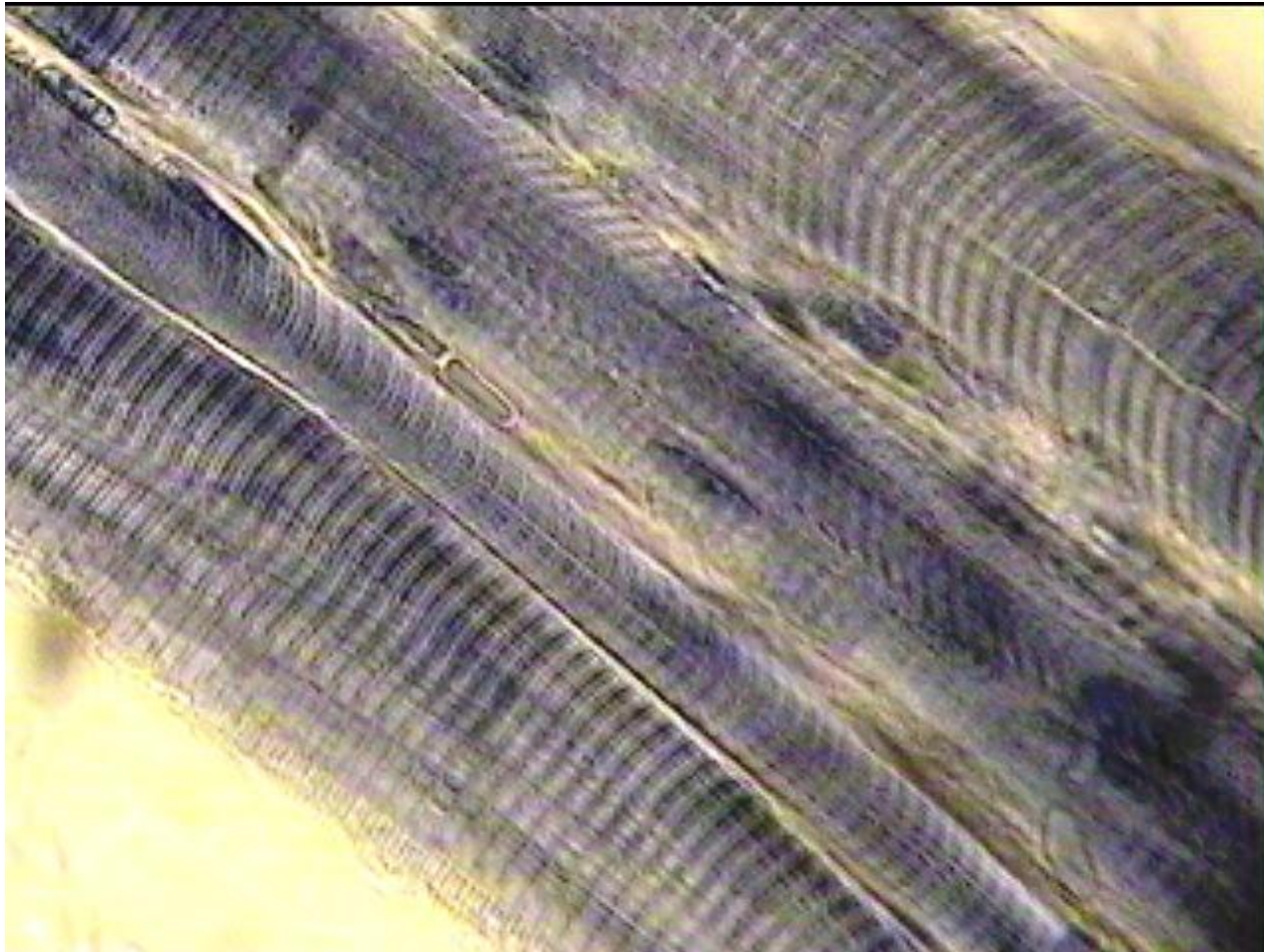

Поперечнополосатая скелетная мускулатура



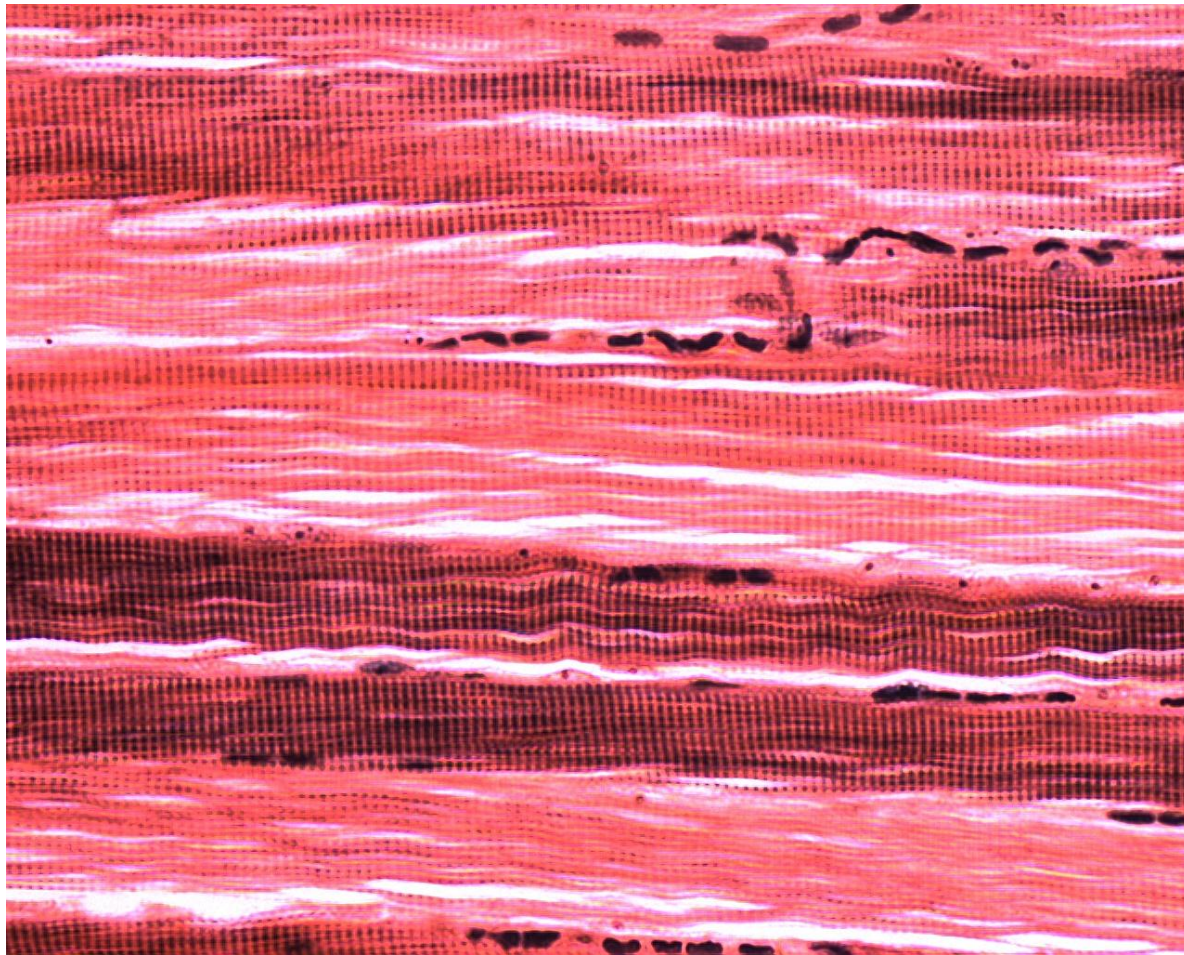

Поперечнополосатая скелетная мускулатура

Поперечнополосатая сердечная мускулатура. Видны вставочные диски

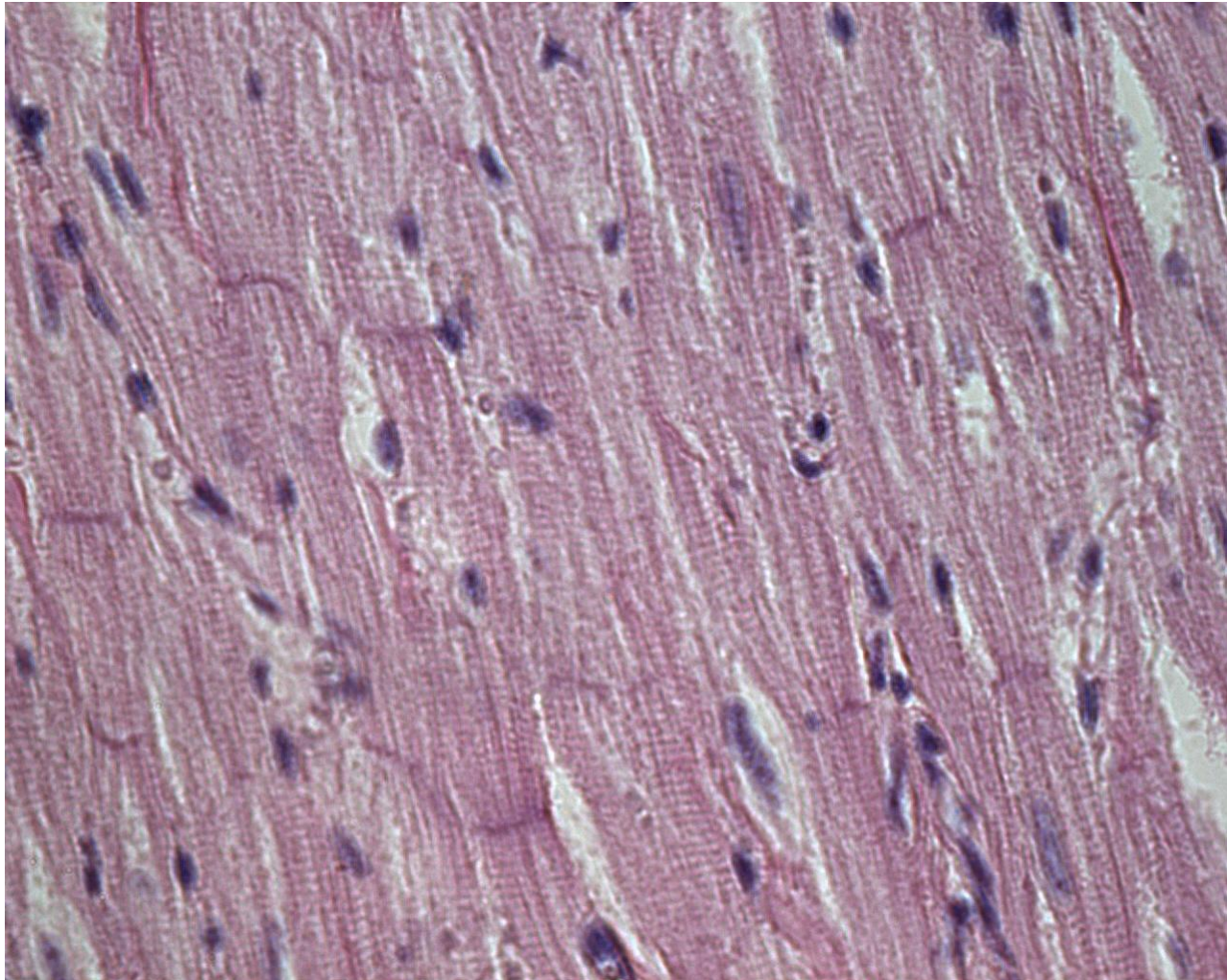

Поперечнополосатая сердечная мышца.

Масляная иммерсия



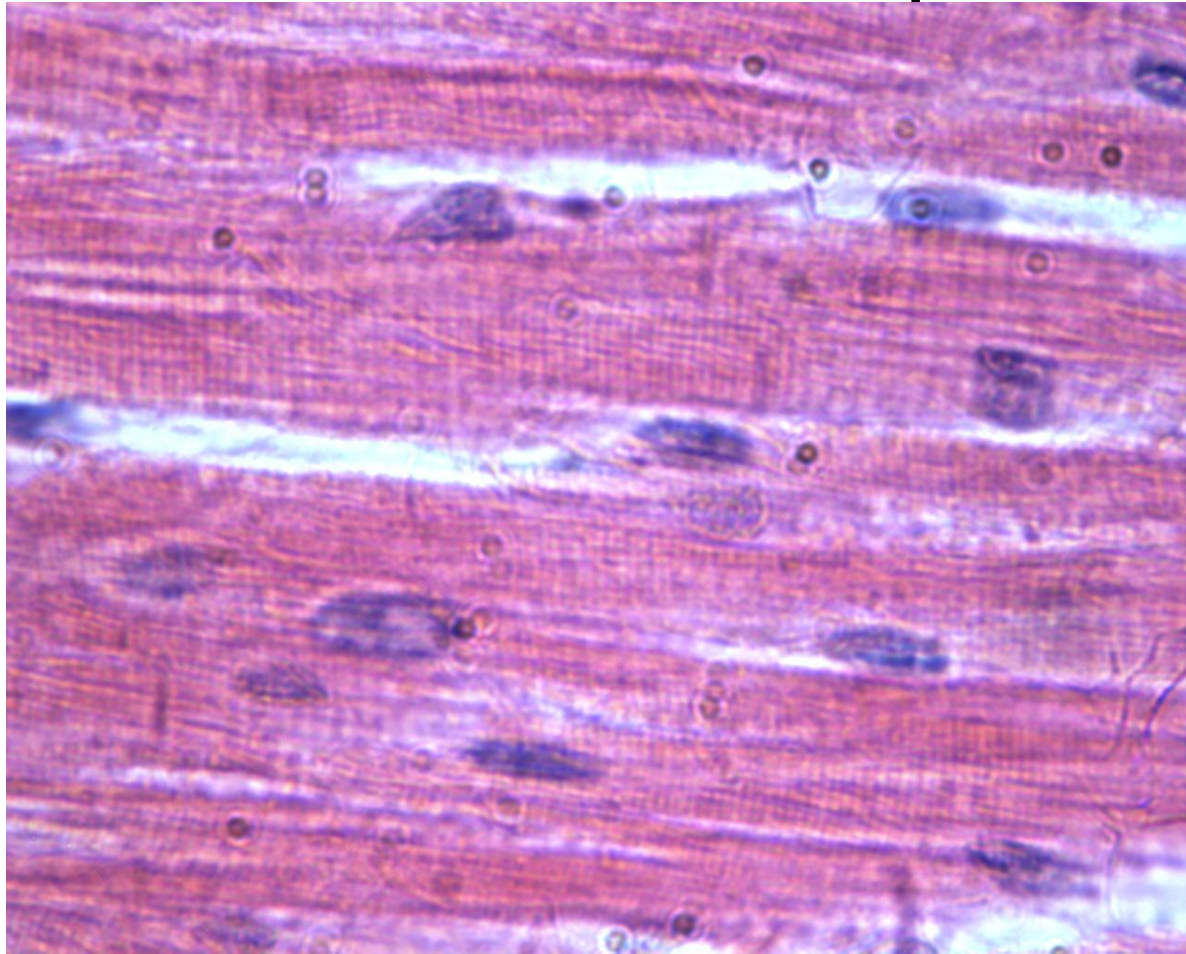

Поперечнополосатая сердечная мускулатура.



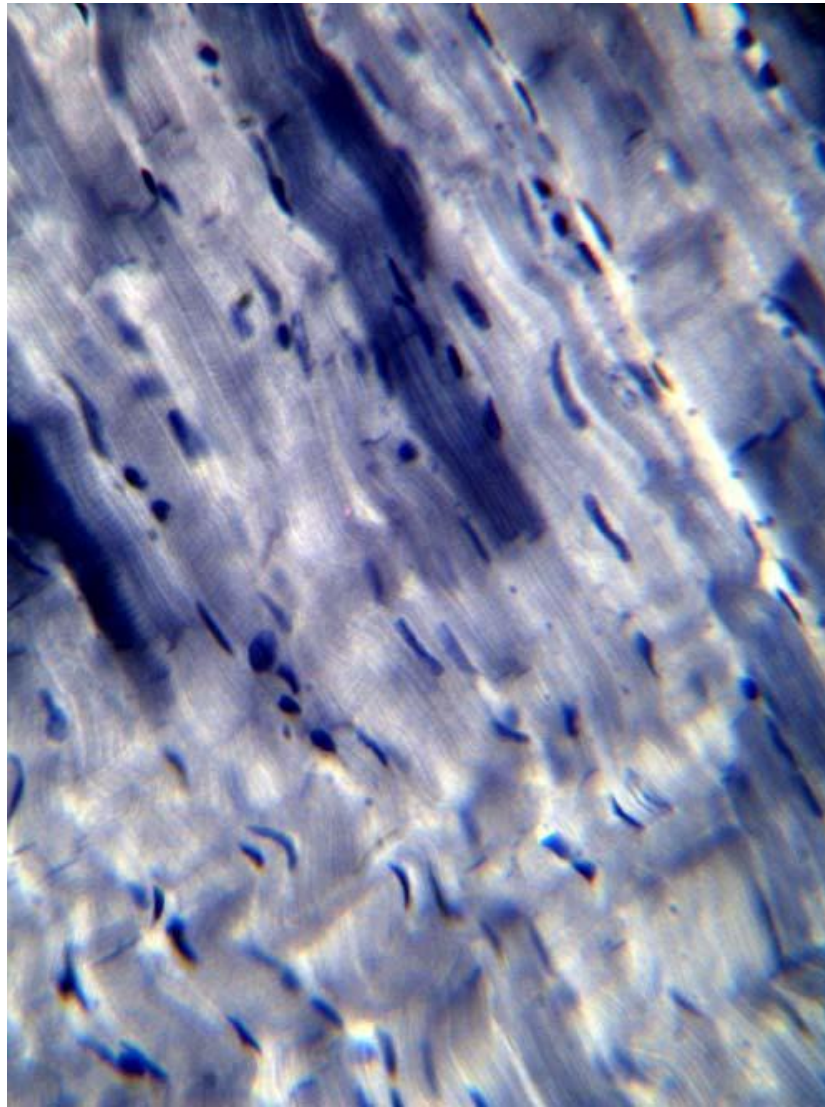

Гладкая мускулатура матки



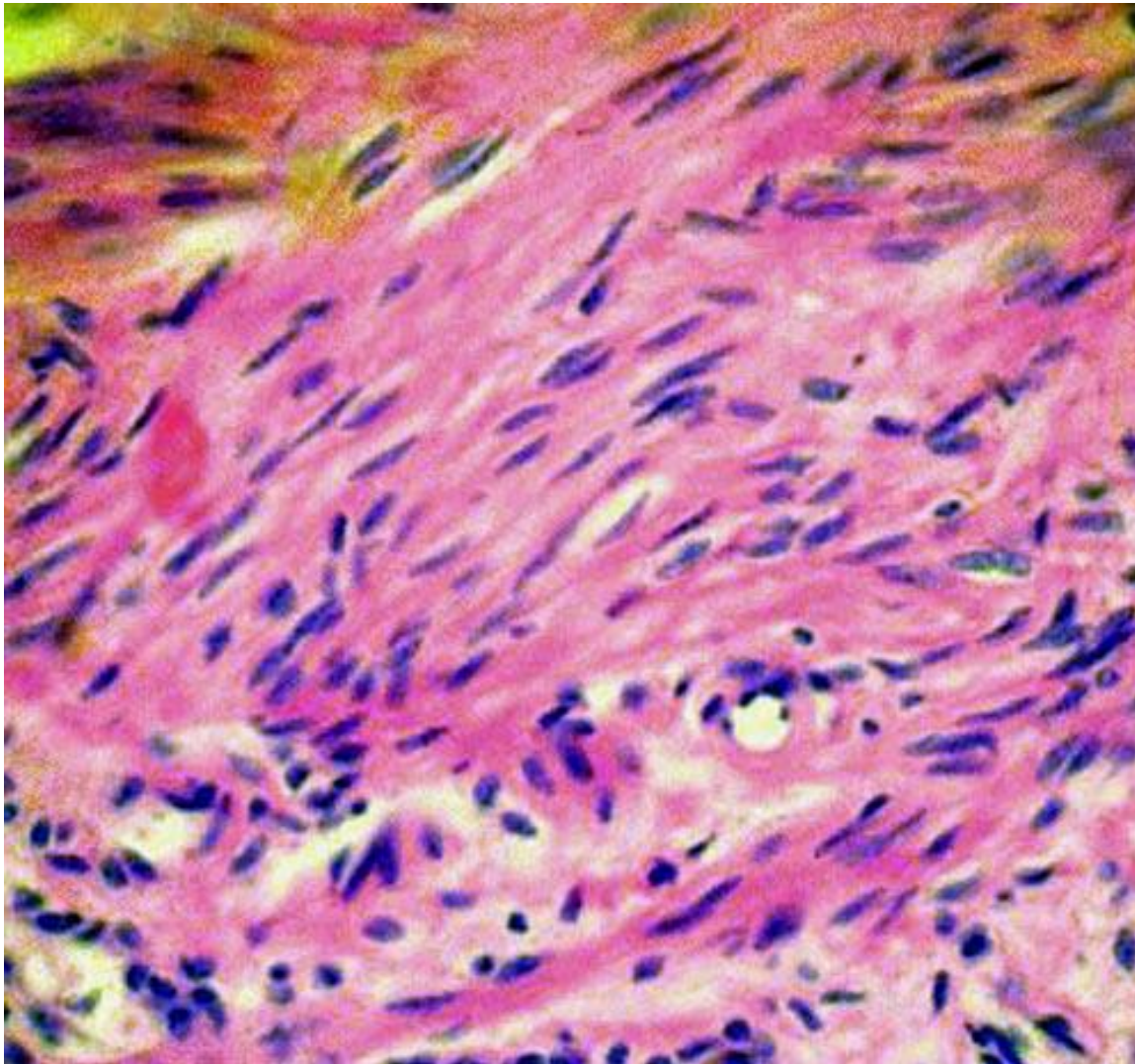

Гладкая мышечная ткань. Аорта

