### МЫШЦЫ ТАЗА

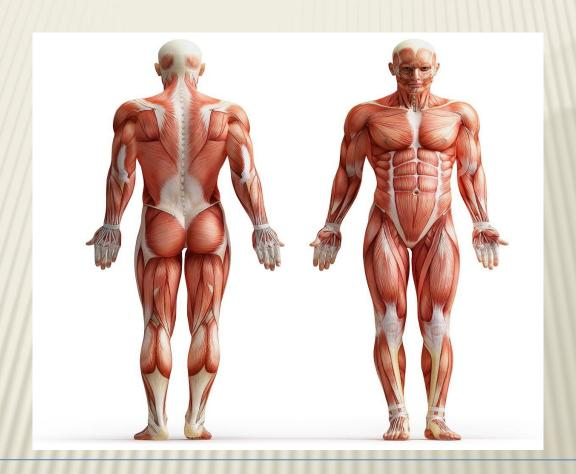

Выполнили студенты 222 гр. Барябина Анастасия Горьков Николая Кошелева Ирина





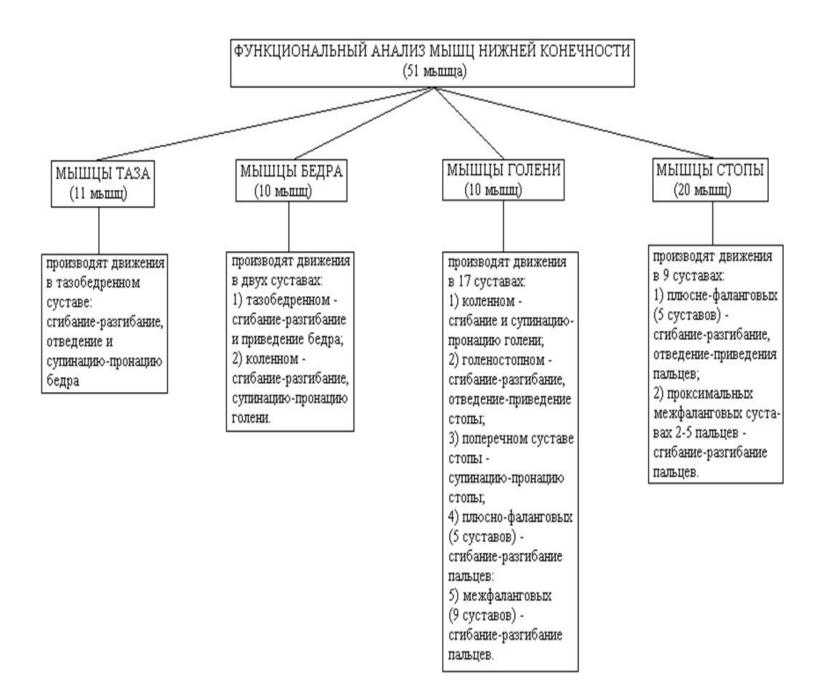

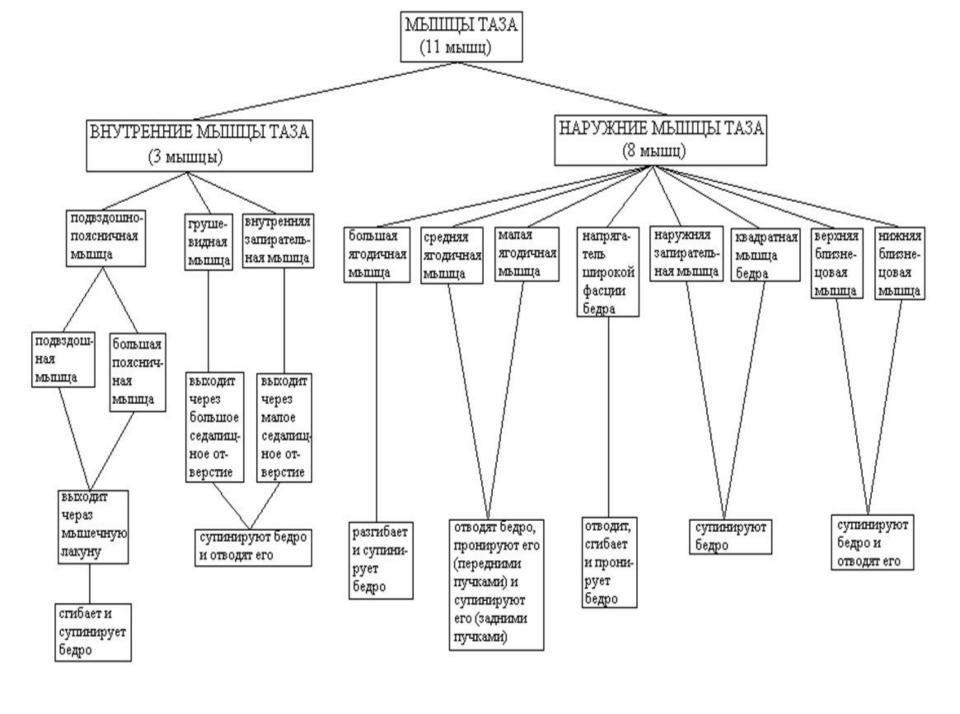

### ПОДВЗДОШНО-ПОЯСНИЧНАЯ МЫШЦА (MUSCULUS ILIOPSOAS)





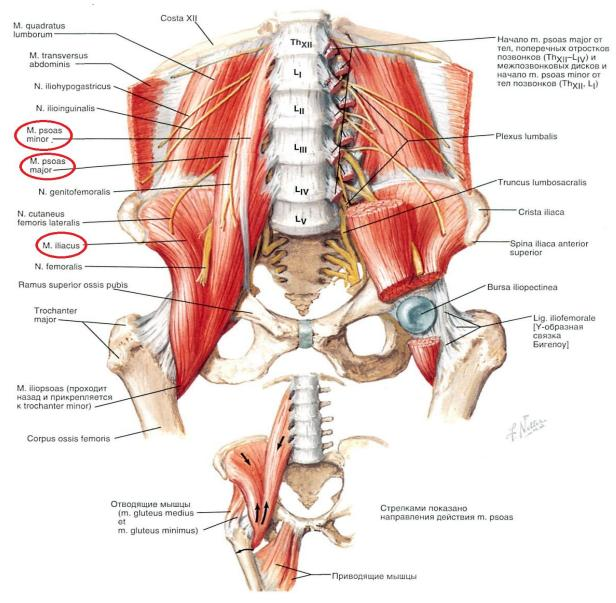

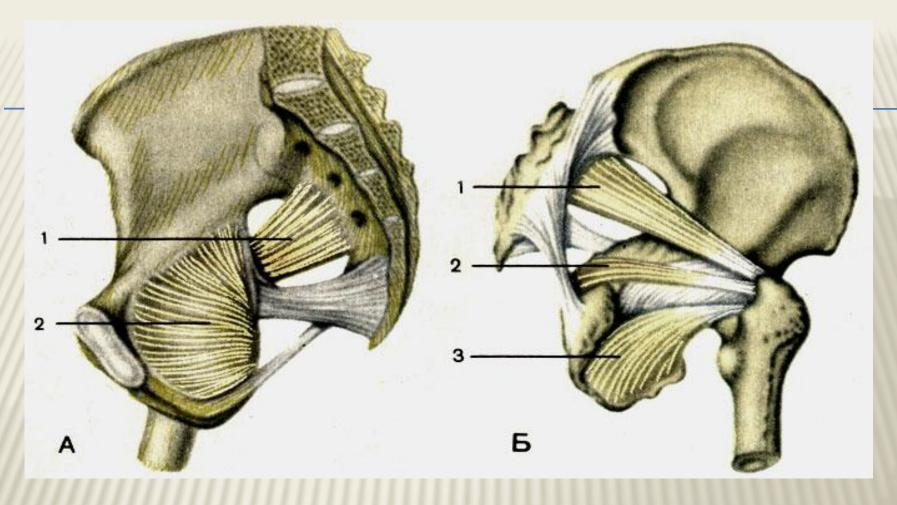

Мышцы таза, правая сторона. А - вид со стороны полости таза; Б - вид снаружи; 1 - грушевидная мышца (m. piriformis); 2 - внутренняя запирательная мышца (m. obturator internus); 3 - наружная запирательная мышца (m. obturator externus)

### ЯГОДИЧНЫЕ МЫШЦЫ

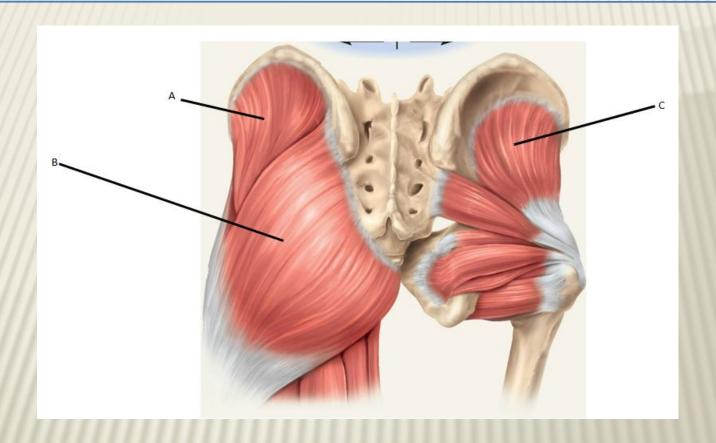

А - Средняя ягодичная мышца( m. gluteus maximus)

В- Большая ягодичная мышца(m. gluteus medius)

С-Малая ягодичная мышца(m. gluteus minimus)

# НАПРЯГАТЕЛЬ ШИРОКОЙ ФАСЦИИ (M. TENSOR FASCIAE LATAE)



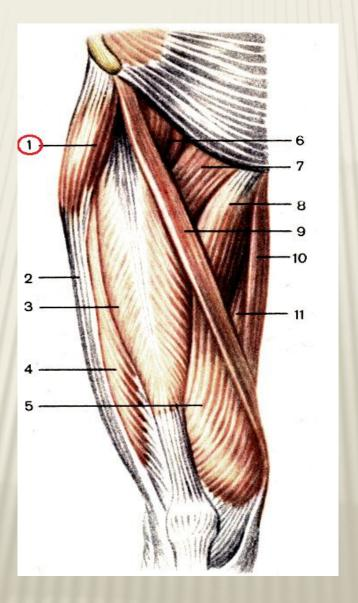

## КВАДРАТНАЯ МЫШЦА БЕДРА (M. QUADRATUS FEMORIS)



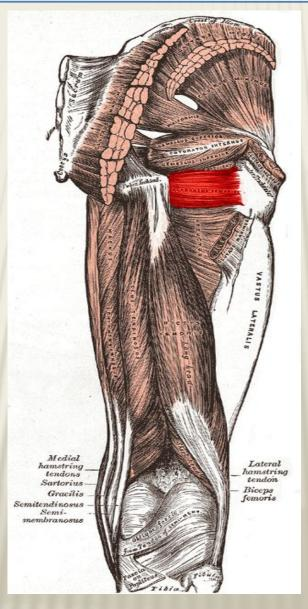

#### БЛИЗНЕЦОВЫЕ МЫШЦЫ



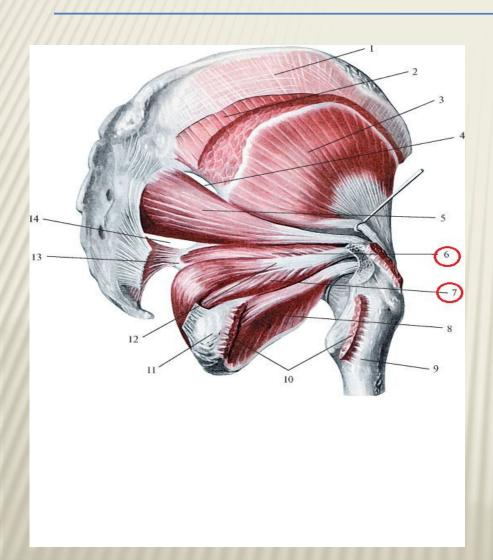

- 6 Верхняя близнецовая мышца (m. gemellus superior)
- 7 Нижняя близнецовая мышца (m. gemellus inferior)