Мышцы женского таза

ВНУТРЕННИЕ МЫШЦЫ ТАЗА





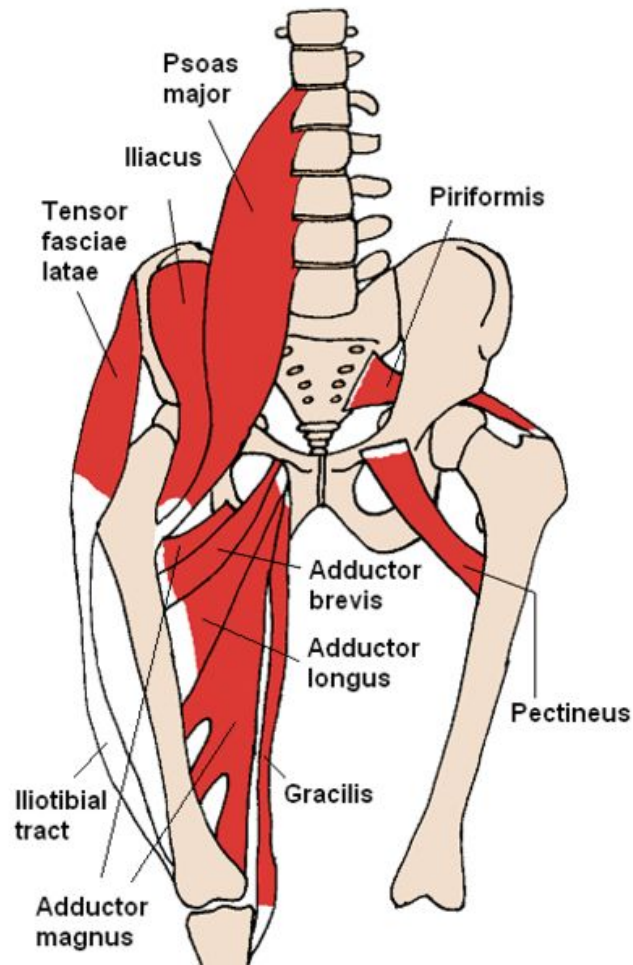

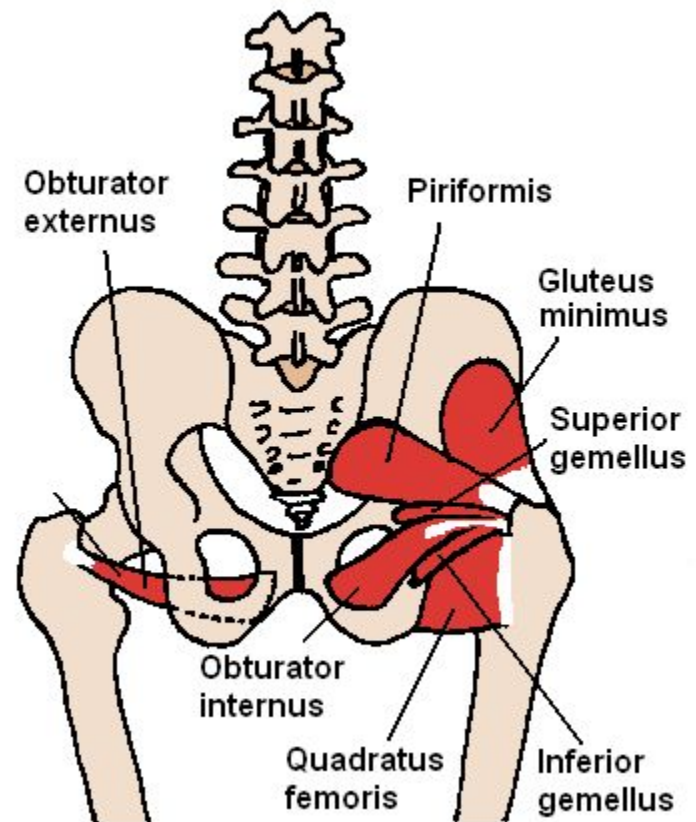

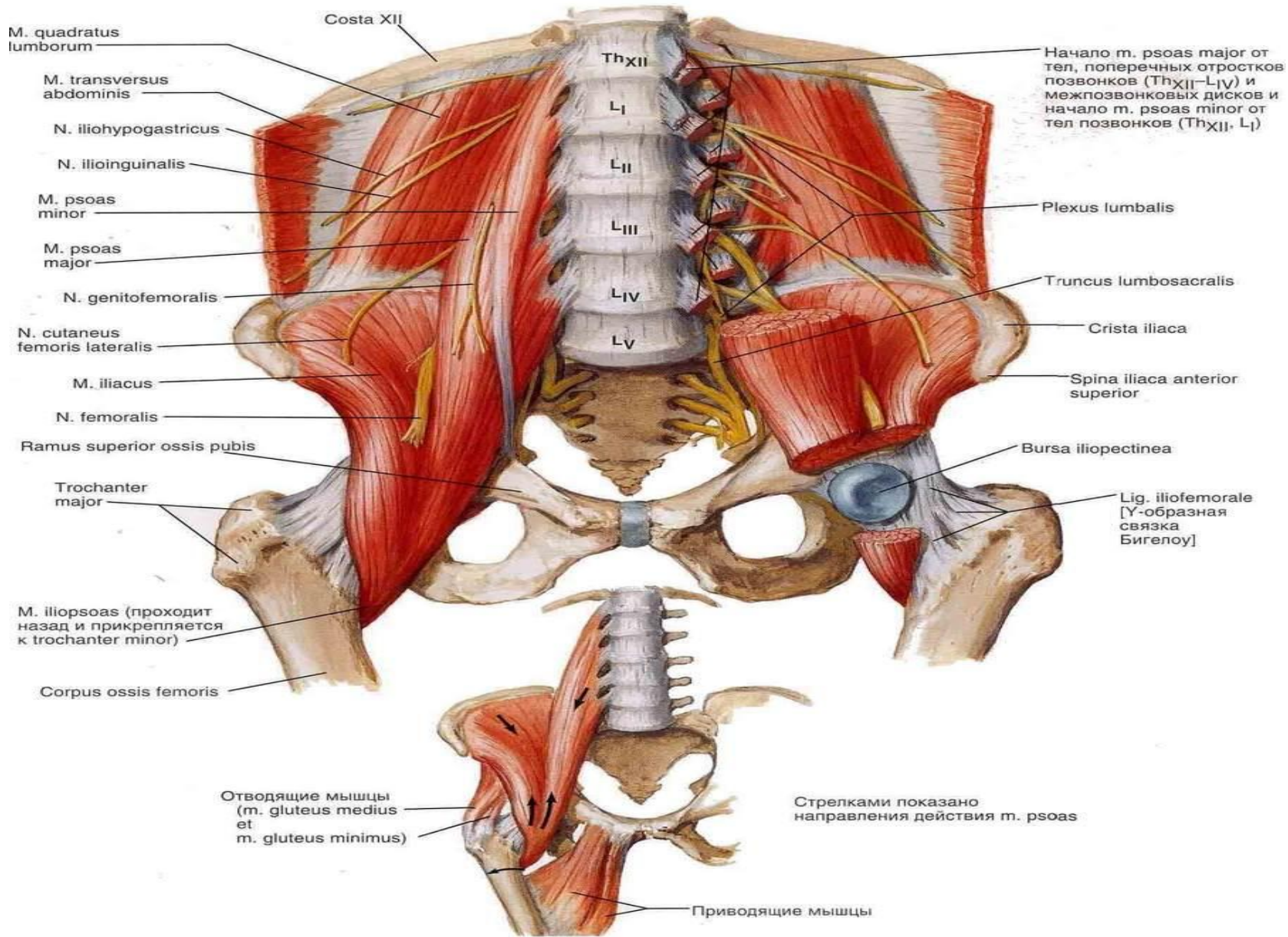

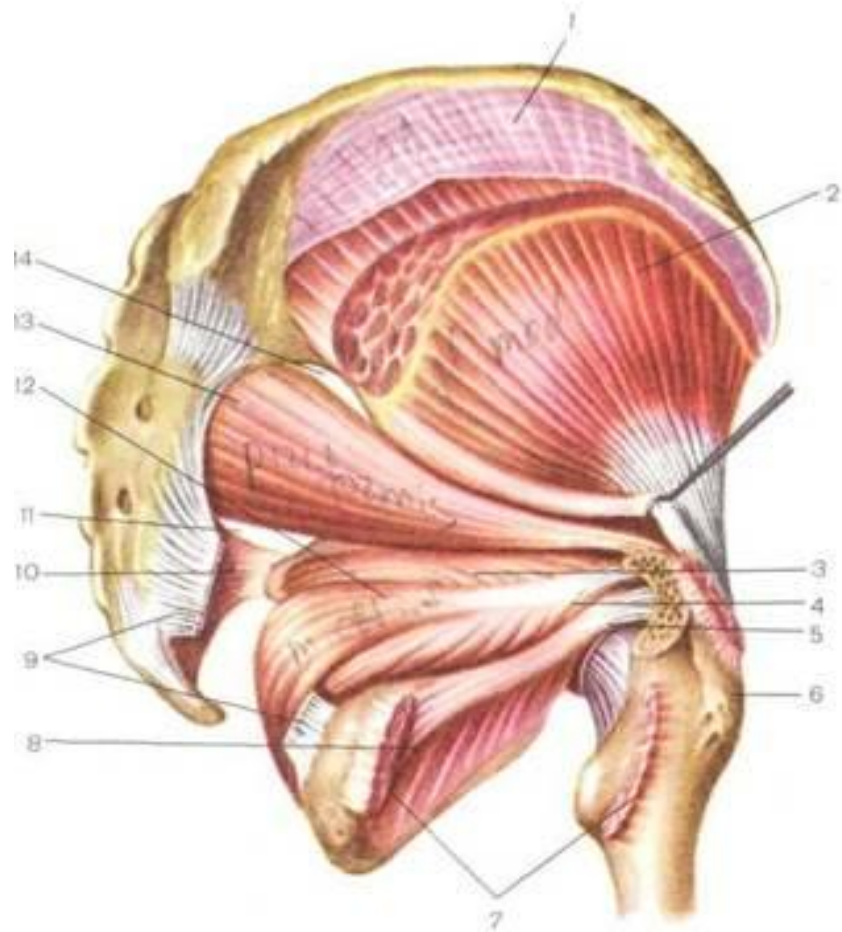

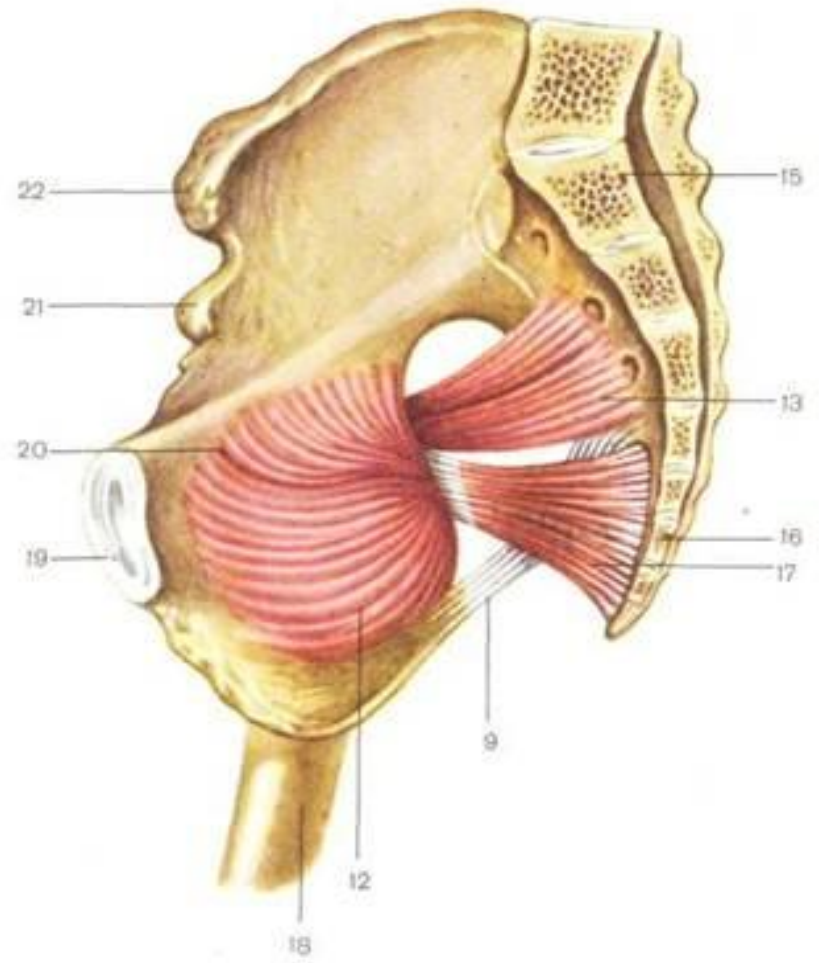

148.

6

а-вид снаружи; б - вид изнутри: 1 - m. gluteus medius; 2 - т. gluteus minimus; 3 - т. gemellus superior; 4-м. gemellus inferior; 5 - tendo m. obturatorii externi; 6 - trochanter major; 7 - m. quadratus femoris; 8 - m. obturatorius externus; 9 - lig. sacrotuberale; 10 - lig. sacrospinale; 11-foramen infrapiriforme; 12 -m. obturatorius internus; 13 - m. piriformis; 14-foramen suprapiriforme; 15 - os sacrum; 16 - os coccygis; 17 - m. coccygeus; 18 - femur; 19 - facies symphyialis ossis pubis; 20 - canalis obturatorius; 21 - spina iliaca anterior inferior; 22 - spina iliaca anterior superior.

Тазовое дно



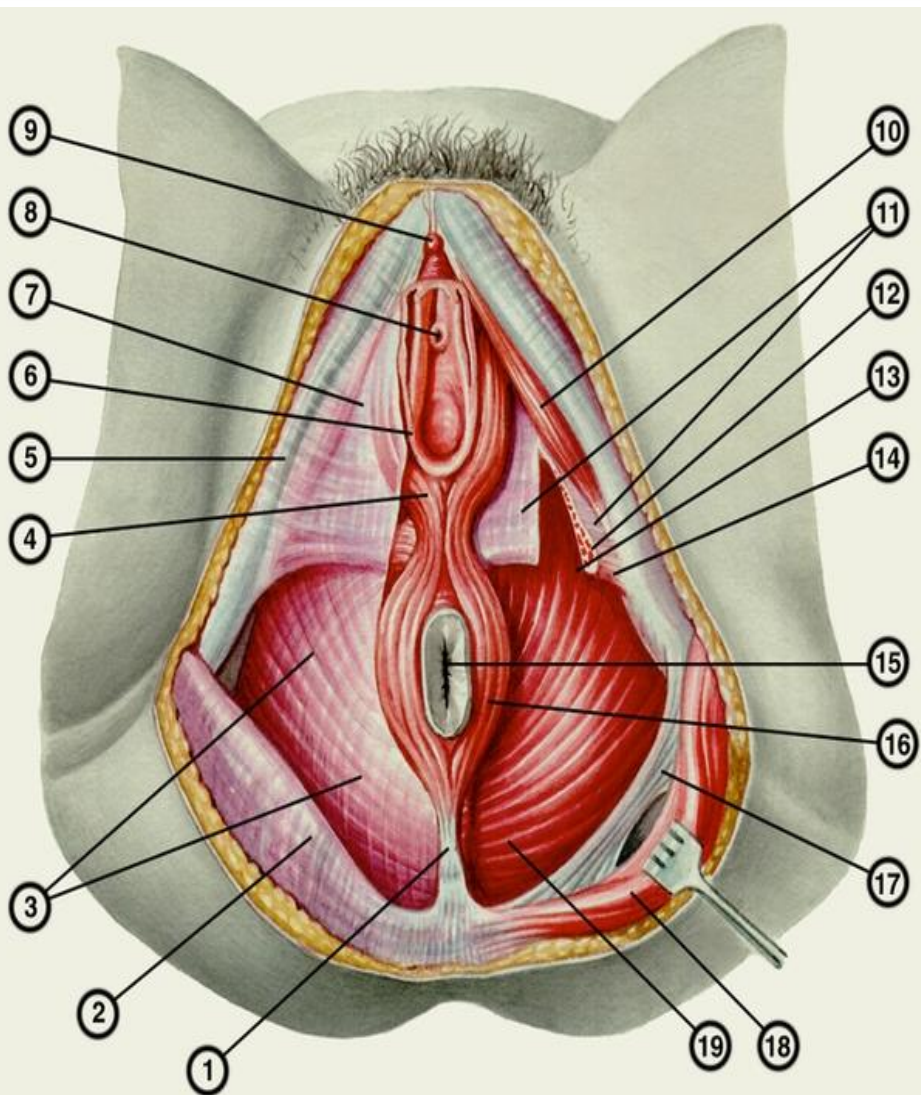

- 1 — заднепроходно-копчиковая связка;
- 2 — ягодичная фасция;
- 3 — нижняя фасция диафрагмы таза;
- 4 — луковично-губчатая мышца;
- 5 — широкая фасция;
- 6 — вход во влагалище;
- 7 — поверхностная фасция промежности;
- 8 — наружное отверстие мочеиспускательного канала;
- 9 — клитор;
- 10 — седалищно-пещеристая мышца;
- 11 — нижняя фасция мочеполовой диафрагмы таза;
- 12 — глубокая поперечная мышца промежности;
- 13 — верхняя фасция мочеполовой диафрагмы таза;
- 14 — поверхностная поперечная мышца промежности;
- 15 — задний проход;
- 16 — наружный сфинктер заднего прохода;
- 17 — крестцово-бугорная связка;
- 18 — большая ягодичная мышца;
- 19 — мышца, поднимающая задний проход.

Мочеполовая диафрагма

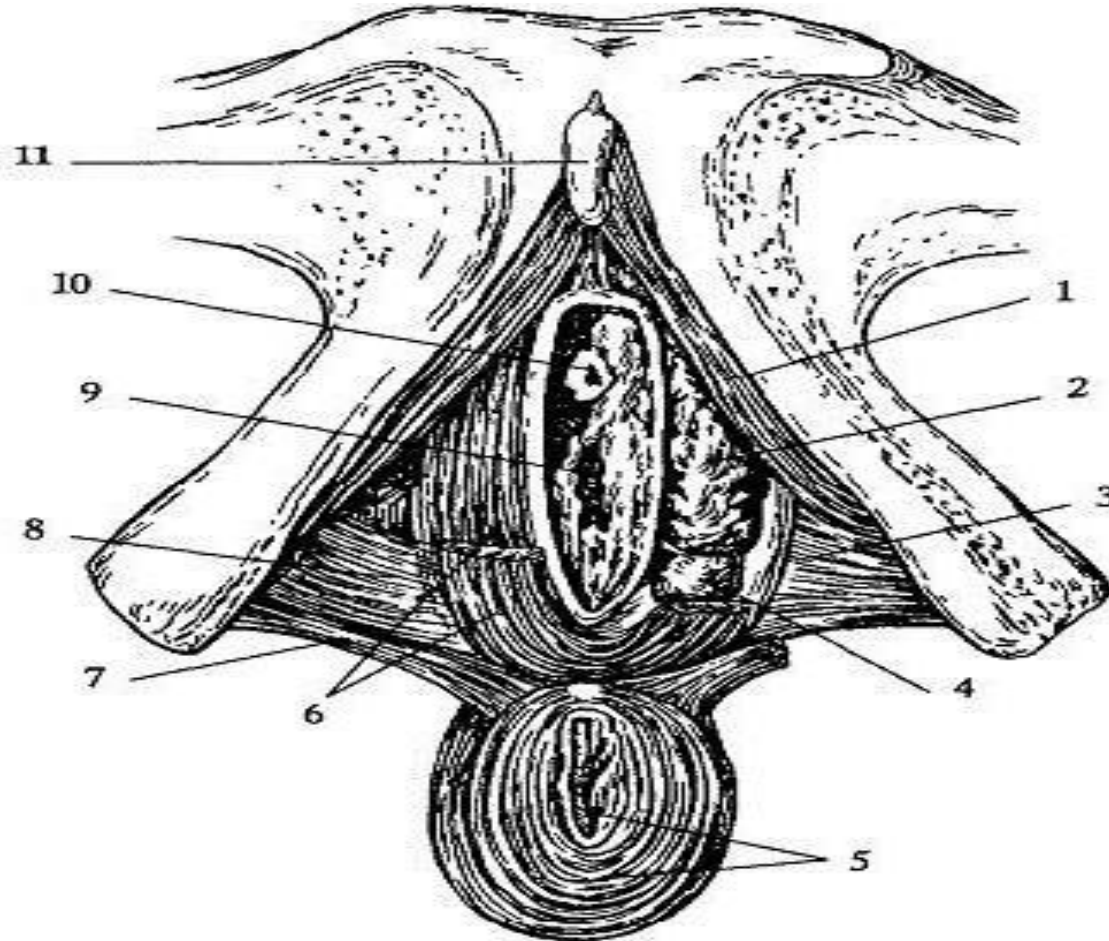

Рис. 6. Мочеполовая диафрагма:

- 1 — m. ischiocavernosus; 2 — bulbus vestibuli; 3 — m. transversus perinei profundus;
- 4 — glandula vestibularis major; 5 — anus et m. sphincter ani externus; 6 — m. bulbospongiosus;
- 7 — m. transversus perinei superficialis; 8 — fascia diaphragmatis urogenitalis inferior;
- 9 — ostium vaginae; 10 — ostium uretrae externum; 11 — clitoris

Диафрагма таза

