ПРАКТИЧЕСКИЕ НАВЫКИ для лечебного факультета

Рентгенограмма позвоночного столба

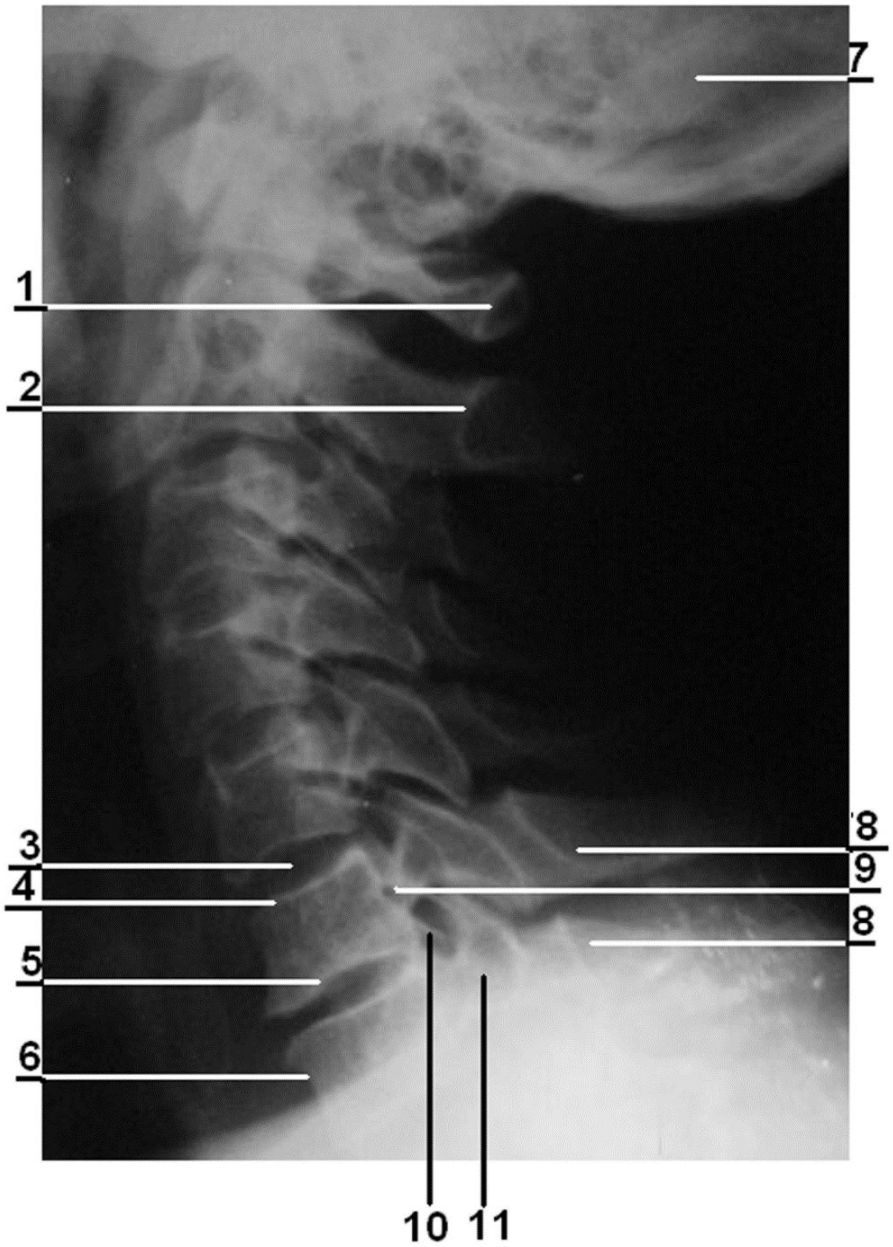

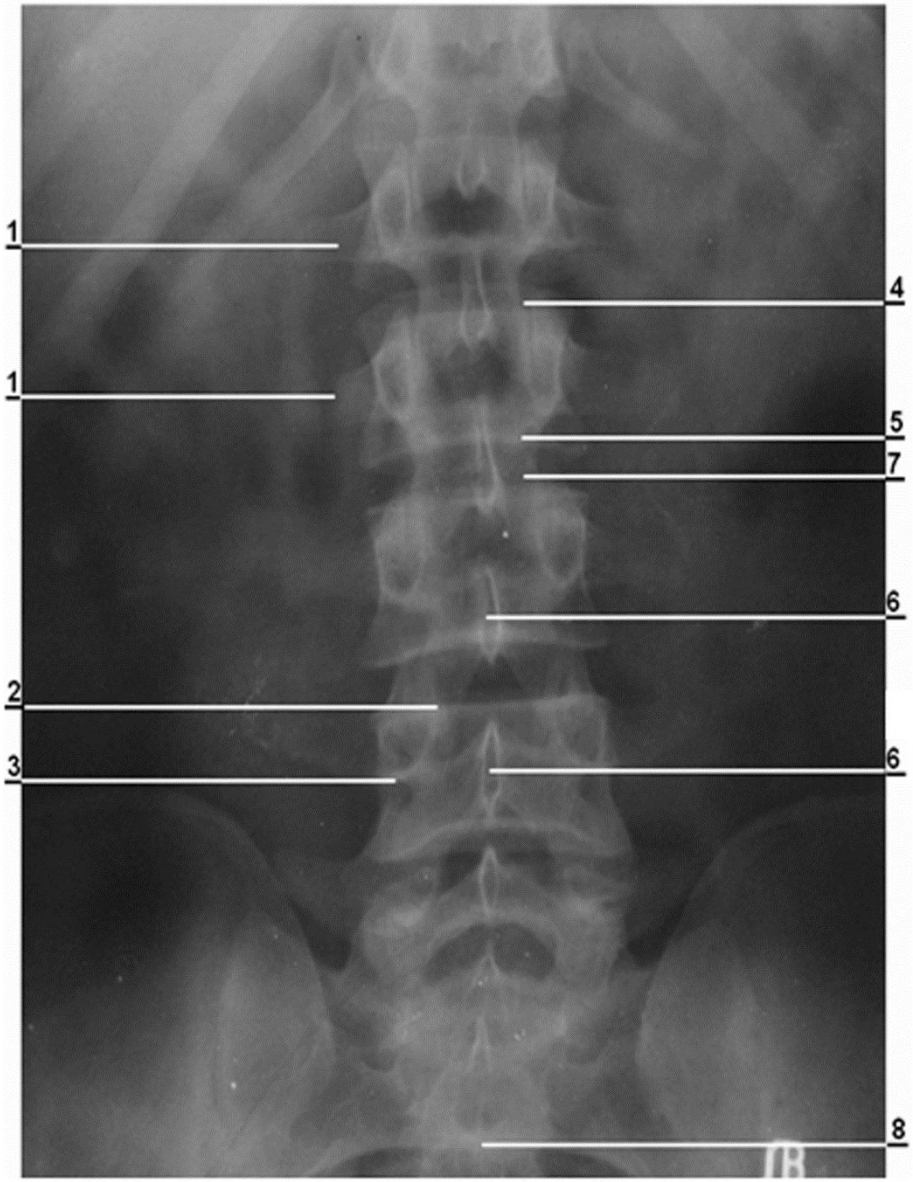

МРТ позвоночного столба

Рентгенограмма черепа

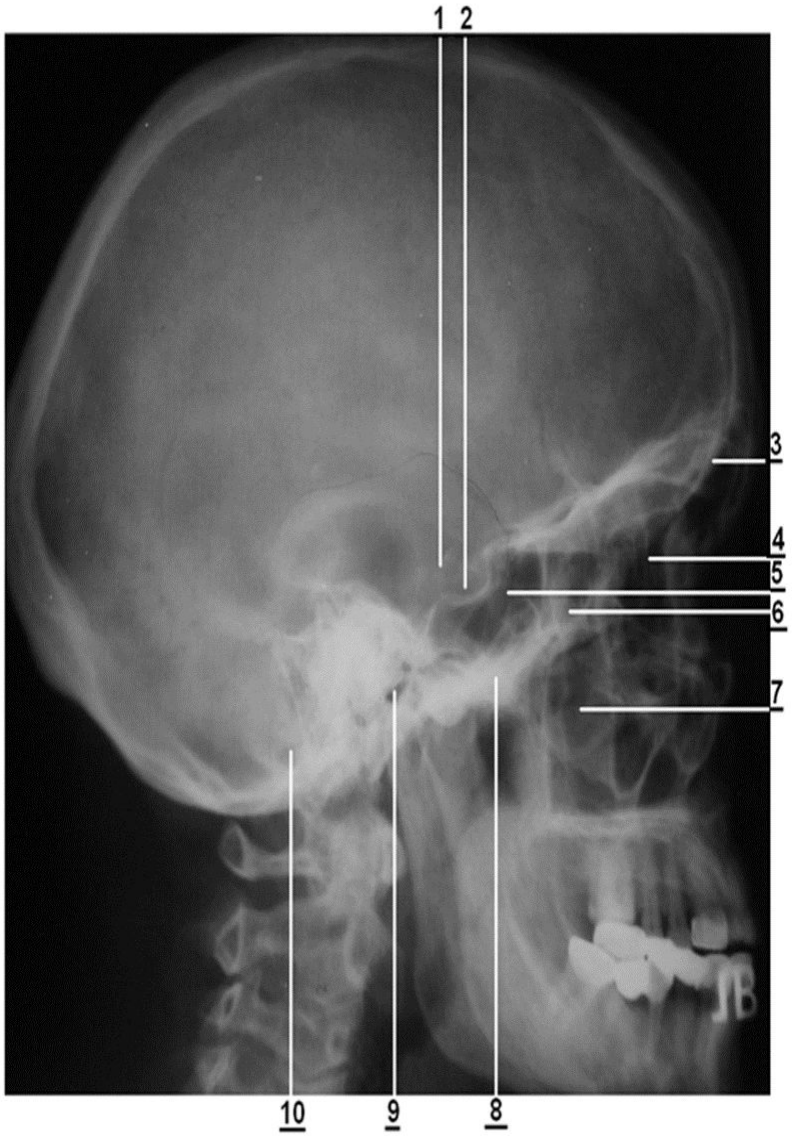

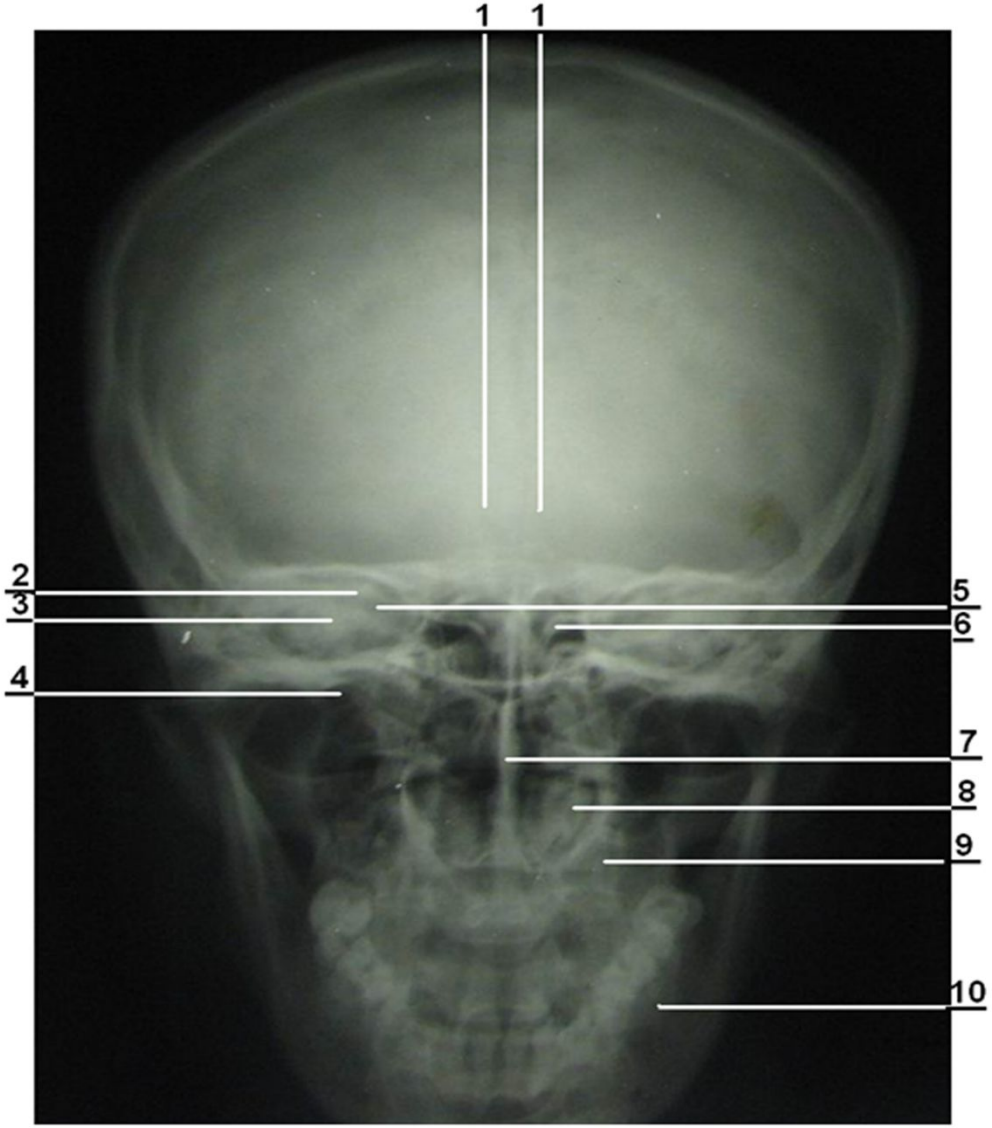

МРТ околоносовых пазух

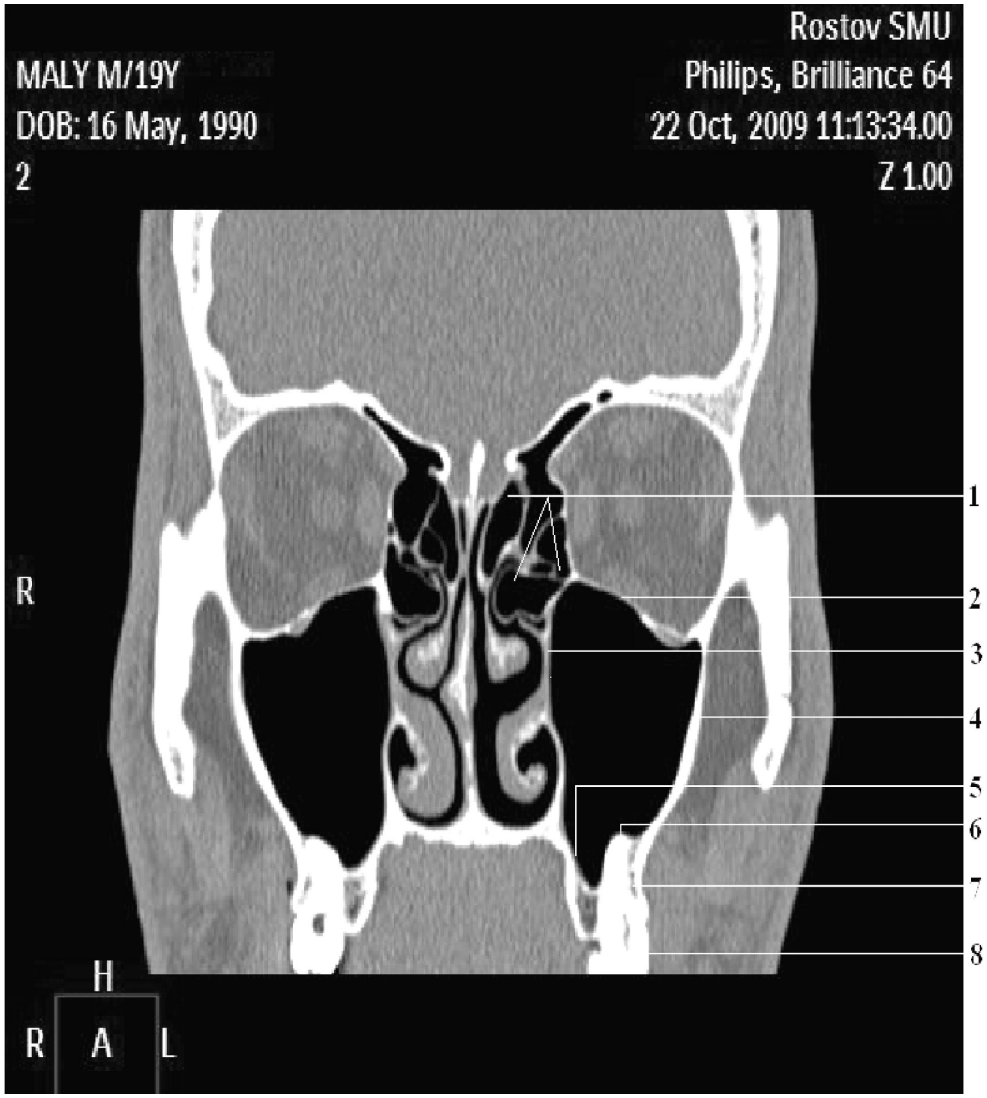

Рентгенограмма суставов верхней конечности

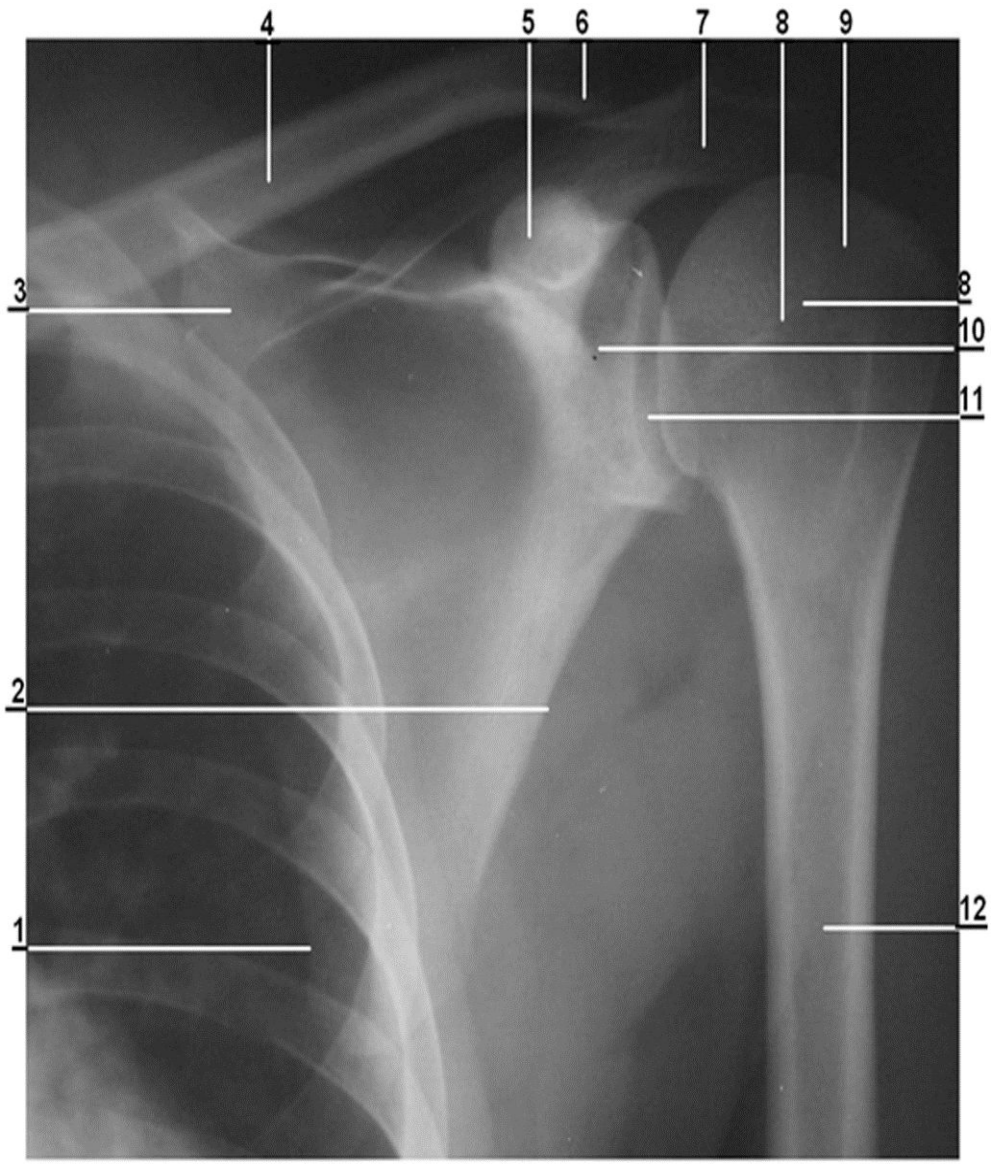

Рентгенограмма суставов верхней конечности

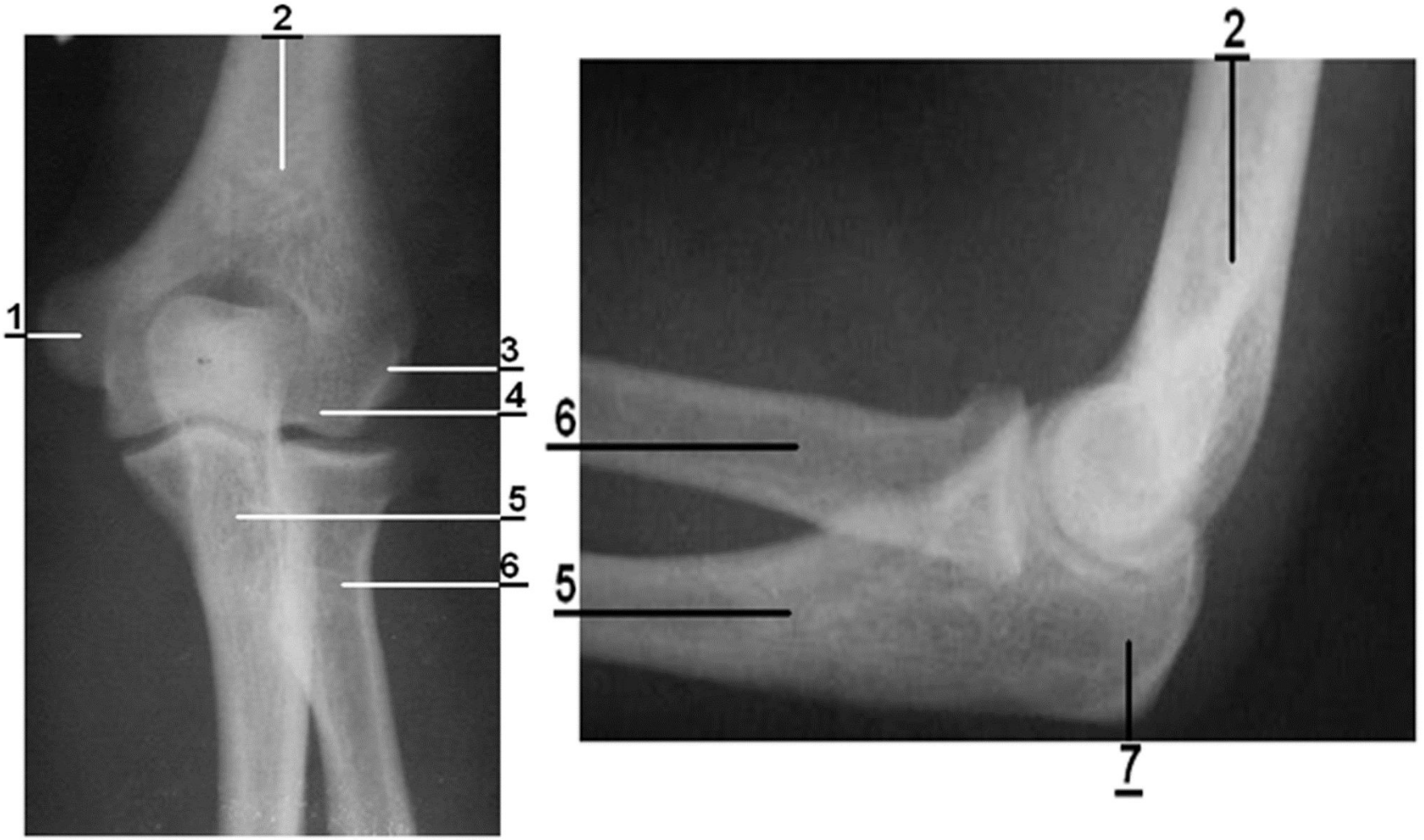

Рентгенограмма костей таза

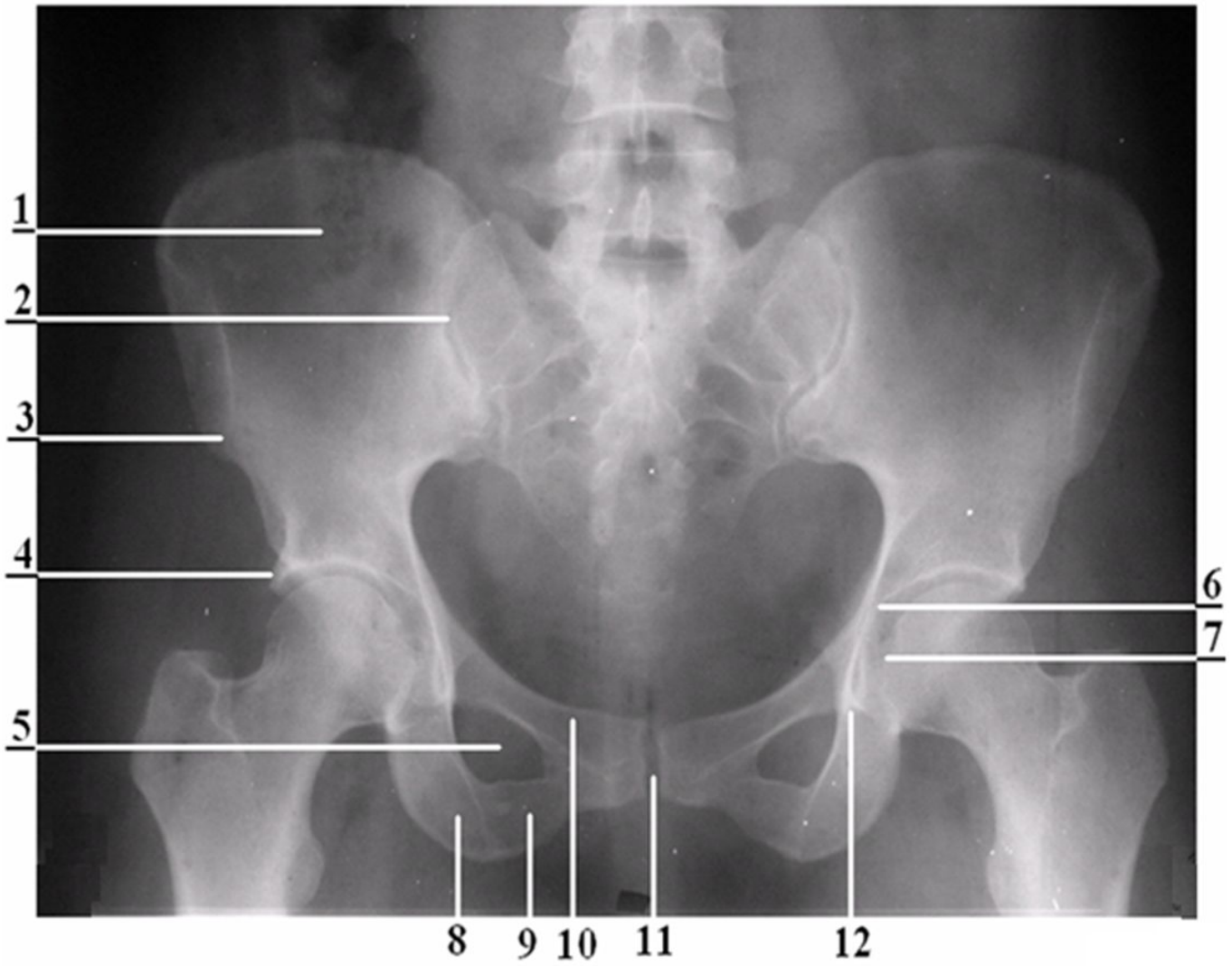

МРТ органов таза

Рентгенограмма тазобедренного сустава

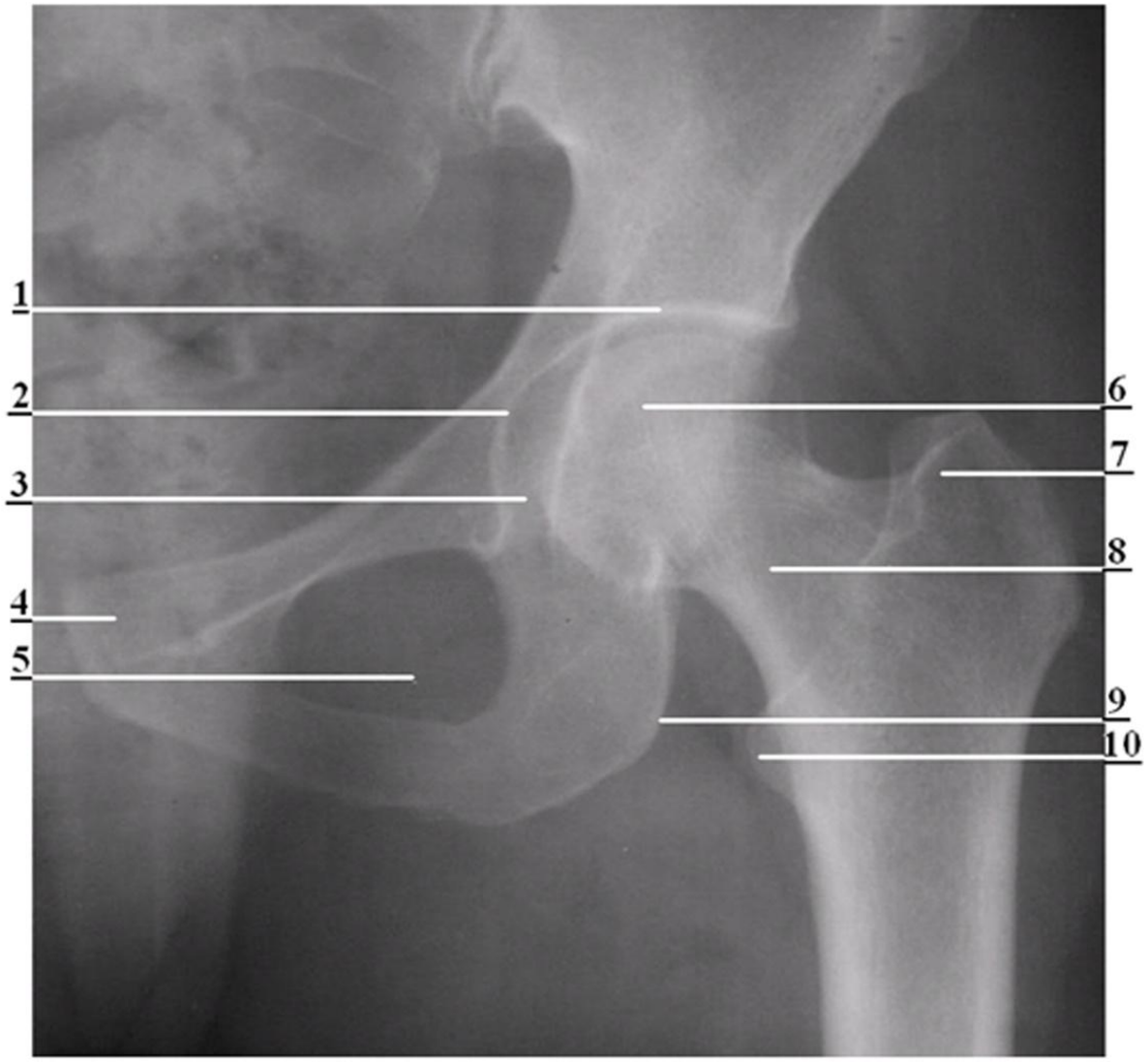

Рентгенограмма коленного сустава

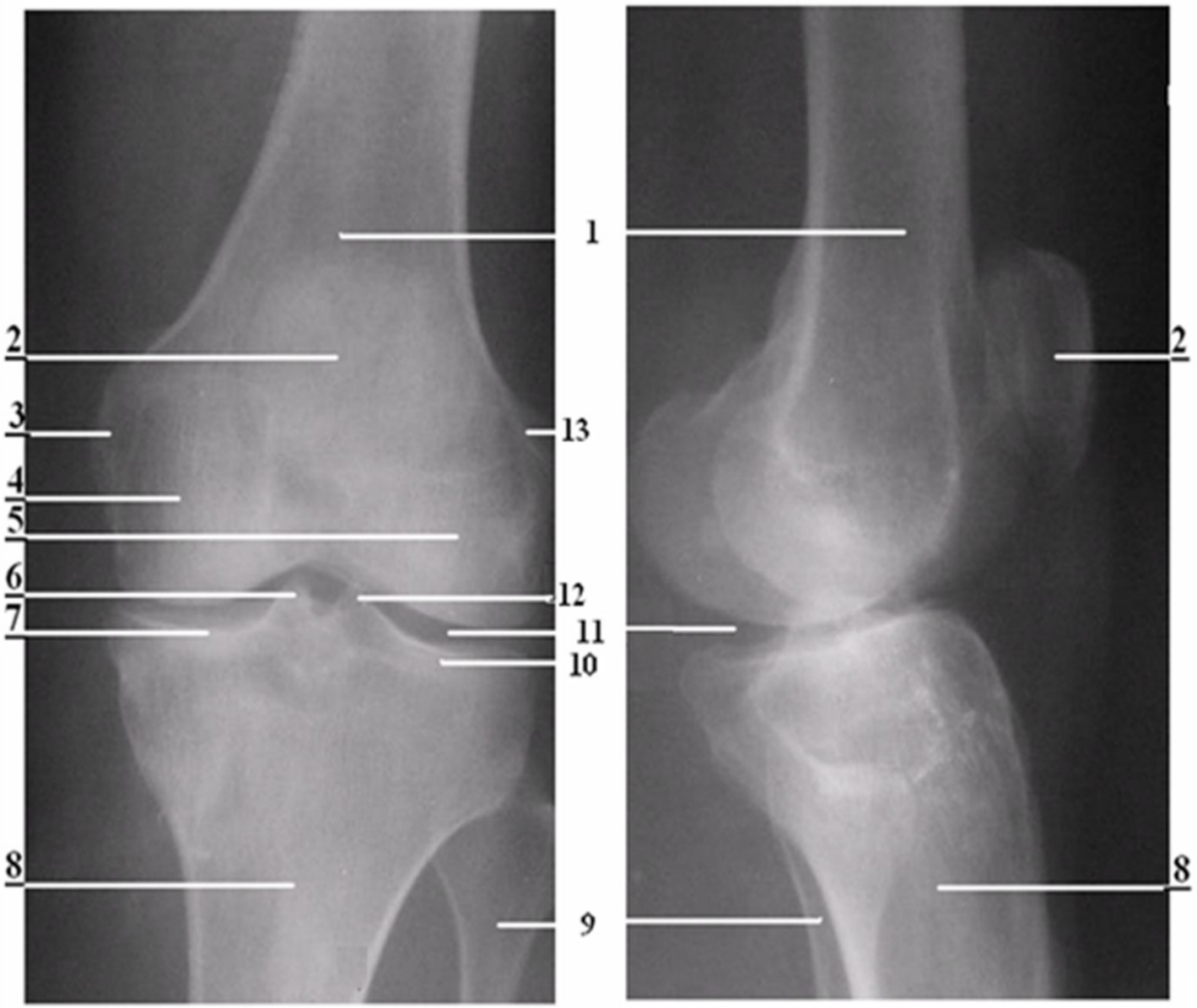

МРТ коленного сустава

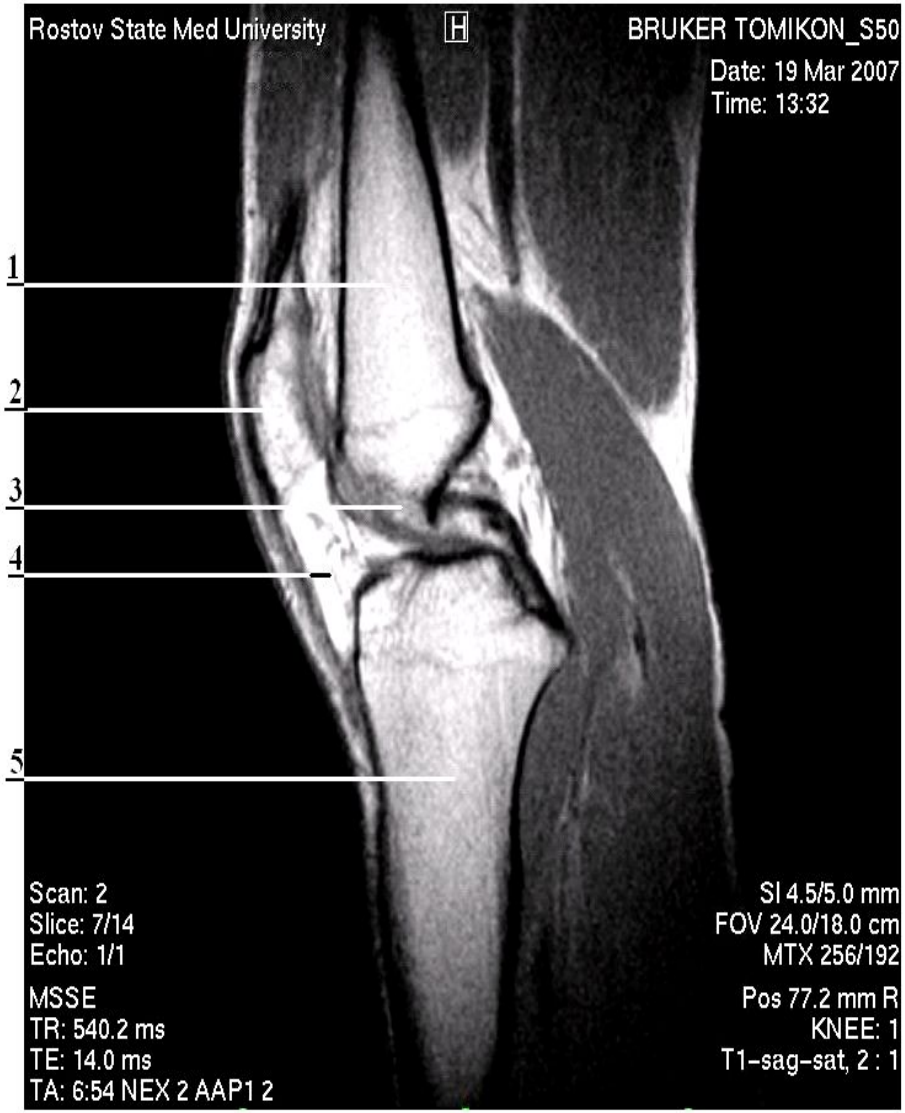

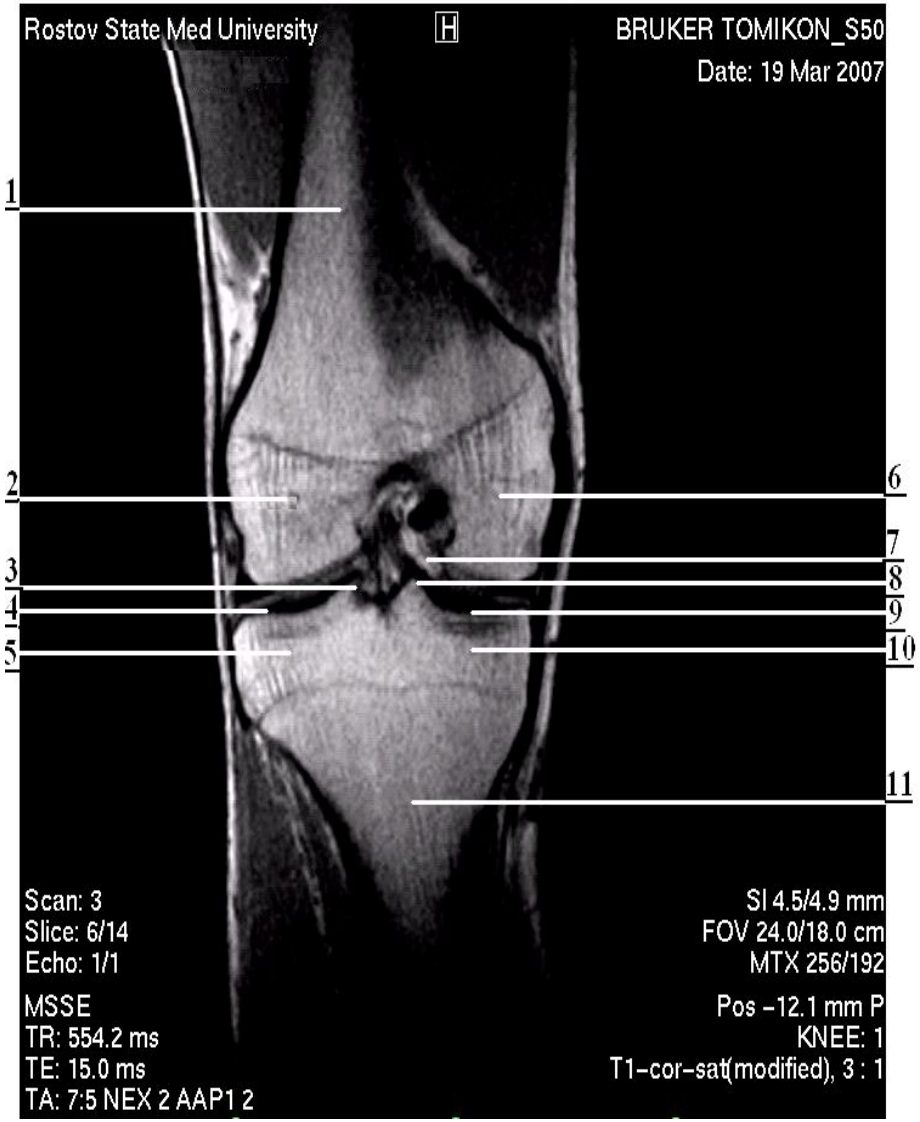

Рентгенограмма голеностопного сустава

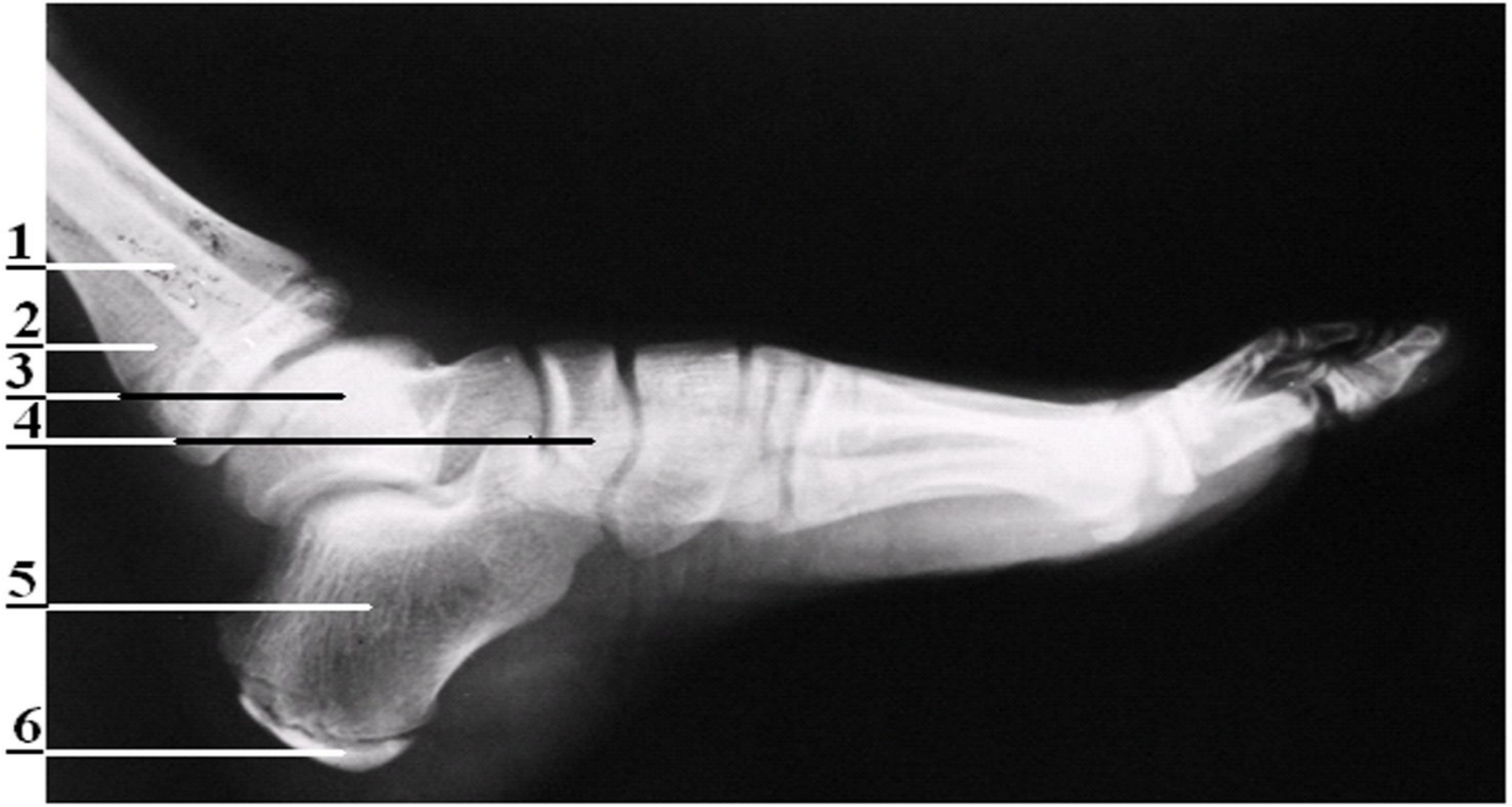

Рентгенограмма голеностопного сустава, суставов стопы

Рентгенограмма зубов взрослого человека

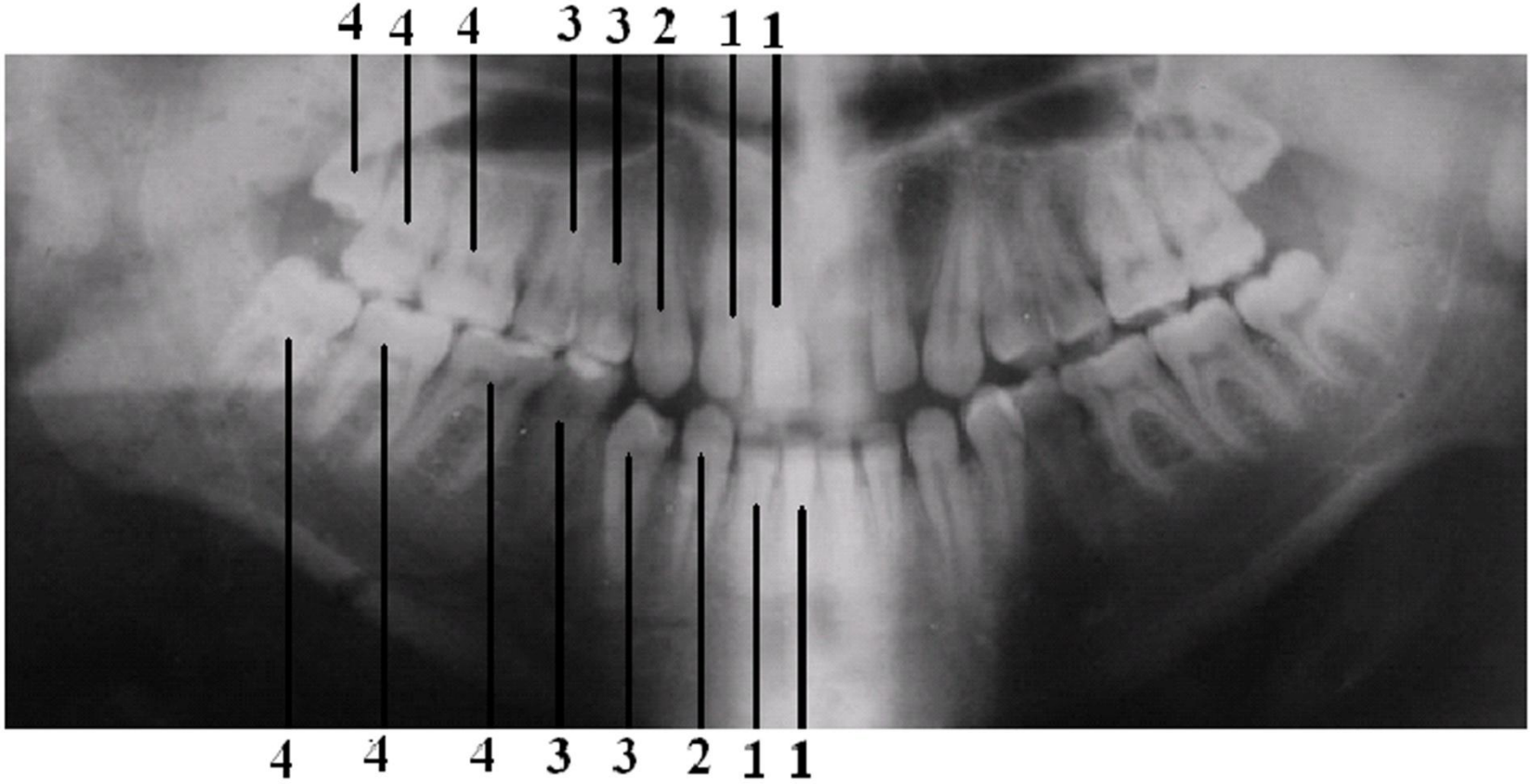

Рентгенограмма слизистой пищевода, желудка

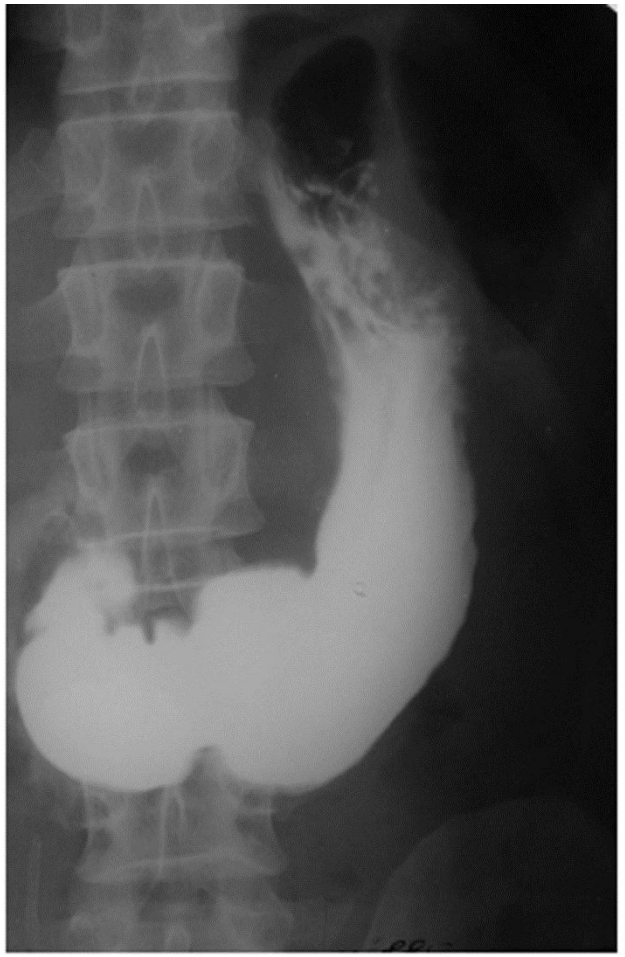

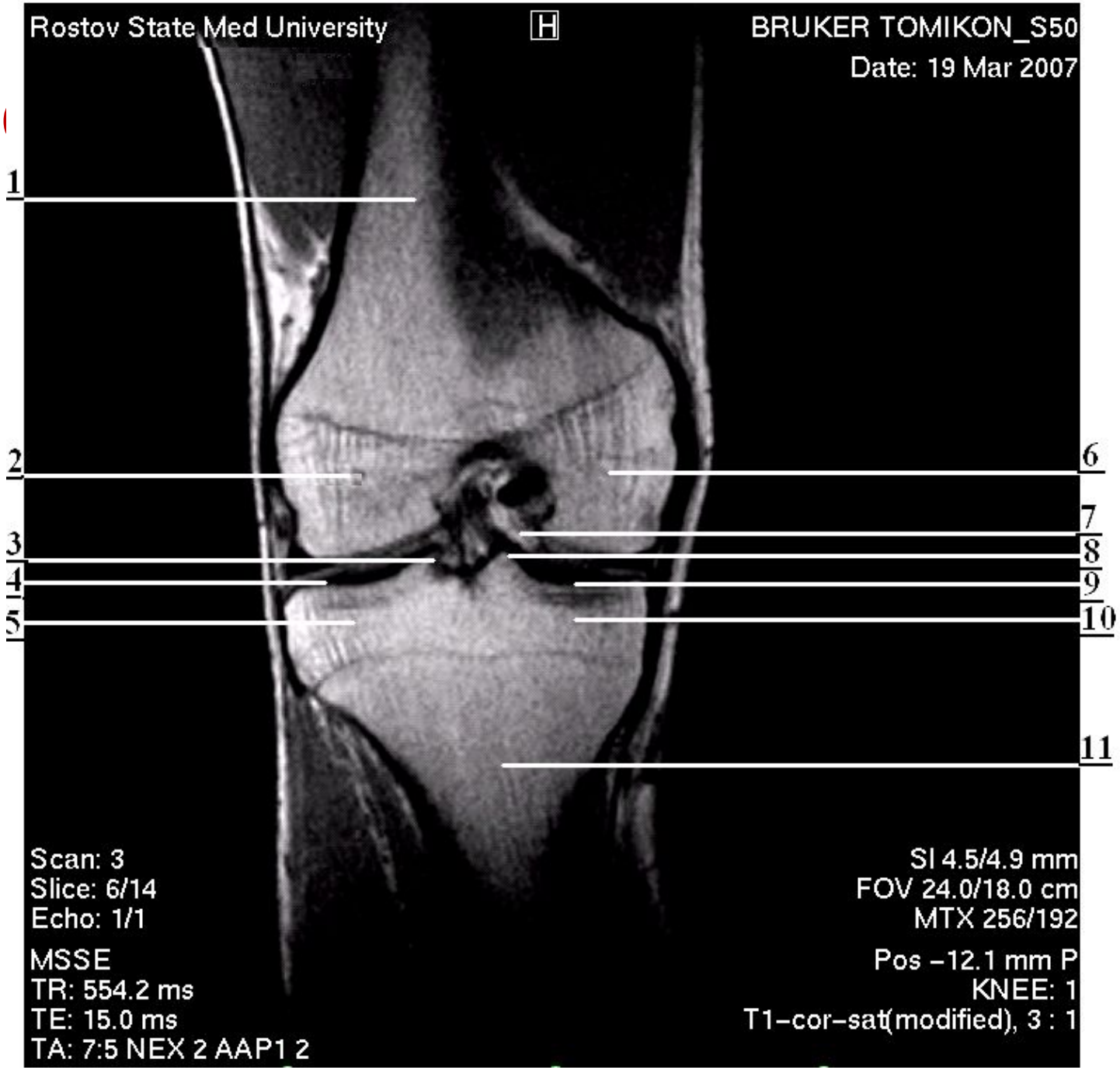
Rostov State Med University
H
BRUKER TOMIKON_S50
Date: 19 Mar 2007
1
2
3
4
5
6
7
8
9
10
11
Scan: 3
Slice: 6/14
Echo: 1/1
MSSE
TR: 554.2 ms
TE: 15.0 ms
TA: 7:5 NEX 2 AAP1 2
Sl 4.5/4.9 mm
FOV 24.0/18.0 cm
MTX 256/192
Pos -12.1 mm P
KNEE: 1
T1-cor-sat(modified), 3 : 1

Холецистограмма

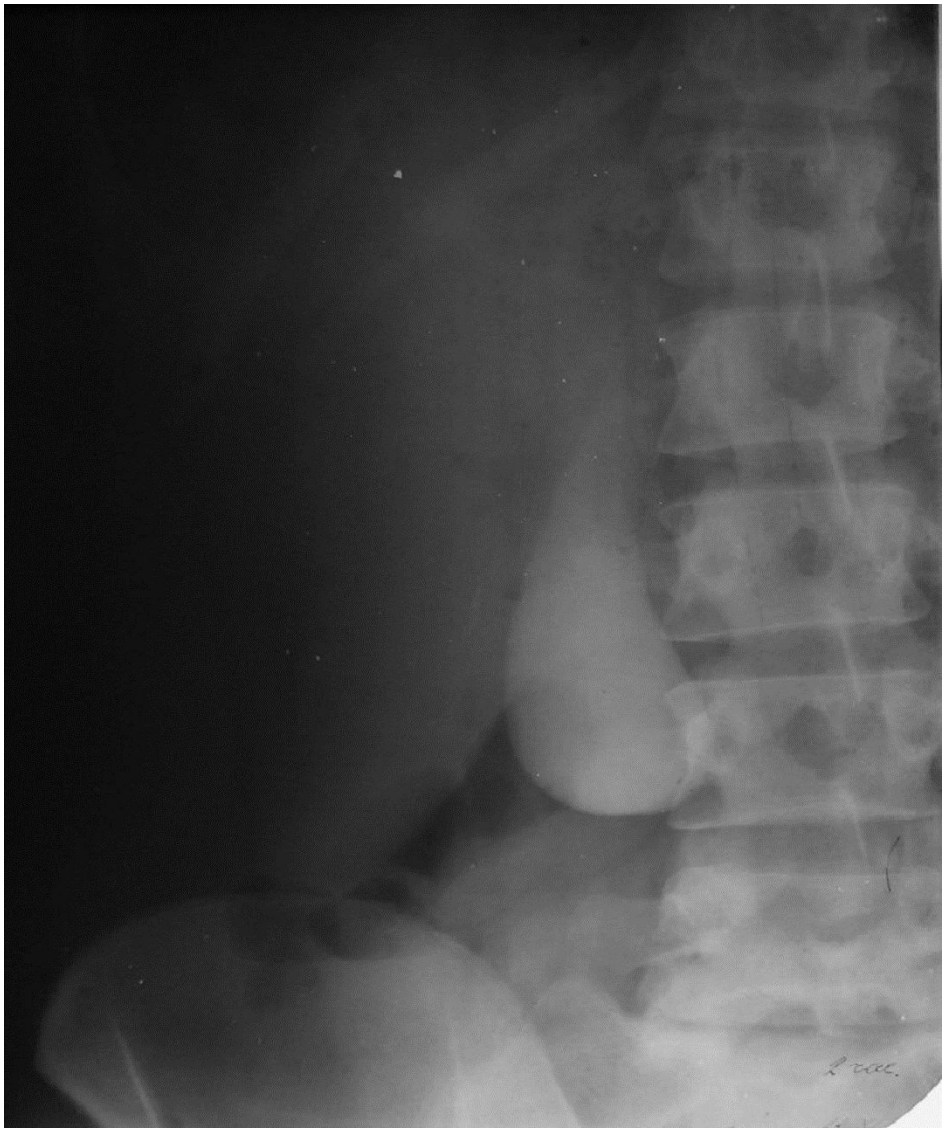

Холецистопанкреатограмма

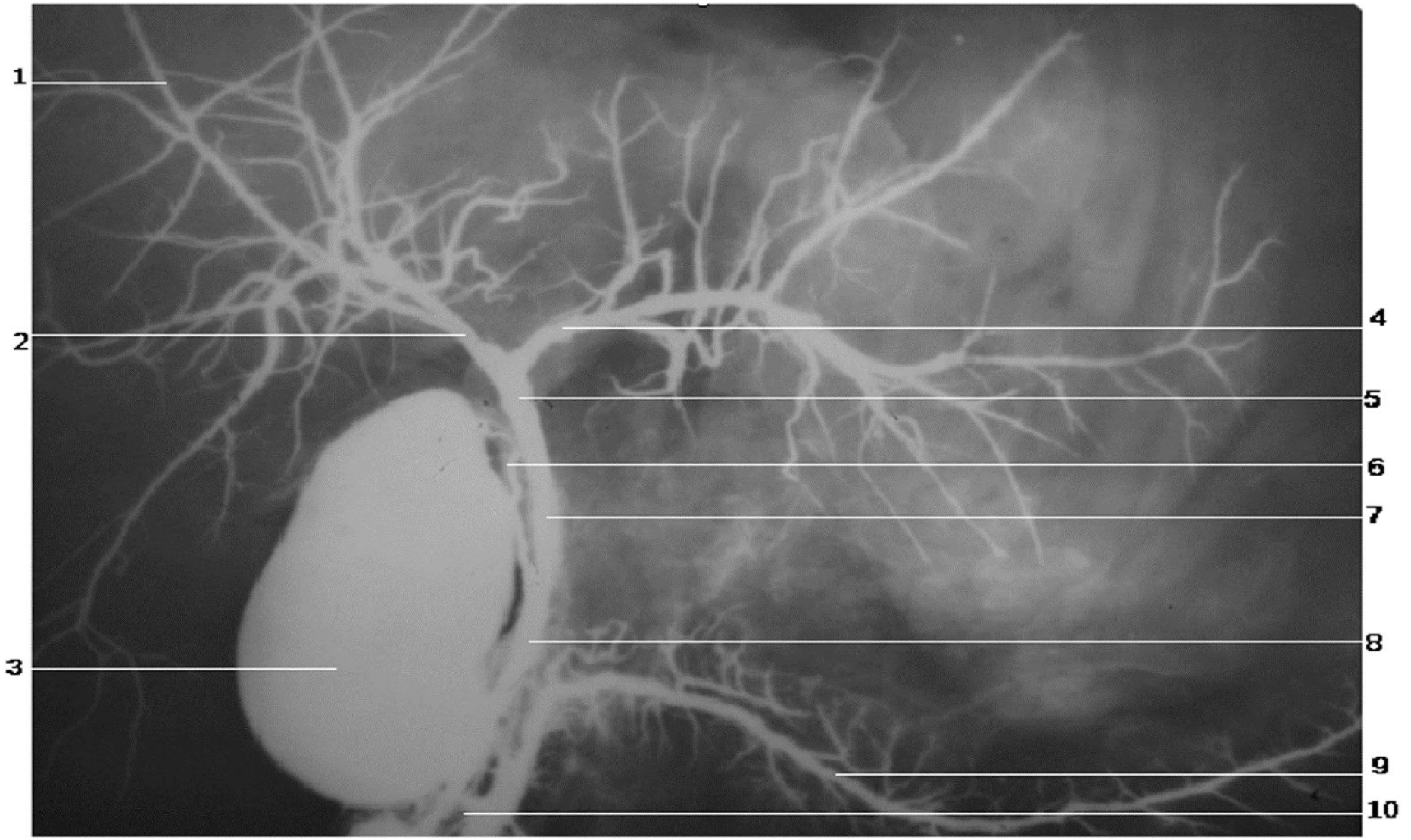

Бронхограмма

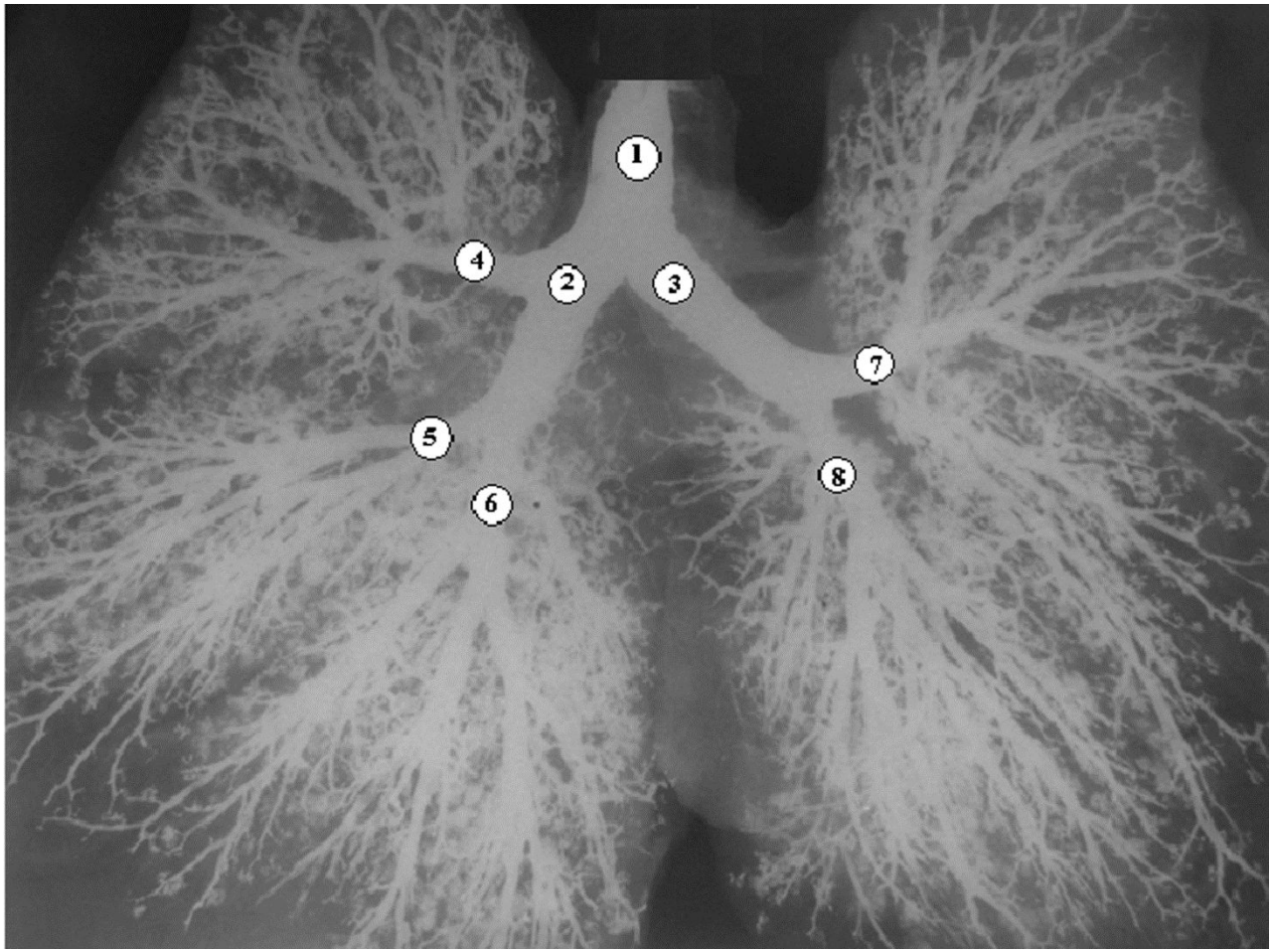

Обзорная рентгенограмма органов грудной клетки

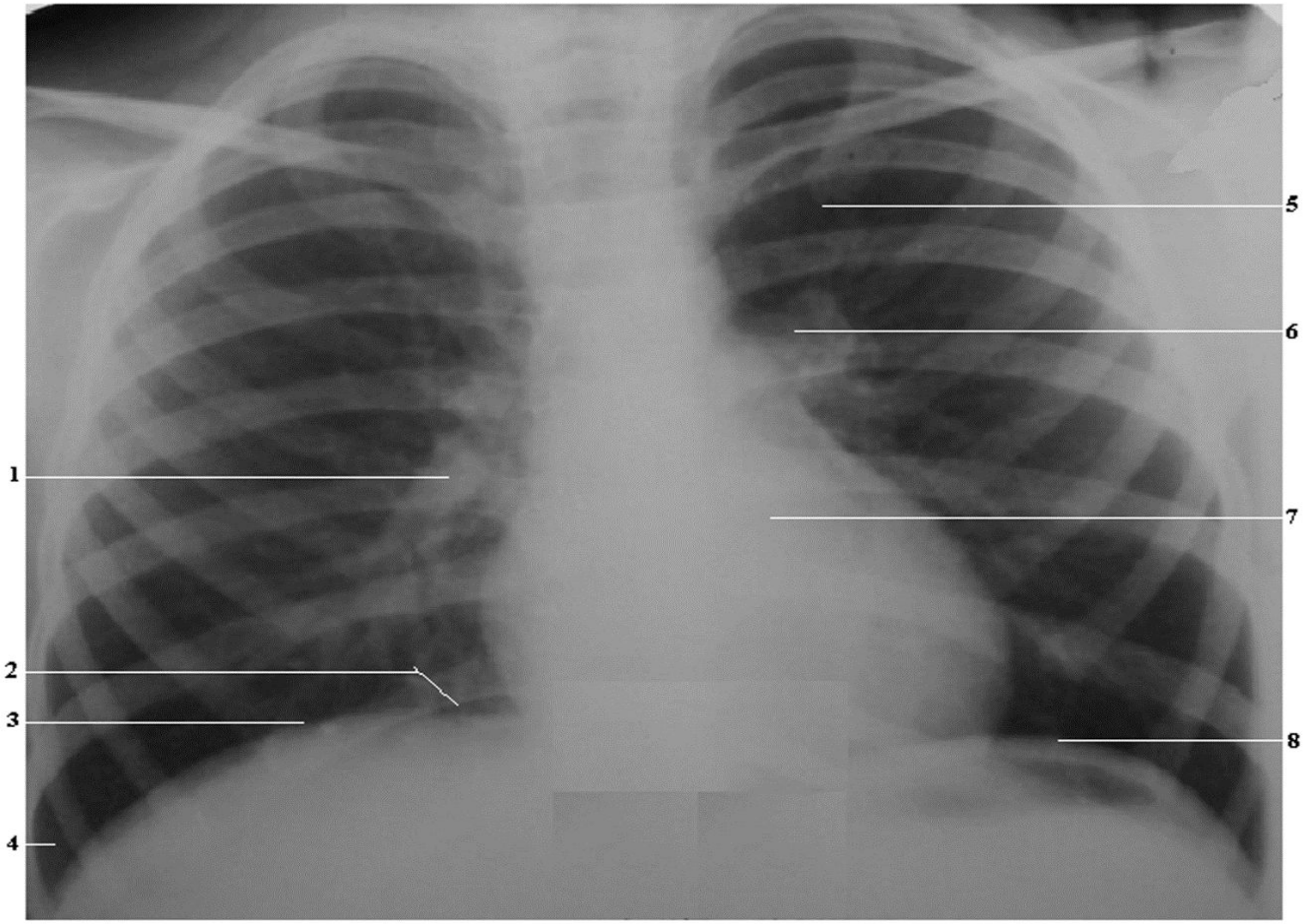

Урограмма, цистограмма

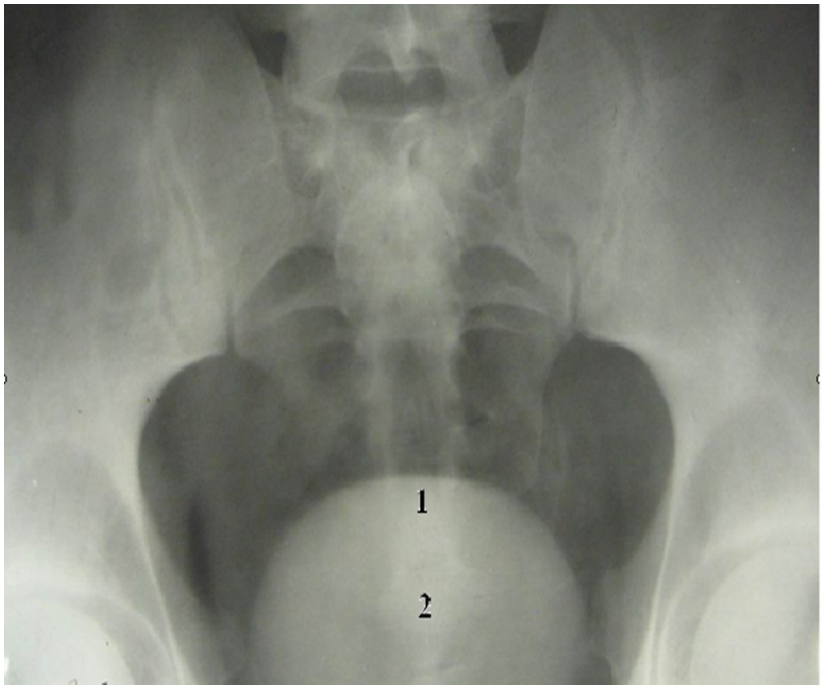

Везикулограмма

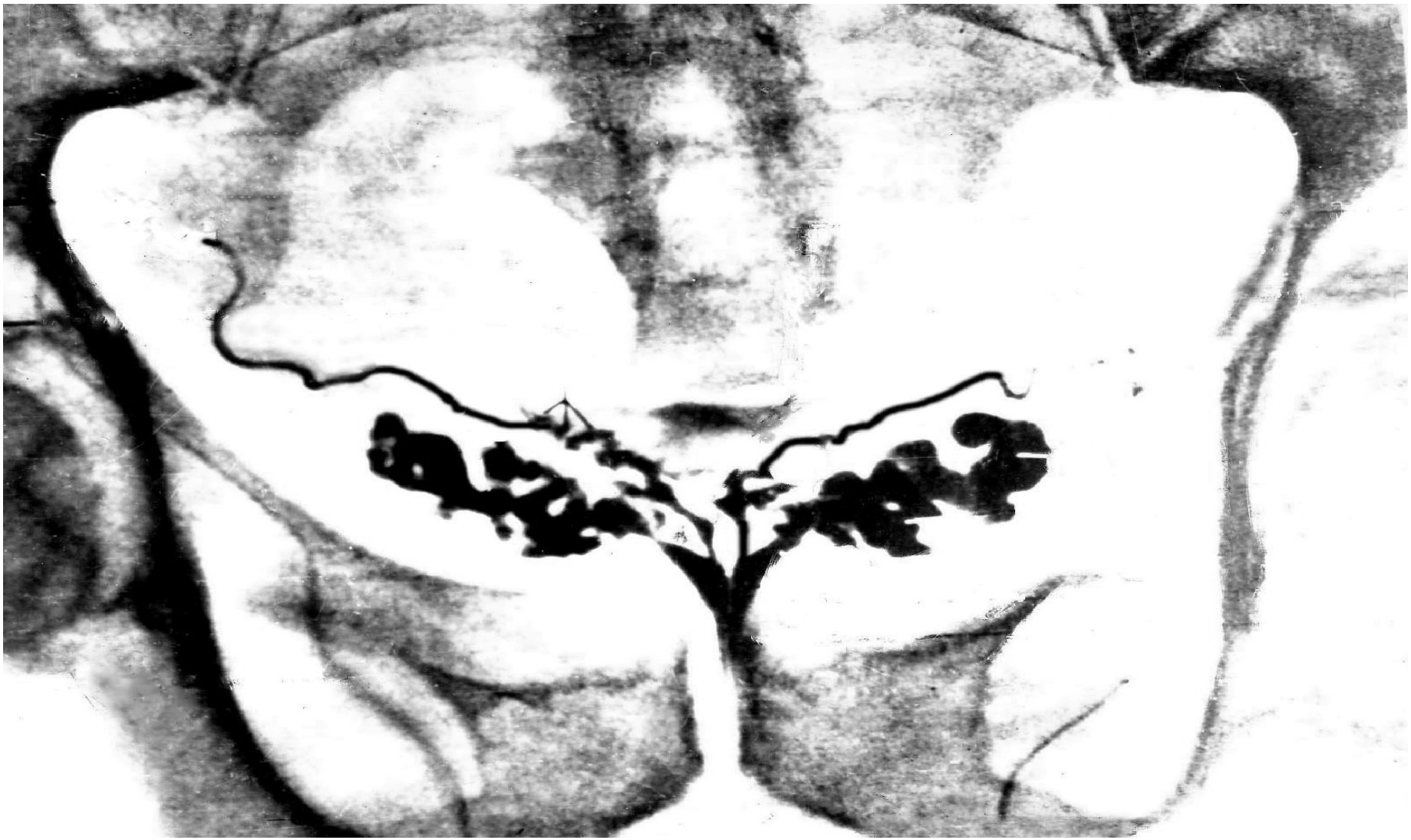

Гистеросальпингография

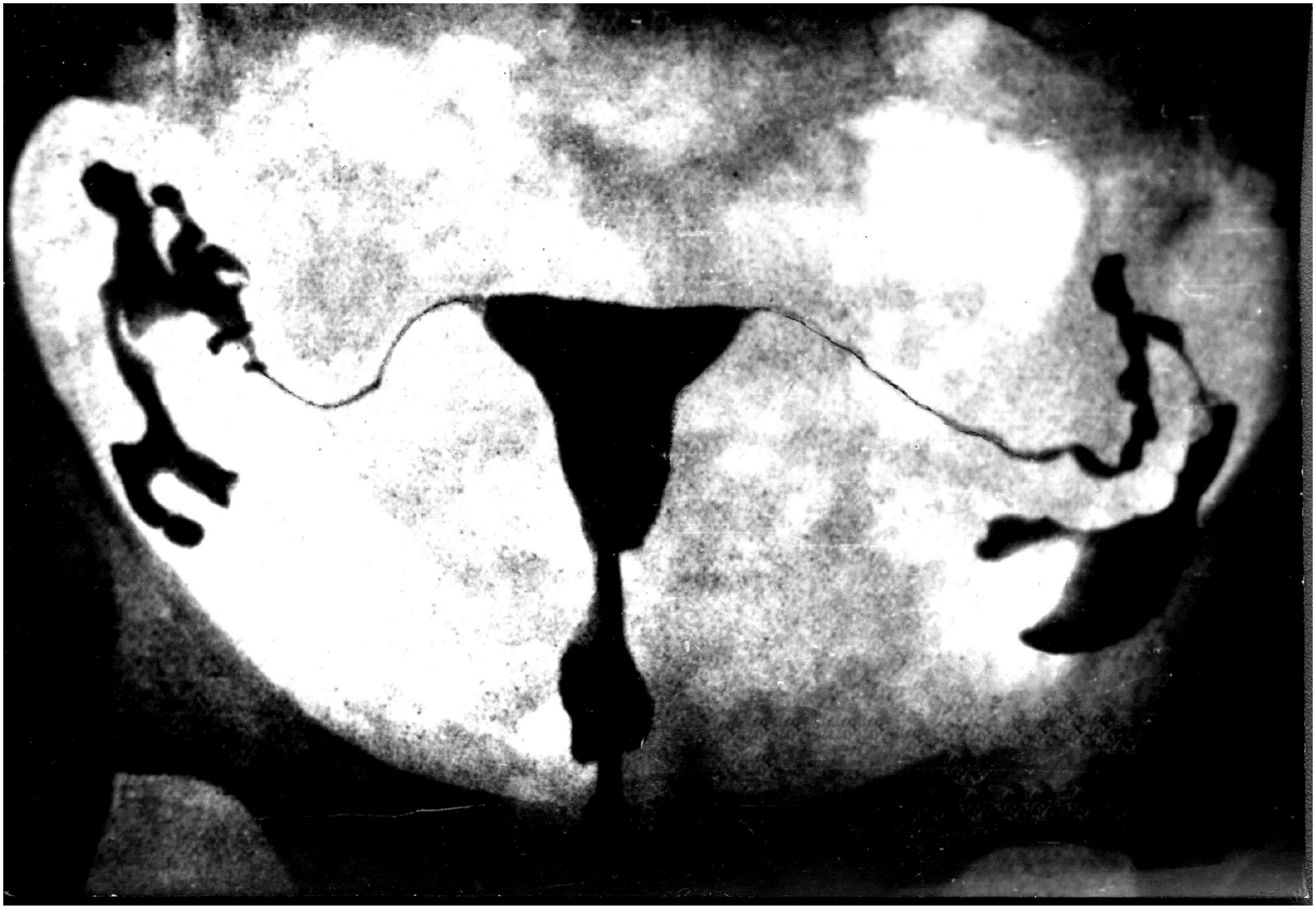

Коронарограмма, рентгенограмма вен сердца

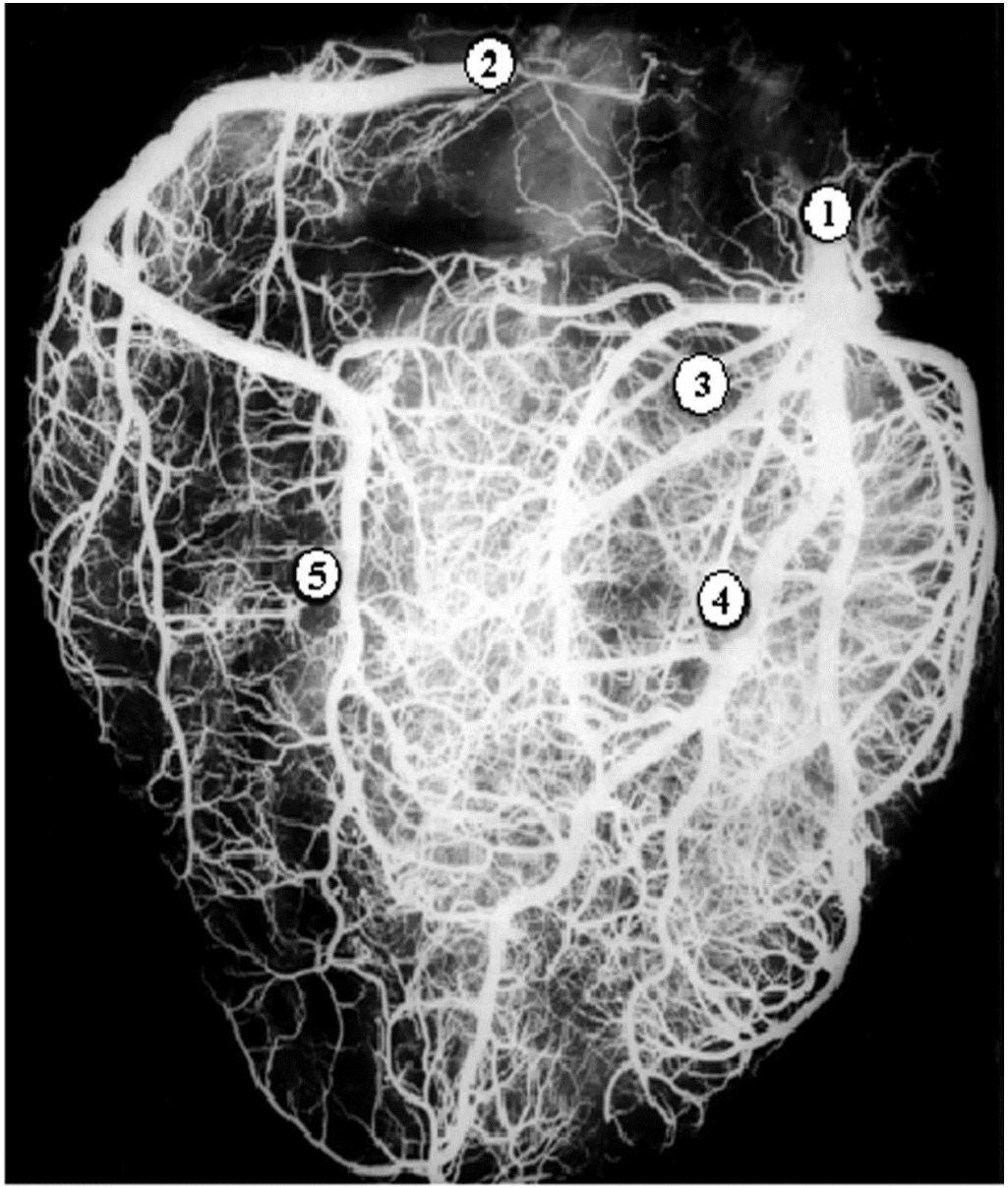

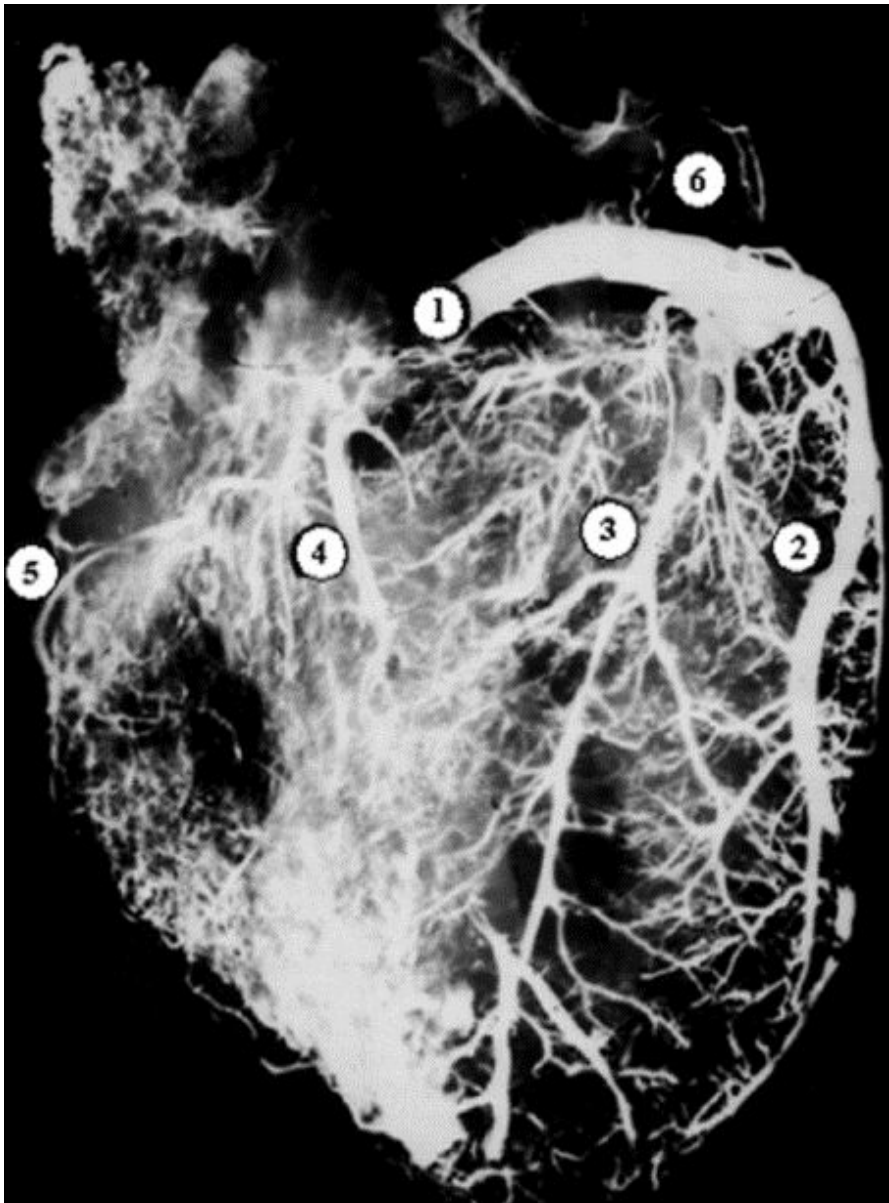

Спиральная компьютерная коронарограмма

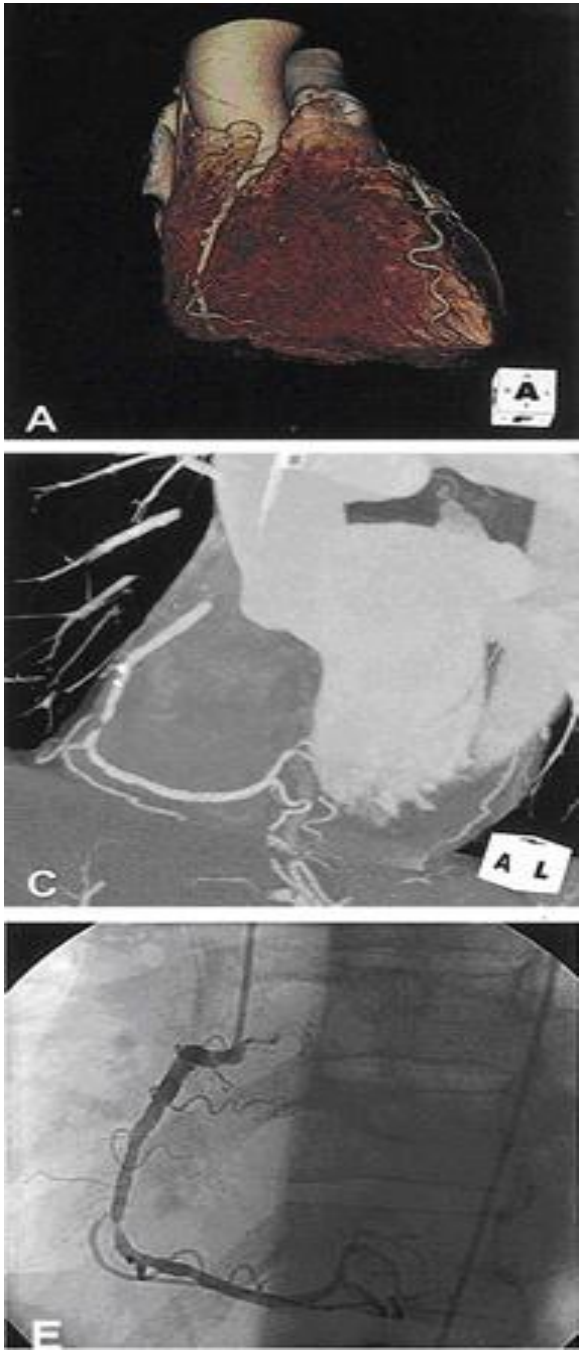

Рентгенограмма артерий головы и шеи

Сосуды малого круга кровообращения

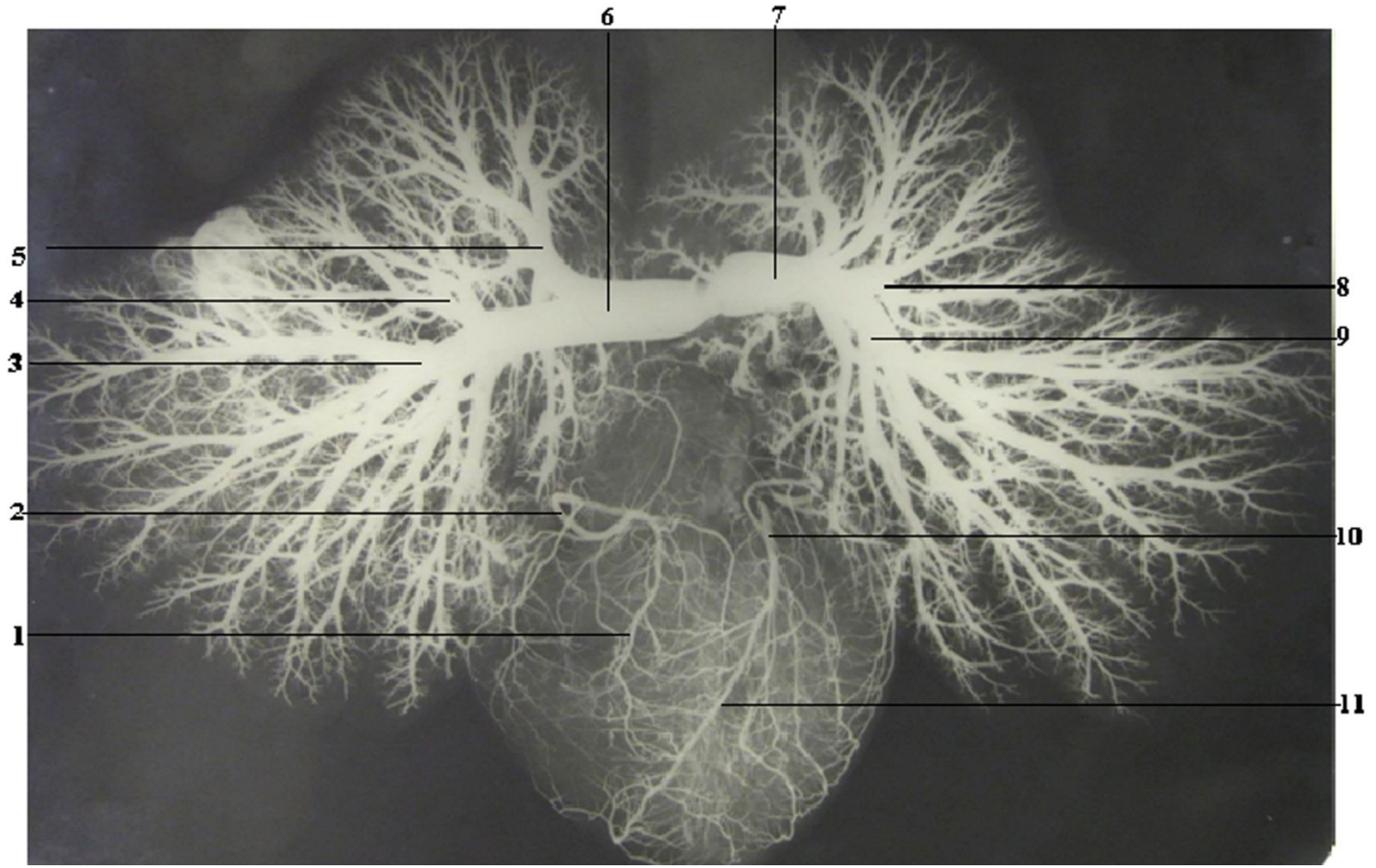

Рентгенограмма ветвей дуги и грудной части аорты

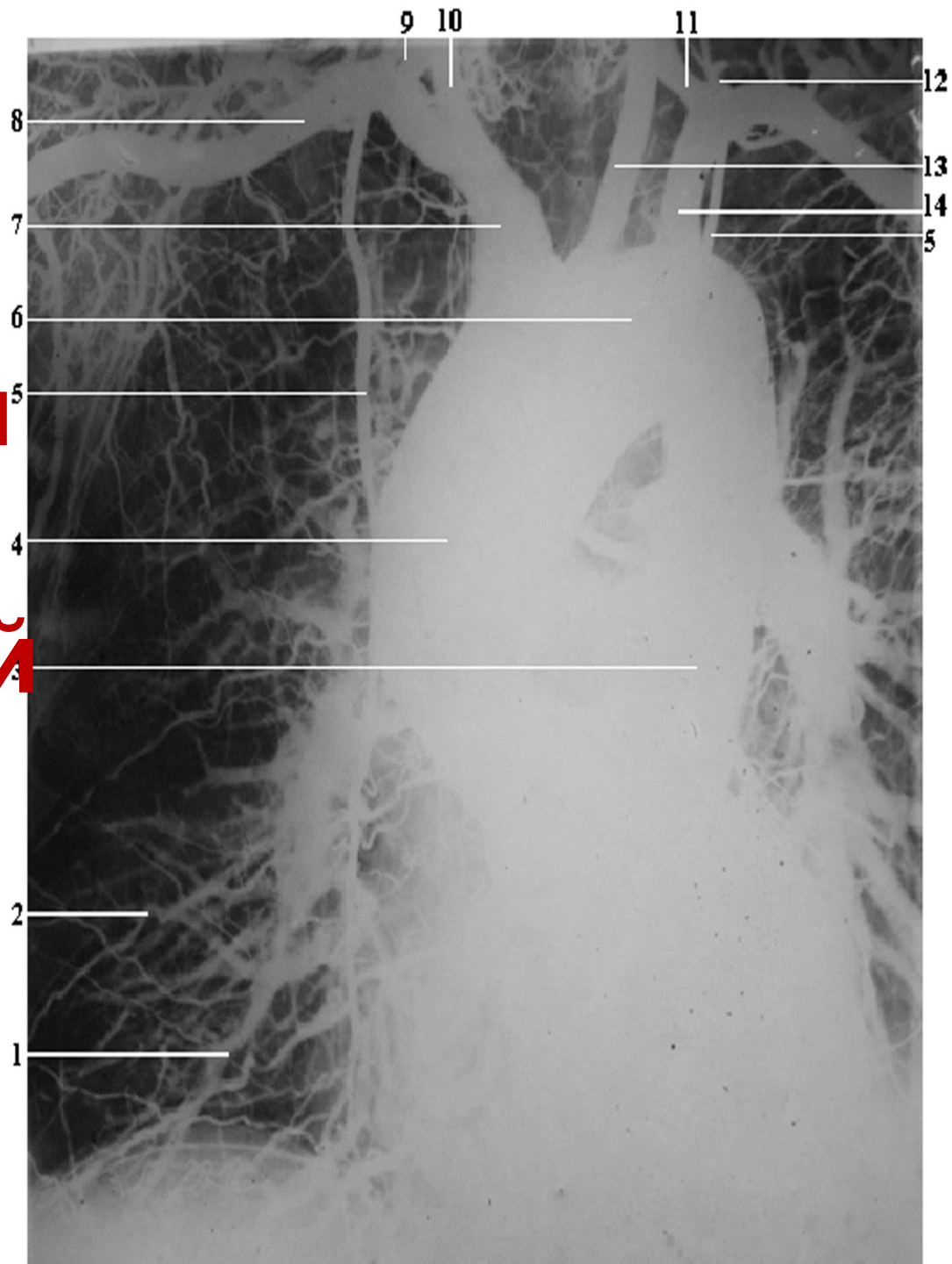

Рентгенограмма, МРТ артерий головного мозга

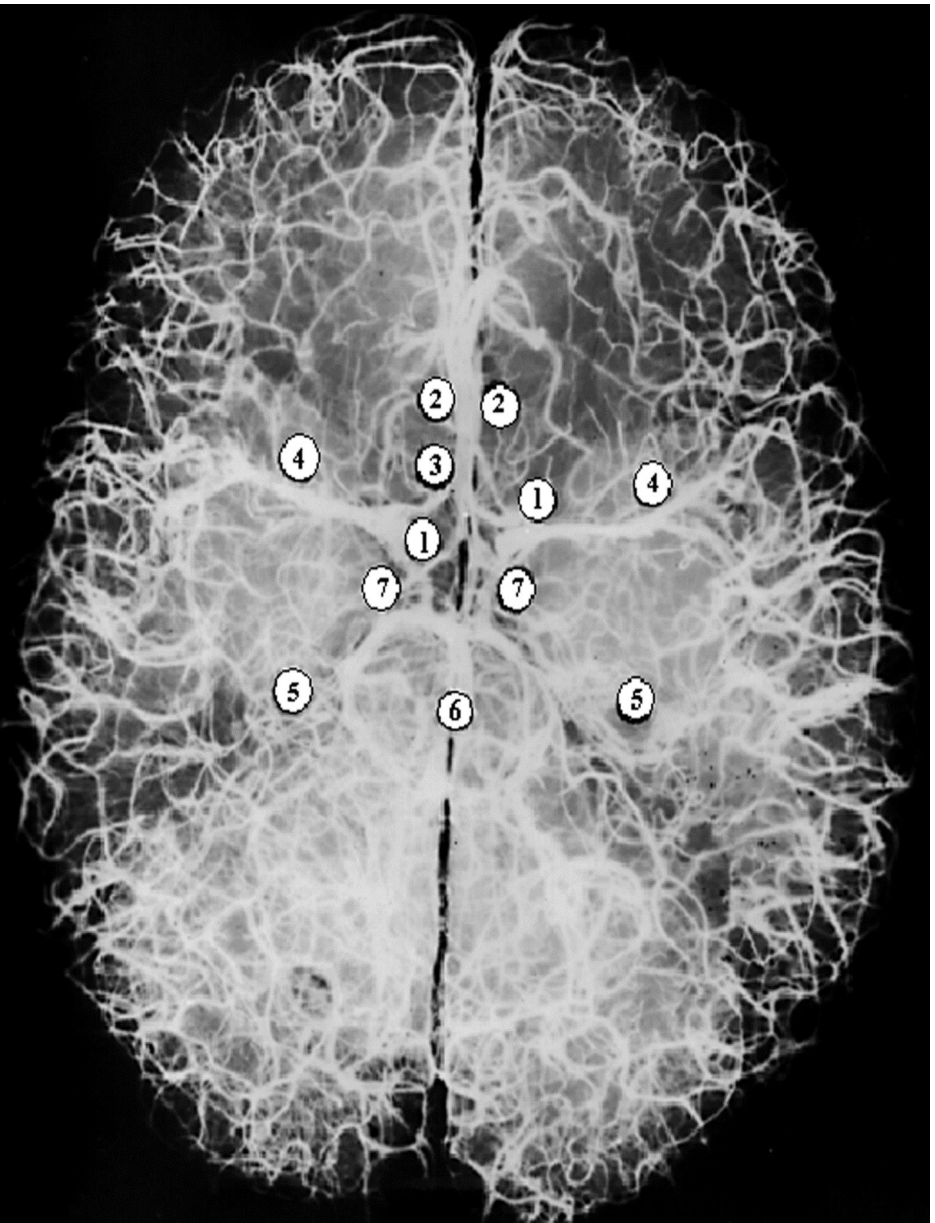

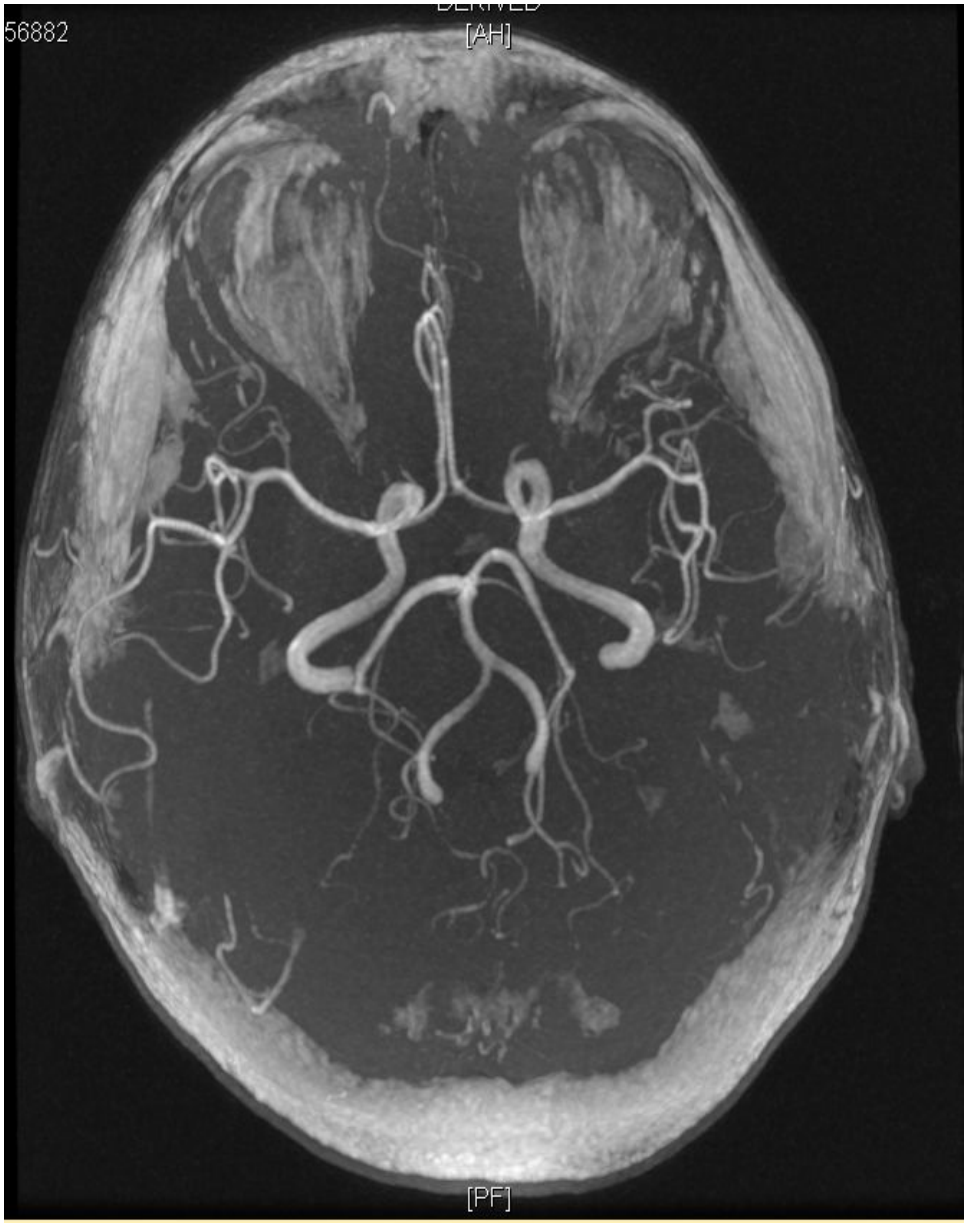

Рентгенограмма артерий головного мозга

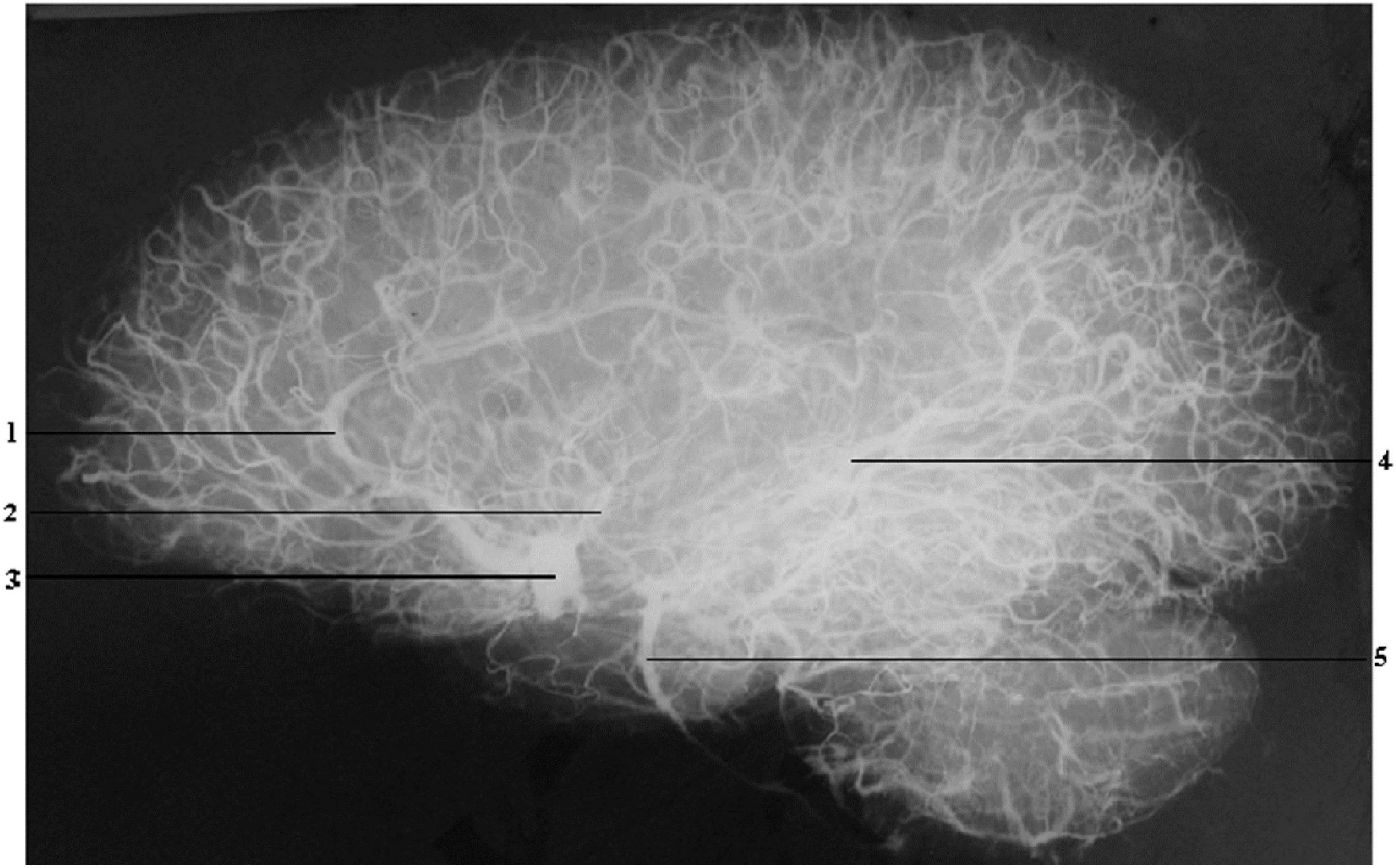

СК ангиограмма головы. Виллизиев круг.

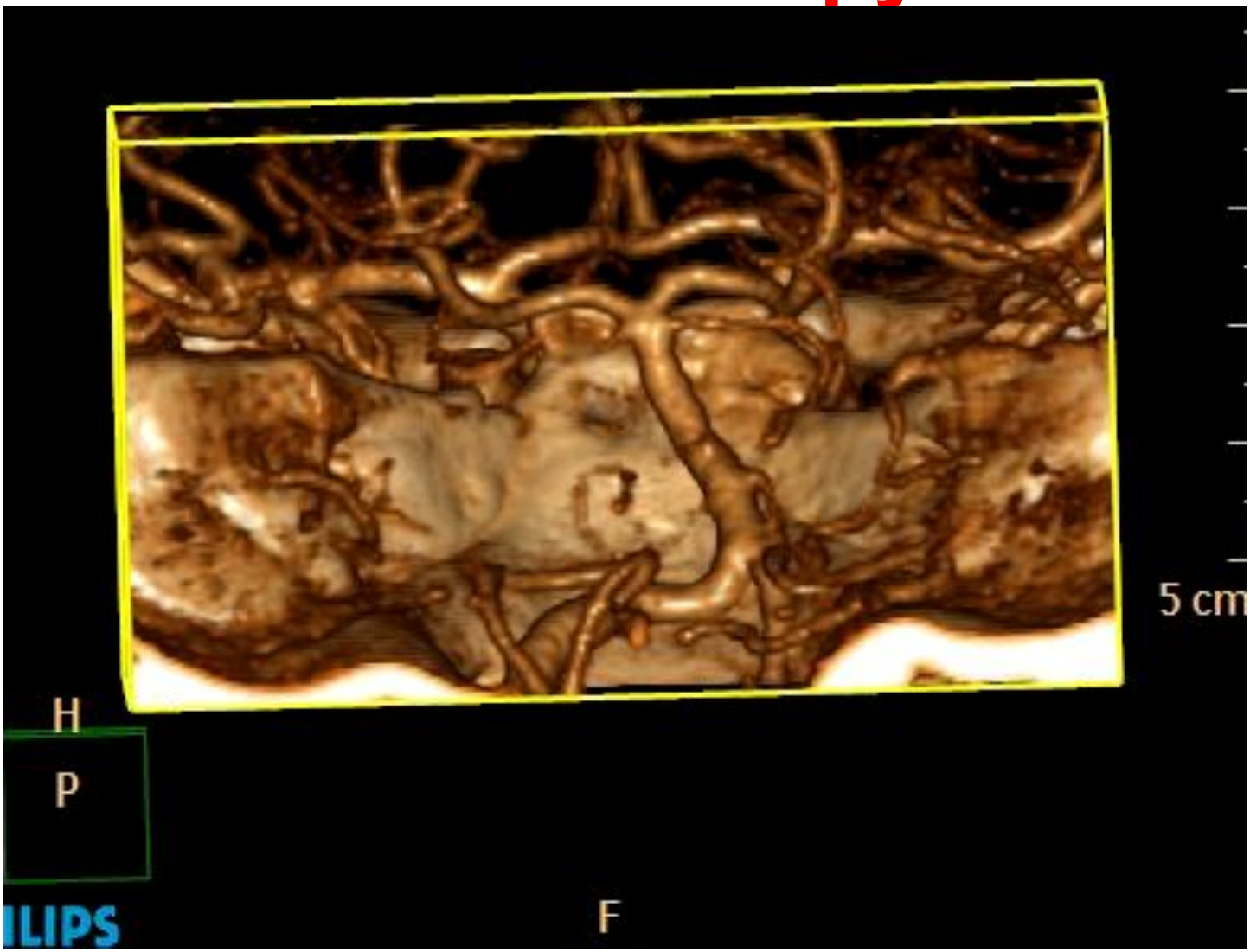

МРТ головного мозга, саггитальный срез.

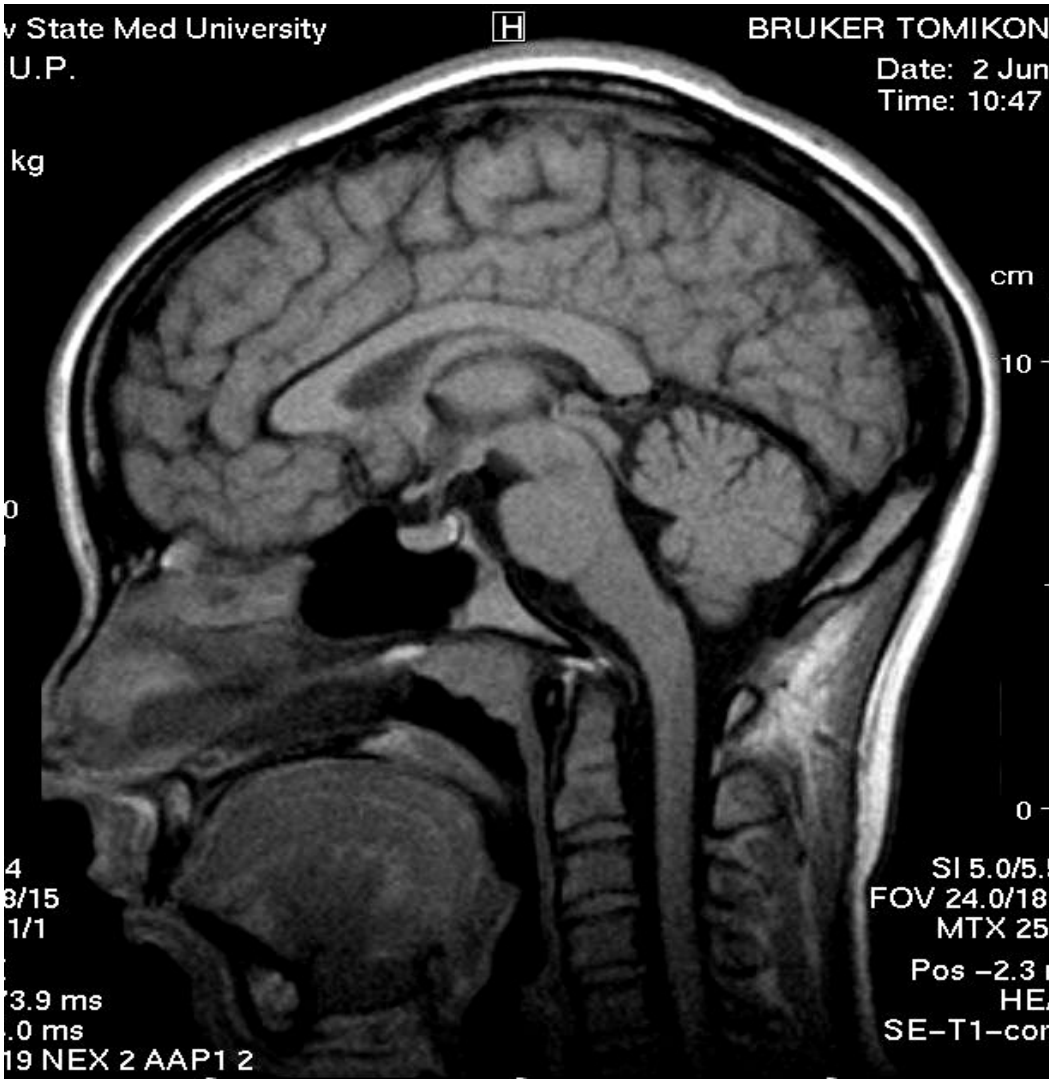

МРТ головного мозга, горизонтальный срез

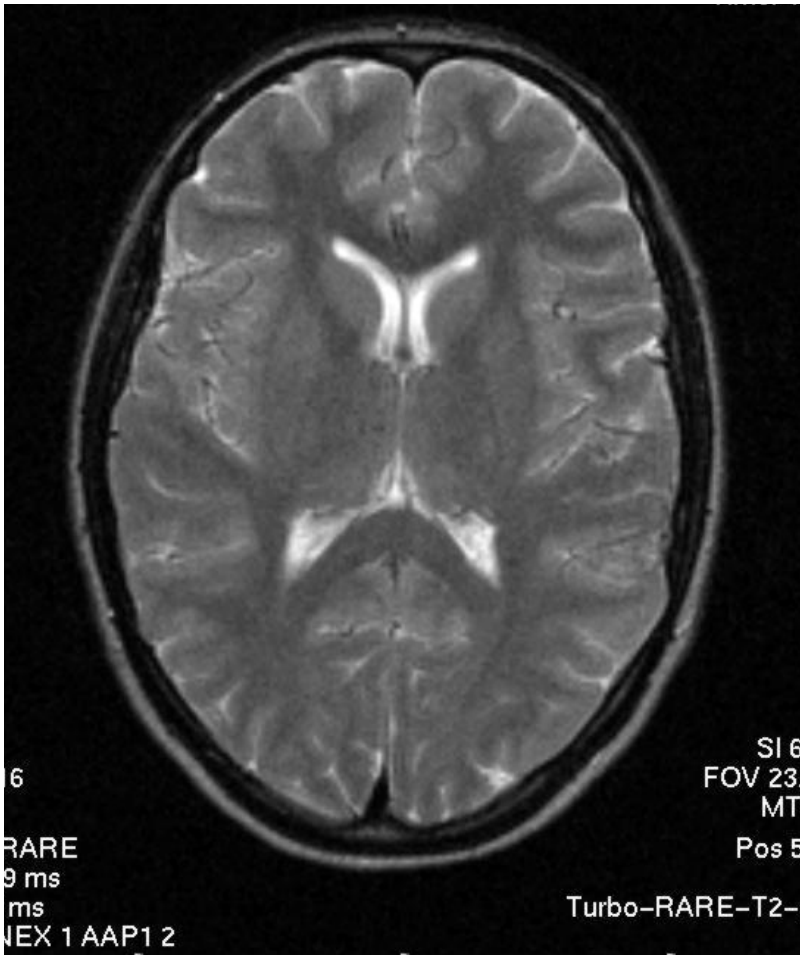

МРТ головного мозга, фронтальный срез

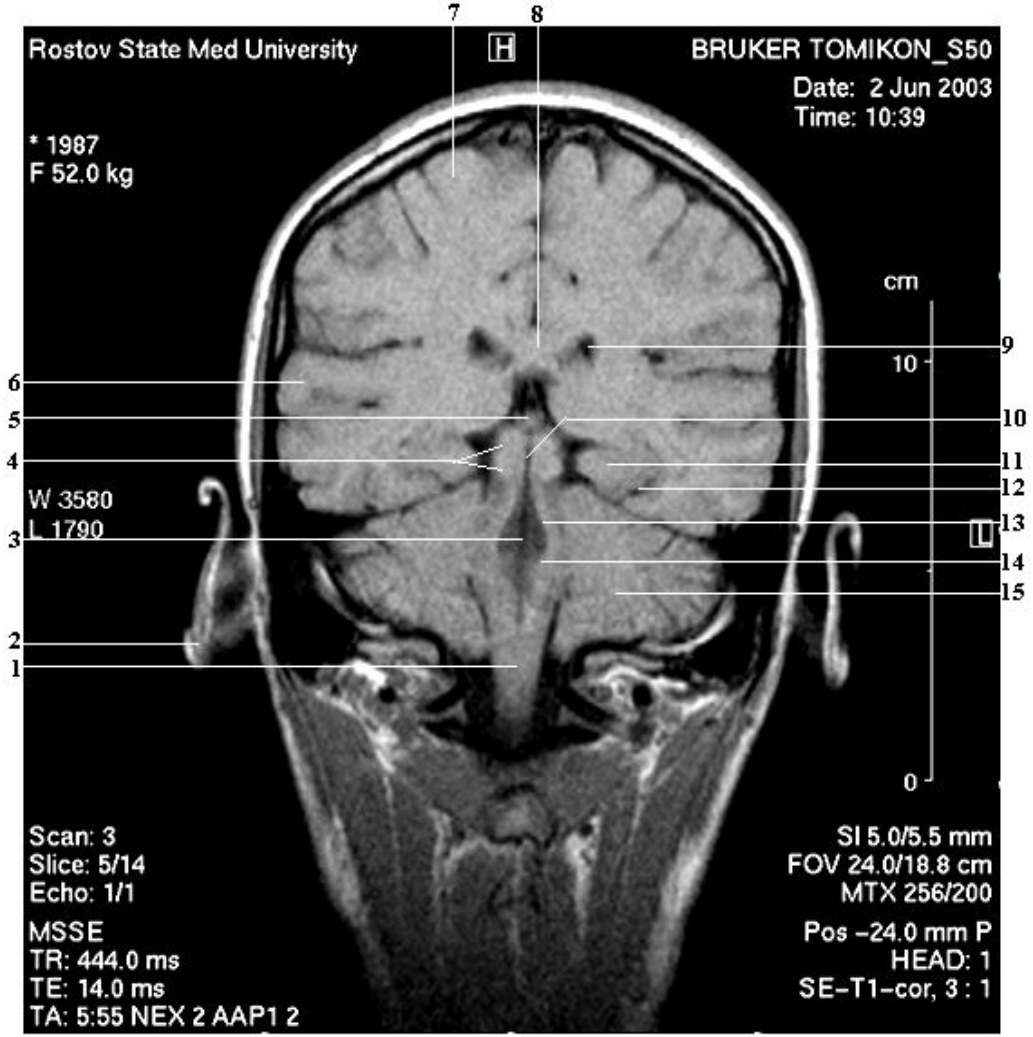

Брюшная аортограмма

СК ангиограмма брюшной полости

Рентгенограмма артерий передней грудной и брюшной стенок

Рентгенограмма артерий печени

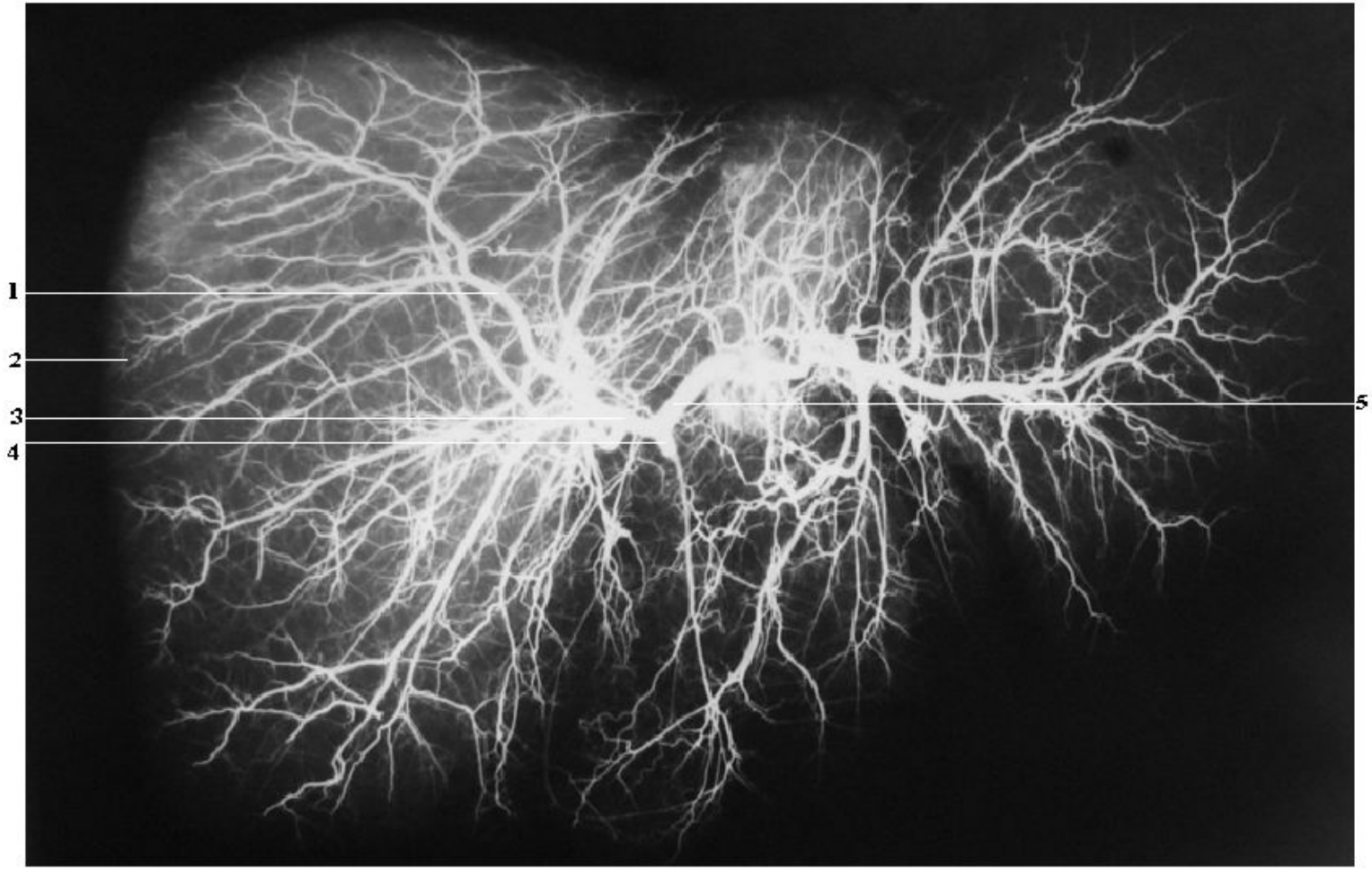

Рентгенограмма воротной вены и её притоков

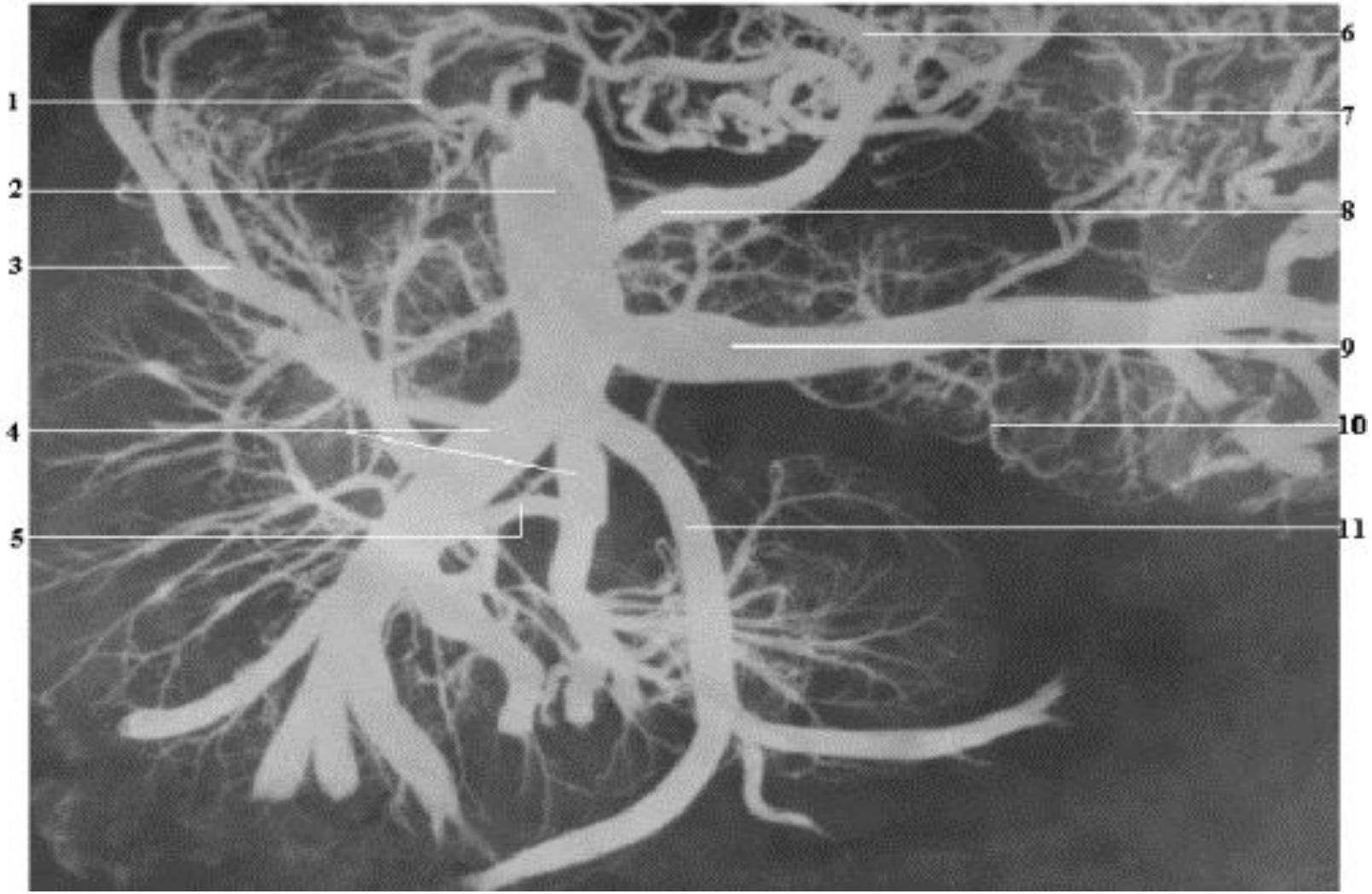

Рентгенограмма верхней полой вены и её притоков

Рентгенограмма нижней полой вены и её притоков
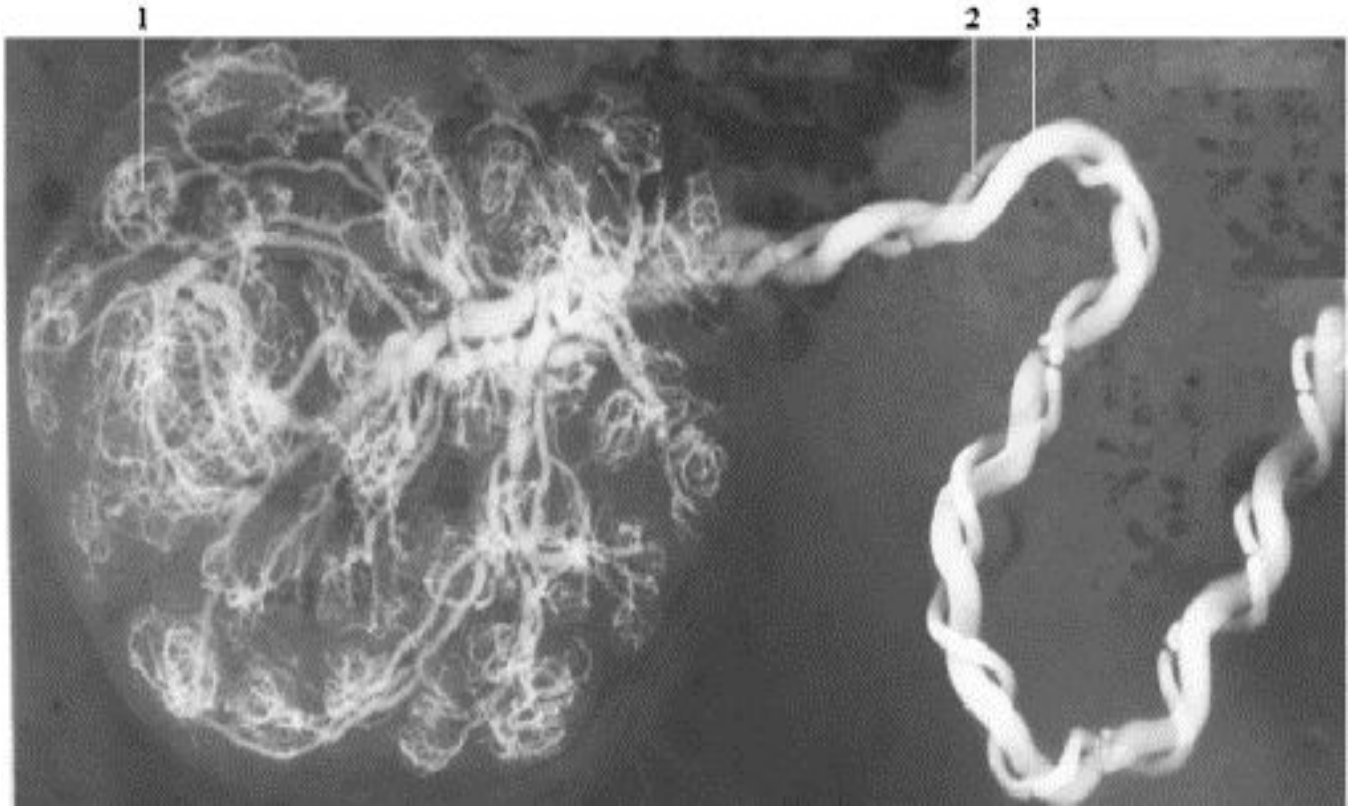
Рентгенограмма кровеносных сосудов плаценты