Рентгенодиагностика туберкулеза

Первичный туберкулезный комплекс



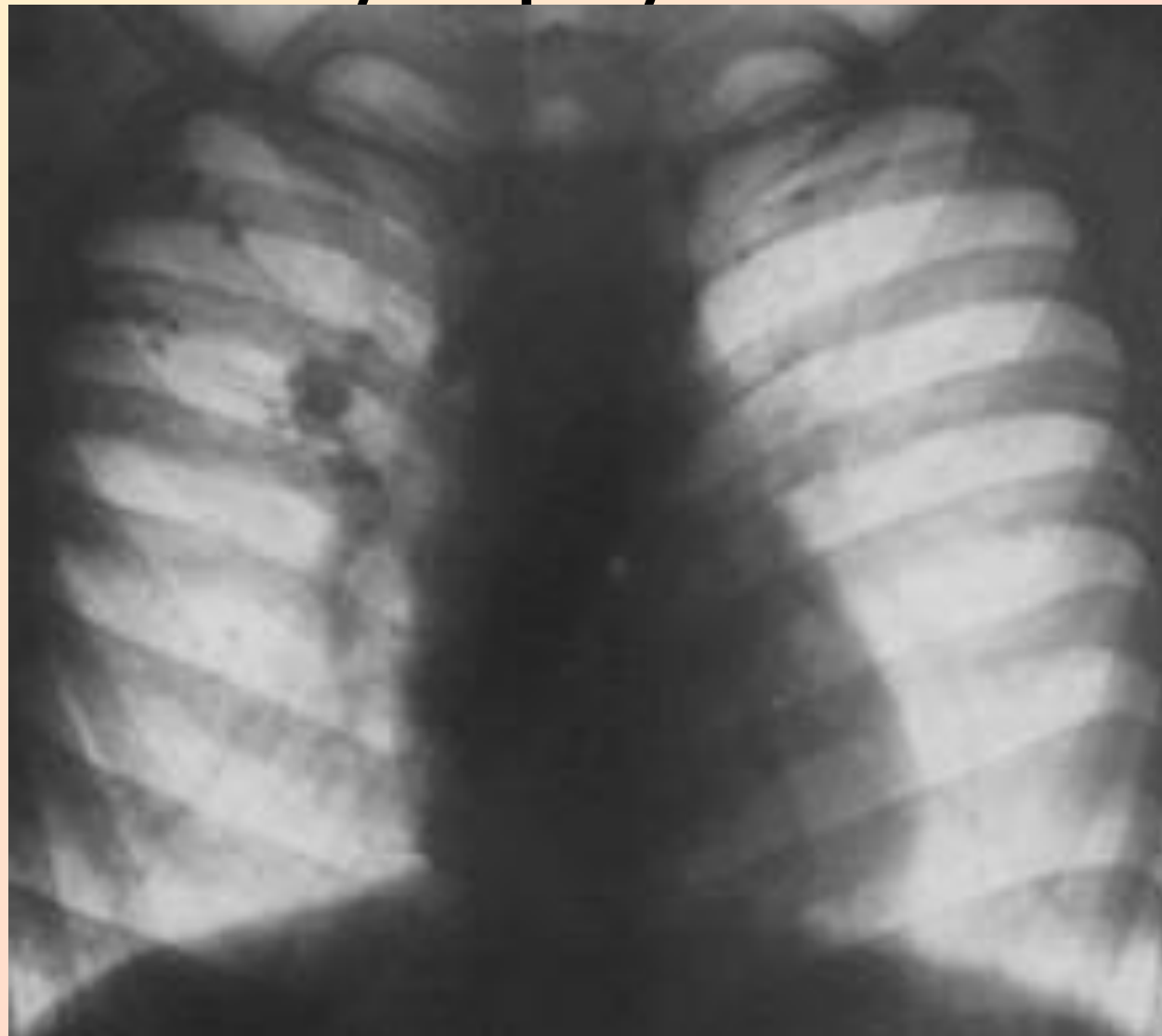

Туберкулез внутригрудных лимфатических узлов



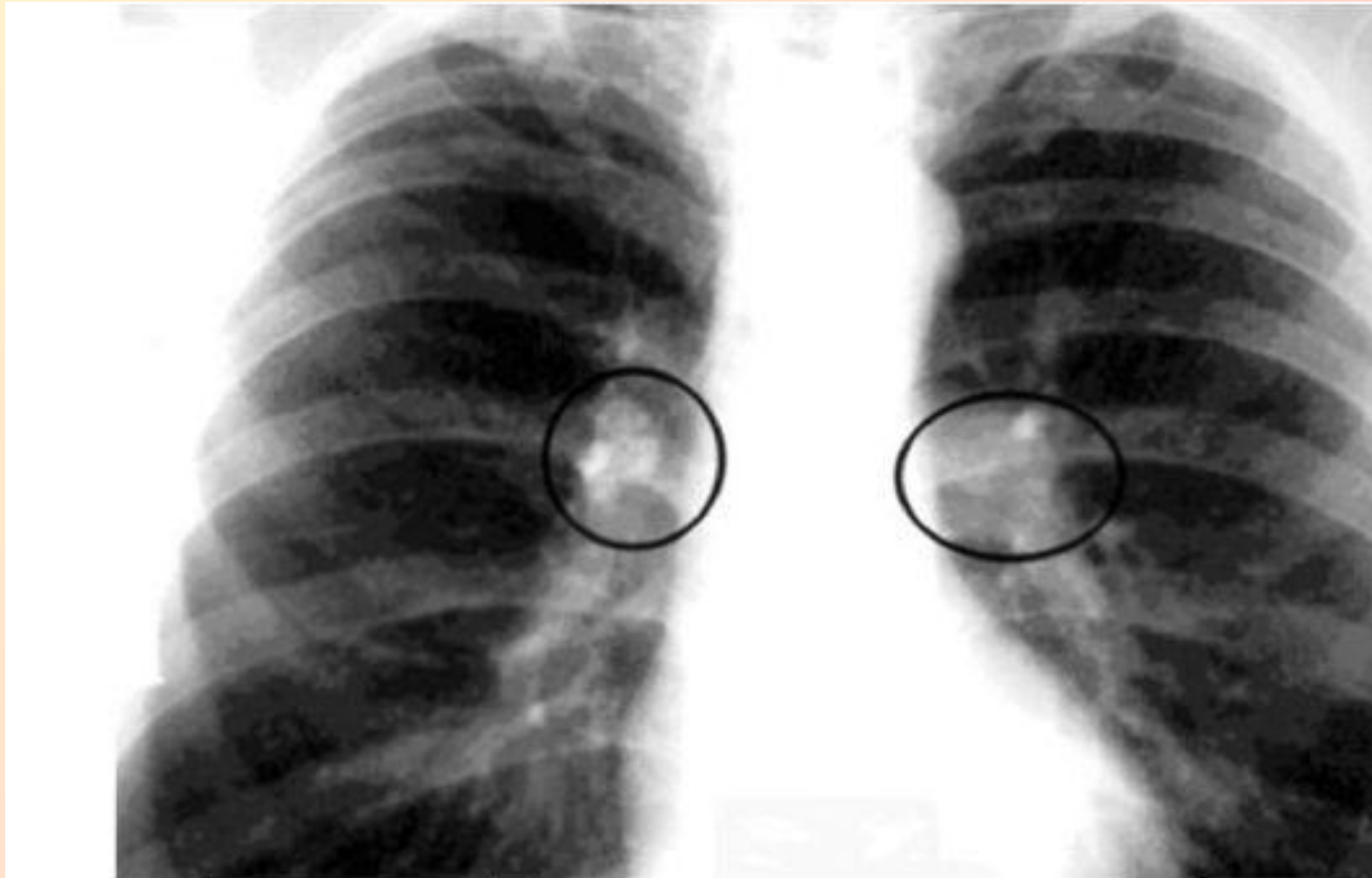

Диссеминированный туберкулез легких



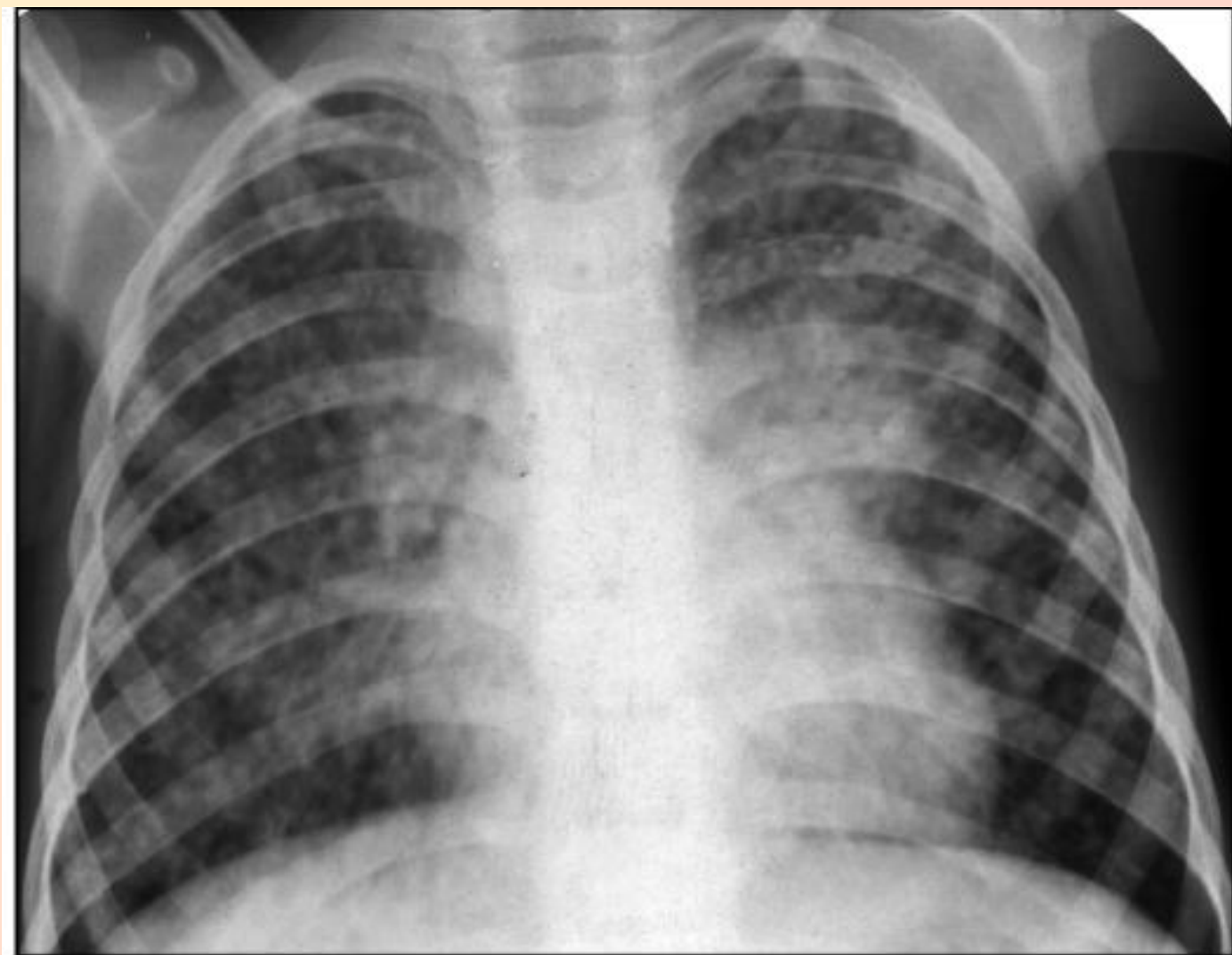

Очаговый туберкулез легких



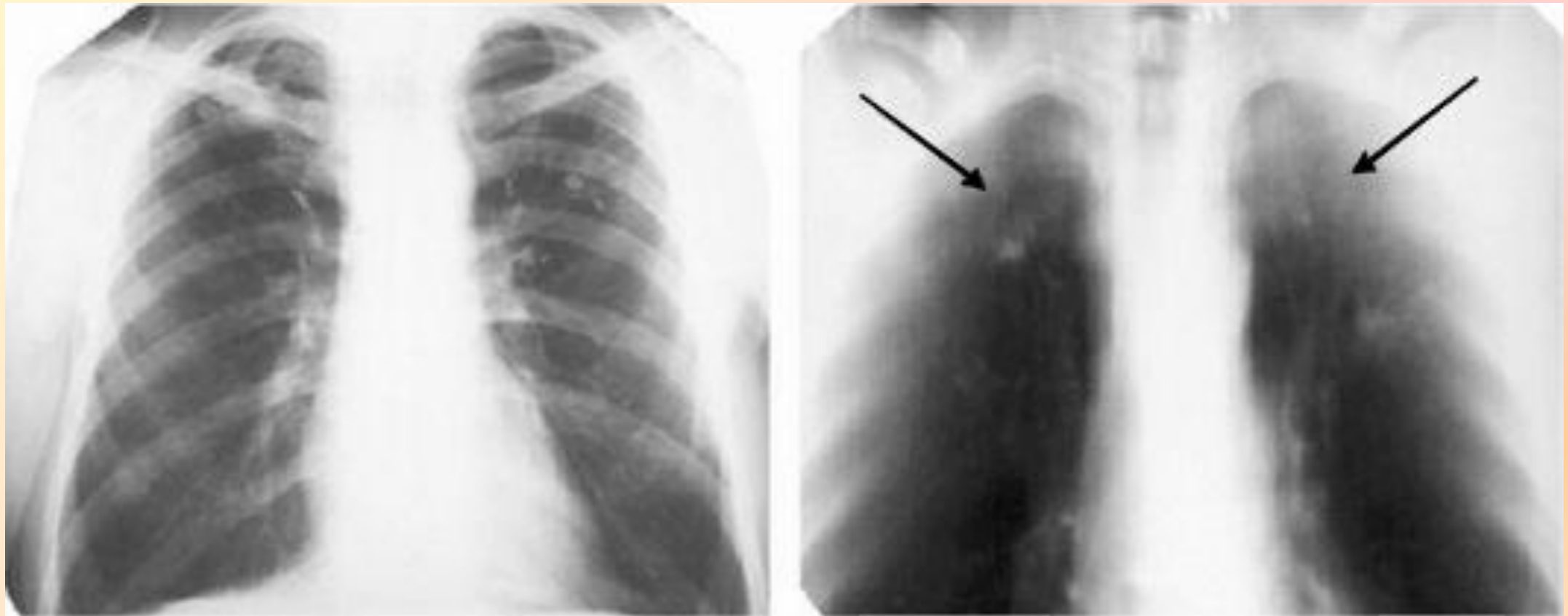

Инфильтративный туберкулез легких



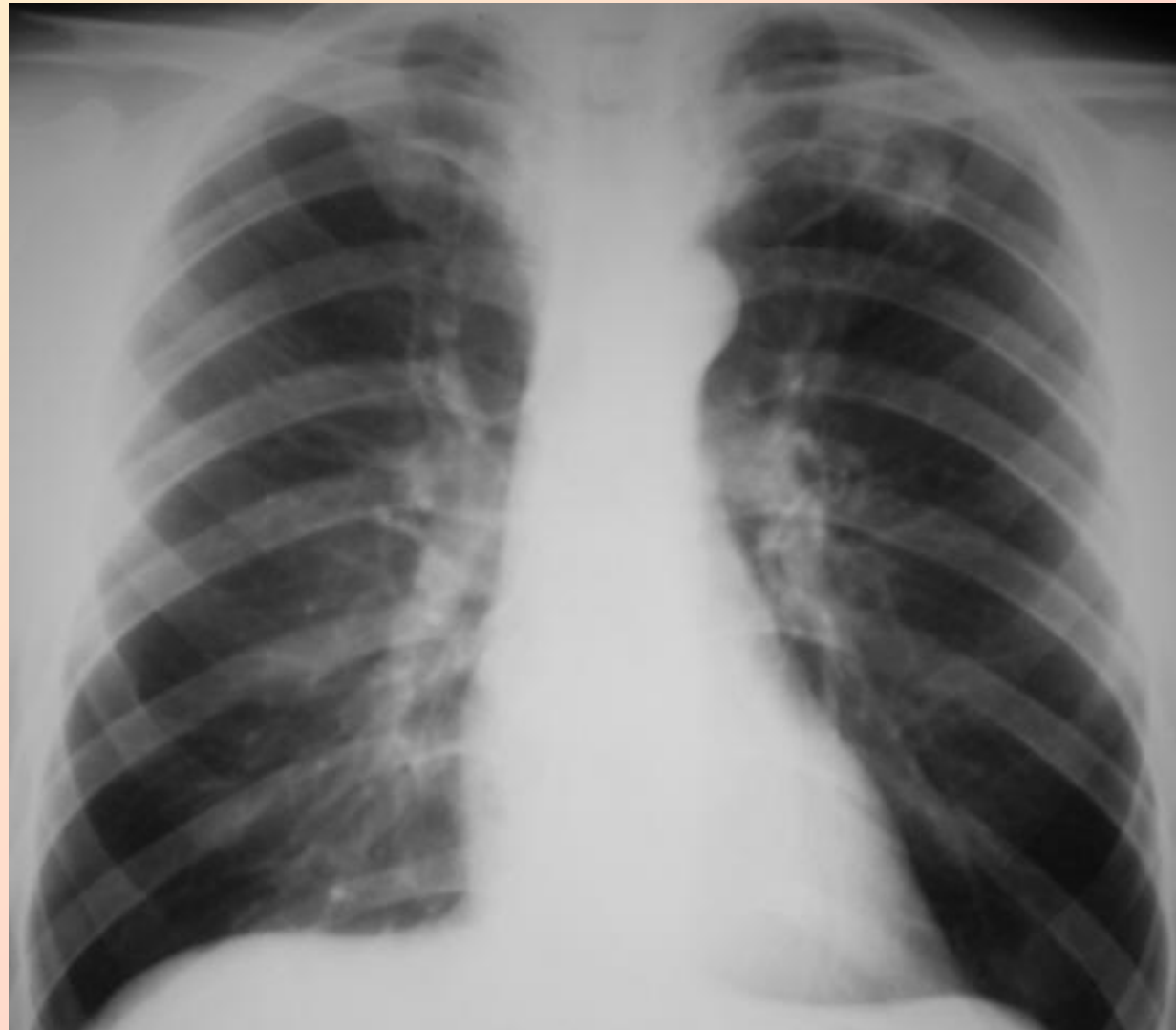

Казеозная пневмония



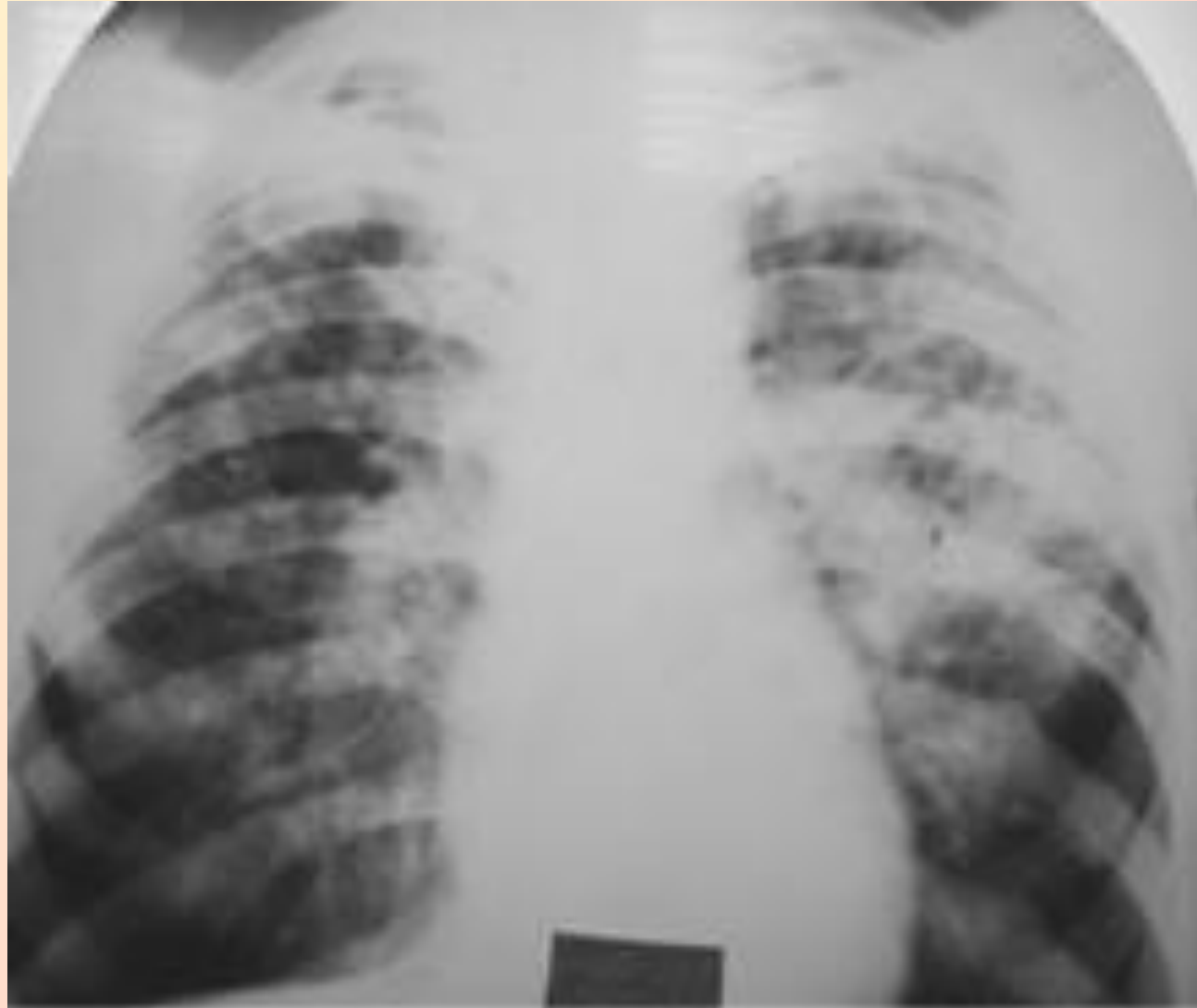

Кавернозный туберкулез легких



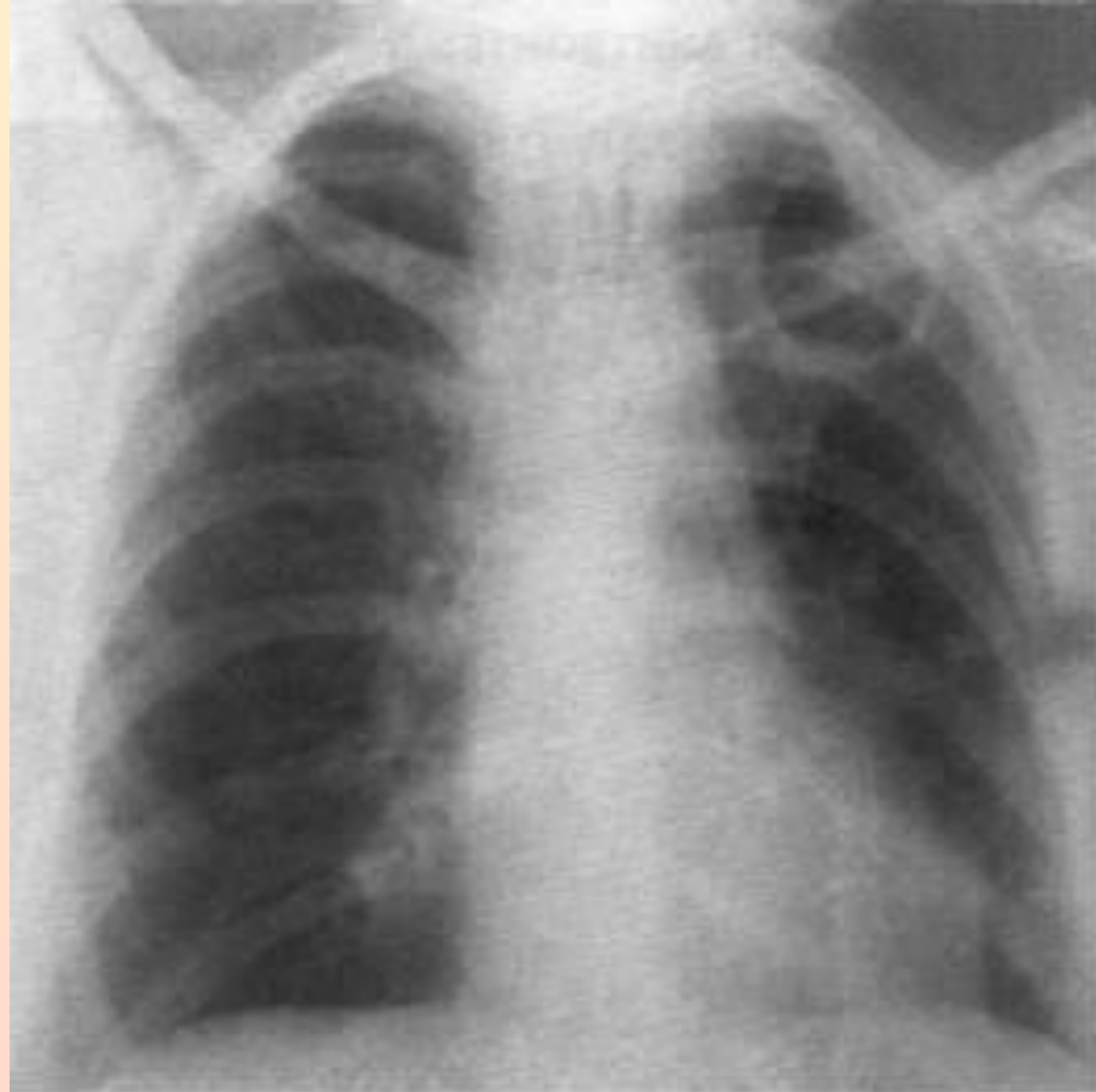

Фиброзно-кавернозный туберкулез



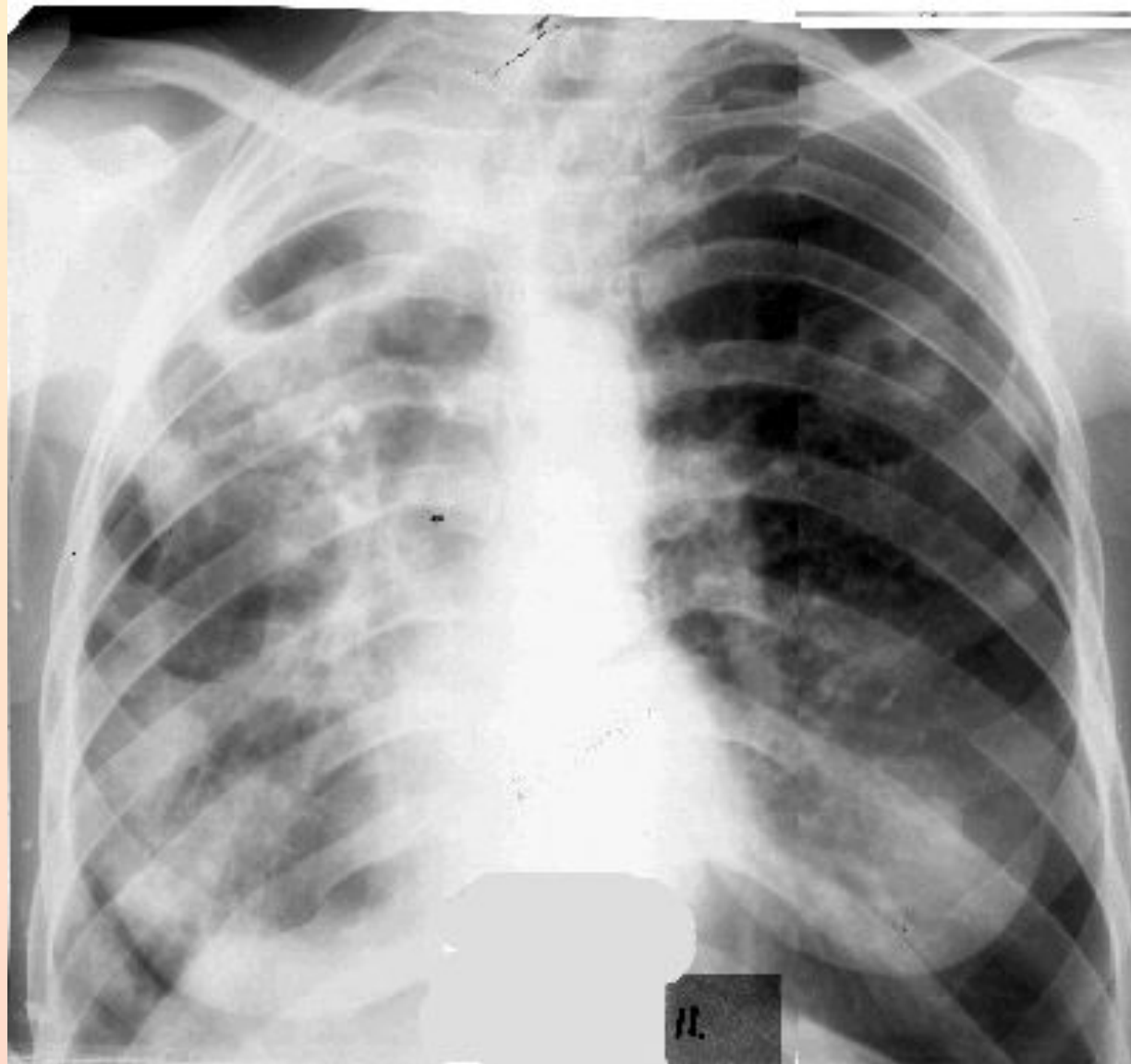

Цирротический туберкулез легких



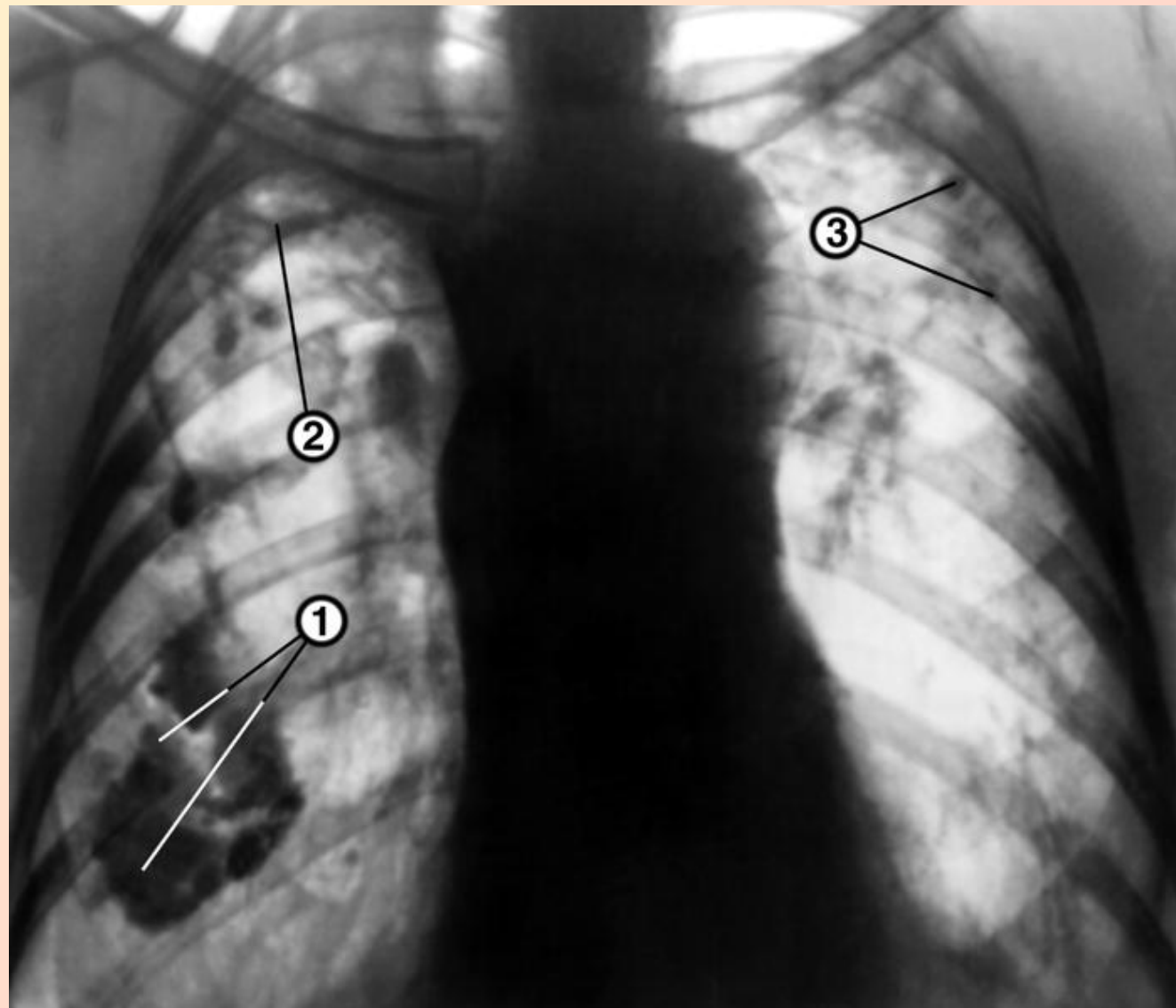

Туберкулезный плеврит

