

Скелет

Скелет



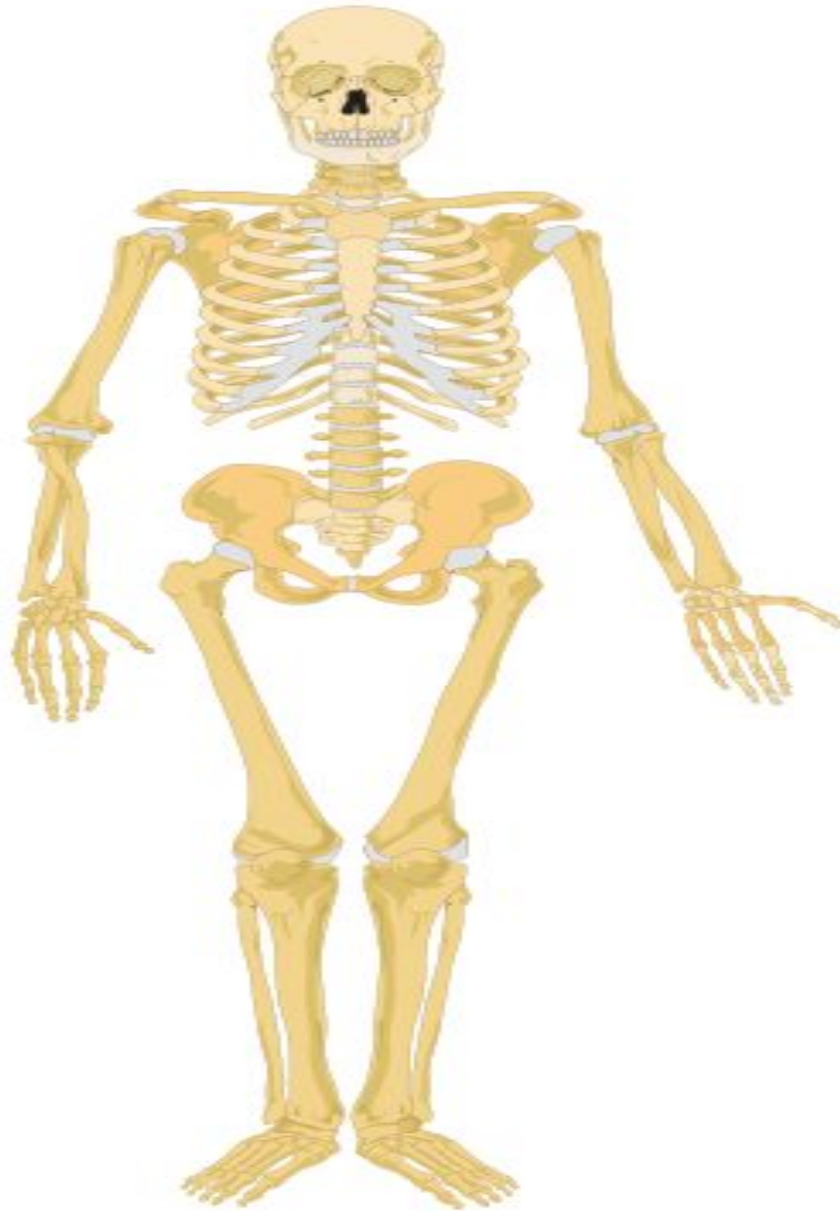

Позвоночный столб



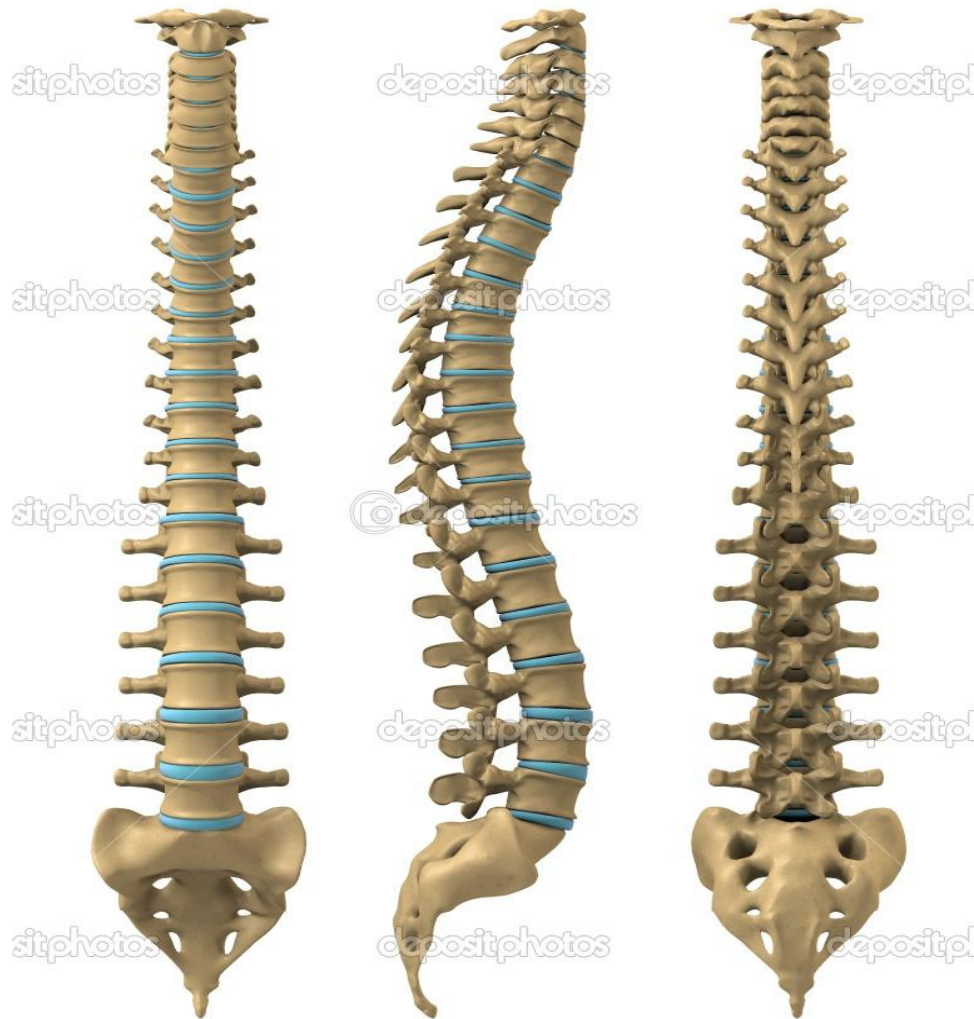

Позвонки



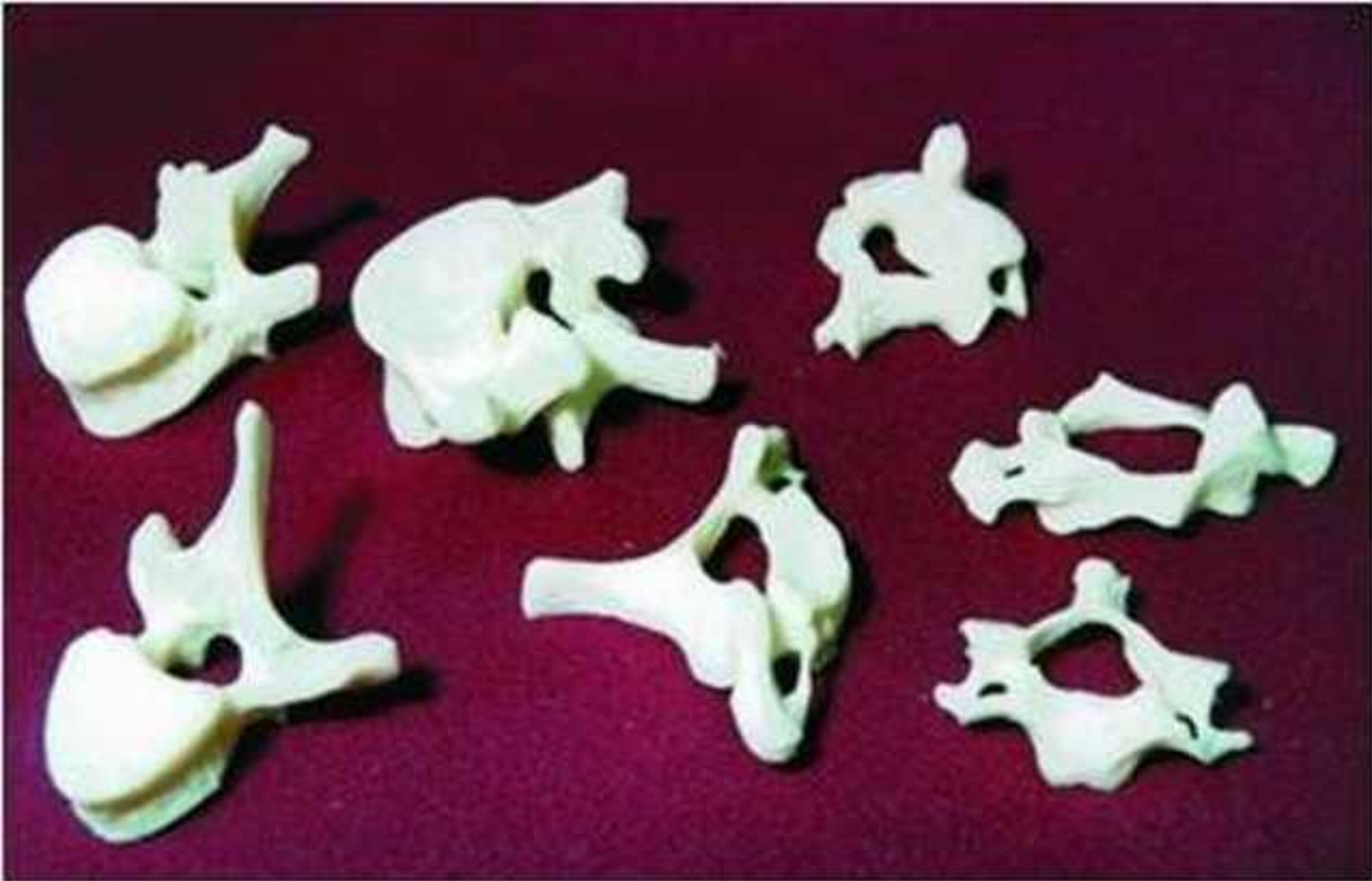

Позвонки



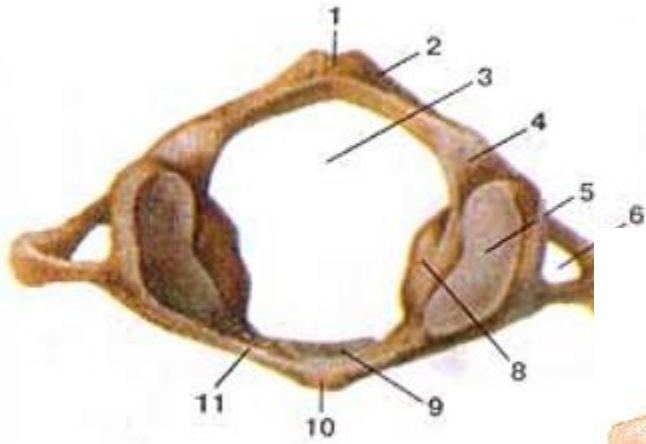

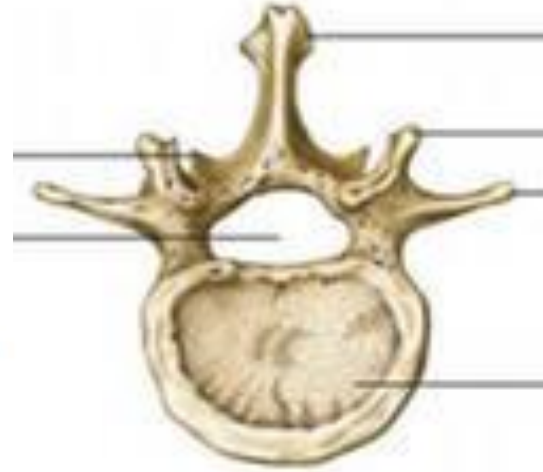

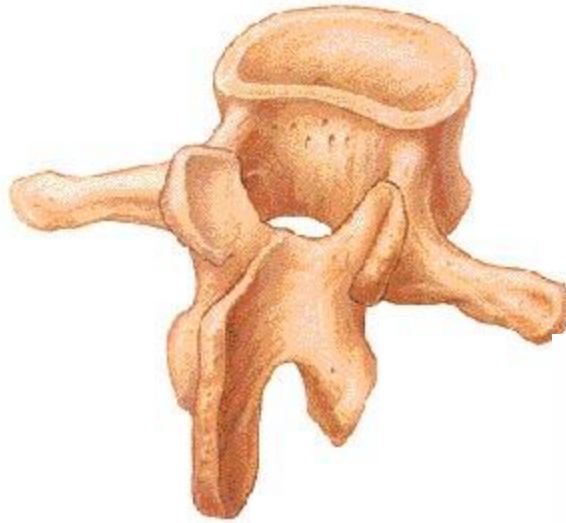

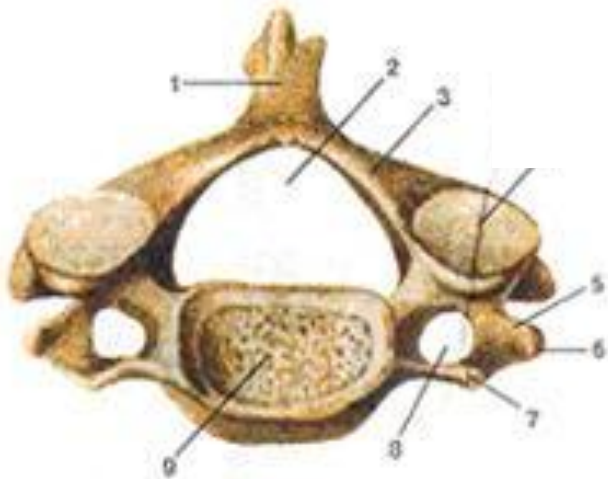

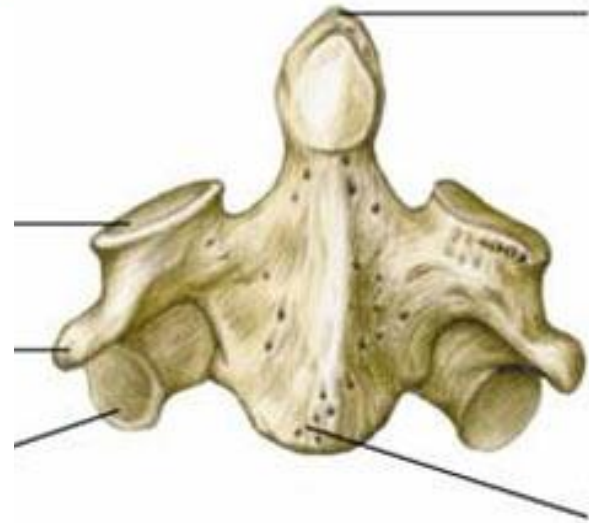

Грудина



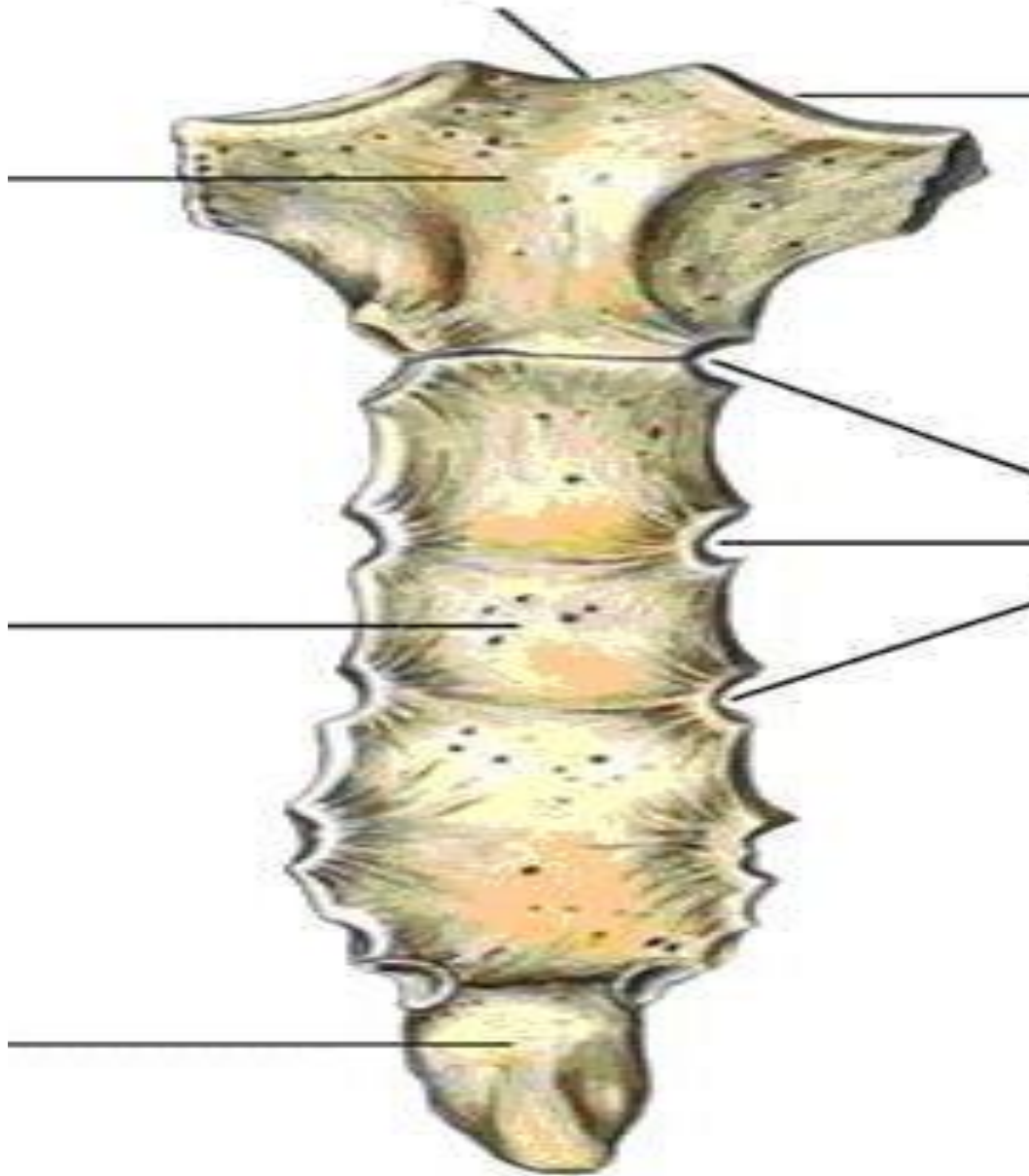

Рёбра



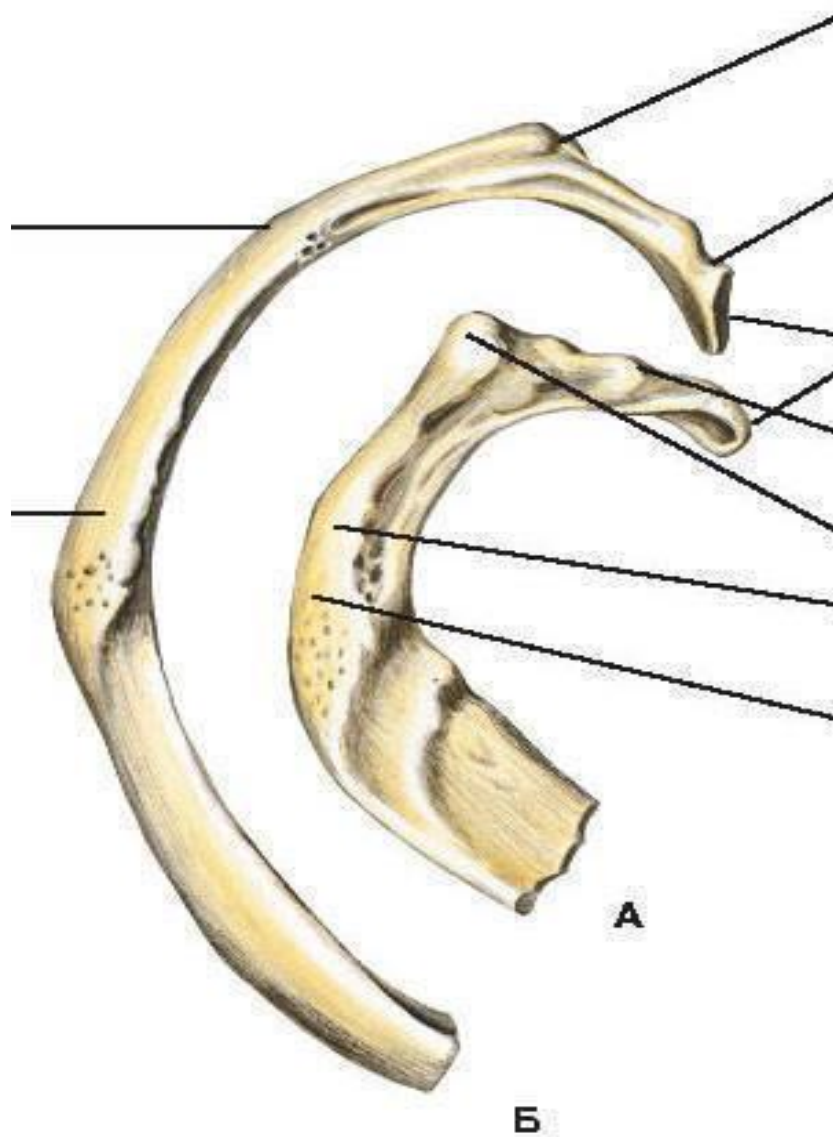

Грудная клетка



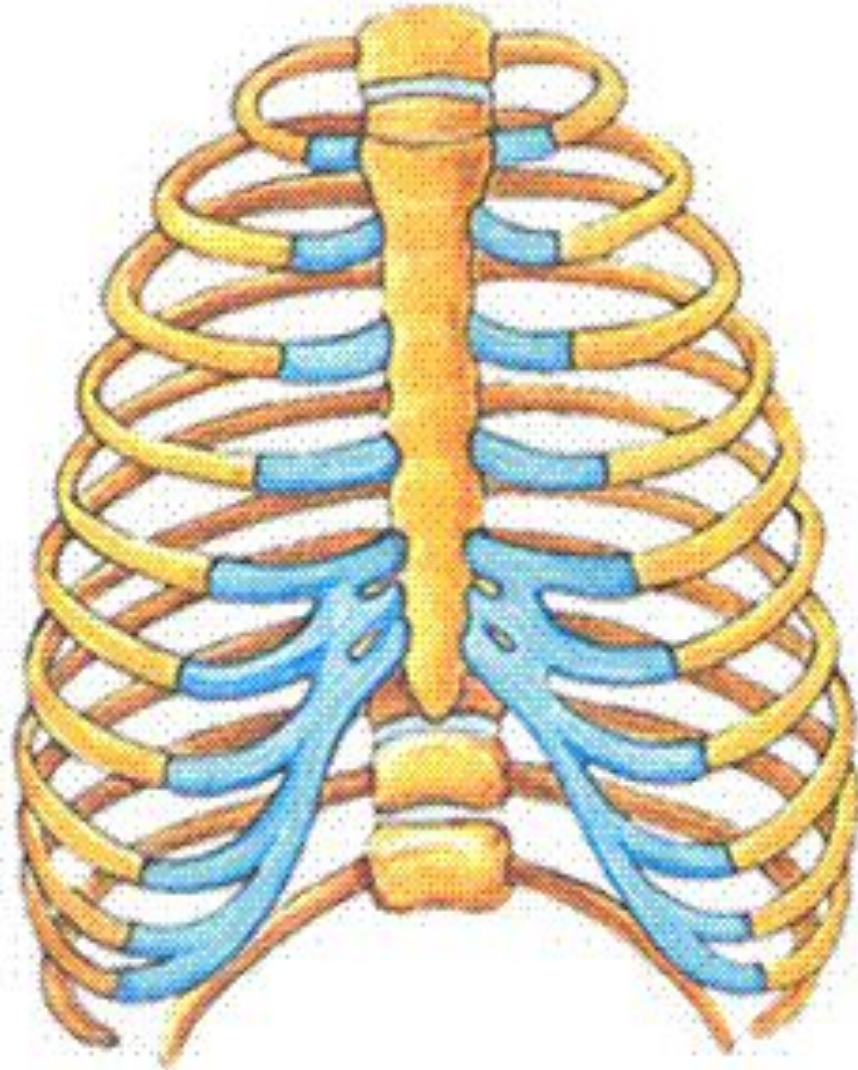

Скелет верхней конечности



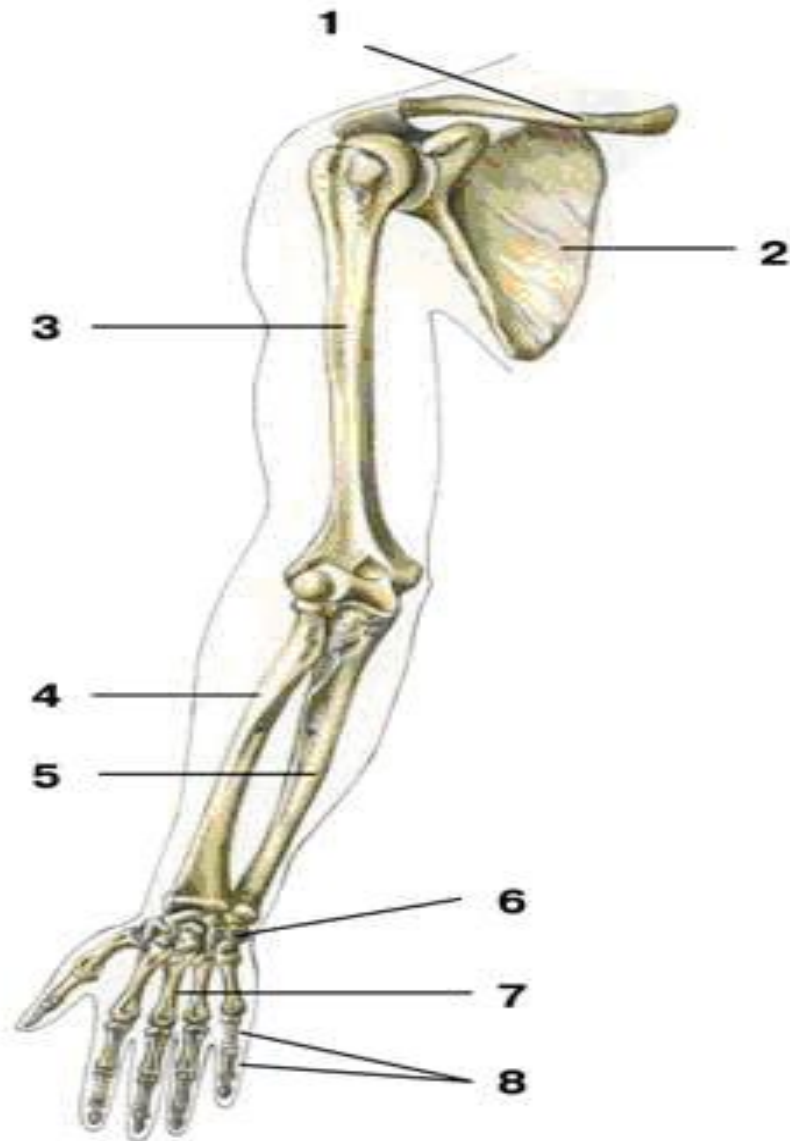

Плечевая кость



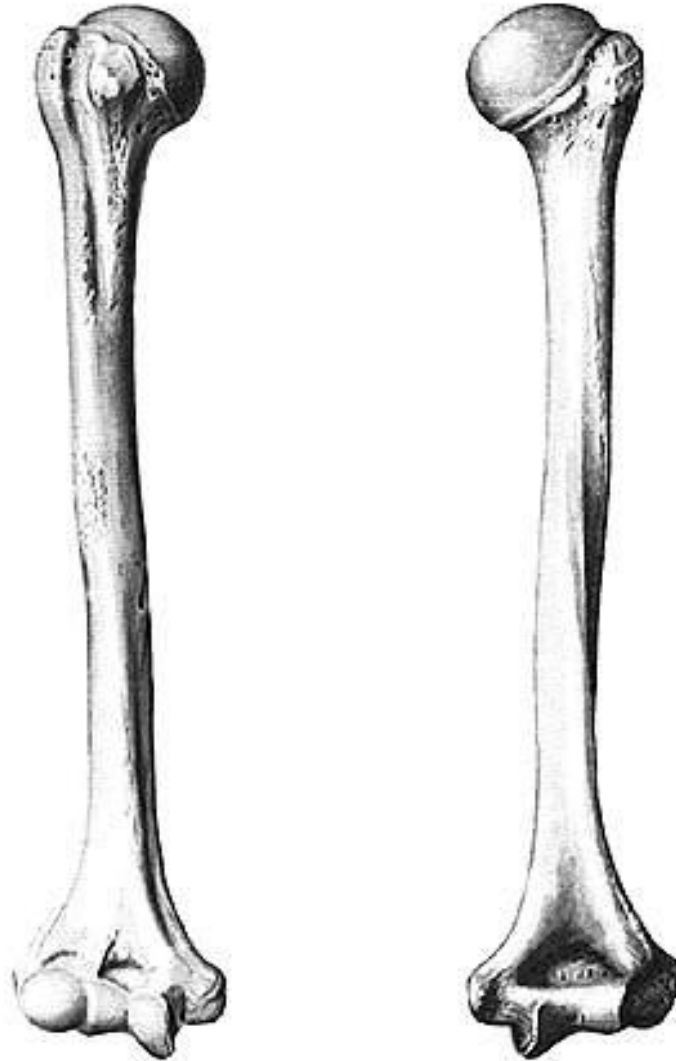

Кости предплечья



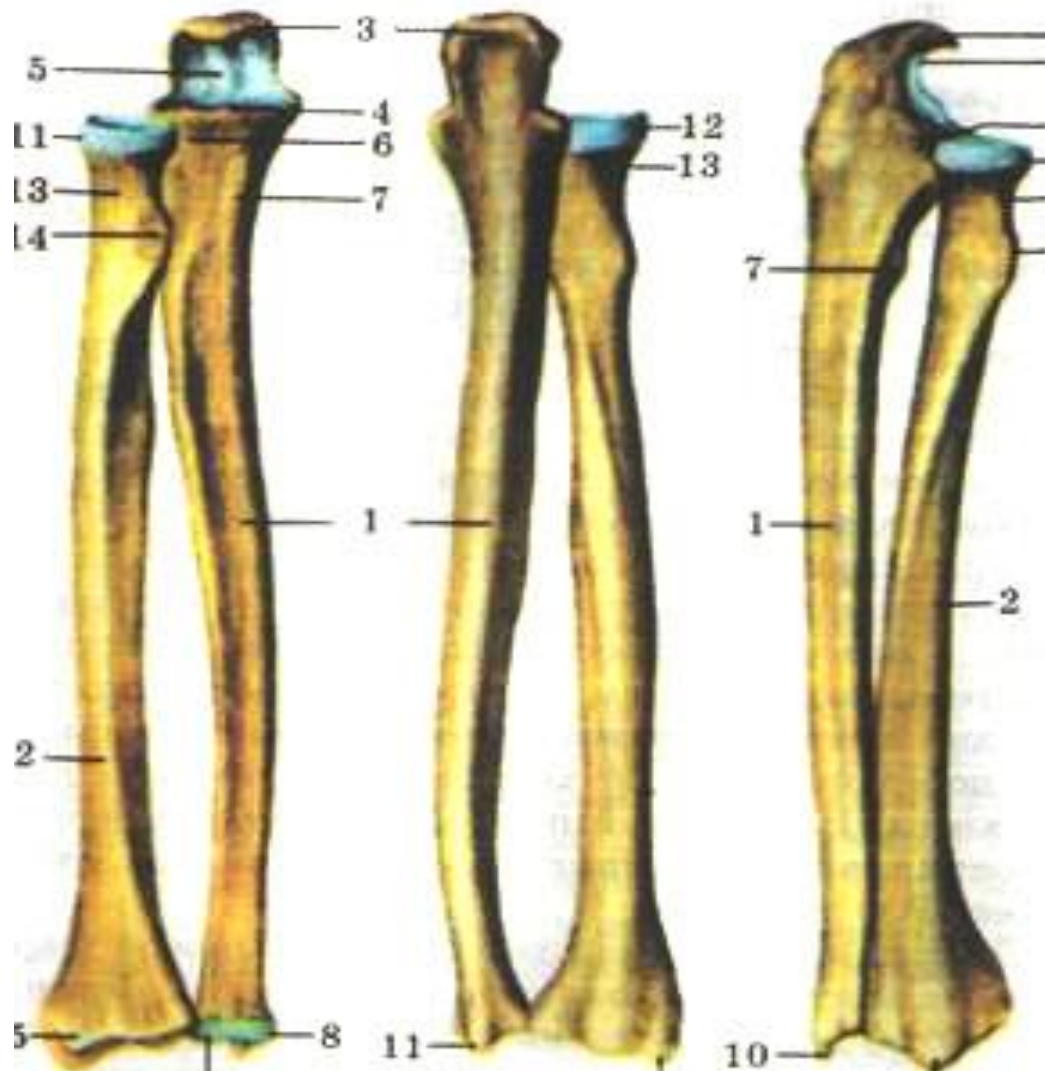

Кости кисти



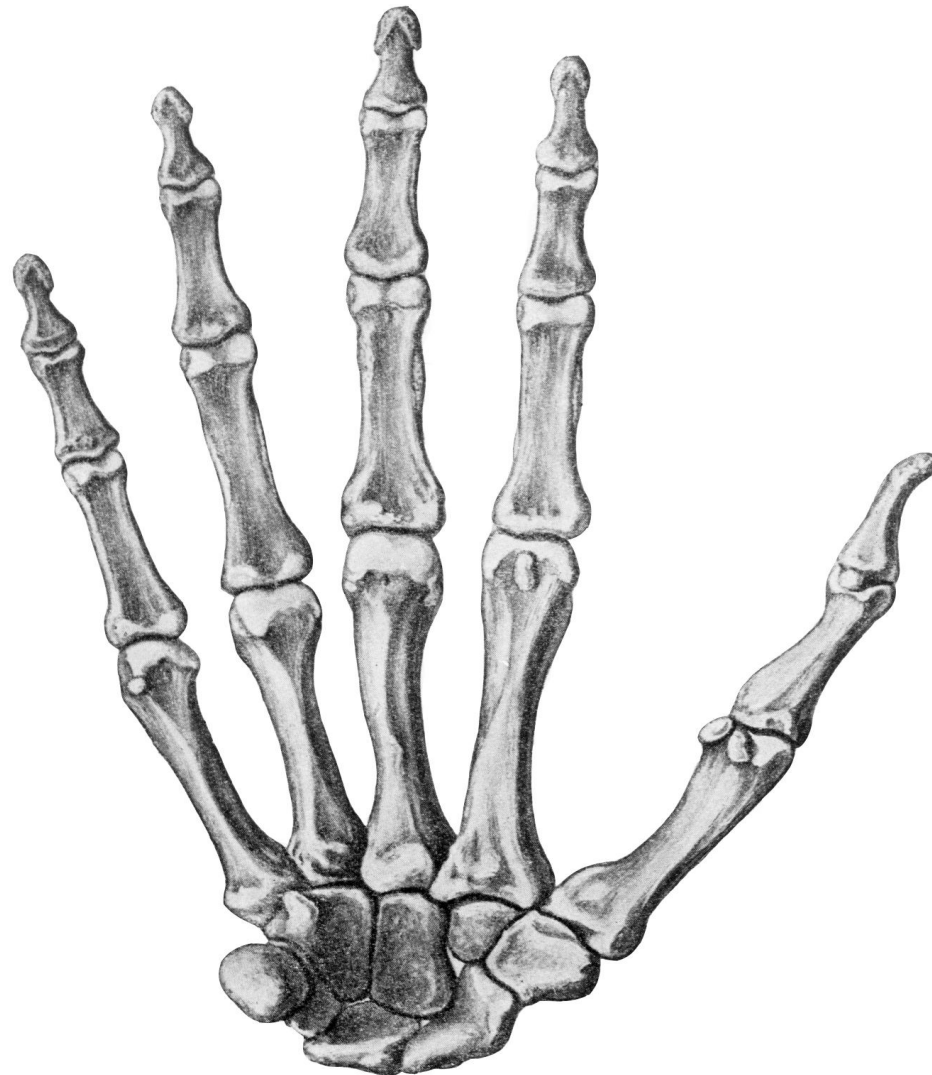

Кости нижней конечности



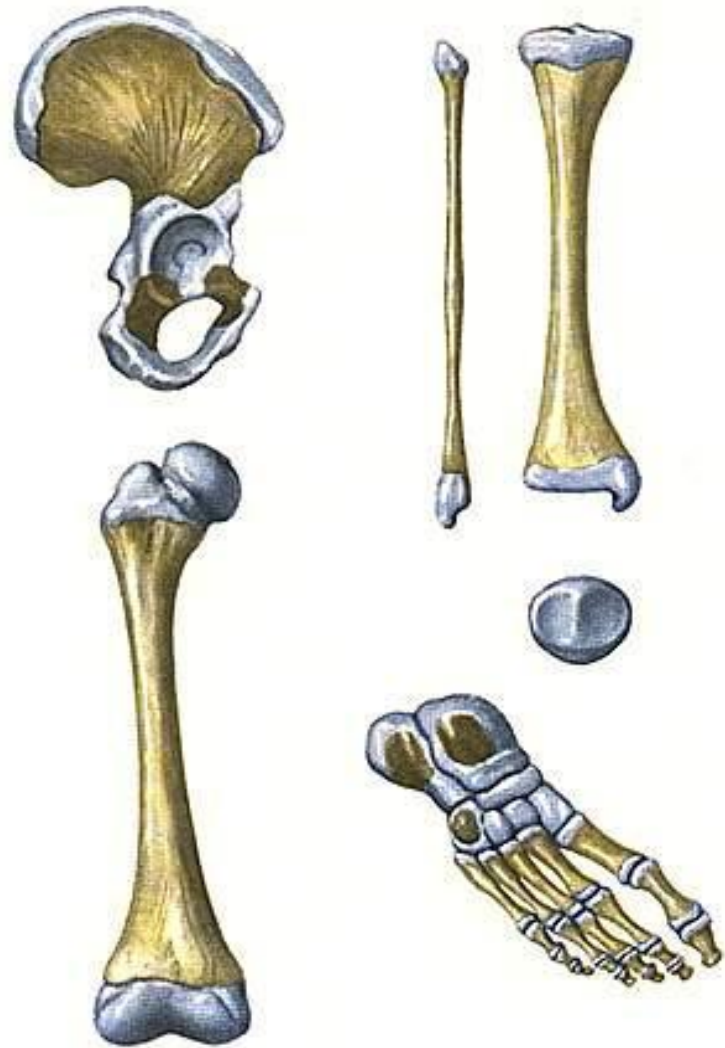

Крестец



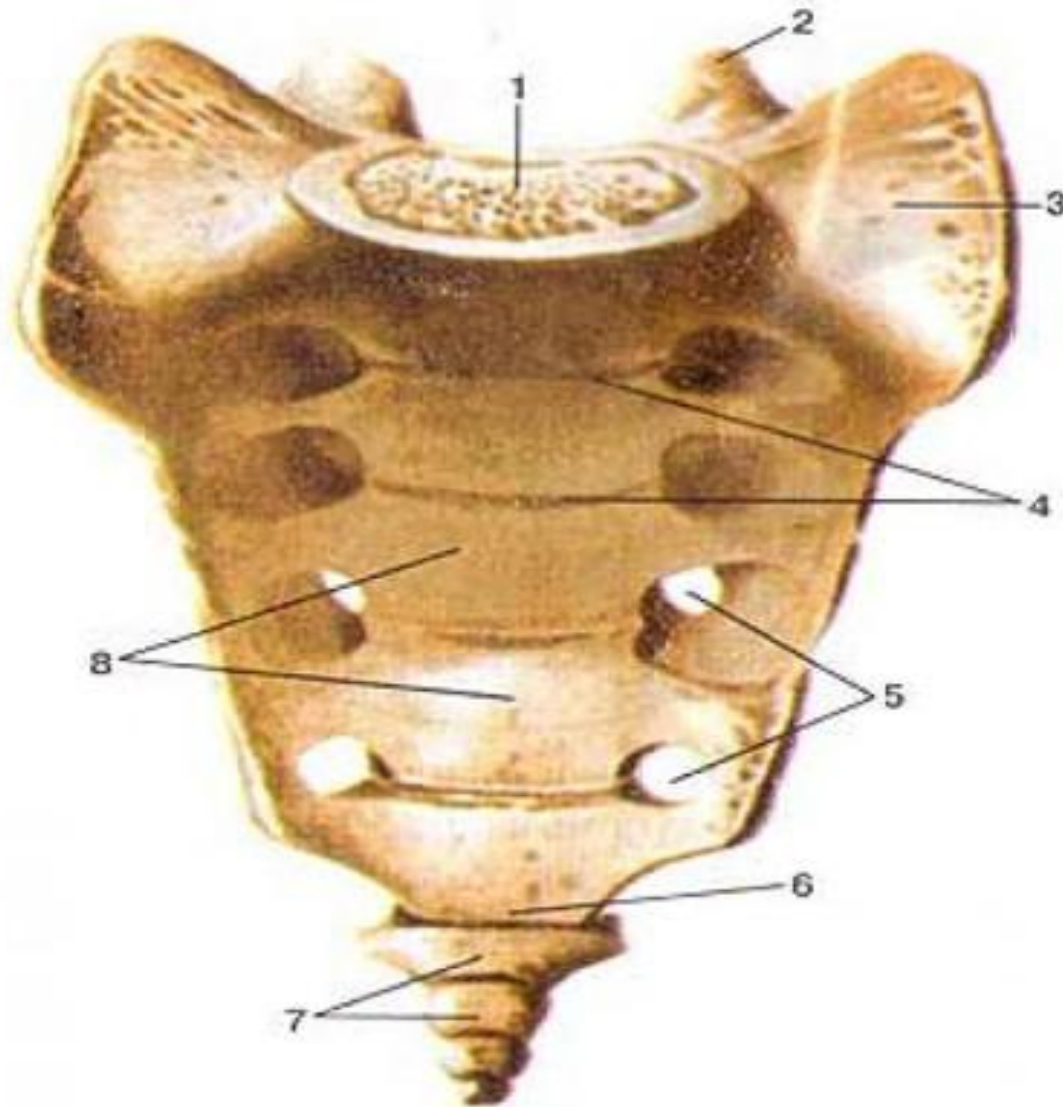

Бедренная кость



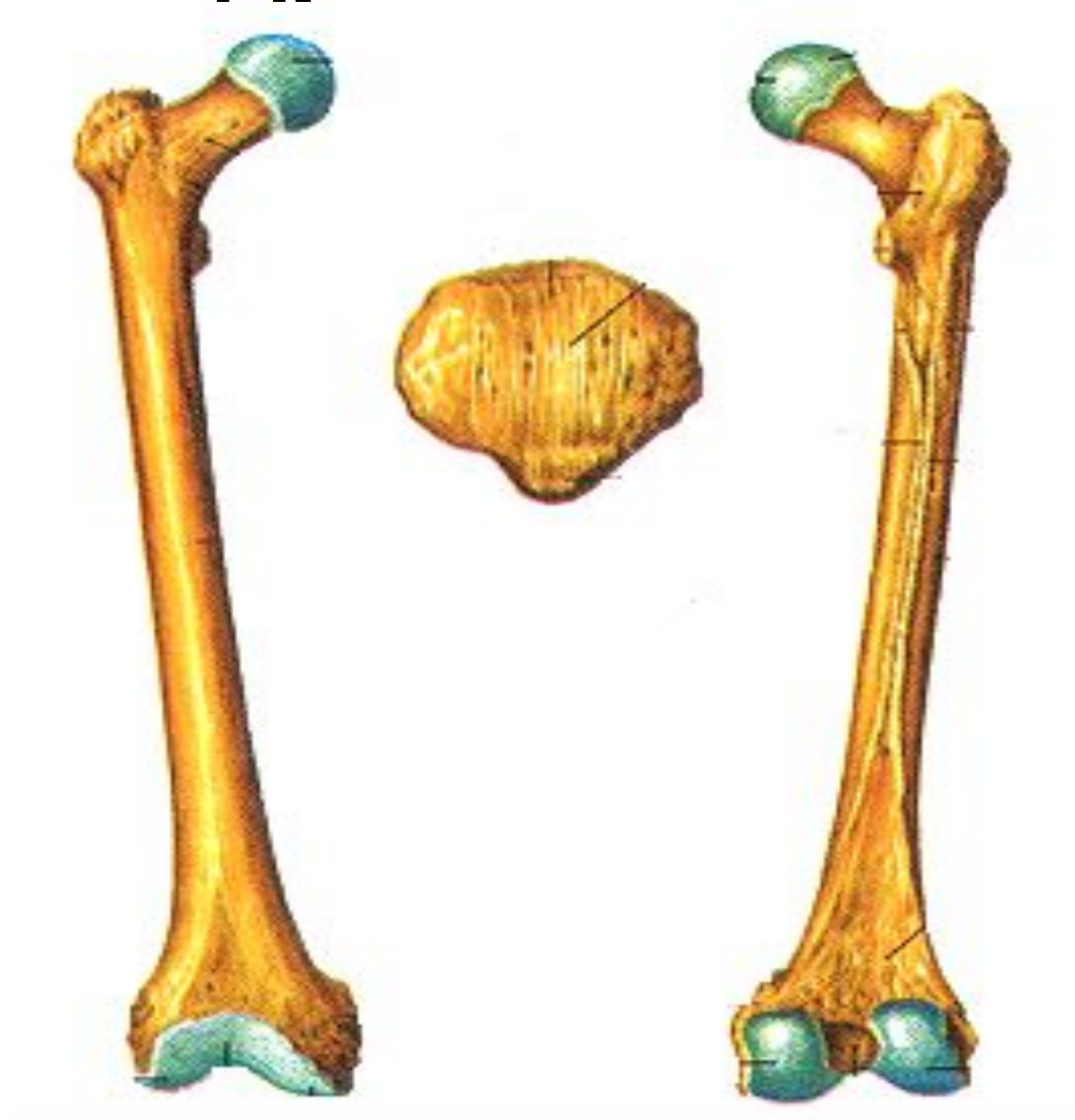

Кости голени



Кости стопы



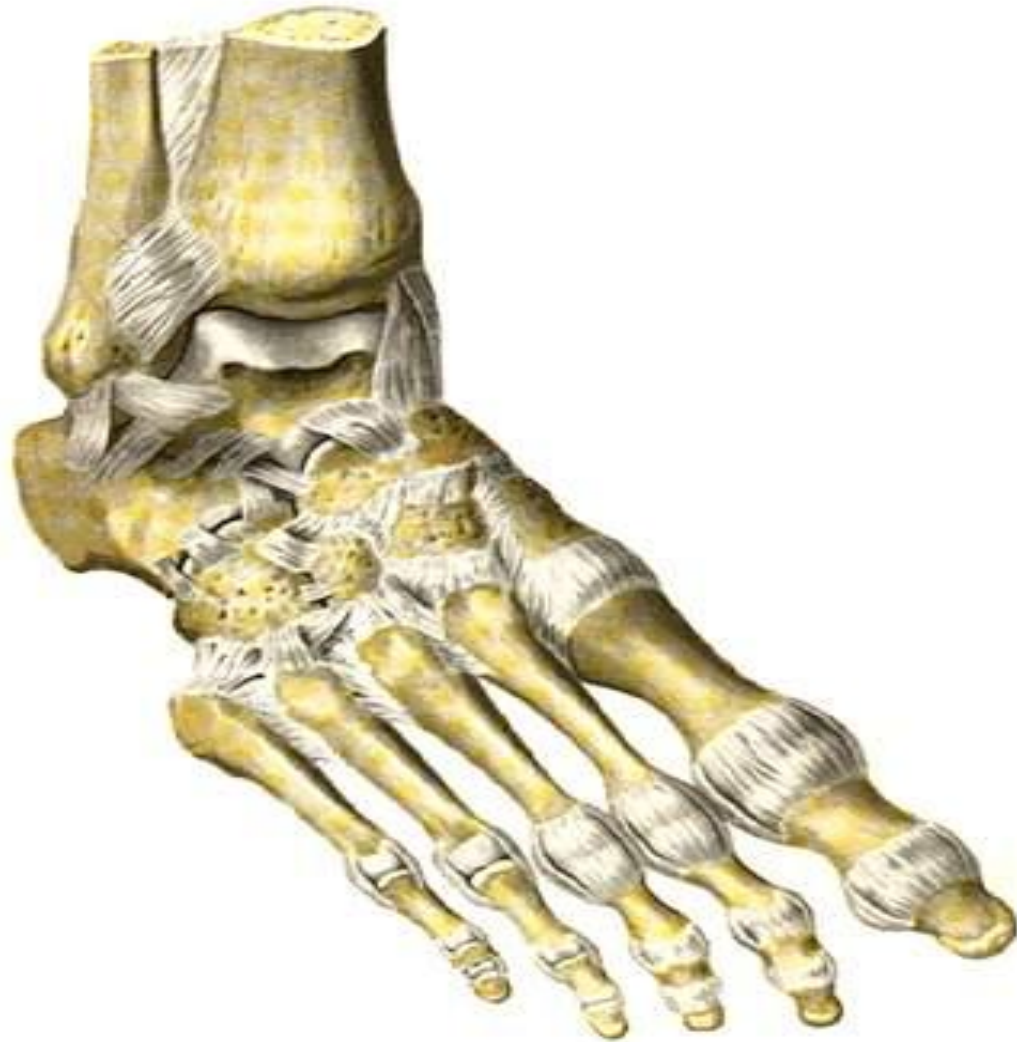

Таз в целом



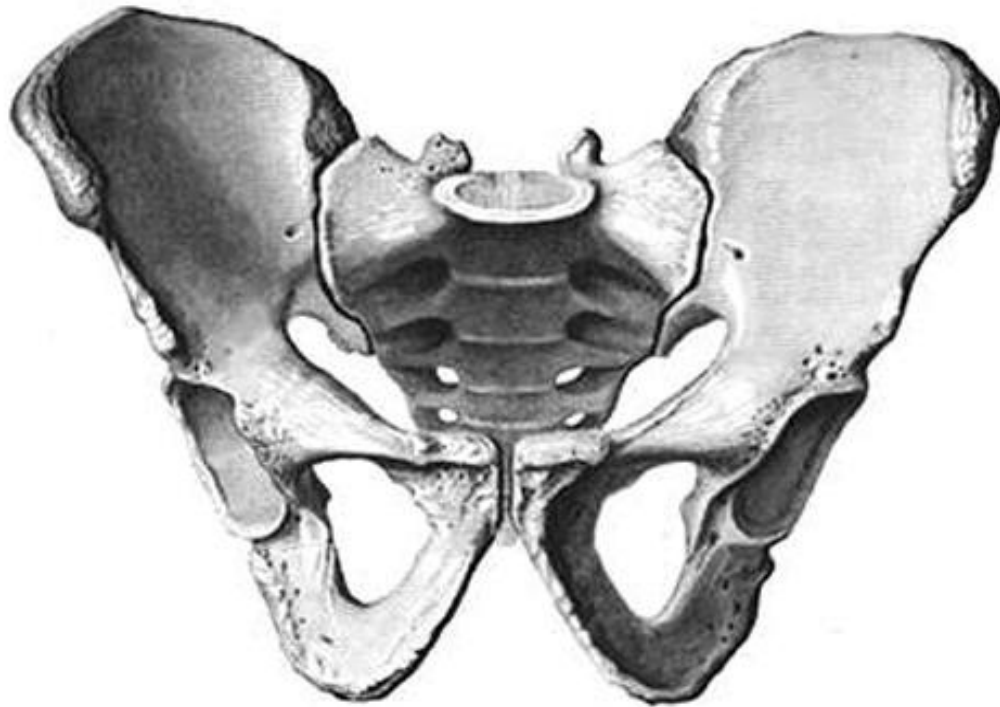

Череп



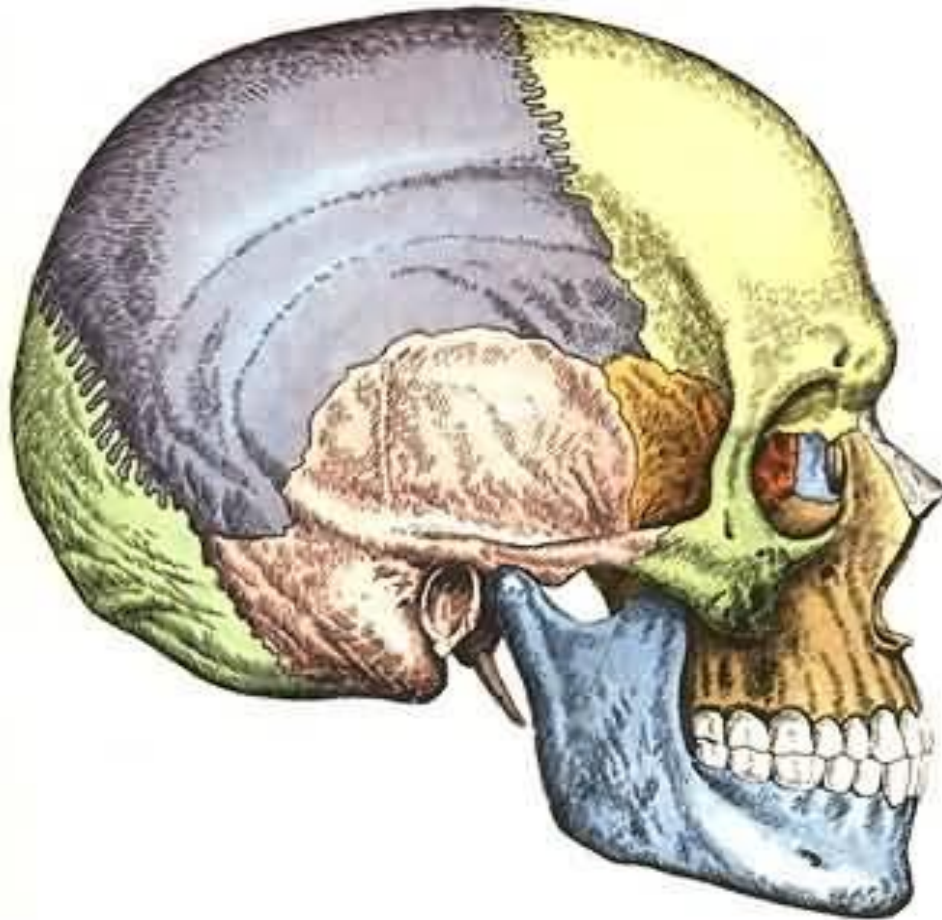

Лобная кость



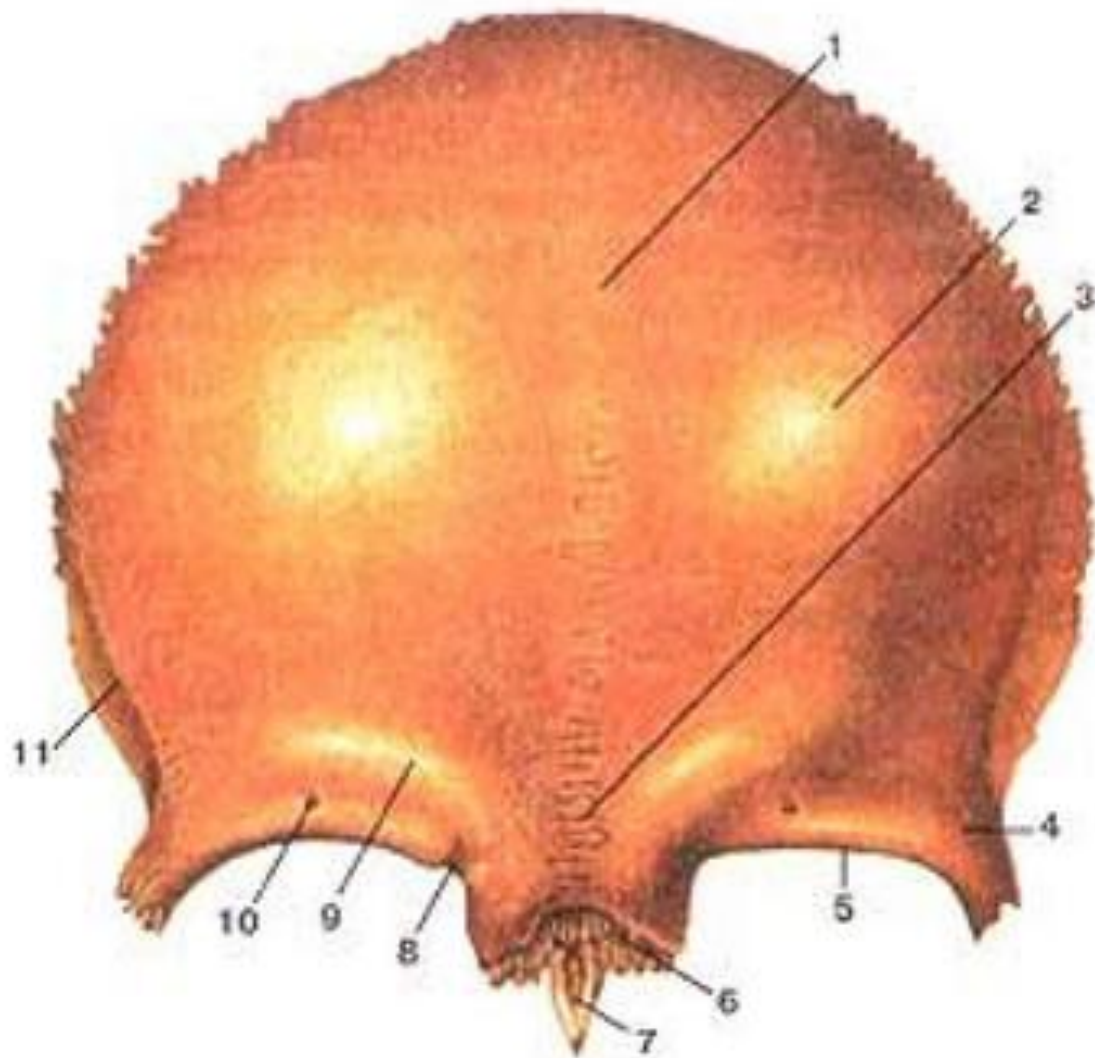

Затылочная кость (вид сверху)



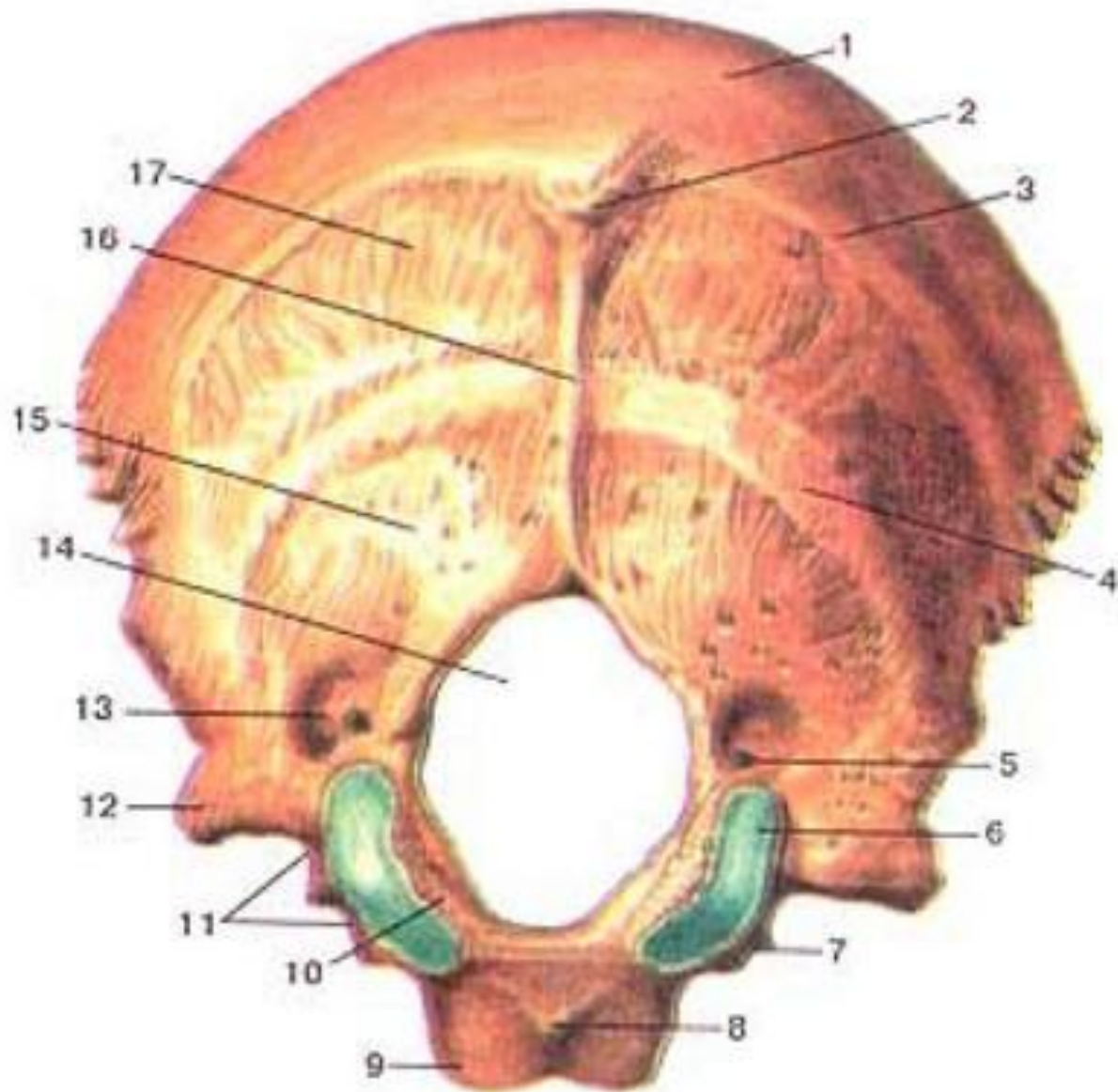

Клиновидная кость



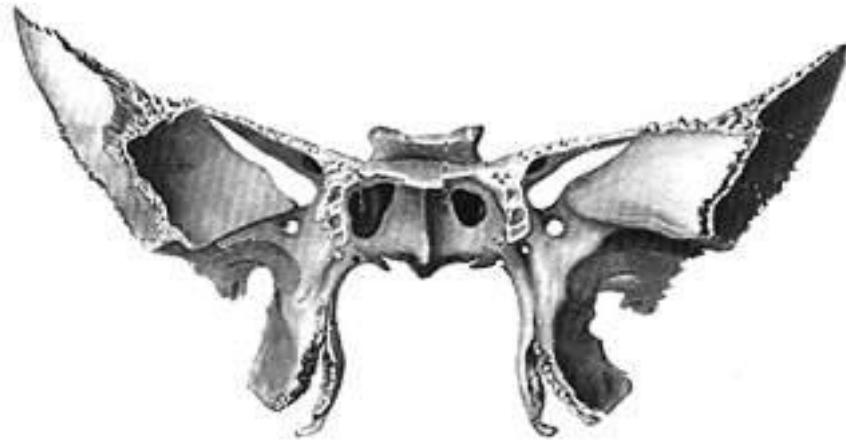

Височная кость



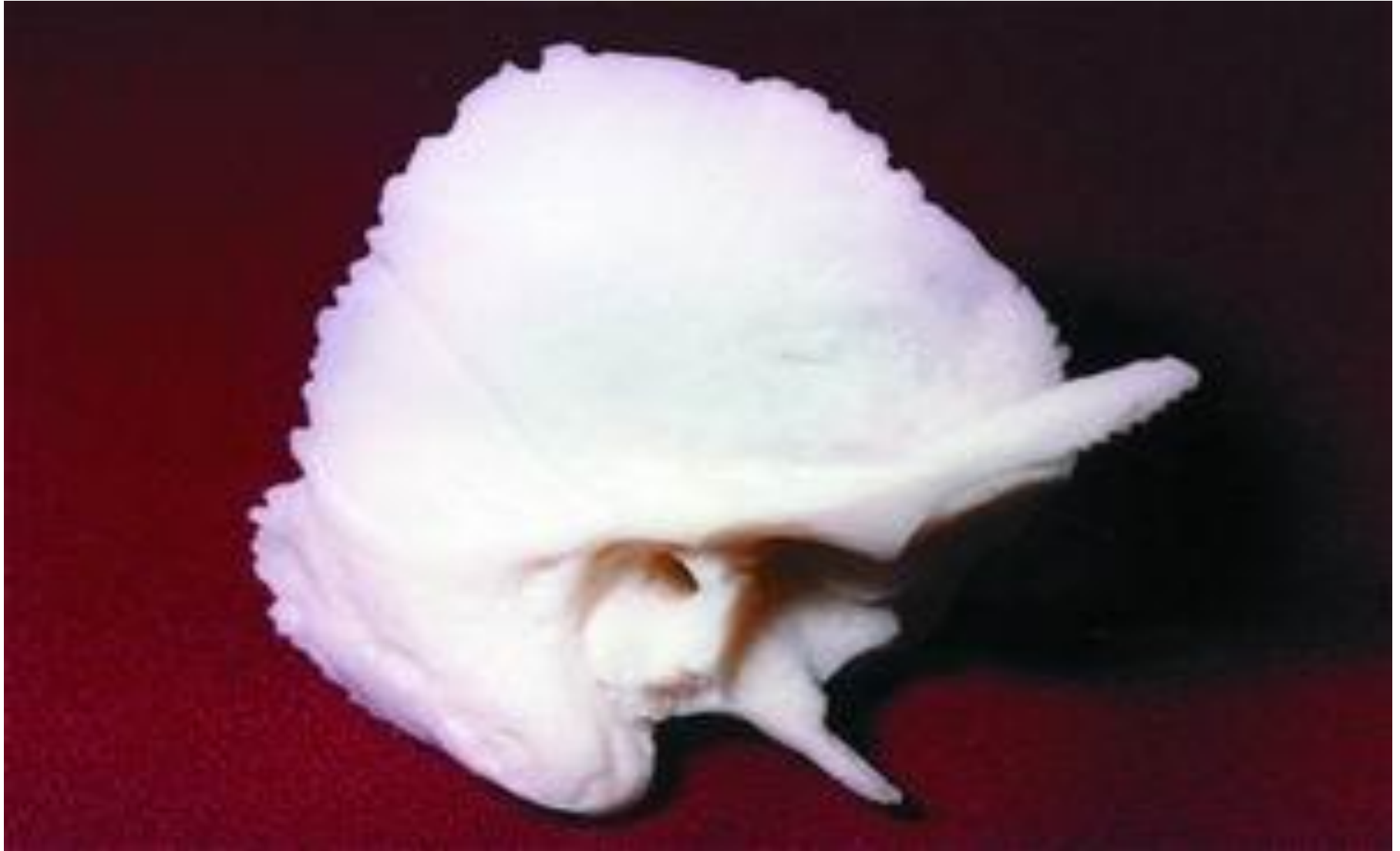

Решетчатая кость



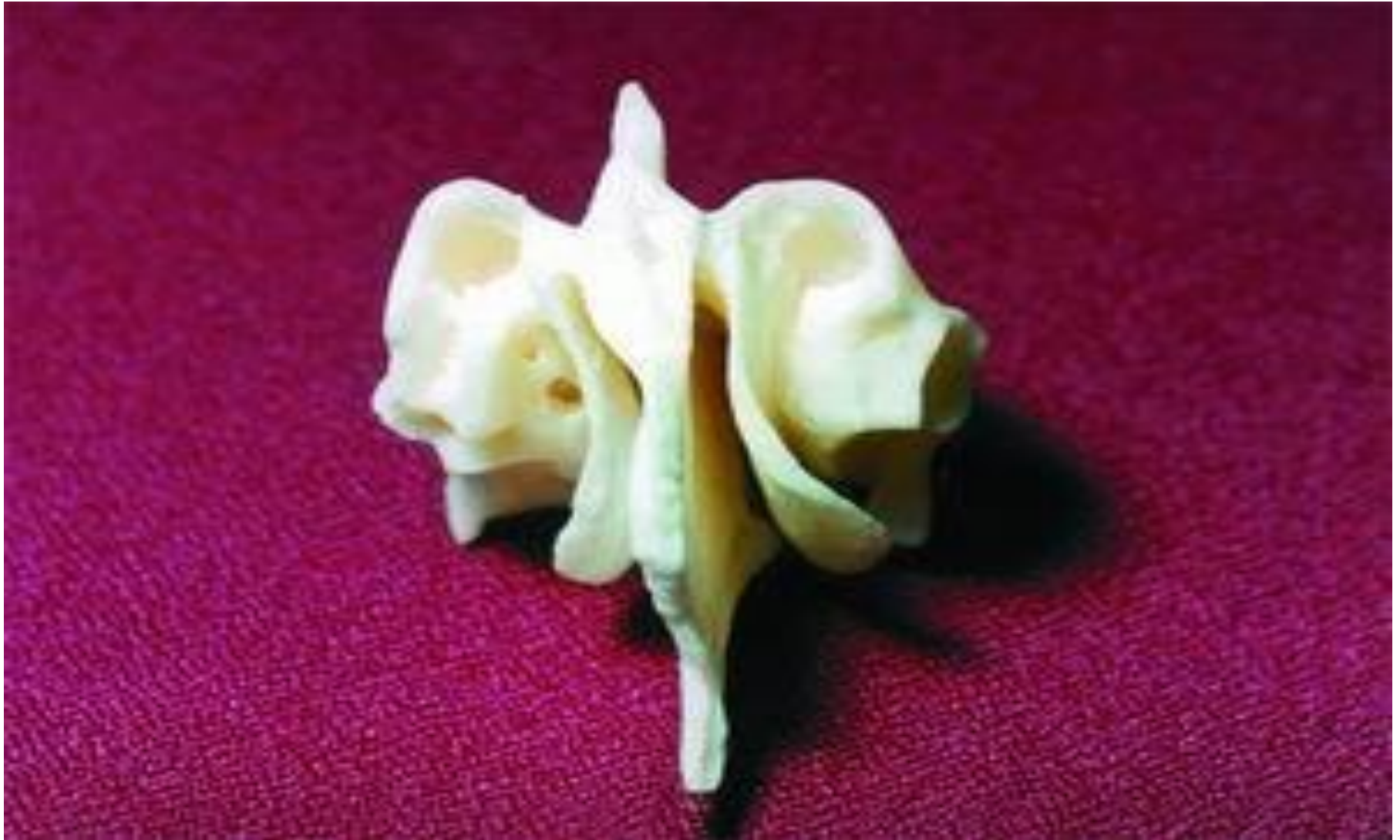

Верхняя челюсть



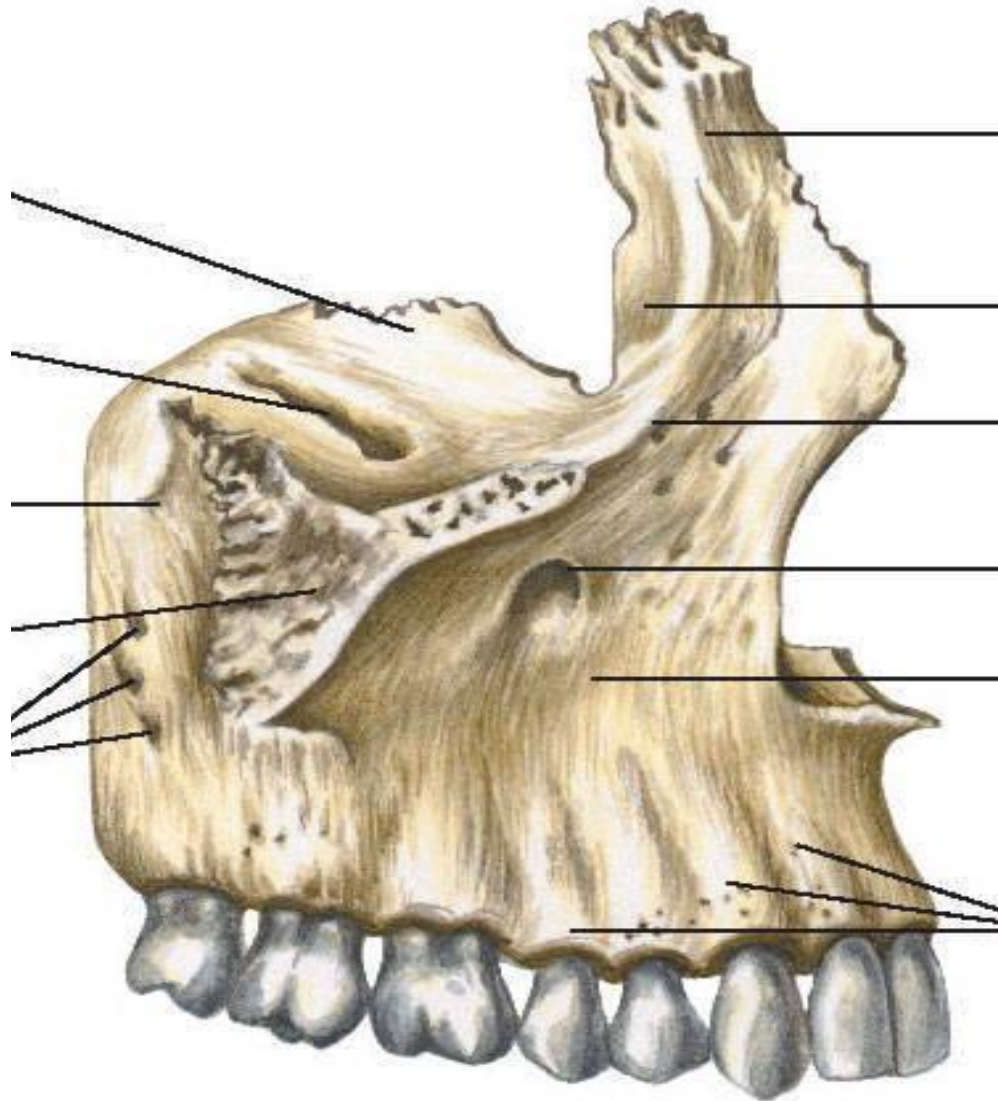

Нижняя челюсть



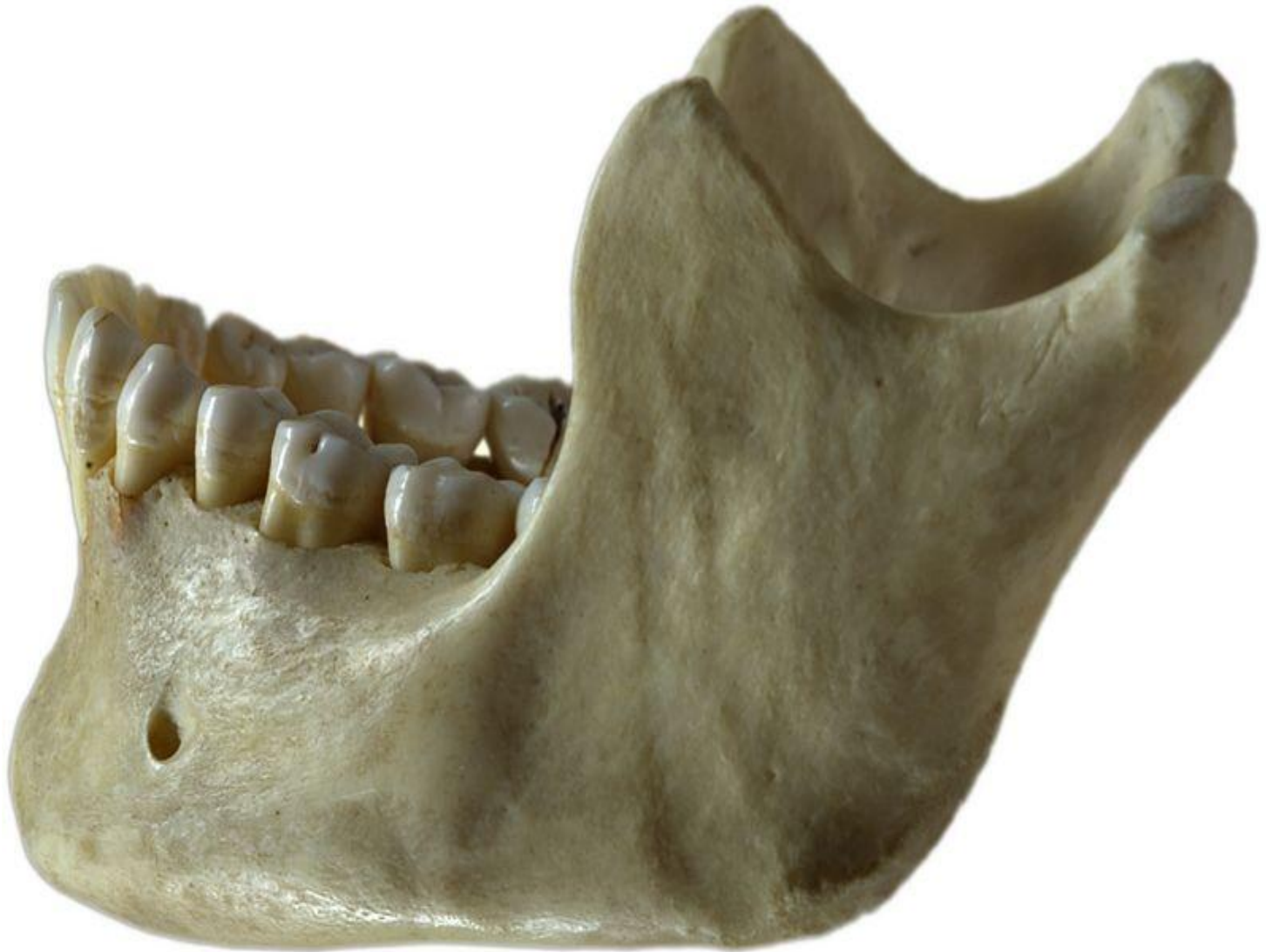

Наружное основание черепа



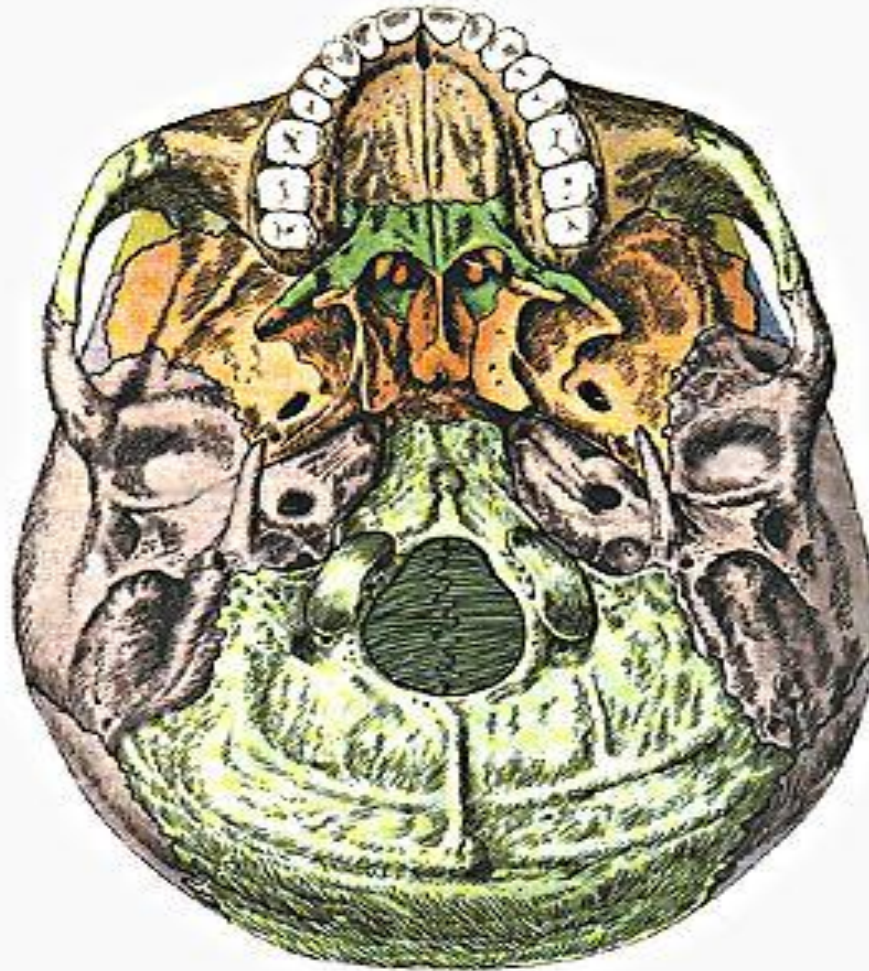

Череп новорожденного



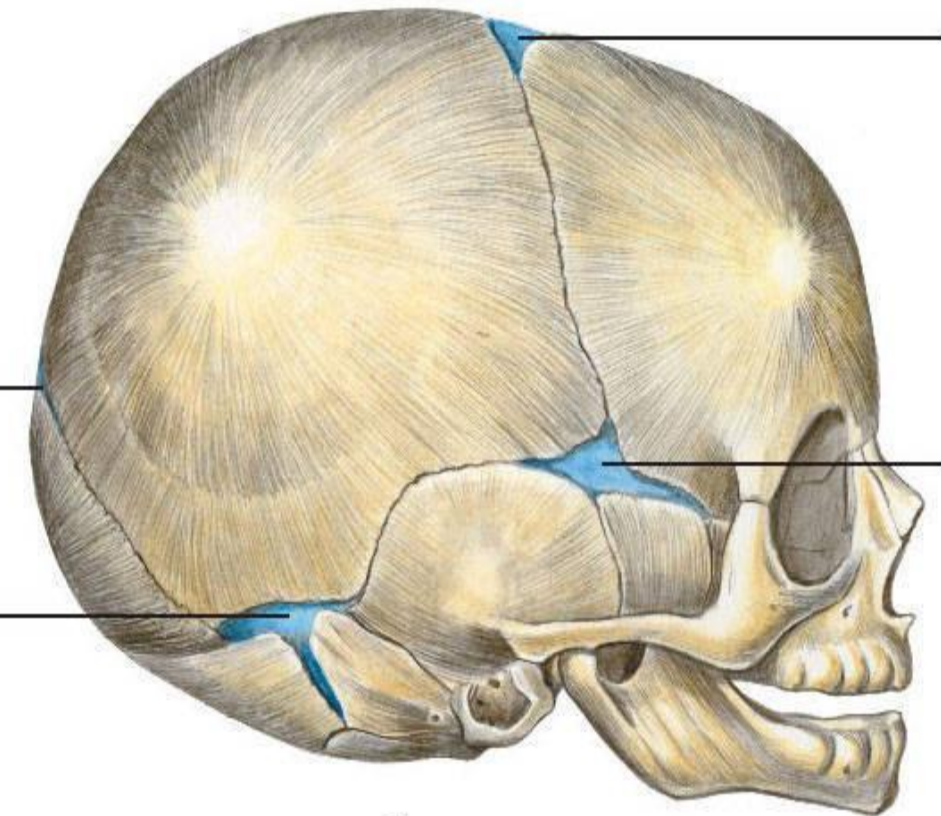

А



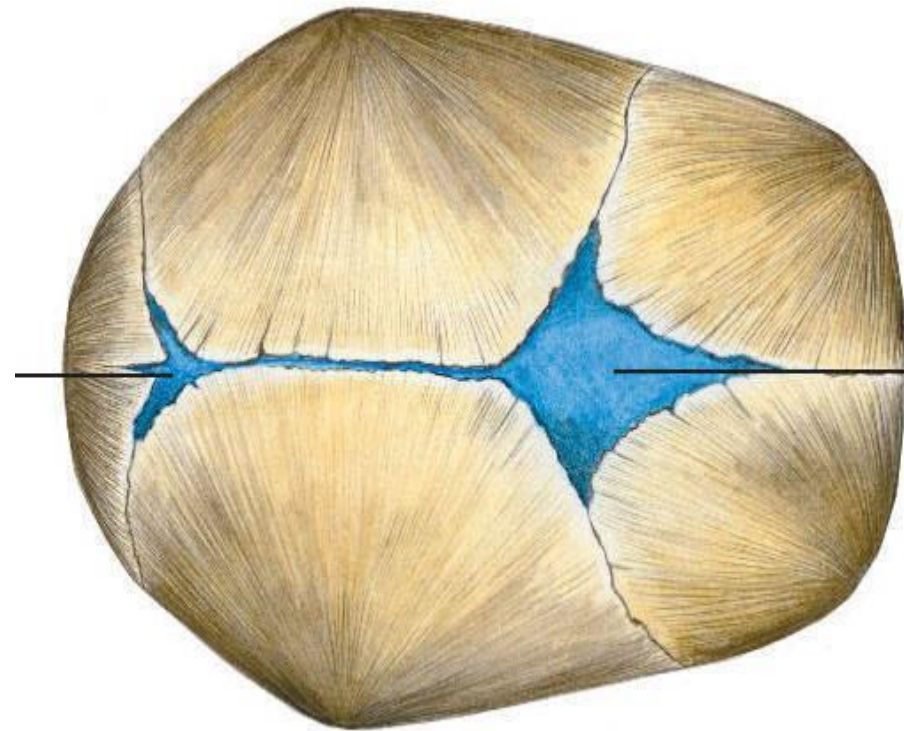

Б

Швы черепа

