Верхняя конечность



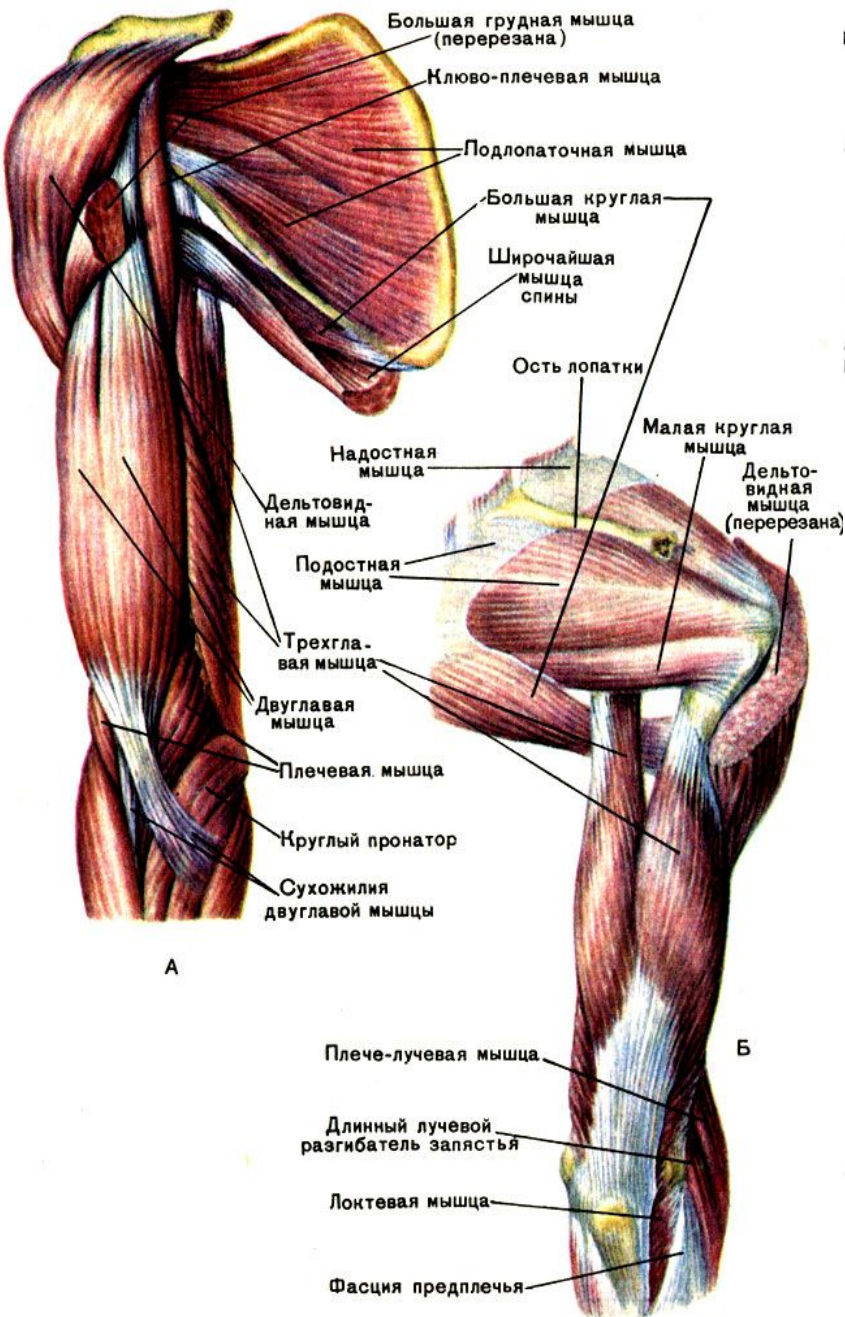

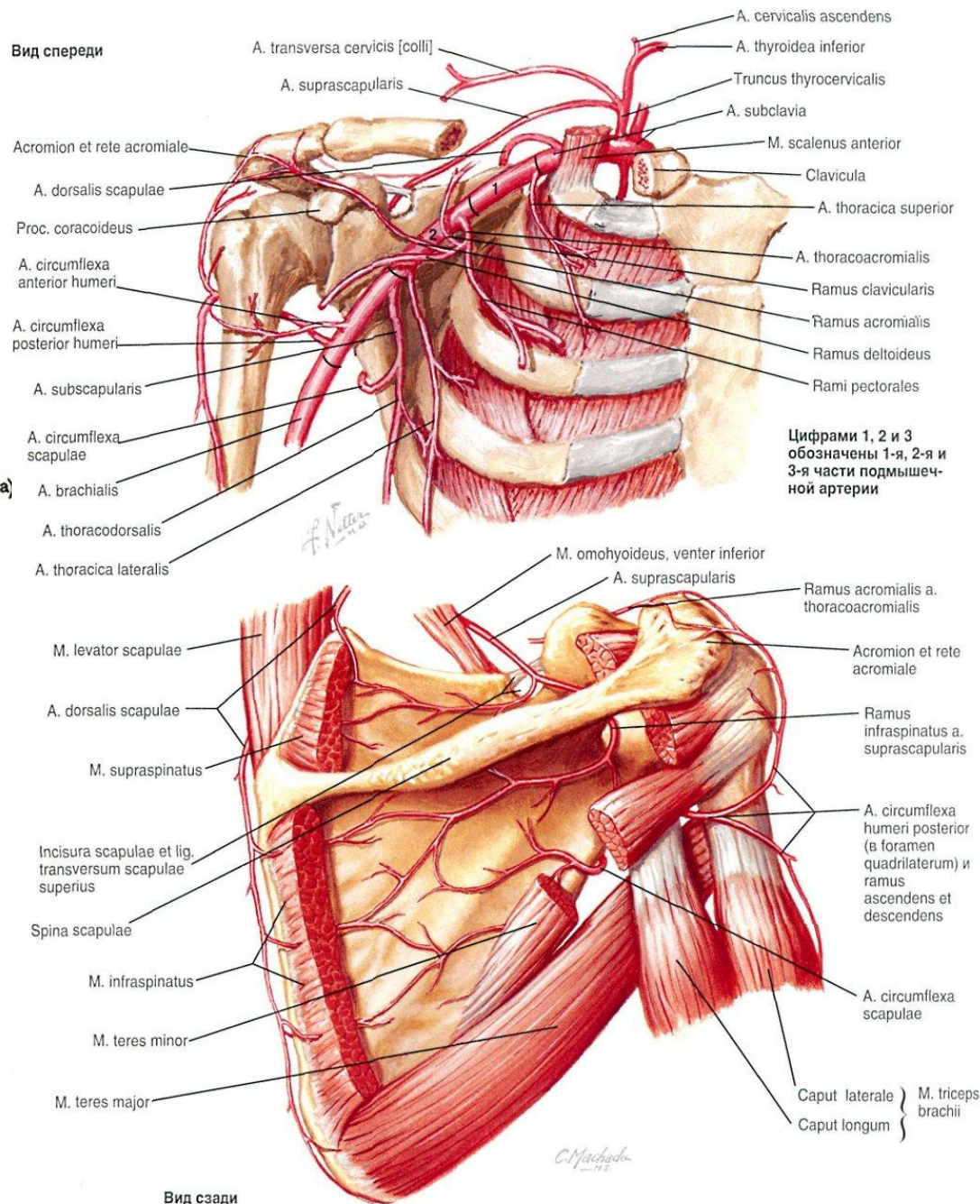

Канал лучевого нерва (спиральный канал, плечемышечный канал)

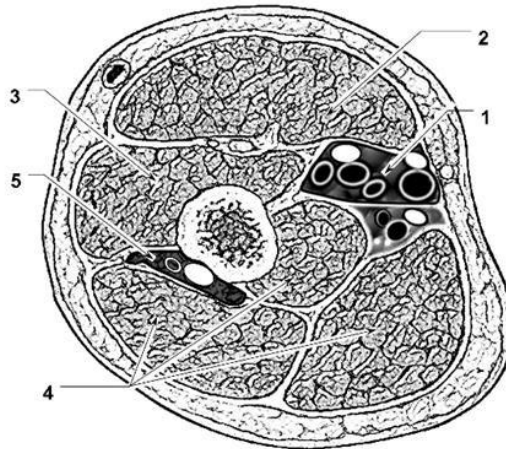

- **Входное отверстие канала** образуется между внутренними краями медиальной и латеральной головок трехглавой мышцы плеча;
- **Выходное отверстие** располагается в латеральной межмышечной перегородке плеча, между плечевой мышцей и начальным отделом плечелучевой мышцы.
- **Стенки канала** образуются:
 - бороздой лучевого нерва на диафизе плечевой кости;
 - латеральной головкой трехглавой мышцы плеча;
 - медиальной головкой трехглавой мышцы плеча.

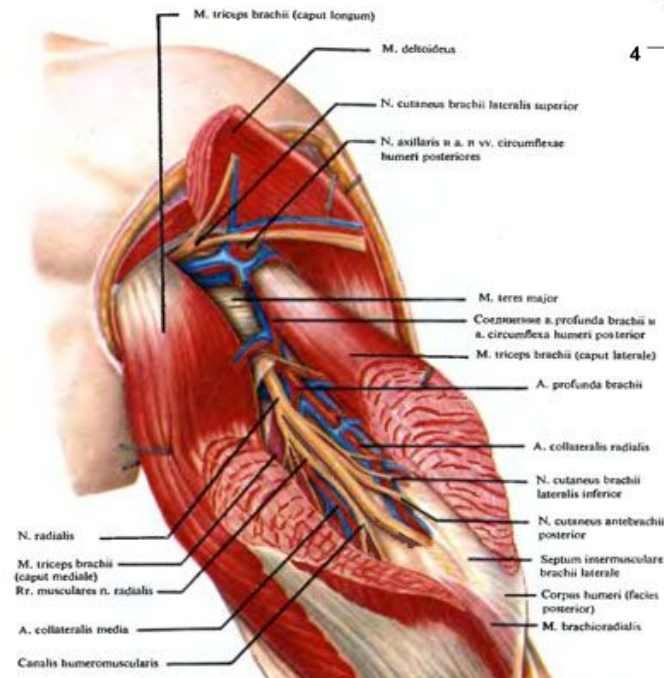

Артерии и вены

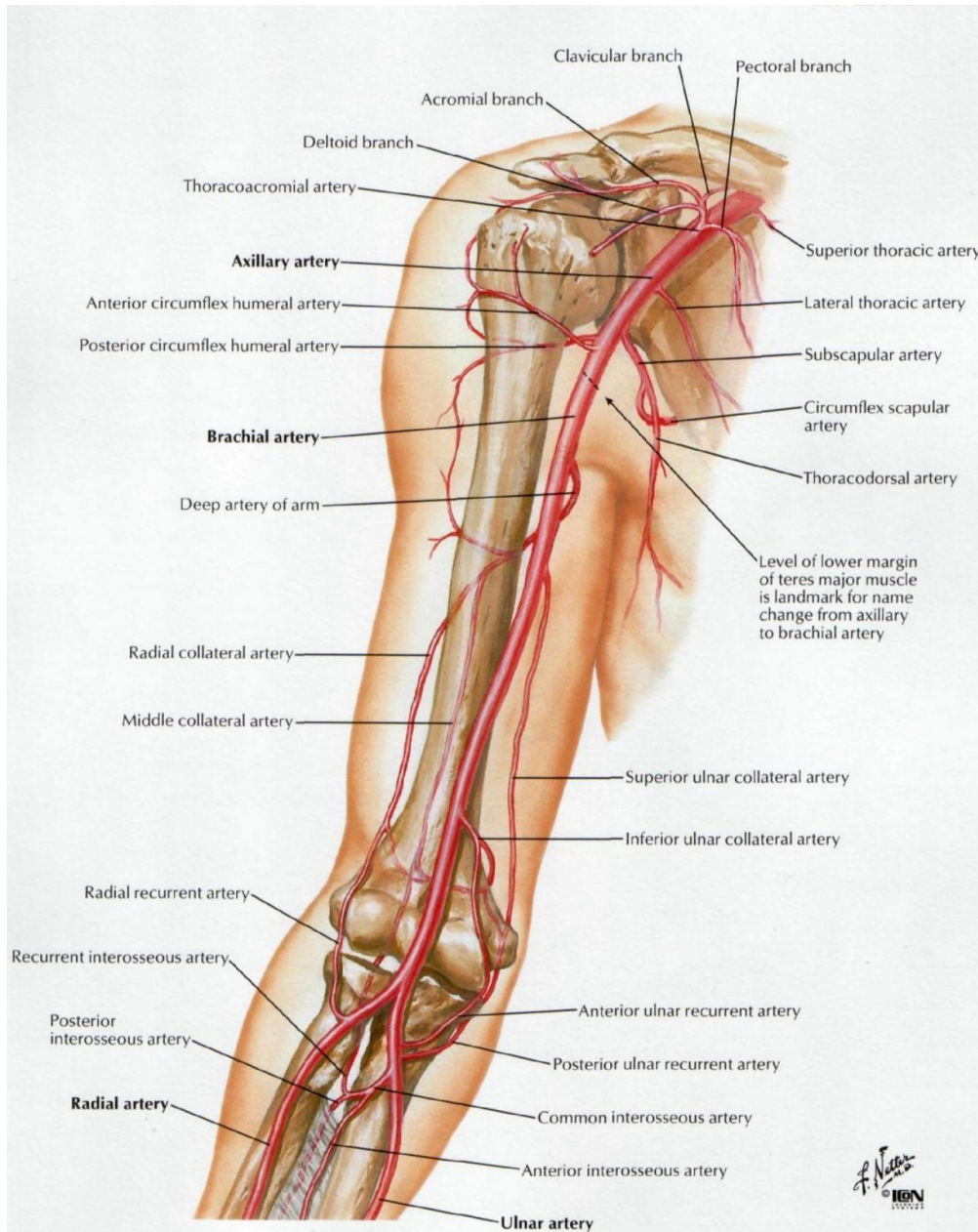

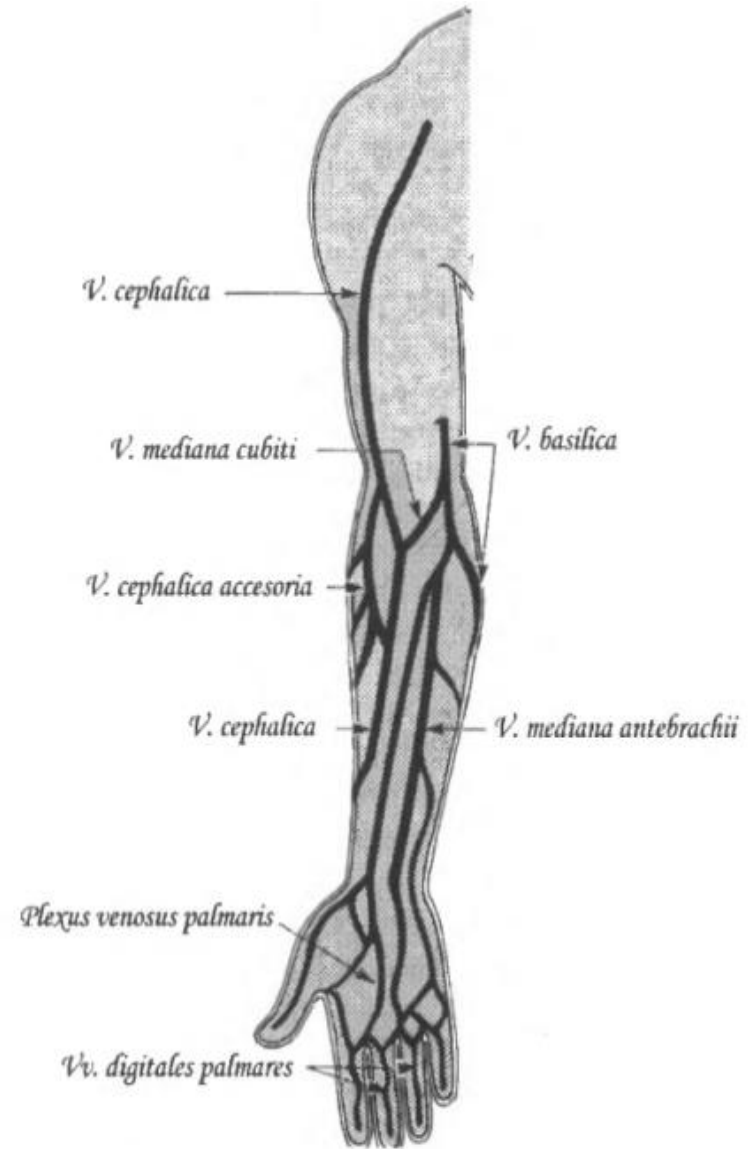

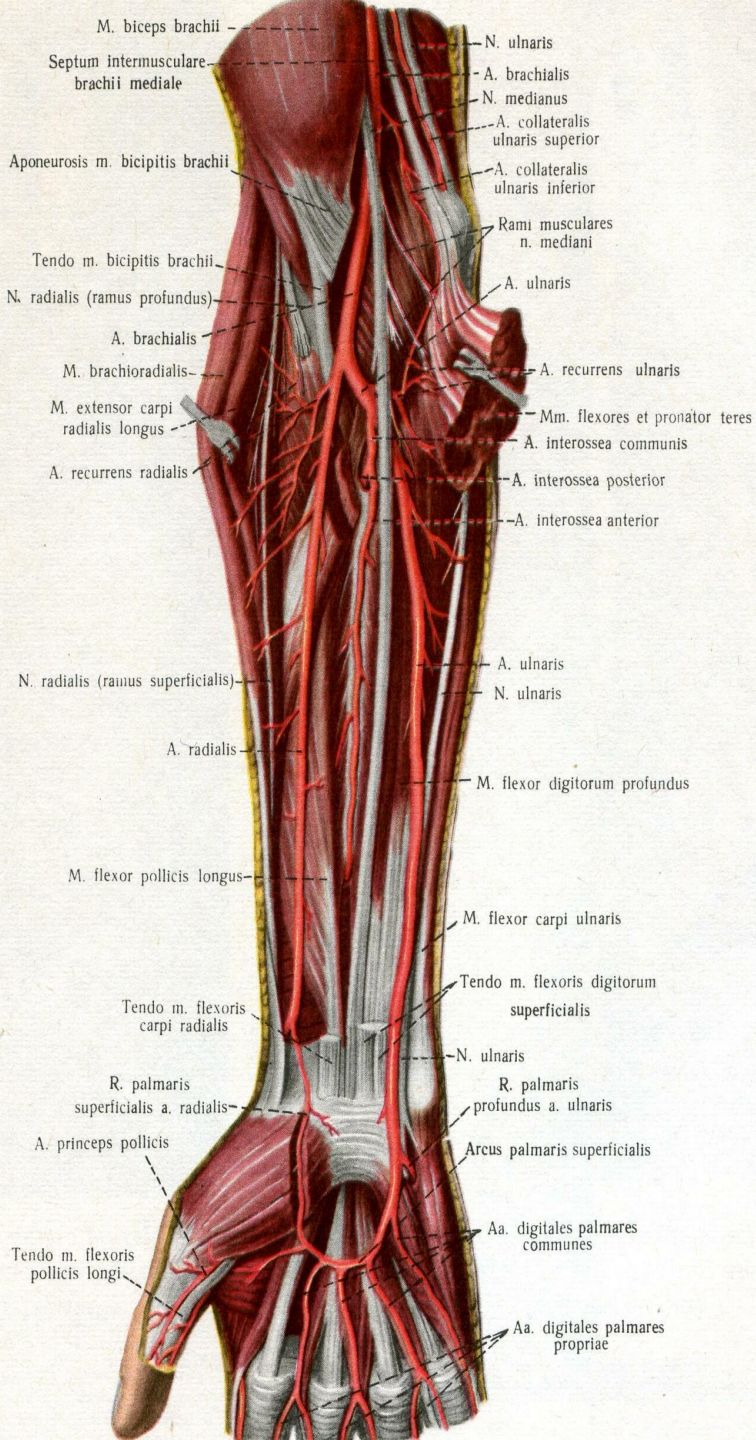

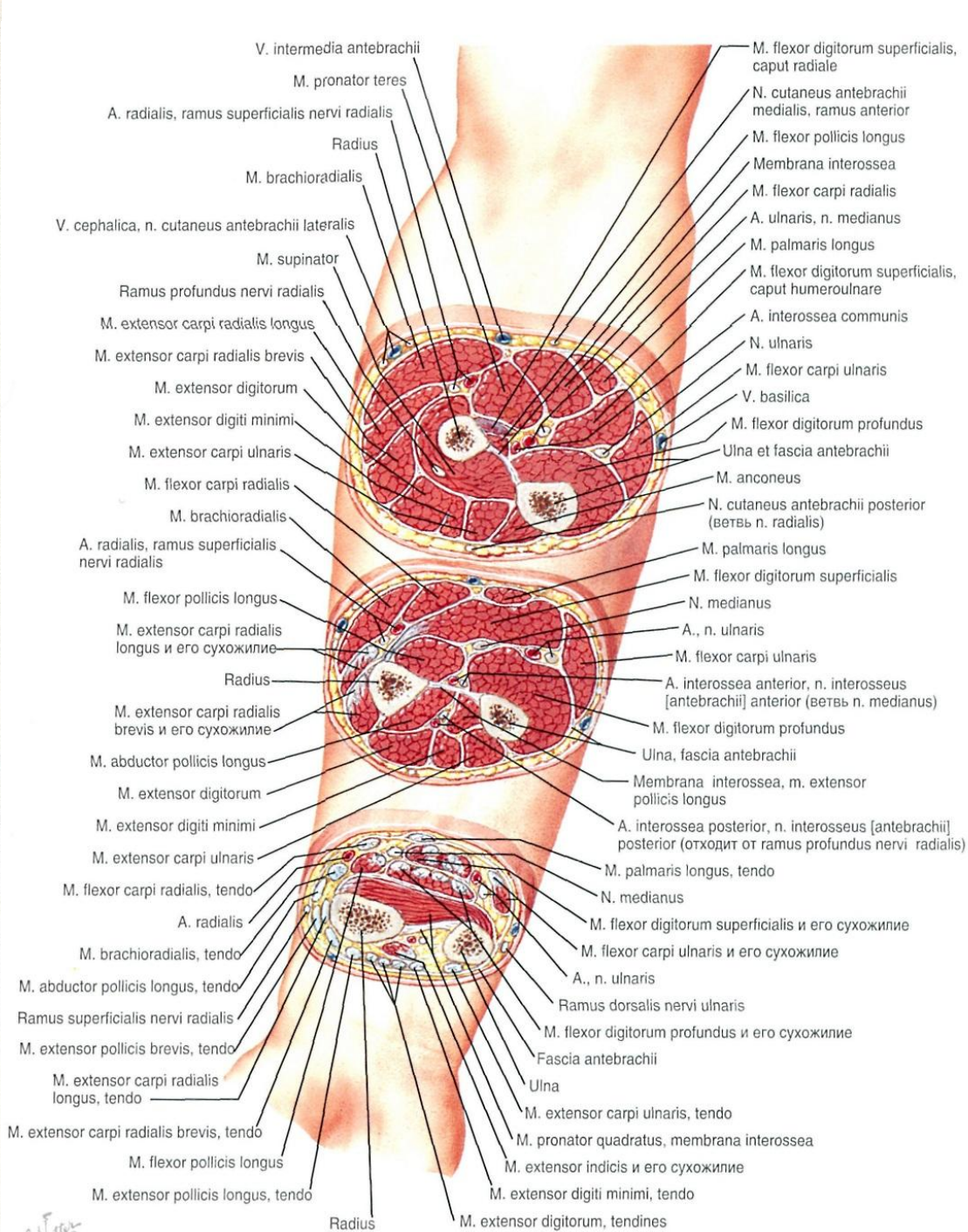

Карпальный канал



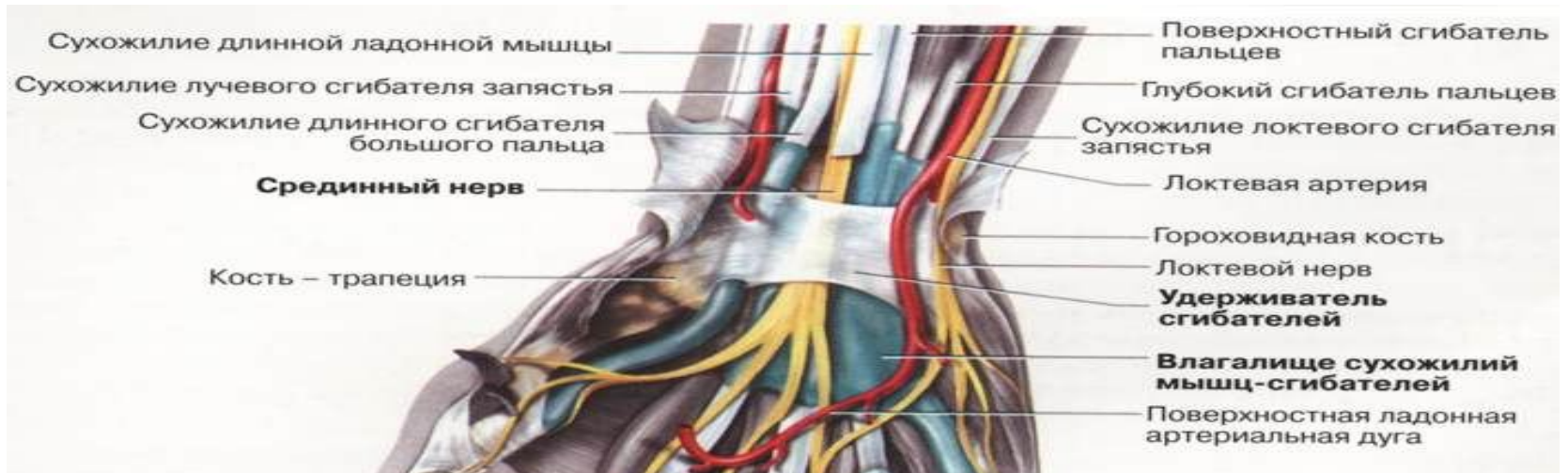

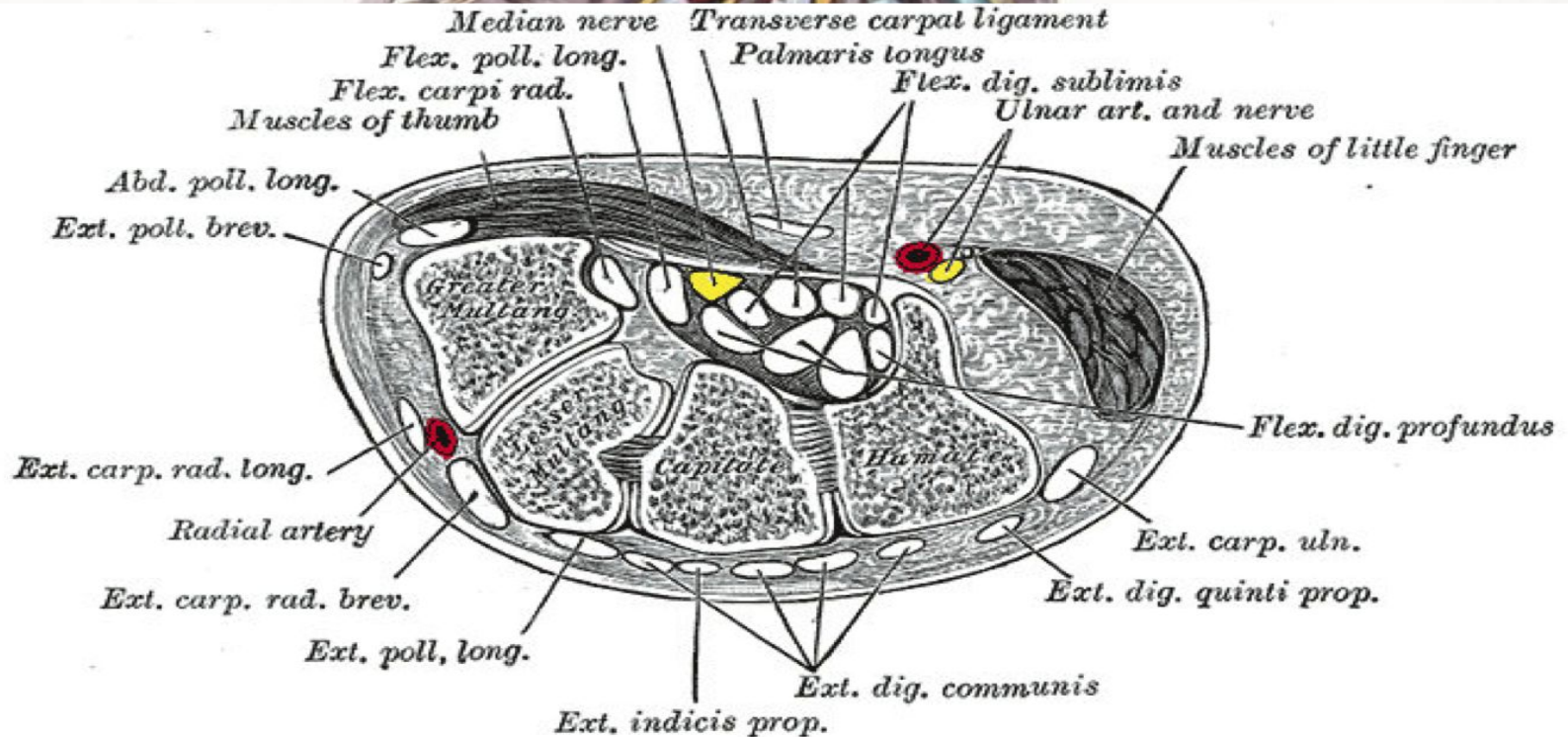

Пространство Пирогова-Парона



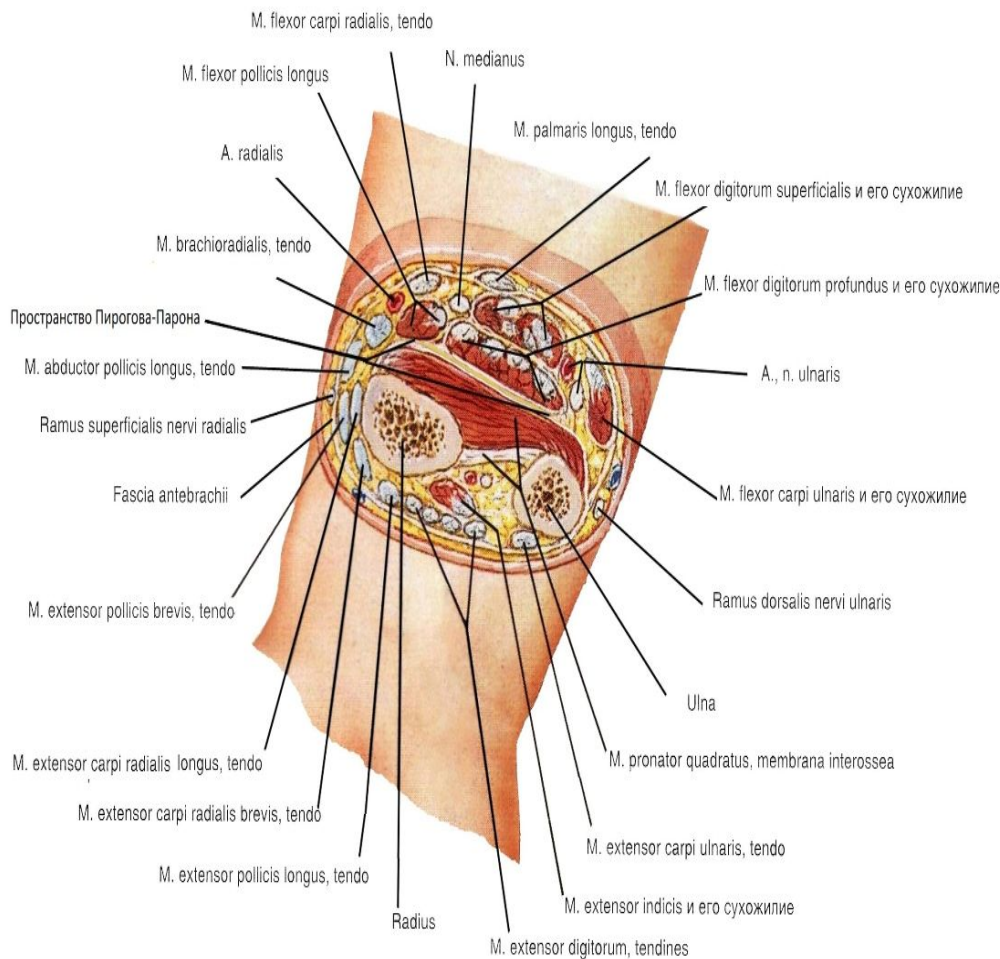

Анатомическая табакерка



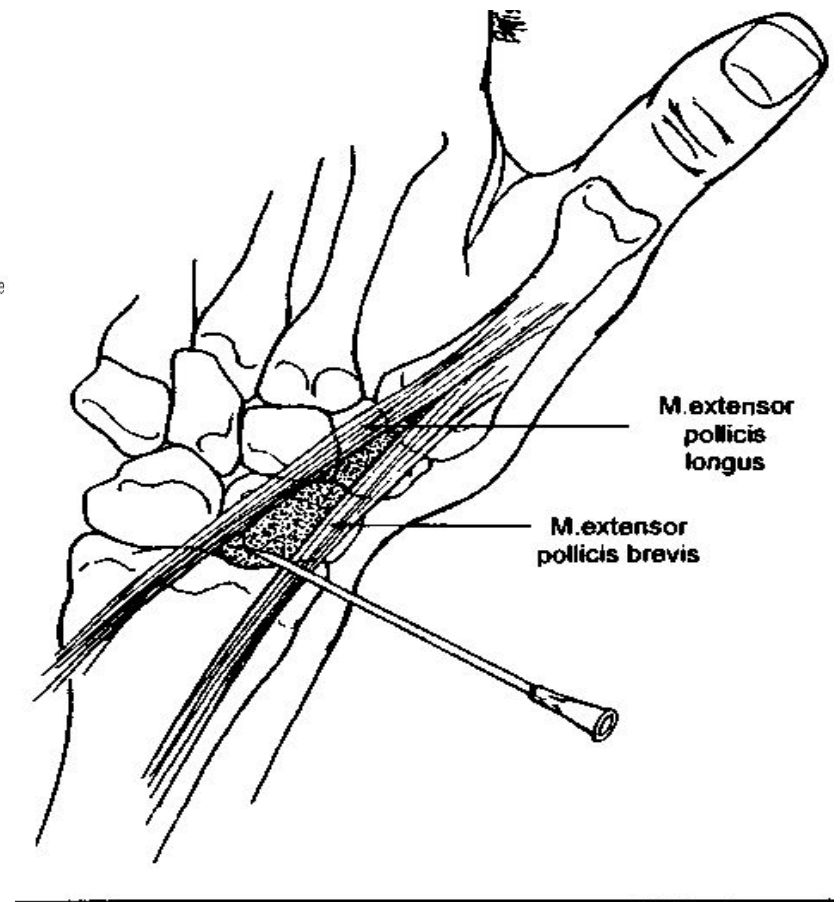

Кости запястья

